

АДАМАН АНАТОМИ



**НОХЧИЙН-ОЪРСИЙН АНАТОМИН
АТЛАС**



**ЛАТИНИЙН-ОЪРСИЙН-НОХЧИЙН
АДАМАН АНАТОМИН ТЕРМИНИЙН
ДОШАМ**

ДЕШХЪАЛХЕ

Муьлххачу а меттан кхиар дуьххьал дIа беккIа литературан мотт бузарх доьзна ца Iаш, коьртачу декъана отраслийн лексика кхиарх доьзна хуьлу. ХIета, оцу бакъдолчунна тIедобгIна аьлча, нохчийн мотт боккхачу кхерамна кIел лаьтта. Цхьаьна а отраслан юьззина кхоьллина лексика яц нохчийн маттахь, цундела конституцино билгалъяьккхина шен меттиг дIалаьцна бац иза. Пачхьалкхан мотт массо а учрежденешкахь, Iедалан массо а тIегIанехь лелаш хила беза, ткъа и далур дац денна кхуьуш, шена тIехь Iилмано кхачам боллуш болхбеш боцчу матте.

Анатомин дошам кечъян авторна шен къоналлин шерашкахь дагадеанера. И доьзна дара, деккIа медицинин Iилманца бала-самукъа хилла ца Iаш, мелла а кIорга шен мотт Iамо а, и мотт кхин дIа а кхиорехь шен ницкъ кхочу дакъа лаца а лаарца.

Медицинин Iилманан лард ю анатоми. Цунна тIера дIадолало медицина Iамор. Цундела медицинин дерриге а Iилма нохчийн матте дерзоран болх анатомина тIера дIаболор нийса хета. Медицинан Iилманан кхечу дакъош тIехь охIла воллучо болх бийриг хиларх а теша.

ХIара дошам хIоттош кхечу къаьмнийн Iилманчаша бина белхаш тидаме эцна. Къаьсттина оьрсийн а, европахойн а. Амма вайн иштта дошам хIинццалц хилла цахилар а, цул сов, вайн дукхах болу лобраш оьрсийн меттан бух тIехь кечбина хилар а тидаме а эцна, хIара дошам кечъеш, нохчийн маттал сов, кхин а шина маттах (латинийн, оьрсийн) пайда эцар нийса хийтира. Ма-дарра аьлча, тахана дуьненан медицина ерриге а ю латинийн меттан бух тIехь, цундела цхьайолу терминаш кхуллуш латинийн маттахь лела термин нохчийн меттан бакъонашка ерзийна, ткъа цхьаерш нохчийн матте гочийна. И хьесап дуьненан массо а меттанашкахь лелош ду.

Билгалдаккха догIу, дуккха а меженийн а, даьIахийн а, воканийн а цIерш нохчийн маттахь даиман а хилла хилар. Вай лакхахь билгал ма-даккхара, тIаьхьарчу заманаш вайн мотт гуттар а эшам хуьлуш схьабогIуш хилар бахъана долуш, уьш юкъара дIайовллуш лаьттара. Баккхийчу нахах а, Iилманчех а, нохчийн литературех а пайда оьцуш, уьш ерриге а бохург санна карлаяхна, хIокху дошам юкъа а яхийтина. Цундела, тахана вайн нахана юкъахь лелаш а доцуш, амма цIенна нохчийн меттан бух тIера а долуш дешнаш дукха карор ду ешархочунна. Авторан баркалла ду шайн хааршца цунна гIюдинчарна массарна а.

Цуьнца цхьаьна дуккха а терминаш керла кхоьллина ю. Масала:

хIуохарцар (*газообмен*), **туйIийдарг** (*слюнная железа*), **суртэкам** (*фотоувствительный*), **синкост** (*нервный импульс*). Нохчийн меттан лексика, грамматика, дош кхолларан бакъонаш а ларъеш кхоьллина и терминаш.

Термин кхоллар вуно хала а, жобпалле а болх бу. Ма-дарра аьлча, тIех чолхе, азъян хала термин лексикин дакъа хуьлий ца еха. Чолхаллех къехкаш кхуьучу матто, сов мохь лорий, дIатосу и. Цундела, керла кхуллуш йолу термин мелла а лело атта, йозанан сурт бIаьргана а, аьзнийн могIа лергана а аьхна болуш хила еза. Дош кхолларан тахана лела бакъонаш ларйича кхачам болуш ца нисло и болх. ТIаккха муьлхха а Iилманча эксперименташка ца вийлича ца волу. Иштта эксперименташ йина автора а. Латинийн а, оьрсийн а, немцойн а, кхечу а

меттанашкахъ лела цхъайолу терминаш литературин маттахъ ша-ша лела дешнаш шиъ я масех цхъаьнатохарца кхоьллина ю. Уьш дукхахьолахъ шайн меттан дош кхолларан бакьонаш талхош хуьлу. Изза дан дезна кху дошаман авторан а. Масала: **тЮмах тера** – *тЮамтера*, **чаданах тера** – *чадатера*, **синан салг** – *синсалг*, **чЮепа хьорзам** – *чЮапхьорзам*. Оцу хьесапца кхоьллина йолу цхъайолу терминаш меттан а, медицинан а говзанчашна кхачам болуш ца хета а тарло. Иштта тидам бинчара шайна хетаг хаййта луур дара. Царца къамеле вала а, нийсачунна къера хила а кийча ву автор.

Дошам таблицин кепехъ хЮоттийна ю. Хьалхарчу декъар юкбахъ латинийн маттахъ йолу термин ялийна, шологЮа декъарехъ ялийна оьрсийн маттахъ лело термин, кхологЮчу декъарехъ – нохчийн маттахъ. ДоьалгЮачу декъарехъ далийна юьйцучу меженах, воканах я даьЮахках кхетам балар. Юьйцург я бечу балхаца, я дегЮатЮехъ хуьллучу меттигца билгалъяьккхина оцу декъарехъ. Дошамах пайда оьцучун мелла а аьтто бан лаарх доьзна ду доьалгЮа декъар юкьадалор.

ХЮокху дошаман терминийн буха тЮехъ нохчийн маттахъ дубххъара хЮоттийна анатомин атлас. ХЮора а медицина Юамо волалушверг анатомин атлас тЮера волало, медицинин муьлххачу а дешаран заведенехъ коьрта книга ю и. Суьрташца а, кхетам баларца а юьззина а, кхачо йолуш а ю хЮокху книги юкьаяхана анатомин атлас. Кхин дЮа нохчийн маттахъ медицинин Юлма кхиорехъ къахьоьгундолчу Юлманчашна хЮокху дошамах а, анатомин атласах а гЮо-накъосталла хилахъ, шен Юалашо кхочушхилла лорур ю автора.

Шеко йоцуш, ешархочуьнга кховдочу хЮокху балха тЮехъ дуккха а къовсаме меттигаш хир ю. Автора хьалххе баркалла боху, хЮокху дошаман текстан хьокъехъ шен билгалдахарш а, тЮетохарш а дайитинчунна.

Автор

I ДАКЪА ДАЫАХКАШ IАМОР УЧЕНИЕ О КОСТЯХ OSTEOLOGIA

ДаЫахк *os* хьйэр-гIорторан чорха юкЪайогIу вока ю. ДаЫахкаша озгашца цхъаьна адаман хьйэрехъ дакЪалоцу, озгашна гIорторан болх а бо, цIий кхолларехъ дакЪа а лоцу. Иштта чобнан воканаш ларЪяран болх а бо даЫахкаша.

Адаман дегIаца ши бIе сов даЫахк ю, цара даЫахкийн чарх *skeleton* кхулли. Дукхахйолу даЫахкаш шишша ю – даЫахкийн чорхан шина а агIор цхъацца. Ондачу эвнах хиттаеллачу даЫахкаша коьртан туьта *cranium* кхулли. БIогIамах дIахIиттинчу букъдаЫахкаша букъсурт *columna vertebralis* кхулли. Коьртан туьтанан харана а, букъсуьртан хорша чохъ а хуьлу юккЪера тIамаран кЪеп. ДегIачорхан напхарцаран балхехъ дакЪалоцу даЫахкаша. Боьршачу стеган даЫахкийн чарх итт кийла гергга хуьлу, зударийниг – ворхI кийла гергга. ДаЫахкийн йоккха-жимий, стомма-юткЪий хиларх хIутту адаман дегIан сурт-кеп. ДаЫахкаш шайна юккЪехъ хара йолуш а, йоцуш а хуьлу. Хара йолчу даЫахкаш чохъ даЫахкан можа тIум хуьлу, хара йоцчу даЫахкийн дилханан херонашкахъ даЫахкийн цIен тIум хуьлу. Хара йолчу даЫахкийн хара йоцчу йистонашкахъ а хуьлу даЫахкийн цIен тIум.

№	ЛАТИНИЙН МАТТАХЬ	ОБРСИЙН МАТТАХЬ	НОХЧИЙН МАТТАХЬ	КХЕТОР
1	Accessoria ossa carpi	Добавочные кости запястья	Билзиган совкхиьна даьлахкаш	Совкхиьна даьлахкаш
2	Accessoria ossa tarsi	Добавочные кости предплюсны	Когабилзиган совкхиьна даьлахкаш	Совкхиьна даьлахкаш
3	Acetabuli os	Кость вертлужной впадины	ХонакIаг кхуллу даьлахк	Юхан даьлахкан дакъа
4	Acromiale os	Акромиона кость	Пханаргонан даьлахк	Пханаран даьлахкан дакъа
5	Atlas	Атлант (первый шейный позвонок)	Милк (йоIзаран хьалхара даьлахк)	Милкан хоттарг кхуллу даьлахк
6	Axis	Осевой позвонок (эпистрофей)	Семанан даьлахк (йоIзаран шолгIа даьлахк)	Семанан даьлахк тIерачу цергах тера гонах хотталу милкан даьлахк
7	Basilaris os	Основная кость (клиновидно-затылочная кость)	Ларддаьлахк	ТIуьскан даьлахк зайлдаьлахках хоттаяларх кхоллаелла даьлахк
8	Calcaneum secundarium os	Вторая пяточная кость	КIажин шолгIа даьлахк	Галкхиьна даьлахк
9	Calcaneus	Пяточная кость	КIажин даьлахк	Коган даьлахк
10	Capitatum os	Головчатая кость запястья	Кортош долу билзиган даьлахк	Билзиган даьлахк
11	Caracoideum os	Клювовидная кость	ЗIакарга	Пханаран дакъа
12	Centrale carpi os	Центральная кость запястья	Куьйган билзиган юккьера даьлахк	Совкхиьна даьлахк
13	Certringii os	Керкринговая кость	Керкринган даьлахк (тIуьскан пиллиг)	ТIуьскан даьлахкан дакъа
14	Clavicula	Ключица	Динбухка	Пханар некхауьнах хутту даьлахк
15	Coccigis os	Копчик	ЦIоганан даьлахк	Шиь я кхоь букьдаьлахк вовшаххоттаяларца кхоллало
16	Concha nasale: inferior,	Раковины носа (нижняя, средняя,	Меран лахьорчаш (лахара, юккьера,	Кхоь хуьлу: лахара, юккьера, лакхара

	posterior et media	верхняя)	лакхара)	
17	Costa	Ребро	Пенда	Шийтта шишша цхъаьна хуьлу. Некхан букъдаьлахкашций, некхауьнций цхъаьна некхан ваз кхуллу
18	Costa arcuaria caudales (VIII – IX – X)	Прикрепленные ребра (VIII – IX – X)	Хоттаделла пьендарш (VIII – IX – X)	Некхаьад кхуллу пьендарш (VIII – IX – X)
19	Costa dicima fluctuans	Колеблующееся ребро (X – ребро)	Леста пьенда (X – пьенда)	Галкхиьна пьенда
20	Costa fluctuantes (XI – XII)	Колеблующиеся ребра (XI – XII)	Леста пьендарш (XI – XII)	Лахара ши пьенда (XI – XII)
21	Costa spuriae	Ложные ребра (нижние пять пар VIII – XII)	Харц пьендарш (VIII – XII)	Лахара пхи пьенда (VIII – XII)
22	Costae verae	Истинные или грудные ребра	Бакъ пьендарш я некхауьнан пьендарш	Лакхара ворхI пьенда (I – VII)
23	Os coxae	Тазовая кость	Юхан даьлахк	Хонан а, гоан а, гIашхоттен а даьлахкаш вовшаххоттаяларх кхоллаелла даьлахк
24	Os cuboideum	Кубовидная кость	Къубдаьлахк	Когабилзиган даьлахк
25	Os cuboideum secundarium	Вторая кубовидная кость	ШолгIа къубдаьлахк	Когабилзиган даьлахк
26	Os cuneiforme intermedium	Промежуточная или вторая клиновидная кость	ШолгIа зайлдаьлахк	Когабилзиган даьлахк
27	Os cuneiforme laterale	Латеральная или третья клиновидная кость	КхоалгIа зайлдаьлахк	Когабилзиган даьлахк
28	Os cuneiforme mediale	Медиальная или первая клиновидная кость	Хьалхара зайлдаьлахк	Когабилзиган даьлахк
29	Os epiptericum	Вставочная кость	Юкбайобллина даьлахк	Галкхуьу даьлахк
30	Os ethmoidale	Решетчатая кость	Мерачерт	Коьртан даьлахк
31	Os fabella	Сесомовидная кость	Гобла кIелара	

			хьокхам	
32	Femoris os	Бедренная кость	Варен даьлахк	
33	Fibularia accessoria ossa	Добавочная малоберцовая кость	Совкхиьна ч'уност	Совкхиьна даьлахк
34	Fonticulorum ossa	Родничковые кости	Буйда хьен даьлахк	Буйда хье кьовлабаларца кхоллало
35	Frontale os	Лобная кость	Хьаьжан даьлахк	Туьтанан дакьа
36	Hamatum os	Крючковидная кость	М'аратайпа даьлахк	Билзиган даьлахк
37	Humerus	Плечевая кость	Белшан даьлахк	
38	Hyoideum os	Подъязычная кость	Шалго даьлахк	Метта к'елахь хуьлу, кхечу даьлахкех хотгалуш яц
39	Ileum	Подвздошная кость	Хонан даьлахк	Юхан даьлахкан дакьа
40	Incisivum os	Резцовая кость	Мочхалан бухьиган даьлахк	Лакхарачу мочхалан бухьхьера даьлахк
41	Incus	Наковальня	Лергнуьйжа	Лерсин даьлахк
42	Intercaloria ossa	Добавочные кости черепа	Туьтанан совкхиьна даьлахкаш	Коьртан туьтанан шалха даьлахкаш
43	Intercuneiforme os	Межклиновидная кость	Юкьазайлтера даьлахк	Билзиган даьлахк
44	Intermetatarsium ossa	Межплюсневые кости (Грубера)	Коган даьлахкашна юккьера даьлахкаш (Грубера)	Коган совкхиьна даьлахкаш
45	Internasalia ossa	Межносовые кости	Мердаьлахкашна юккьера даьлахкаш	Совкхиьна даьлахкаш
46	Interparietal os	Межтеменная кость	Хьен даьлахкашна юккьера даьлахк	Т'уьскан даьлахках кьаьстина галкхуьу даьлахк
47	Ischii os	Седалищные кости	Гоан даьлахкаш	Юхан даьлахкан дакьа
48	Lacrimale os	Слезная кость	Баьрхин даьлахк	Баьрган кад кхуьлу даьлахкаш
49	Lunatum os	Полулунная кость	Ахбеттан даьлахк	Билзиган даьлахк
50	Malleus	Молоточек	Лергж'ов	Лерсин даьлахк
51	Mandibula	Нижняя челюсть	Лакхара мочхал. Салаз	Цхьаь ду
52	Maxilla	Верхняя челюсть	Лакхара мочхал	Шиь ду

53	Mentalia ossa	Подбородочные кости	Чениган даЫахкаш	Лахарахе мочхалан дакъа
54	Metacarpii ossa	Пястные кости (I-V)	Пхишалан даЫахкаш (I-V)	Пхишала кхуллу даЫахкаш
55	Metatarsi ossa	Плюсневые кости (I-V)	Коган даЫахкаш (I-V)	Коган дукъ кхуллу даЫахкаш
56	Nasale os	Носовые кости	Меран даЫахкаш	Меран дукъ кхуллу даЫахкаш
57	Novicularia os	Ладьевидная кость	Бювтера даЫахк	Билзиган даЫахк
58	Occipitale os	Затылочная кость	Тпутьскан даЫахк	Тутьтанан дакъа
59	Odontoideum os	Зубовидная кость	Цергах тера даЫахк	Галкхиьна семанан даЫахк
60	Ossicula auditus	Слуховые косточки	Лерсин даЫахкаш	Кхоъ хуьлу: лергнуьйжа, лерглуьйта, лергжюв
61	Ossicula Bertini	Бертиниевые косточки	Бертинин даЫахкаш	ЗайлдаЫахкан дакъа
62	Ossicula lenticulare	Чечевицеобразная косточка Сильвии	Сильвиян даЫахкаш	Лергнуьйжанан даЫахкан дакъа
63	Ossiculum Grubera	Косточки Груббера	Грубераан даЫахкаш	Куьйга тпехъ хуьлу
64	Palatinum os	Небная кость	Стигалан даЫахк	Ши дакъа долуш хуьлу
65	Parietale bipartitum os	Двойная теменная кость	Хьен шалха даЫахк	Галкхуьу даЫахк
66	Parietale os	Теменная кость	Хьен даЫахк	Ший хуьлу
67	Patella	Надколенник	Гоблан хьокхам	
68	Phalanx distalis	Дистальные фаланги пальцев	Шелгийн буьхьигийн даЫахкаш	
69	Phalanx distalis pedis	Дистальные фаланги пальцев стопы	Коган пелгийн буьхьигийн даЫахкаш	
70	Phalanx media manus	Средние фаланги пальцев кисти	Куьйган пелгийн юккьера даЫахкаш	
71	Phalanx media pedis	Средние фаланги пальцев стопы	Коган пелгийн юккьера даЫахкаш	
72	Phalanx procsimalis pedis	Проксимальные фаланги пальцев стопы	Когехьара пелгийн даЫахкаш	
73	Phalanx proximalis manus	Проксимальные фаланги пальцев кисти	Куьйгехьара пелгийн даЫахкаш	

74	Pisiforma os	Гороховидная кость	БуьртигдаЫахк	Билзигна юххера даЫахк
75	Praethemporal os	Предвисочная кость	Лергаюхан хьалхахьара даЫахк	Галкхуьу даЫахк
76	Processus xiphoideus	Рукоятка грудины	НекхаЫайг	Некхауьнан лахара дакъа
77	Pubis os	Лобковая или лонная кость	Пашхоттен даЫахк	Юхан даЫахкан дакъа
78	Radius	Лучевая кость	Бупхьарс	
79	Sacrum os	Крестец	Портхотте	Вовшаххоттаеллачу пхеа букьдаЫахках лаьтта
80	Scapula	Лопатка	Пханар	Ший хуьлу
81	Scafoideum os	Ладьевидная кость	ЫовдаЫахк	Билзиган даЫахк
82	Sesamoideum ossa	Сесамовидные кости	Хлухтера даЫахкаш	Хоттарган хьорзамашна юккьера даЫахк
83	Sphenoidale os	Клиновидная кость	ЗайлдаЫахк	Туьтанан даЫахк
84	Stapes	Стремя	Лерглуьйта	Лерсин даЫахк
85	Sternum	Грудина	Некхау	
86	Stylohyoideum os	Шилоподъязычная кость	Метта келара юдаЫахк	Совкхийна даЫахк
87	Styloideum os	Шиловидная кость	ЮдаЫахк	Билзиган совкхийна даЫахк
88	Subtibiale os	Подбольшеберцовая кость	Бунастарна келара даЫахк	Бунастарх галкъаьстина даЫахк
89	Supranavicularia os	Надладьевидная кость	ЫовдаЫахк тлехулара даЫахк	Билзиган совкхийна даЫахк
90	Suprasternalia ossa	Надгрудинные кости	Некхауьнна тлехулара даЫахкаш	НекхаЫайганна тлехула хила тарло
91	Supratali os	Надтаранная кость	Гулга тлехулара даЫахк	Совкхийна даЫахк
92	Sustentaculum ossa	Кость опоры таранной кости	Гулган глорттор	Клэжин даЫахках къаьстина кхийна даЫахк
93	Suturarum ossa	Кости швов	Эвнийн даЫахкаш	ДаЫахкаш хотталучу меттера даЫахк
94	Talus	Таранная кость	Гулг	Когабилзиган даЫахк
95	Talus accessories	Добавочная таранная кость	Совкхийна глуг	Совкхийна даЫахк
96	Temporale os	Височная кость	Лергаюхан	

			даЫахк	
97	Tibia	Большеберцовая кость	Буноста	
98	Tibiale externum os	Наружная большеберцовая кость	Бунастарна тЕхулара даЫахк	Настаран совкхиьна даЫахк
99	Trapecium os	Кость трапеции	Трапещин даЫахк	Билзиган даЫахк
100	Trapezium secundare os	Вторая трапециевидная кость запястья	Билзиган трапещин шолгІа даЫахк	Билзиган даЫахк
101	Trapezoideum os	Трапециевидная или малая многоугольная кость	ДухакІов даЫахк	Билзиган даЫахк
102	Triangulare os	Треугольная кость	Кхо са болу даЫахк	Чупхьарсаний, билзигний юккьехь хуьлу
103	Trigonum tali os	Треугольник таранной кости	Гулган даЫахкан кхо са болу га	Гулган дакьа
104	Triguetrum os	Трехгранная кость	Кхо агІо болу даЫахк	Билзиган даЫахк
105	Trochleae os	Кость блока	Трохлеа кхуллу даЫахк	Коган совкхиьна даЫахк
106	Tympanicum os	Барабанная кость	ЛергпхьалгІин даЫахк	Лергаюхан даЫахкан дакьа
107	Ulna	Локтевая кость	Чупхьарс	
108	Vertebre prominens	Выступающий позвонок VII шейный	МиндаЫахк (йоІзаран VII-гІа даЫахк)	Букьсуьртан уггар схьакхевдина даЫахк
109	Vesalianum os	Везалия кость	Везалийн даЫахк	Куьйган я коган совкхиьна даЫахкаш
110	Vomer	Сошник	Меран ога	
111	Zigomaticum os	Скуловая кость	БІаьрдаЫахк	

II ДАКЪА ХОТТАРГАШИЙ, КЮЗЙОХУРГАШИЙ IАМОР УЧЕНИЕ О СВЯЗКАХ И СУСТАВАХ SYNDESMOLOGIA

Хоттаргаш, кЮзйохургаш Iамор *syndesmologia*, даьIахкаш Iамор *osteologia*,
обзгаш Iамор *myologia* цхьаьнакхетарца кхоллало анатомин хьйэр-гIортотан чарх олу
дакъя.

ДаьIахкийн хоттаяларан (хоттаргаш) *syndesmos* кхо тайпа къастадо:
цхьаьнахоттаргаш *synartrosis*, хьакхолгаш *diarthrosis*, аххоттаргаш *symphysis*.

Цхьаьнахоттаргаш кхаа тайпана хуьлу: мIаьдигхоттаргаш *syndesmoses*,
чохчамхоттаргаш *synchondroses*, ондахоттаргаш *synostoses*.

МIаьдигхоттаргаш олу мIаьдиган дилханах хоттаеллачу хоттаргех (настаран
даьIахкашна юккъера пардо, коьртан даьIахкашна юккъера эвна, церг-хоттарг, массо
хоттаргийн кЮзйохургаш).

Чохчамхоттаргаш олу чохчаман дилханах хоттаеллачу хоттаргех (дуьххьарлера
пIенда некхауьнах хоттабалар, букъдаьIахкийн догIмаш хоттадалар). БукъдаьIахкийн
догIмаш юккъехь чохчам-экъанаш хуьлу, церан чохчам хьаса болуш ю, цундела и
хоттаргаш йоккха Iодамалла йолуш хуьлу.

Ондахоттаргаш олу мIаьдигхоттарг я чохчамхоттарг къовлаелла, даьIахке
ерзарца кхоллаеллачу хоттаргех (гоан а, хонан а, гIашхоттен а даьIахкаш хоттаяларца
кхоллаелла юхан даьIахк).

Хьакхолгаш хуьлу юккъехь херо йолуш, херонехьа йирзина тIетIахьакхало
тIехуленаш тIехь шера чохчам йолуш а, гонаха хоттарг-тIоьрмиг болуш а. Хоттарг-
тIоьрмиго хоттарган херонехь хоттарган моз сацадо. Шера чохчаман хьекхаялар
кIаддеш, болх бо хоттарган мазо. Хьахийначу хьакхолган дакъоша хьакхолган хьйэр
маьрша до.

**ХОТТАРГАШ
СОЕДИНЕНИЯ КОСТЕЙ
SYNDESMOSIS**

№	ЛАТИНИЙН МАТТАХЬ	ОЪРСИЙН МАТТАХЬ	НОХЧИЙН МАТТАХЬ	КХЕТОР
1	Articulatio carpometacarpea	Запястно-пястный сустав	Билзиган- пхишалан хьякхолг	Масех даьІахках лаьтга
2	Articulatio condylaris	Мыщелковый сустав	Хьорканан хьякхолг	
3	Articulatio costochondralis	Ребернохрящевой сустав	Шендарийн- чохчамийн хьякхолг	Шендаршний, чохчамашний юккьехь хуьлу
4	Articulatio costotransversaria	Ребернопоперечный сустав	Шендарийн- пурхгонан хьякхолг	Шендаршний, букьдаьІахкийн пурхгаьннашний юккьехь хуьлу
5	Articulatio costovertebralis	Реберно- позвоночный сустав	Шендарийн- букьсуьртан хьякхолг	Хьяхийначу даьІахкашна юккьехь хуьлу
6	Articulatio coxae	Тазобедренный сустав	Юхан-варен хьякхолг	ЮхдаьІахкний, варен даьІахкний юккьехь хуьлу
7	Articulatio cricoarytenoidea	Перстне- черпаловидный сустав	МухІар-чадатера хьякхолг	Хьяхийначу чохчамашна юккьехь хуьлу
8	Articulatio cricothyroidea	Перстнещитовидный сустав	МухІар-халкьтера хьякхолг	Хьяхийначу чохчамашна юккьехь хуьлу
9	Articulatio cubiti	Локтевой сустав	Чупхьяьрсан хьякхолг	Белшан, пхьяьрсан даьІахкаша кхуьлу
10	Articulatio genus	Коленный сустав	Гольан хьякхолг	Варен, настаран даьІахкаша кхуьлу
11	Articulatio humeri	Плечевой сустав	Белшан хьякхолг	Белшаний, пханарний юккьехь хуьлу
12	Articulatio	Плечелучевой	Белшан-	Хьяхийначу

	humero-radialis	сустав	бупхьяьрсан хьякхолг	даьIахкашна юккьехь хуьлу
13	Articulatio humero-ulnaris	Плечелоктевой сустав	Белшан- чIупхьяьрсан хьякхолг	Хьяхийначу даьIахкашна юккьехь хуьлу
14	Articulatio intercarpea	Межзапястный сустав	Билзиг юккьера хьякхолг	Билзиг даьIахкашна юккьера хоттаргаш
15	Articulatio interchondralis	Межхрящевой сустав	Чохчамаш юккьера хьякхолг	
16	Articulatio intermetacarpea	Межпястный сустав	Пхишалан юккьера хьякхолг	Пхишалан даьIахкашна юкьяра хоттаргаш
17	Articulatio intermetatarsae	Межплюсневой сустав	Коган дукья юккьера хьякхолг	Коган дукьян даьIахкашна юккьера хоттаргаш
18	Articulatio interphalangea	Межфаланговый сустав	Шелган даьIахкашна юккьера хьякхолг	
19	Articulatio intertarsae	Межпредплюсневой сустав	Когабилзиг юккьера хьякхолг	Когабилзиган даьIахкашна юккьера хоттаргаш
20	Articulatio metacarpophalangea	Пястнофаланговый сустав	Пхишалан-пелган даьIахкийн хьякхолг	Пхишалний, пелган даьIахкашний юкьяхь хуьлу
21	Articulatio metatarsophalangea	Плюсне-фаланговый сустав	Коган дукьян- пелган даьIахкийн хьякхолг	Коган дукьяний, пелган даьIахкашний юккьехь хуьлу
22	Articulatio radiocarpea	Лучезапястный сустав	Бупхьяьрсан- билзиган хьякхолг	Бупхьяьрсан, билзиган даьIахкашна юккьехь хуьлу
23	Articulatio radioulnaris distalis	Лучелоктевой дистальный сустав	Бупхьяьрсан- чIупхьяьрсан куьйгехьяра хьякхолг	Лахахь хуьлу
24	Articulatio radioulnaris proximalis	Лучелоктевой проксимальный сустав	Бупхьяьрсан- чIупхьяьрсан белшехьяра хьякхолг	Лакхахь хуьлу

25	Articulatio sternoclavicularis	Грудино-ключичный сустав	Некхауьнан-динбухкан хьакхолг	Хьахийначу даьІахкашна юккьехь хуьлу
26	Articulatio sternocostalis	Грудино-реберный сустав	Некхауьнан-пӀндарийн хьакхолг	Шендарш некхауьнах хитгалучохь хуьлу
27	Articulatio talocruralis	Голеностопный сустав	Настаран-коган хьакхолг	Настаран даьІахкашний, когабилзигний юккьехь хуьлу
28	Articulatio tarsometatarsea	Предплюсне-плюсневый сустав	Когабилзиган-коган дукьан хьакхолг	Когабилзиган, коган дукьан даьІахкашна юккьехь хуьлу
29	Articulatio tibiofibularis	Межберцовый сустав	Настаран даьІахкашна юккьера хьакхолг	Настаран даьІахкаш юккьехь хуьлу
30	Diarthrosis	Сустав прерывное соединение	Хьакхолг	Юкьахь херо йолчу хоттаргех хьакхолг олу
31	Membrana interossea antebrachii	Межкостная перегородка предплечья	Пхьаьрсан даьІахкашна юккьера пардо	Пхьаьрсан даьІахкашна юккьехь хуьлу
32	Symphysis	Полусустав	Аххоттарг	Чохчам тайпа КӀозйохурго хобьтина даьІахкаш
33	Synarthrosis	Непрерывное соединение костей	Цхьаьнахоттаргаш	ДаьІахкийн хадар доцуш хоттаялар
34	Synchondrosis	Синхондроз	Чохчамхоттаргаш	БукьдаьІахкийн букьан эьбанех хоттаялар
35	Syndesmos	Связь, соединение	Хоттаргаш хоттаялар, вовшехьязар	ДаьІахкийн хоттаяларех олу
36	Ligamentum	Связка	КӀозйохург	Хут-дилханах лаьтга

**КЮЗЙОХУРГАШ
СВЯЗКИ
LIGAMENTA**

№	ЛАТИНИЙН МАТТХЬ	ОЪРСИЙН МАТТАХЬ	НОХЧИЙН МАТТАХЬ	КХЕТОР
1	Lig. Annulare meatus acustici externi	Кольцевая связка наружного слухового прохода	Лерсин арахъара хоршан чӀагара кӀозйохург	Лерсин арахъара хоршан меттахъхьойла латгайо
2	Lig. Annulare radii	Кольцевая связка лучевой кости	БудаӀахкан чӀагара кӀозйохург	Пхъаьрсан гоьлан хоттаргехь хуьлу
3	Lig. Acromio- claviculare	Акромиально- ключичная связка	Пханаргонан- динбухкаран кӀозйохург	Хъахийначу даӀахкийн хоттарг
4	Lig. Alaria	Крыловидные связки	Тамтера кӀозйохургаш	Семан букъдаӀахкний, тӀуьскан даӀахкний юккьехь хуьлу
5	Lig. Annulare stapedis	Кольцевая связка стремени	Лерглуьйтанан чӀагара кӀозйохург	Лерглуьйтаний, лергнӀаьнан кораний юккьехь хуьлу
6	Lig. Annularia	Кольцевые связки	ЧӀагара кӀозйохургаш	Екъа къамкъарган чӀагара чохчамашна юккьехь хуьлу
7	Lig. Anococcygeum	Заднепроходно- копчиковая связка	Гоьтанан-цӀоганан кӀозйохург	Хъахийначу меттехь хуьлу
8	Lig. Apicis detis	Связка верхушки зуба	Церган буьхьиган кӀозйохург	СемандаӀахкан церган буьххьера тӀуьскан даӀахках йозало
9	Lig. Arcuatum carpi dorsale	Тыльная дугообразная связка запястья	Билзиган тӀехъашхара Ӏадтера кӀозйохург	Хъакхолган юккьера хоттаргаш чӀагӀьеш болх бо
10	Lig. Arcuatum	Ладонная	Билзиган	Кераюккьера

	carpi volare	дугообразная связка запястья	кераюккъера Iадтера кЮзйохург	кегий кЮзйохургаш хоттаяларца кхоллало
11	Lig. Arcuatum laterale	Латеральная дугообразная связка	Йистехъара Iадтера кЮзйохург	Оъзан ког кхуллу кЮзйохург
12	Lig. Arcuatum mediale	Медиальная дугообразная связка	Юккъехъара Iадтера кЮзйохург	Оъзан ког кхуллу кЮзйохург
13	Lig. Arcuatum medianum	Срединная дугообразная связка	Юкъан Iадтера кЮзйохург	Циймаршана гонаха оъзан ког- гаьннаш кхуллу
14	Lig. Arcuatum pubis	Дугообразная связка лобка	Гашхоттен Iадтера кЮзйохург	Гашхоттен даьIахкаш юккъера кЮзйохург
15	Lig. Arteriosum	Артериальная связка	Циэпхенан кЮзйохург	Пехийн сийнапхенийн гIад тIера дIа циймарша тIекхаччалц хуьлу
16	Lig. Articulicricothyreoidei	Связка перстне-щитовидного сустава	МухIар- кхалкътера хоттарган кЮзйохург	Хъахийначу хоттарган тIоьрмиг чIагIбо
17	Lig. Atlantoepisthropticum	Добавочная атланта-эпистрофейная связка	Милкан-семанан кЮзйохург	Хъахийначу даьIахкийн йистехъара хоттарг чIагIйо
18	Lig. Atlanto-occipitale anterium	Передняя атлантозатылочная связка	Милкан-тIуьскан хьалхара кЮзйохург	Хъахийначу меттехь пардо кхуллу
19	Lig. Atlanto-occipitale posterius	Задняя атлантозатылочная связка	Милкан-тIуьскан тIехъара кЮзйохург	Хъахийначу меттехь пардо кхуллу
20	Lig. Auricularia	Связки ушной раковины	Лерган лахьорчан кЮзйохургаш	Лерган лахьорчан чохчам лергаюххера даьIахках къовлу
21	Lig. Bifurcatum	Раздвоенная связка	Шалго кЮзйохург	Коган хьакхолган пурх хоттарг чIагIйо
22	Lig. Bronchopericardiacum dextrum	Правая бронхо-перикардальная связка	Похапхенан- дегамордан аьтту кЮзйохург	Шена дуьхьал болчу похан орамах тасало

23	Lig. Bronchoperi- cardiacum sinistrum	Левая бронхо- перикардальная	Похапхенан- дегамордан аьрру кЮзйохург	Шена дуьхьал болчу похан орамах тасало
24	Lig. Calcaneo- cuboideum	Пяточно- кубовидная связка	КІажин-кьубтера кЮзйохург	КІажин даьІахкний, кьубдаьІахкний юккьехь хуьлу
25	Lig. Calcaneo- cuboideum dorsale	Тыльная пяточно- кубовидная связка	КІажин-кьубтера тІехьашхара кЮзйохург	Хьахийначу даьІахкашна юккьера хоттарг чІагІйо
26	Lig. Calcaneo- cuboideum plantare	Подошвенная пяточно- кубовидная связка	КІажин-кьубтера айран кЮзйохург	Хьахийначу даьІахкашна юккьера хоттарг чІагІйо
27	Lig. Calcaneo- cuboideum	Косая подошвенная пяточно- кубовидная связка	КІажин-кьубтера айран раз кЮзйохург	Хьахийначу даьІахкашна юккьера хоттарг чІагІйо
28	Lig. . Calcaneo- cuboideum plantare transversum	Поперечная подошвенная пяточно- кубовидная связка	КІажин-кьубтера айран пурх кЮзйохург	Хьахийначу даьІахкашна юккьера хоттарг чІагІйо
29	Lig. Calcaneofibulare	Пяточно- малоберцовая связка	КІажин- чІунастаран кЮзйохург	Настаран-коган хоттарг чІагІйо, ког чобьха хьовзаран барам латтабо
30	Lig. Calcaneonaviculare	Пяточно- ладьевидная связка	КІажин-бЮвтера кЮзйохург	Шалго кЮзйохурган дакьа
31	Lig. Calcaneonaviculare dorsale	Тыльная пяточно- ладьевидная связка	КІажин-бЮвтера тІехьашхара кЮзйохург	ГІулган-кІажин- бІаьвнан хоттарг чІагІйо
32	Lig. Calcaneonaviculare plantare	Подошвенная пяточно- ладьевидная связка	КІажин-бЮвтера айран кЮзйохург	Ког чуозабо
33	Lig. Capitohamatum	Головчато- крючковидная связка	Кортошболу- маІартера кЮзйохург	Хьахийначу даьІахкашна юккьехь хуьлу
34	Lig. Capitis costa intraarteculare	Внутрисуставная связка головки ребра	Шендан коьртан хоттарга юккьера кЮзйохург	Шендан коьртан хоттарг чІагІйо
35	Lig. Capitis costa radiatum	Лучистая связка головки ребра	Шендан коьртан хоттарган зІаьнаре кЮзйохург	Шендан коьртан хоттарг чІагІйо

36	Lig. Capitis femoris	Связка головки бедренной кости	Варен коьртан кюзийохург	Кюзийохурга юккьехула варен даьIахкан коьртан наплатто пхенаш догIу. Хоттаргехь Iодамалла юо
37	Lig. Capitis fibule anterior	Передняя связка малоберцовой кости	Чунастаран хьалхара кюзийохург	Настаран даьIахкашна юккьера хоттарг чIагIюо
38	Lig. Capitis fibule posterior	Задняя связка малоберцовой кости	Чунастаран тIехьара кюзийохург	Настаран даьIахкашна юккьера хоттарг чIагIюо
39	Lig. Capituli fibulae	Связки головки малоберцовой кости	Чунастаран коьртан кюзийохургаш	Настаран даьIахкашна юккьера хоттарг чIагIюо
40	Lig. Capsularia	Капсульные связки	Хоттаргийн тIоьрмигийн кюзийохургаш	Хоттаргаш чIагIюо
41	Lig. Cardinale uteri	Главная связка матки	БерацIийнан коьрта кюзийохург	БерацIа саочех юо
42	Lig. Carpi communi	Общая связка запястья	Билзиган юкьара кюзийохург	Куьйган хьакхолган кюзийохургаш цхьаьнакхетарца кхоллало
43	Lig. Carpi radiatum	Лучистая связка запястья	Билзиган зIаьнаре кюзийохург	Билзиган даьIахкашна юккьера хьакхолг чIагIюо
44	Lig. Carpi volare	Ладонная связка запястья	Билзиган кераюккьехьара кюзийохург	Куьйган арахьа саттар сацадо
45	Lig. Carpometacarpea dorsalis	Тыльные запястно-пястные связки	Пхишалан-билзиган тIехьашхара кюзийохургаш	Хьакхолган хоттаргаш чIагIюо
46	Lig. Ceratocricoidea lateralis	Латеральные рожково-перстневидные связки	МаIа-мухIартера йистехьара кюзийохургаш	Хьахийначу чохчамийн хоттарг чIагIюо
47	Lig. Ceratocricoidea	Задние рожково-перстневидные	МаIа-мухIартера тIехьара	Хьахийначу чохчамийн

	posteriora	связки	кЮзйохургаш	хоттарг чIагIйо
48	Lig. Ceratocricoidеum anterius	Передняя рожково-перстневидная связка	МаIа-мухIартера хьалхара кЮзйохург	Хьахийначу чохчамийн хоттарг чIагIйо
49	Lig. Circulare dentis	Круговая связка зуба	Церган чIагара кЮзйохург	Церг чIагIйо
50	Lig. Coccygeum laterale	Латеральная копчиковая связка	Цюганан йистехьара кЮзйохург	Хьахийначу меттехь хуьлу
51	Lig. Coccygeum medullae spinalis	Копчиковая связка спинного мозга	Букьан тIамаран цюганера кЮзйохург	Хьахийначу меттехь хуьлу
52	Lig. Collaterale carpi laterale	Лучевая коллатеральная связка запястья	Билзиган гобоккху бупхьаьрсехьара кЮзйохург	Хьакхолг чIагIйо
53	Lig. Collaterale fibulare	Малоберцовая коллатеральная связка	Чюнастаран йистехуленан кЮзйохург	Настаран гоьлан хоттарг чIагIйо
54	Lig. Collaterale radiale	Лучевая коллатеральная связка	Бупхьаьрсан йистехуленан кЮзйохург	Бупхьаьрсан корта хоттаргехь чIагIбо
55	Lig. Collaterale Tibiale	Большеберцовая коллатеральная связка	Бунастаран йистехуленан кЮзйохург	Настаран гоьлан хоттарг чIагIйо
56	Lig. Collaterale ulnare	Локтевая коллатеральная связка	Чупхьаьрсан йистехуленан кЮзйохург	Пхьаьрсан гоьлан хоттарг чIагIйо
57	Lig. Collateralia	Коллатеральные связки	Йистехуленан кЮзйохургаш	Хоттаргийн йистонашкара кЮзйохургаш
58	Lig. Conoideum	Коническая связка	Коноидан кЮзйохург	Пханаргонан-динбухкаран хоттарг чIагIйо
59	Lig. Coracoacromiale	Клювовидно-акромиальная связка	ЗIакаргонан-пханаргонан кЮзйохург	Белш дIайигаран барам лелабо
60	Lig. Coracoclaviculare	Клювовидно-ключичная связка	ЗIакаргонан-динбухкан кЮзйохург	Хьахийначу даьIахкийн хоттарг чIагIйо
61	Lig. Coracohumerale	Клювовидно-плечевая связка	ЗIакаргонан-белшан кЮзйохург	Белш хоттаргехь сацайо, хьовзаран барам латгабо
62	Lig. Corniculo-pharyngeum	Рожково-глоточная связка	МаIан-логан кЮзйохург	Хьахийначу меттехь пардо кхуьлу

63	Lig. Coronarium	Венечная связка	Тажан кЮзйохург	Оьз тГетасало
64	Lig. Costoclaviculare	Реберно-ключичная связка	Шендан-динбухкан кЮзйохург	Динбухкан-некхауьнан хоттарг чГэгЙо
65	Lig. Costolumbale	Реберно-поясничная связка	Шендан-хоттаршан кЮзйохург	Хьахийначу кЮзйохурга тГера ген шуьйра оьзг йолало
66	Lig. Costopleurale	Реберно-плевральная связка	Шендан-пехамордан кЮзйохург	Лакхара пШендан лога тГера пехамордан бохьах йозало
67	Lig. Costopleurovertebrale	Реберно-плевровебральная связка	Шендан-пехамордан-букьдаьГакан кЮзйохург	Пехамордан бохь кьовлу
68	Lig. Costotransversarium laterale	Латеральная реберно-поперечная связка	Шендан-пурхгонан йистехьара кЮзйохург	Шендан пурх хоттарг чГэгЙо
69	Lig. Costotransversarium superior	Верхняя реберно-поперечная связка	Шендан-пурхгонан тГехулара кЮзйохург	Шендан пурх хоттарг чГэгЙо
70	Lig. Costoxiphoidea	Реберно-мочевидные связки	Шендан-хьоткьатера кЮзйохургаш	Шендарш тГера дГа хьоткьатера гона тГе тасало
71	Lig. Cric arytenoideum posterius	Задняя перстнечерпаловидная связка	МухГар-чадатера тГехьара кЮзйохург	Хьахийначу чохчамийн хоттарг чГэгЙо
72	Lig. Cricopharyngeum	Перстнеглоточная связка	МухГар-логашодан кЮзйохург	Хьахийначу чохчамех тасало
73	Lig. Cricothyroideum	Перстнещитовидная связка	МухГар-кхалкьатера кЮзйохург	Логашодан чохчамех тасало
74	Lig. Cruciatagenus	Крестообразная связка колена	Гоблан жаГартайпа кЮзйохург	Гоблан хоттарг чГэгЙо, даьГаккаш дГаса ца йохуьйту
75	Lig. . Cruciatum anterius	Передняя крестообразная связка	Хьалхара жаГартайпа кЮзйохург	Меже тГехчусаттарх ларйо
76	Lig. Cruciatum posterius	Задняя крестообразная связка	ТГехьара жаГартайпа кЮзйохург	Меже тГехчусаттарх ларйо
77	Lig.Cuboideometat	Межкостная	Кьубтера-коган	Когабилзиган-

	-arseum interosseum	кубовидно- плюсневая связка	даьIахкашна юккьера кIозйохург	когадукъан даьIахкийн хьакхолг чIагIйо
78	Lig. Cuboideonavicu- lare dorsale	Тыльная кубовидно- ладьевидная связка	Къубтера-бIовтера тIехъашхара кIозйохург	Коган хьакхолган пурх хоттарг чIагIйо
79	Lig. Cuboideonavicu- lare interosseum	Межкостная кубовидно- ладьевидная связка	ДаьIахкашна юккьера къубтера- бIовтера кIозйохург	Коган хьакхолган пурх хоттарг чIагIйо
80	Lig. Cuboideonavicu- lare Plantare	Подошвенная кубовидно- ладьевидная связка	Айран къубтера- бIовтера кIозйохург	Коган хьакхолган пурх хоттарг чIагIйо
81	Lig. Cuneocuboideum dorsale	Тыльная клинокубовидная связка	Зайл-къубтера тIехъашхара кIозйохург	Хьахийначу даьIахкашна юккъахь хуьлу
82	Lig. Cuneocuboideum interosseum	Межкостная клинокубовидная связка	ДаьIахкашна юккьера зайл- къубтера кIозйохург	Хьахийначу даьIахкашна юккъехь хуьлу
83	Lig. Cuneocuboideum Plantare	Подошвенная клинокубовидная связка	Айран зайл- къубтера кIозйохург	Хьахийначу даьIахкашна юккъехь хуьлу
84	Lig. Cuneometatarsea interossea	Межкостные клиноплюсневые связки	ДаьIахкашна юккьера зайл- коган дукъан кIозйохургаш	Когабилзиган- коган дукъан хоттарг чIагIйо
85	Lig. Cuneometatarsea interossea	Межкостные клиноплюсневые связки	ДаьIахкашна юккьера зайл- коган дукъан кIозйохург	Когабилзиган – коган дукъан хоттарг чIагIйо
86	Lig. Cuneonavicularia dorsalia	Тыльные клиноладьевидные связки	тIехъашхара зайл- бIовтера кIозйохургаш	Хьахийначу даьIахкашна юккьера хоттарг чIагIйо
87	Lig. Cuneonavicularia plantaria	Подошвенные клиноладьевидные связки	Айран зайл- бIовтера кIозйохургаш	Хьахийначу даьIахкашна юккьера хоттарг чIагIйо
88	Lig. Cystoduodenocoli- cum (Braus),	Пузырно- дуоденально- ободочная связка (Брауса)	Ахкарган- йобъхгоьлан- дейобъхан кIозйохург	Махъаран тIоьрмиган херо дIакъовлу
89	Lig. Denticulatum	Зубчатая связка	Цергаш йолу кIозйохург	Букъан тIум букъсуьртан хоршахь сацайо

90	Ligg Discomandibulare laterale	Латеральная дисконижнечелюст- ная связка	Экъанан-салазан йистехъара кЮзйохург	Салазан хоттарган экъана тЕра салазан хоттарган тЮьрмиг тЕ тасало
91	Lig. Discomandibulare mediale	Медиальная дисконижнечелюст- ная связка	Экъан-салазан юккъехъара кЮзйохург	Салазан хоттарган экъана тЕра салазан хоттарган тЮьрмиг тЕ тасало
92	Lig. Discotemporale anterius	Передняя дисковисочная связка	Экъанан-салазан хьалхара кЮзйохург	Салазан хоттарган экъана тЕра бАьрдаЫахка тЕ тасало
93	Lig. Discotemporale posterius	Задняя дисковисочная связка	Экъанан-салазан тЕхъара кЮзйохург	Салазан хоттарган экъана тЕра бАьрдаЫахкийн орам тЕ тасало
94	Lig. Duodenorenale	Дуоденально- почечная связка	Йоьхьгоьлан- жиман кЮзйохург	Махъаран тЮьрмиган лахара херо къовлу
95	Lig. Durae matris anteriora	Передние связки твёрдой мозговой оболочки	Букъан тАмаран ондачу чкъуран хьалхара кЮзйохургаш	Букъан тАум къовлучех ю
96	Lig. Durae matris dorso-lateralia	Дорсо-латеральные связки твёрдой мозговой оболочки	Букъан тАмаран ондачу чкъуран тЕхъашхара йистехъара кЮзйохургаш	БукъдаЫахкийн даккъаш тЕ тасало
97	Lig. Epididymidis inferius	Нижняя связка придатка яичка	ЭрацАрнийн совдилхан лахара кЮзйохург	ЭрацАрнийн хоршана лахахъа хуьлу
98	Lig. Epididymidis superius	Верхняя связка придатка яичка	ЭрацАрнийн совдилхан лакхара кЮзйохург	ЭрацАрнийн хоршана лакхахъа хуьлу
99	Lig. Falciforme (hepatis)	Серповидная связка (печени)	Маьрсах тера кЮзйохург (доАахан)	ДоАахан дакъошна юккъе тасало
100	Lig. Flava	Желтые связки	Можа кЮзйохургаш	БукъдаЫахкашна юккъехъ хуьлу,

				охъасетташ дуьхъало йо, хъаласетташ гю до
101	Lig. Fundiforme	Працевидная связка	Ширдолгтера кЮзйохург	Ког нисбо, озгех тасало
102	Lig. Fundiforme penis	Працевидная связка полового члена	Эравоканан ширдолгтера кЮзйохург	
103	Lig. Gastrocolicum	Желудочно- ободочная связка	Хъеран-дейохъан кЮзйохург	Хъахийначу воканашна юккъехъ хуьлу
104	Lig. Gastrolienale	Желудочно- селезеночная связка	Хъеран-Юнжаран кЮзйохург	Хъахийначу воканаш юккъехъ хуьлу
105	Lig. Gastrophrenicum	Желудочно- диафрагмальная связка	Хъеран-обзан кЮзйохург	Хъахийначу воканаш юккъехъ хуьлу
106	Lig. Genitoinguinale	Пахово-половая связка	Чоьжан- гIашвоканийн кЮзйохург	ЭрацIарнийн тЮьрмигний, эрацIарнашний юккъехъ хуьлу
107	Lig. Glenohumeralia	Суставно-плечевые связки	Хоттарган-белшан кЮзйохургаш	Белшан хоттарган тЮьрмиг чIагIбо
108	Lig. Glossoepiglotticu m	Язычно- надгортанная связка	Меттан- логанегIаран кЮзйохург	Меттан орамна тIера дIа логашодан негIарх тасало
109	Lig. Hamatometacarpe um	Крючковидно- пястная связка	МаIартера- когадукъан кЮзйохург	Хъахийначу даьIахкашна юккъехъ хуьлу
110	Lig. Hepatis	Связки печени	ДоIахан кЮзйохургаш	Гечоьнан морд доIахах кхетачохъ кхоллало
111	Lig. Hepatocolicum	Печеночно- ободочная связка	ДоIахан-дейохъан кЮзйохург	Хъахийначу воканашна юккъехъ хуьлу
112	Lig. Hepatoduodenale	Печеночно- дуоденальная связка	ДоIахан- йохъгюьлан кЮзйохург	Хъахийначу воканашна юккъехъ хуьлу
113	Lig. Hepatogastricum	Печеночно- желудочная связка	ДоIахан-хъеран кЮзйохург	Хъахийначу воканашна юккъехъ хуьлу
114	Lig.	Печеночно-	ДоIахан-обзан	Хъахийначу

	Hepatophrenicum	диафрагмальная связка	кЮзйохург	воканашна юккьехь хуьлу
115	Lig. Hepatorenale	Печеночно- почечная связка	Долахан-жиман кЮзйохург	Хьахийначу воканашна юккьехь хуьлу
116	Lig. Iliofemorale	Подвздошно- бедренная связка	Хонан-варен кЮзйохург	Юхан-варен хоттарг чIагIйо
117	Lig. Iliolumb	Подвздошно- поясничная связка	Хонан-хоттаршан кЮзйохург	Юхан даьIахк букьсуьртах хоттаялар чIагIдо
118	Lig. Incudis posterius	Задняя связка наковальни	Лергнуьйжанан тIехьара кЮзйохург	Лергнуьйжанна тIера лергпхьалгIин оганах тасало
119	Lig. Incudissuperius	Верхняя связка наковальни	Лергнуьйжанан лакхара кЮзйохург	Лергнуьйжанна тIера лергпхьалгIин оганах тасало
120	Lig. Inguinale	Паховая связка	Чоьжан кЮзйохург	Чоьжан харш кхуллуш дакьалоцу, ген шуйрачу моьрдигах тасало
121	Lig. Interbronchiale	Межбронхиальная связка	Похапхенашна юккьера кЮзйохург	Екьа кьамкьарган шалгон кIелахь хуьлу, похан коьртан пхенаш тIе тасало
122	Lig. Intercarpea dorsalia	Тыльные межзапястные связки	Билзиган юккьера тIехьашхара кЮзйохургаш	Хьахийначу меттигера даьIахкех тасало
123	Lig. Intercarpea interossea	Межкостные межзапястные связки	Билзиган даьIахкашна юккьера кЮзйохургаш	Хьахийначу меттигера даьIахкашна кIоргехь тIетийсало
124	Lig. Intercarpea palmaria	Ладонные межзапястные связки	Билзиган кераюккьехьара кЮзйохургаш	Хьахийначу меттигера даьIахкашна кераюккьехьа тIетийсало
125	Lig. Interclaviculare	Межключичная связка	Динбухкашна юккьера кЮзйохург	Динбухкашна юккьехь нийсонан барам латтабо

126	Lig. Intercostalia	Межреберные связки	Шендаршна юккьера кЮзйохургаш	Шендаршна юккьехь хуьлу
127	Lig. Interfoveolare	Межъямочковая связка	Оьрнаш юккьера кЮзйохург	Чоьжан хоршан тЕхьара ога чIагIдо
128	Lig. Interspinal	Межкостистые связки	Минданашна юккьера кЮзйохургаш	БукьдаьIахкийн минданашна юккьехь хуьлу
129	Lig. Intertransversaria	Межпоперечные связки	Пурхгаьннашна юккьера кЮзйохургаш	БукьдаьIахкийн пурхгаьннашна юккьехь хуьлу
130	Lig. Intervertebrale cervicale (Rauber),	Шейная межпозвоночная связка (Раубера)	ЙоIзаран букьдаьIахкашна юкьяра кЮзйохург (Рауберан)	ЙоIзаран синпхенийн чкьурана гонаха хуьлу
131	Lig. Ischiofemorale	Седалищно- бедренная связка	Гоан-варен кЮзйохург	Юхан-варен хоттарг чIагIйо
132	Lig. Latum uteri	Широкая связка матки	БерацIийнан (гIастан) шуьйра кЮзйохург	БерацIийнан йистерчу юхан оганах тасало
133	Lig. Lienorenale	Селезеночно- почечная связка	Ионжаран-жиман кЮзйохург	Ионжарний, жимний юккьехь хуьлу
134	Lig. Longitudinale anterior	Передняя продольная связка	Хьалхара йохалла- дIа кЮзйохург	Коьрта тIера дIа гIортхоттен чоьхьара тIехуленах тасало
135	Lig. Longitudinale posterius	Задняя продольная связка	Техьара йохалла- дIа кЮзйохург	Букьсуьрта тIехьахула хуьлу, букьсурт чIагIдо
136	Lig. Mallei anterior	Передняя связка молоточка	ЛергжIаьвнан хьалхара кЮзйохург	ЛергпхьалгIахь хуьлу
137	Lig. Mallei laterale	Латеральная связка молоточка	ЛергжIаьвнан йистехьара кЮзйохург	ЛергпхьалгIахь хуьлу
138	Lig. Mallei superius	Верхняя связка молоточка	ЛергжIаьвнан лакхара кЮзйохург	ЛергпхьалгIахь хуьлу
139	Lig. Menisci fibularis	Связка малоберцового мениска	Чунастаран экьанан кЮзйохург	Чунастаран экьанах тасало
140	Lig. Metacarpea dorsalia	Тыльные пястные связки	Пхишалан тIехьашхара кЮзйохургаш	Билзиган- пхишалан юккьера а,

				пхишалан шена юккѣра а хоттаргаш чІагІйо
141	Lig. Metacarpea interossea	Межкостные пястные связки	Пхишалан даЫахкашна юккѣра кІозйохургаш	Пхишалан даЫахкашна юккѣра хоттаргаш чІагІйо
142	Lig. Metacarpea palmaria	Ладонные пястные связки	Пхишалан кераюккѣра кІозйохургаш	Билзиган- пхишалан юккѣра а, пхишалан шена юккѣра а хоттаргаш чІагІйо
143	Lig. Metacarpeum transversum profundum,	Глубокая поперечная пястная связка	Пхишалан кІоргера пурх кІозйохург	Пхишалан даЫахкийн кортош, вовшах ца довлуйтуш, совцадо
144	Lig. Metacarpeum transversum superficiale	Поверхностная поперечная пястная связка	Пхишалан тІехулара пурх кІозйохург	Пхишалан даЫахкийн кортош, вовшах ца довлуйтуш, совцадо
145	Metatarsa dorsalia	Тыльные плюсневые связки	Коган дукъан тІехъашхара кІозйохургаш	Коган дукъан даЫахкашна юккѣра хоттаргаш чІагІйо
146	Lig. Metatarsa interossea	Межкостные плюсневые связки	Коган дукъан даЫахкашна юкѣра кІозйохургаш	Коган дукъан даЫахкашна юккѣра пІелгашкахъара хоттаргаш чІагІйо
147	Lig. Metatarsium transversum profundum	Глубокая поперечная плюсневая связка	Коган дукъан кІоргера пурх кІозйохург	Коган дукъан даЫахкаш дІаса ца йохуйту, пІелгашкахъара хоттаргаш чІагІйо
148	Metatarsium transversum superficiale	Поверхностная поперечная плюсневая связка	Коган дукъан тІехулара пурх кІозйохург	Коган дукъан чІапхъорзамна арахъа хуьлу

149	Lig. Ossiculorum auditus	Связка слуховых косточек	Лерсин даьлахкийн кюзийохург	Лерсин даьлахкийн кюзийохургийн цхьаьнатоьхна це
150	Lig. Ovarii proprium	Собственная связка яичника	Эрацларнийн шайн кюзийохург	Эрацларнеш тетасаелла хуьлу
151	Lig. Palmaria	Ладонные связки	Кераюкьян кюзийохургаш	Пхишалан пелгийн хоттаргийн кюзийохургаш
152	Lig. Palpebrale inferius,	Нижняя связка века	Баьрг-негларан лахара кюзийохург	Баьрг-негларх тасало
153	Lig. Palpebrale laterale	Латеральная связка века	Баьрг-негларан йистехьара кюзийохург	Баьрг-негларх тасало
154	Lig. Palpebrale mediale	Медиальная связка века	Баьрг-негларан юккьехьара кюзийохург	Баьрг-негларх тасало
155	Lig. Palpebrale superius,	Верхняя связка века	Баьрг-негларан лакхара кюзийохург	Баьрг-негларх тасало
156	Lig. Patellae	Связка надколенника	Гоблан хьокхаман кюзийохург	Гоблан хоттарг члагийо, гоблан хьокхам сацабо
157	Lig. Periodontale	Периодонтальная связка	Церган кюзийохург	Церг мочхал тлехь кьовлу
158	Lig. Pharyngea lateralia (Tourtual),	Латеральные глоточные связки (Туртюаля)	Логашодан йистехьара кюзийохургаш (Туртюалан)	Лергаюхан даьлахках тасало
159	Lig. Pharyngeum medium,	Средняя глоточная связка	Логашодан юккьера кюзийохург	Пуьскан даьлахкан логан гунах тасало
160	Lig. Phrenicocolicum	Диафрагмально-ободочная связка	Оьзан-дейоьхьан кюзийохург	Хьахийначу воканашна тетасало
161	Lig. Phrenicogastricum dextrum	Правая диафрагмально-желудочная связка	Оьзан-хьеран аьтту кюзийохург	Хьахийначу воканашна тетасало
162	Lig. Phrenicopericardium anterius	Передняя диафрагмально-перикардиальная связка	Оьзан-дегамордан хьалхара кюзийохург	Хьахийначу воканашна тетасало
163	Lig. Phrenicopericardium posterius	Задняя диафрагмально-перикардиальная	Оьзан-дегамордан тлехьара кюзийохург	Хьахийначу воканашна тетасало

		связка		
164	Lig. Plantare longum	Длинная подошвенная связка	Айран еха кЮзйохург	Когабилзиган хоттаргаш чIагIйо
165	Lig. Popliteum arcuatum	Дугообразная подколенная связка	Гояла кIелара Юдтера кЮзйохург	Коган гоьлан хоттарг чIагIйо
166	Lig. Popliteum obliquum	Косая подколенная связка	Гояла кIелара раз кЮзйохург	Коган гоьлан хоттарг чIагIйо
167	Lig. Pubicum superius	Верхняя лобковая связка	ГIашхоттен лакхара кЮзйохург	ГIашхоттен хоттарг чIагIйо
168	Lig. Pubofemorale	Лобково-бедренная связка	ГIашхоттен-варен кЮзйохург	Варе дIайигаран барам латтабо
169	Lig. Puboprostaticum	Лобково-предстательная связка	ГIашхоттен-гIашIийдарган кЮзйохург	Юкьяхь шен цIарах обзг йолуш хуьлу
170	Lig. Puboprostaticum (pubovesical) laterale	Латеральная лобково-предстательная (лобково-пузырная) связка	ГIашхоттен-гIашIийдарган йистехьара кЮзйохург	Хьахийначу воканашна юккьехь хуьлу
171	Lig. Puboprostaticum (pubovesical) medium	Средняя лобково-предстательная (лобково-пузырная) связка	ГIашхоттен-гIашIийдарган (гIашхоттен-ахкарган) кЮзйохург	Хьахийначу воканашна юккьехь хуьлу
172	Lig. Pubovesicale	Лобково-пузырная связка	ГIашхоттен-ахкарган кЮзйохург	Хьахийначу воканашна юккьехь хуьлу
173	Lig. Quadratum	Квадратная Связка	Еаков кЮзйохург	Чупхьяьрсан белшехьа йолу хоттарг чIагIйо
174	Lig. Radiocarpum dorsale	Тыльная лучезапястная связка	Чупхьяьрсан-билзиган тIехьашхара кЮзйохург	Чупхьяьрсан-билзиган хьякхолг чIагIйо
175	Lig. Reflexum	Загнутая связка	Саттийна кЮзйохург	Чожа тIехулара хIоз чIагIбо
176	Lig. Sacrococcygeum articulare	Суставная крестцово-копчиковая связка	ГIортхоттен-цIоганан хоттарган кЮзйохург	Хьахийначу даьIахкашна юккьехь хуьлу
177	Lig. Sacrococcygeum dorsale profundum	Глубокая дорсальная крестцово-копчиковая связка	ГIортхоттен-цIоганан кIоргера тIехьашхара кЮзйохург	Хьахийначу даьIахкашна юккьера хоттарг чIагIйо
178	Lig. Sacrococcygeum	Поверхностная дорсальная	ГIортхоттен-цIоганан тIехулара	Хьахийначу даьIахкашна

	dorsale superficiale	крестцово- копчиковая связка	тЕхьашхара кЮзийохург	юккьера хоттарг чIагIю
179	Lig. Sacrococcygeum laterale	Латеральная крестцово- копчиковая связка	Гортхоттен- цIоганан йистехьара кЮзийохург	Хьахийначу даьIахкашна юккьехь хуьлу
180	Lig. Sacrococcygeum ventrale	Вентральная крестцово- копчиковая связка	Гортхоттен- цIоганан чьнан кЮзийохург	Гортхоттен- цIоганан хоттарг чIагIю
181	Lig. Sacroiliaca dorsalia	Дорсальные крестцово- подвздошные связки	Гортхоттен-хонан тЕхьашхара кЮзийохургаш	Гортхоттен- хонан хоттарг чIагIю
182	Lig. Sacroiliaca interossea	Межкостные крестцово- подвздошные связ- ки	ДаьIахкашна юккьера гортхоттен-хонан кЮзийохургаш	Гортхоттен- хонан хоттарг чIагIю
183	Lig. Sacroiliacum posterius breve	Короткая задняя крестцово- подвздошная связка	Гортхоттен-хонан тЕхьара йоца кЮзийохург	Хьахийначу даьIахкашна юккьехь хуьлу
184	Lig. Sacroiliacum posterius longum	Длинная задняя крестцово- подвздошная связка	Гортхоттен-хонан тЕхьара еха кЮзийохург	Хьахийначу даьIахкашна юккьехь хуьлу
185	Lig. Sacrospinale	Крестцово-остистая связка	Гортхоттен- миндан кЮзийохург	Дуьхь-дуьхал галморзахь- яларца юхан даьIахкаш кьовлу
186	Lig. Sacrotuberale	Крестцово- бугорная связка	Гортхоттен-гун кЮзийохург	Хонан а, гортхоттен а даьIахкаш кьовлу
187	Lig. Sacrouterina	Крестцово- маточные связки	Гортхоттен- гIастан кЮзийохургаш	Гортхоттен- юхан хоттаялар чIагIдо
188	Lig. Serosa	Серозные связки	МIаьдиган кЮзийохургаш	Воканаш тIе харапхенаш дуьгу, воканаш шайн меттехь латтайо
189	Lig. Spheno- mandibulare	Клиновидно- нижнечелюстная связка	Зайл-салазан кЮзийохург	Лахарчу мочхалан хоттарган корта хоттарган кЮгахь латтабо
190	Lig. Spirale	Спиральная связка	Хьерчларан	ЛергнIаьнин

			кЮзйохург	хоршахь хуьлу
191	Lig. Sternoclaviculare anterius	Передняя грудиноключичная связка	Некхауьнан-динбухкан хьалхара кЮзйохург	Хьахийначу даьIахкашна тIетасало
192	Lig. Sternoclaviculare posterius	Задняя грудиноключичная связка	Некхауьнан-динбухкан тIехьара кЮзйохург	Хьахийначу даьIахкашна тIетасало
193	Lig. Sternocostale intraarticular	Внутрисуставная грудинореберная связка	Некхауьнан-пIендарийн хоттаргаш чуьра кЮзйохург	Некхауьнан-пIендарийн хоттаргаш йокьбу
194	Lig. Sternocostale radiata	Лучистые грудинореберные связки	Некхауьнан-пIендарийн зIаьнаре кЮзйохургаш	Некхауьнан-пIендарийн хоттаргаш чIагIйо
195	Lig. Sternopericardiaca	Грудиноперикардальные связки	Некхауьнан-дегамордан кЮзйохург	Некхауьнна тIера дегамордана тIетасало
196	Lig. Sternoxiphoideum	Грудиномечевидная связка	Некхауьнан-дегаIайган кЮзйохург	Хьахийначу меттехь хуьлу
197	Lig. Stylohyoideum	Шилоподъязычная связка	Юн-шалгонан кЮзйохург	Лахара мочхал арахьа ца доуьйту
198	Lig. Stylomandibular	Шилонижнечелюстная связка	Юн-салазан кЮзйохург	Лахара мочхал арахьа ца доуьйту
199	Lig. Supraspinalia	Надостистые связки	Минда тIехулара кЮзйохургаш	БукьдаьIахкийн миндан гаьннашна тIехула хуьлу
200	Lig. Suspensoria mammaria	Связки, поддерживающие молочную железу	Некхан Ийдарг сацо кЮзйохургаш	Некхан Ийдарг сацош болх бо
201	Lig. Suspensorium axillae	Подвешивающая связка подмышки	ТемакIелонаш хьалаухку кЮзйохург	Хьахийна болх бо
202	Lig. Suspensorium glandulae lacrimalis (Soemmerring)	Подвешивающая связка слезной железы (Земмерринга)	БIаьрхин Ийдарг сацадо кЮзйохург (Земмерринган)	
203	Lig. Suspensorium ovarii	Связка, подвешивающая яичник	ЭрацIарни сацайо кЮзйохург	

204	Lig. Suspensorium penis	Связка, подвешивающая половой член	Эравока сацадо кЮзйохург	
205	Lig. Suspensorium trochleae	Подвешивающая связка блока	Трохле сацайо кЮзйохург	
206	Lig. Talocalcaneal fibular	Малоберцовая таранно-пяточная связка	Чунастаран гЮлган-кЮжин кЮзйохург	Хъахийначу даЮахкашна юккЪехъ хуьлу

III ДАКЪА ОЪЗГАШ IАМОР УЧЕНИЕ О МЫШЦАХ MYOLOGIA

Хьизэр-гIорторан чорхан хьизэр кхочушдечу пхьидех оъзгаш *musculi* олу. Оъзгийн пхьидаш оъзган дилханах *textus muscularis* кхолаелла ю. Оъзгийн дилха Илмано шина декъе докъбу: шера дилха долу оъзгаш *textus muscularis nonstriatus*, дилхалахь пурхсизаш долу оъзгаш *textus muscularis transversostriatus*.

Шера дилха долу оъзгаш ша-шаха болх беш хуьлу, пурхсизаш долу оъзгаш—
Iуналли кIел хуьлу.

Ша-шаха болх бечу оъзгаша хара йолчу воканийн а, цIий лела а, собла лела а харапхенийн оганашкахь оъзгийн чкъор кхуллу. Шера дилха долчу оъзгаша харапхенийн озор-барам *tonus* латтабо, хара йолчу воканийн чIагар-хьизэр *peristaltica* кхочушдо. Ша-шаха болх бечу оъзгийн дилха оъзгсалгех кхоллало, оъзгсалгийн салгмутталахь оъзгхьесий *myofibrilla* хуьлу.

Пурхсизаш долу оъзган дилха шина декъах лаьтта *textus muscularis transversostriatus*: дегIан чорхан оъзгийн дилха *textus muscularis striatus (sceleti)*, деган оъзгийн дилха *textus muscularis cardiacus*.

ДегIан чорхан оъзгаш дукха хIоььнаш, пурхсизаш долчу оъзгийн хьесех лаьтта *myofibra transversostriata*. ДегIан чорхан оъзгаш 600 гергга ю, дегIан йозаллехь церан дакъа 40% гIоьрттуш хуьлу. Оъзгийн хIора хьеса гонаха а, и хьесий вовших къастош а оъзгпардонаш хуьлу. Хьесашна юккъерачу оъзгпардонаша хьесий цIевнашка доьхку.

Цхьайолчу оъзгашна шайна а, церан цIевнашна а гонаха моьрдиг хуьлу. Моьрдиг кхоллало масех мIаьдигчкъор тIеттIадуьжуш вовшахкхетарх. Оъзгпардонаш а, моьрдиг а оъзгийн йистонашкахь хьорзамех йозало, хьорзамаш тайп-тайпанчу даьIахкех йозало.

Деган оъзгаш, пурхсизаш доллушехь, ша-шаха болх бечех ю. Деган ша-шаха болхбар кхочушдеш ю деган йозуш йоцу салатторан къеп. Деган йозуш йоцчу салатторан къепехь шиэлахь кхоллало синкосташ, цара деган деттадалар цхьаьнаэшарехь латтадо.

Болх барехь оъзгаш маситта тайпа къастайо: меже тIеялораш, дIаюьгурш, арахьа хьовзораш, чохьа хьовзораш, тIесаттораш, юхасаттораш.

Оъзгаш дегIан меженашца къастайо: коьртан оъзгаш, дегIан оъзгаш, лакхара меженийн оъзгаш, лахара меженийн оъзгаш. Иштта шаьш хуьлучу меттигца а къастайо оъзгаш: тIехулара, кIоргера, йистехьара, юккъехьара.

Оъзгаша даьIахкашций, кIозйохургашций цхьаьна кхуллу анатомин хьизэр-гIорторан чарх олу дакъа.

№	ЛАТИНИЙН МАТТАХЬ	ОЪРСИЙН МАТТАХЬ	НОХЧИЙН МАТТАХЬ	КХЕТОР
1	Aponeurosis	Апоневроз	Чапхьорзам	
2	Aponeurosis m. obliqui externi abdominis	Апоневроз наружной косой мышцы живота	Ген арахьара раз оьзган чапхьорзам	
3	Fascia antebrachii	Фасция предплечья	Пхьяьрсан моьрдиг	
4	Fascia iliaca	Подвздошная фасция	Хонан моьрдиг	
5	Fascia transversalis	Поперечная фасция	Пурх моьрдиг	
6	Galea aponeurotica (aponeurosis epicranialis)	Сухожильный шлем (надчерепной апоневроз)	Кобртан чапхьорзам	Туйтананна тЕхулахь хуьлу
7	m. Abductor digiti minimi pedis	Мышца, отводящая мизинец стопы	Коган цIаза-пIелг дIабуйгу оьзг	Коган цIаза-пIелг, дIабуйгуш, саттабо
8	m. Abductor digiti minimi (manus)	Мышца, отводящая мизинец (кисти)	Куййган цIаза-пIелг дIабуйгу оьзг	ЦIаза-пIелг дIабуйгу
9	m. Abductor hallucis	Мышца, приводящая большой палец стопы	Коган нана-пIелг тIебало оьзг	Саттабеш, тIебалабо нана-пIелг
10	m. Abductor pollicis brevis	Короткая мышца, отводящая большой палец кисти	Куййган нана-пIелг дIабуйгу йоца оьзг	Куййган нана-пIелг дIабуйгу
11	m. Abductor pollicis longus	Длинная мышца, отводящая большой палец кисти	Нана-пIелг дIабуйгу еха оьзг	Нана-пIелг арахьа буйгуш болх бо
12	m. Adductor longus	Длинная приводящая мышца	ТIеяло еха оьзг	Варе тIеялош болх бо

13	m. Adductor pollicis	Мышца, приводящая большой палец кисти	Куыйган нана-пелг тебало оьзг	Куыйган нана-пелг тебалош дуюхьалхоттабо
14	m. Anconeus	Локтевая мышца	Чупхьяьрсан оьзг	Пхьярс гоблехь нисбо
15	m. Aponeurosis palmaris	Ладонный апоневроз	Кераюкьян чIапхьорзам	Куыйгана чохья агIор хуьлу
16	m. Auricularis posterior	Задняя ушная мышца	Лерган тIехьара оьзг	Лерг тIехьяузу
17	m. Auricularis superior	Верхняя ушная мышца	Лерган лакхара оьзг	
18	m. Biceps brachii	Двуглавая мышца плеча	Пхьяьрсан ши корта болу пхьид	ГIоран пхьид
19	m. Biceps femor	Двуглавая мышца бедра	Варен ши корта болу оьзг (пхьид)	Гоблехь ност, саттош, арахья юьгу
20	m. Biceps femoris	Двуглавая мышца бедра	Варен ши корта болу оьзг (пхьид)	Варе хонан хоттаргехь саттайо
21	m. Brachioradialis	Плече-лучевая мышца	Белшан-бупхьяьрсан оьзг	Пхьярс гоблехь саттош болх бо
22	m. Coracobrachialis	Клювовидно-плечевая мышца	ЗIакаргонан-белшан оьзг	Белш хоттаргехь саттайо
23	m. Deltoideus	Дельтовидная мышца	Белшан куйн оьзг	Белш хоттаргехь хьалаойу, хьовзайо
24	m. Depressor anguli oris	Мышца, опускающая угол рта	Бетан йист охьайоуьйту оьзг	
25	m. Depressor labii inferioris	Мышца, опускающая нижнюю губу	Лакхара балда охьадоуьйту оьзг	Лакхара балда охья а, арахья а узуш болх бо
26	m. Digastricus	Двубрюшная мышца	Ши ге долу оьзг	Ши ге долуш хуьлу (хьалхара, тIехьара)
27	m. Extensor carpi radialis brevis	Короткий лучевой разгибатель запястья	Билзиган бупхьяьрсехьара хьаласатто йоца оьзг	Куьг хьаласаттадо
28	m. Extensor carpi radialis longus	Длинный лучевой разгибатель запястья	Билзиган бупхьяьрсехьара хьаласатто еха оьзг	Куьг, хьала а саттош, бупхьяьрсехья дуюгу
29	m. Extensor carpi ulnaris	Локтевой разгибатель запястья	Билзиган чIупхьяьрсехьара хьаласатто оьзг	Куьг, хьакхолгехь хьала а саттош, бупхьяьрсехья дуюгу

30	m. Extensor digitorum (manus)	Разгибатель пальцев кисти	Куьйган пѐлгаш хьаланисден оьзг	II-V-гIа пѐлгаш хьаланисдо
31	m. Extensor digitorum brevis	Короткий разгибатель пальцев	Коган пѐлгаш хьаласаттаден йоца оьзг	Коган пѐлгаш хьаласаттадо
32	m. Extensor digitorum longus	Длинный разгибатель пальцев (стопа)	Коган пѐлгаш хьаласаттаден еха оьзг	Ког арахьа буьгу, хьаланисбо
33	m. Extensor hallucis brevis	Короткий разгибатель большого пальца стопы	Коган нана-пѐлг хьаласаттабен йоца оьзг	Нана-пѐлг, хьала а саттош, арахьа узу
34	m. Extensor pollicis brevis	Мышца - короткий разгибатель большого пальца кисти	Куьйган нана-пѐлган хьаласатто йоца оьзг	Нана-пѐлг хьаласаттабо, дIабуьгу
35	m. Extensor pollicis longus	Мышца - длинный разгибатель большого пальца кисти	Куьйган нана-пѐлган хьаласатто еха оьзг	Нана-пѐлг хьаласаттабо, дIабуьгу
36	m. Fibularis brevis	Короткая малоберцовая мышца	Чунастаран йоца оьзг	Ког лелабо
37	m. Fibularis longus	Длинная малоберцовая мышца	Чунастаран еха оьзг	Ког саттабо, арахьа буьгу
38	m. Flexor carpi radialis	Лучевой сгибатель запястья	Билзиган бупхьаьрсехьа тIесатто оьзг	Хьакхолгехь куьг тIесаттош дIадуьгу оьзг
39	m. Flexor carpi ulnaris	Локтевой сгибатель запястья	Билзиган чIупхьаьрсехьа тIесатто оьзг	Куьг тIедалош болх бо
40	m. Flexor digiti minimi brevis(pedis)	Короткий сгибатель мизинца (стопы)	Коган цIаза-пѐлг тIесатто йоца оьзг	ЦIаза-пѐлг саттабо, тIебалабо
41	m. Flexor digitorum longus(pedis)	Мышца – длинный сгибатель пальцев стопы	Коган пѐлгаш сатто еха оьзг	Коган пѐлгаш саттадеш болх бо
42	m. Flexor digitorum brevis(pedis)	Короткий сгибатель пальцев (стопы)	Коган пѐлгаш тIесатто йоца оьзг	Коган пѐлгаш тIесаттадо
43	m. Flexor hallucis brevis	Короткий сгибатель большого пальца стопы	Коган нана-пѐлг тIесатто йоца оьзг	Коган нана-пѐлг тIесаттабо

44	m. Flexor hallucis longus	Мышца – длинный сгибатель большого пальца стопы	Коган нана-пелг тесатто еха озг	Коган нана-пелг тесаттабо
45	m. Flexor pollicis brevis	Мышца – короткий сгибатель большого пальца кисти	Куыйган нана-пелг тесатто йоца озг	Куыйган нана-пелг саттош духьалбуьгу
46	m. Flexor pollicis longus	Длинный сгибатель большого пальца кисти	Нана-пелг сатто еха озг	Куыйган нана-пелган бухьыгаш чувсаттабо
47	m. Extensor digitorum superficialis	Поверхностный сгибатель пальцев	Шелгаш тесатто техулара озг	Куыйган пелгаш тесаттадо
48	m. Gastrocnemius	Икроножная мышца	Настарпхьидан озг	Ког саттабо
49	m. Gluteus maximus	Большая ягодичная мышца	ХонамаИган йоккха озг	Варе хьаланисйо, араhya узу
50	m. Gluteus medius	Средняя ягодичная мышца	ХонамаИган юккьера озг	Ког дабуьгу, хьовзабо
51	m. Gracilis	Тонкая мышца	Варен юткаьа озг	Варе тейялайо, чохьахьовзайо
52	m. Hypothenor	Возвышение мизинца	Цаза-пелган хьалхахьара ге	Цаза-пелган бухехь хуьлу
53	m. Pectoralis	Подвздошная мышца	Хоттаршан озг	
54	m. Pectoralis	Подвздошно-реберная мышца	Хонан-пендарийн озг	ДегI леладо
55	m. Pectoralis (pars thoracica)	Подвздошно-реберная мышца груди	Некхан хонан-пендарийн озг	Цхьаь хебаш, лаг а, дегI а саттадо, ший хебаш – хьаланисдо
56	m. Pectoralis lumborum	Подвздошно-реберная мышца поясницы	Хоттаршан хонан-пендарийн озг	Цхьаь хебаш, дегI ша хебачу агIор саттадо, ший цхьаьна хебаш, дегI хьаланисдо
57	m. Psoas	Подвздошно-поясничная мышца	Хонан-гIортхоттен озг	Варе гена тейялош, жимма араhya юьгуш болх бо
58	m. Infraspinatus	Подостная мышца	Минда клелара озг	Айна куьг тыхьадуьгу, белшехь пхарс араhya хьовзабо
59	m. Intercostales externi	Наружные межреберные мышцы	Шендаршна юккьера араhya озгаш	Шендарш хьалаойу, садаIаран хьизрехь дакьалоцу

60	m. Intercostales interni	Внутренние межреберные мышцы	Шендаршна юккьера чохъара озгаш	Шендарш охъадохкуйт, садаIаран хъиэрехъ дакъалоцу
61	m. Interossei palmares	Ладонные межкостные мышцы	Кераюкъан даIахкашна юккьера озгаш	Кераюкъ лелош болх бо
62	m. Interosseus dorsalis (manus)	Первая тыльная межкостная мышца (кисти)	Куыйган тIехъашхенан дуьххярлера даIахкашна юккьера озг	Шелгаш дIасалелош болх бо
63	m. Interosseus dorsalis (pedis)	Тыльная межкостная мышца (стопы)	Коган тIехъашхен даIахкашна юккьера озг	Шелгийн когехъара даIахкаш тIесаттайо, буьхъигаш хъаланисбо
64	m. Latissimus dorsi	Широчайшая мышца спины	Букъан тIехшуьйра озг	Белш охъаюьгу
65	m. Levator alequae nas. Labii superioris	Мышца, поднимающая верхнюю губу и крылья носа	Лакхара балда а, меран тIемаш а хъалаойу озг	Бетан го лелабо
66	m. Levator anguli oris	Мышца, поднимающая угол рта	Бетан йист хъалаойу озг	Бетан йист лелайо
67	m. Levator scapulae	Мышца, поднимающая лопатку	Пханар хъалаойу озг	Пханар леладо
68	m. Longissimus	Длиннейшая мышца	ТIехъеха озг	Корта дIасахъовзош, букъсурт нисдеш болх бо
69	m. Longissimus capitis	Длиннейшая мышца головы	Кобртан тIехъеха озг	Корта лелабо
70	m. Longissimus cervicis;	Длиннейшая мышца шеи	Логан тIехъеха озг	Букъсурт леладеш болх бо
71	m. Longus colli	Длинная мышца шеи	Логан еха озг	Ворта агIор саттош болх бо
72	m. Masseter	Жевательная мышца	Ювшаран озг	Лакхара мочхал хъаладохуьйтуш а, хъалхахъатоттуш а болх бо
73	m. Mentalis	Подбородочная мышца	Чениган озг	Чениган чкъор къовлуш, малдеш болх бо

74	m. Mylohyoideus	Челюстно-подъязычная мышца	Салазан-шалгонан оьзг	Шалго даьIахк хьалаойу, мочхал охьаузу
75	m. Obliquus capitis inferior	Нижняя косая мышца головы	Коьртан лахара раз оьзг	Корта лелабеш болх бо
76	m. Obliquus capitis superior	Верхняя косая мышца головы	Коьртан лакхара раз оьзг	Корта лелабеш болх бо
77	m. Obliquus externus abdominis	Наружная косая мышца живота	Ген арахьара раз оьзг	ДегI охьасаттош болх бо
78	m. Obliquus internus abdominis	Внутренняя косая мышца живота	Ген чохьара раз оьзг	ДегI леладеш болх бо
79	m. Obturatorius externus	Наружная запираательная мышца	Арахьара дIакьовларан оьзг	Варе арахьа хьовзайо
80	m. Occipitofrontalis (venter frontalis et venter occipitales)	Затылочно-лобная мышца (лобное брюшко и затылочное брюшко)	ТIуьскан-хьаьжан оьзг (хьаьжан ге, тIуьскан ге)	ТIуьскан-хьаьжан оьзган дакьа
81	m. Omohyoideus	Лопаточно-подъязычная мышца	Пханаран-шалгонан оьзг	Шалго даьIахк охьаузу
82	m. Opponens digiti minimi manus	Мышца, противопоставляющая мизинец кисти	Куьйган цIаза-пIелг дуьхьалхIотто оьзг	Куьйган цIаза-пIелг нана-пIелгана дуьхьалхIоттабо
83	m. Opponens pollicis	Мышца, противопоставляющая большой палец кисти	Куьйган нана-пIелг дуьхьалхIотто оьзг	Нана-пIелг куьйгана духьалбалабо
84	m. Orbicularis oculi	Круговая мышца глаза	БIаьрган гонан оьзг	БIаьрг дIахьаббеш а, бIаьрхин тIоьрмиг шорбеш а болх бо
85	m. Orbicularis oris	Круговая мышца рта	Бетан гонан оьзг	Бетан го кьовлу оьзг
86	m. Palmaris brevis	Короткая ладонная мышца	Кераюкьан йоца оьзг	Кераюкьан чкьор дулу
87	m. Palmaris longus	Длинная ладонная мышца	Кераюкьан еха оьзг	Куьг саттош а, кераюкьан чIапхьорзам юлуш а болх бо
88	m. Pectineus	Гребешковая мышца	ТIилдигаш йолу оьзг	Варе тIеялош, арахьа хьовзош болх бо

89	m. Pectoralis major	Большая грудная мышца	Некхан йоккха оьзг	Куьйгаш дегIа тIедаладо, хьалаайина куьг охьадоуьйту, садаIаран хьизрехь дакъалоцу
90	m. Pectoralis minor	Малая грудная мышца	Некхан жима оьзг	Пханар, охьадалош, хьалхахьа озадо, садаIаран хьизрехь дакъалоцу
91	m. Platysma	Подкожная мышца шеи	Логан чкьура кIелара оьзг	Логан чкьор хьалаузу, бетан йист охьаузу
92	m. Popliteus	Подколенная мышца	Гоьла кIелара оьзг	Ност тIесаттаеш, чохьхахьовзош болх бо
93	m. Pronator quadratus	Квадратный пронатор	ЕакIов пронатор	Куьг-меже чохьхахьовзош болх бо
94	m. Pronator teres	Круглый пронатор	Горга пронатор	Пхьарс гоьлехь саттабо
95	m. Psoas major	Большая поясничная мышца	Хоттаршан йоккха оьзг	Варе, хонан хоттаргехь саттаеш, тIеялайо
96	m. Psoas minor	Малая поясничная мышца	Хоттаршан жима оьзг	ДегI саттадо, хонан моьрдиг юлу
97	m. Pterygoideus lateralis	Латеральная крыловидная мышца	Йистехьара тIамтера оьзг	Цхьана агIор хебаш, мочхал вукху агIор саттадо, шина агIор хебаш – хьалхахьа дуьгу
98	m. Pterygoideus medialis	Медиальная крыловидная мышца	Юккьехьара тIамтера оьзг	Мочхал хьалхахьа далош болх бо
99	m. Pyramidalis	Пирамидальная мышца	Пирамидин кепехь оьзг	Варе дIаюьгуш, хьовзош болх бо
100	m. Quadratus lumbomm	Квадратная мышца поясницы	Хоттаршан еакIов оьзг	Букьсуьртан хоттаршан дакъа саттадо
101	m. Quadriceps femoris	Четырехглавая мышца бедра	Варен биь корта болу пхьид	Варе хьовзош болх бо
102	m. Quadriceps femoris	Четырехглавая мышца бедра	Варен биь корта болу оьзг (пхьид)	Ност хьаласаттайо, варе хонан хоттаргехь саттош дакъалоцу
103	m. Rachialis	Плечевая мышца	Белшан оьзг	Пхьарс тIебалош болх бо
104	m. Rectus abdominis	Прямая мышца живота	Ген нийса оьзг	Некхан ваз юха тIедалош болх бо
105	m. Rectus capitis posterior major	Большая задняя прямая мышца головы	Коьртан тIехьара йоккха нийса оьзг	Корта дIасахьовзош болх бо

106	m. Rectus capitis posterior minor	Малая задняя прямая мышца головы	Коьртан тЕхьара жима нийса оьзг	Корта дІасахьовзош болх бо
107	m. Rectus femoris	Прямая мышца бедра	Варен нийса оьзг	Варе хьаласаттош болх бо
108	m. Rhomboideus (major et minor)	Большая и малая ромбовидные мышцы	Йоккха а, жима а ромбах тера оьзгаш	Пханар букьсуьрта тЕ дуьгу
109	m. Risorius	Мышца смеха	Веларан оьзг	Къажаран хьиэрехь дакъалоцу
110	m. Sartorius	Портняжная мышца	Тегархойн оьзг	Хонан хоттаргехь варе а, гоьлан хоттаргехь ност а саттайо
111	m. Scalenus (anterior, medius, posterior)	Лестничные мышцы (передняя, средняя, задняя)	Ламин оьзгаш (хьалхара, юккъера, тЕхьара)	Ворта лелош болх бо
112	m. Semimembranosus	Полуперепончатая мышца	Ахпардонийн оьзг (варе)	Варе хьаласаттайо
113	m. Semispinalis capitis	Полуостистая мышца головы	Коьртан ахминда гонан оьзг	Корта, букьсурт леладо
114	m. Semispinalis cervicis	Полуостистая мышца шеи	Логан ахминдан оьзг	Букьсуьртан лакхара дакъа нисдеш болх бо
115	m. Semispinalis thoracis	Полуостистая мышца груди	Некхан ахминдан оьзг	Букьсуьртан лакхара дакъа хьаланисдо
116	m. Semitendinosus	Полусухожильная мышца	Ахъхьорзам йолу оьзг	Варе хьала а нисъеш, ност, арахья а юьгуш, чусаттайо
117	m. Serratus anterior	Передняя зубчатая мышца	Хьалхара цергаш йолу оьзг	Пханар, арахья озош, хьалхахья дуьгу, куьг хьалаойуш гІо до, садаІаран хьиэрехь дакъалоцу
118	m. Serratus posterior inferior	Нижняя задняя зубчатая мышца	Лакхара тЕхьара цергаш йолу оьзг	Лакхара пІендарш охьаозадо
119	m. Soleus	Камбаловидная мышца	ЧІапа-чІерах тера оьзг	Ког лелабо
120	m. Spinalis	Остистая мышца	Миндан оьзг	Букьсурт нисдо
121	m. Splenius capitis	Ременная мышца головы	Коьртан бахтар-оьзг	Корта дІасахьовзабо
122	m. Sternocleidomastoideus	Грудино-ключично-сосцевидная мышца	Некхауьнан-динбухкаран-лергагун оьзг	Корта лелош болх бо

123	m. Sternohyoideus	Грудино-подъязычная мышца	Некхауьнан-шалгонан оьзг	Шалго даьлахк охьайоуьйтуш болх бо
124	m. Sternothyroideus	Грудинно-щитовидная мышца	Некхауьнан-кхалкьтера оьзг	Кхалкьчохчам охьаозош болх бо
125	m. Subclavius	Подключичная мышца	Динбухка келара оьзг	Динбухка охьа а, юккьехьа а озайо
126	m. Subscapularis	Подлопаточная мышца	Пханара келара оьзг	Белшан хоттаргехь куьг-меже хьовзайо, хьалаяхийтина куьг-меже охьайохуьйту
127	m. Supinator	Мышца-супинатор	Супинатор-оьзг	Белш арахьа хьовзайо, пхьарс гоьлехь нисбо
128	m. Temporalis	Височная мышца	Лергаюхан оьзг	Лахара мочхал, тлехьа а дуьгуш, хьаладаладо
129	m. Tensor fasciae latae	Напрягатель широкой фасции	Шуьйра моьрдиг юлу оьзг	Ност гоьлехь а, варе хонехь а саттош болх бо
130	m. Teres major	Большая круглая мышца	Йоккха горга оьзг	Белш чохьяхьа хьовзайо, тлеляйо
131	m. Teres minor	Малая круглая мышца	Жима горга оьзг	Белш арахьахьа хьовзайо, тлехьа озайо
132	m. Thenar	Возвышение большого пальца	Нана-пелган хьалхахьара ге	Куьйган нана-пелган бухехь хуьлу
133	m. Tibialis anterior	Передняя большеберцовая мышца	Бунастаран хьалхара оьзг	Ког лелабо
134	m. Tibialis posterior	Задняя большеберцовая мышца	Бунастаран тлехьара оьзг	Ког-меже тлесаттайо, чохьа хьовзайо, тлеляйо
135	M. Transversus abdominis	Поперечная мышца живота	Ген пурх оьзг	Ген ога дулуш болх бо
136	m. Trapezius	Трапециевидная мышца	Трапечиц тера оьзг	Пханар букьсуьртана юххе далош болх бо
137	m. Triceps brachii	Трехглавая мышца плеча	Пхьаьрсан кхо корта болу оьзг (пхьид)	Пхьарс хьаласаттабо
138	m. Vastus lateralis	Латеральная широкая мышца бедра	Варен йистехьара шуьйра оьзг	Варе хьаласаттош болх бо
139	m. Vastus medius	Медиальная широкая мышца бедра	Варен юккьехьара шуьйра оьзг	Ност хьаласаттош болх бо
140	m. Zygomaticus major	Большая скуловая мышца	Блаьрдаьлахкан йоккха оьзг	Бат хьала а, агюр а узуш болх бо

141	m. Zygomaticus minor	Малая скуловая мышца	БӀаьрдаьӀахкан жима оьзг	Балданий, мераний юккьера кӀаг кӀаргбеш болх бо
142	mm. Lumbricales	Червеобразные мышцы	Коган нӀаьних тера оьзгаш	Коган пӀелгийн буьхьигаш тӀесаттадо
143	mm. Lumbricales (manus)	Червеобразные мышцы (кисти)	Куьйган нӀаьних тера оьзгаш	Куьйган пӀелгаш леладо
144	Tendo	Сухожилие	Хьорзам	Оьзган чаккхенашкахь хуьлу
145	Venter	Брюшко мышцы	Оьзган ге	Оьзган юккьера дакъа

IV ДАКЪА

КХАЧА ОХЬУ КЪЕП

ПИЩЕВАРИТЕЛЬНАЯ СИСТЕМА SYSTEMA DIGESTORIUM

Кхача охьучу къепо кхочушдо юург кхаллар, Ювшар, ахьар, худар, кхача охьу марш чухула цуьнан хьизр а, пайдехь доцу дакъа арадаккхар а. Кхача охьучу воканашна юкъайогӀу: бага *cavitas oris* (шен воканашца – цергаш *dens*, мотт *lingua s.glossus*, Ийдаргаш *glandulae*), тӀеда къамкъарган лаг *pharynx*, тӀеда къамкъарг *oesophagus*, хьер (зорх) *gaster (ventriculis)*, оза йобхь *intestinum tenue*, дейобхь *intestinum crassum*.

Йобхьан марша чу схьаделлало кегий Ийдаргаш, даккхийчу Ийдаргийн муттаИйдало пхенаш а: туйИйдаргаш, доӀах *hepar*, наб *pancreas*.

Кхача чекхболучу хара йолчу воканийн зӀенах кхача охьу марш олу. Адаман кхача охьу марш 8-12 м беа хуьлу. Кхача охьучу къепан дакъа ду иза. Кхача охьу болх дӀаболало багахь, кхача Ювшарца. Багахь Ӏаьвшина баьллачу кхачанан авгол хуьлу. Кхачанан авгол кхуллуш дакъалоцу бага Ийдалучу туйно. Хилла баьлла авгол меттан ораме дӀатотту матто, логан къурдбаран хьизро авгол тӀеда къамкъарге тотту. КхидӀа кхачанан авгол тӀеда къамкъаргехула хьера чу кхачабо тӀеда къамкъарган чӀагархьизро. Хьера чохь хударан болх болало. Хи а, цхьацца яйн молекулаш йолу напдакъош а худу хьеран оганашкахь. Хьера чохь кхачанан авголах кхачанан худар хуьлу, иза оьшучу барамехь мустло, шагло. Кхача охьучу маршан оганашкахь хуьлу гаттенаш а, чобкъовлургаш а. Цара сацадо кхачанан худар хӀора воканехь оьшшучу ханна. Хьера чуьра кхачанан худар голайобхь чу кхочу. Цигахь болало кхача кӀорггера ахьаран болх: мохьаргаш, кӀайлгаш, марзалгаш атар, дӀахудар.

КхидӀа оза йобхьа чохь дӀабобду ахьаран, дӀахударан болх. Оза йобхьа чуьра кхачанан худар дейобхье кхочу. ДӀахудаза дисина, пайдехь доцу кхачанан дакъа дейобхьехь юханга кечдо, ара а доккху. Кхача охьучу маршан харайолчу воканашкахь атаран, дӀахударан болх чекхбаьлча, кхачанан кхочушхилла яьллачу муст-шогалло цу воканийн оганашкахь карзахе кхуллу. Кхоллаеллачу карзахено тӀамаре дохуйту синкост. ТӀамаран къепехь ю кхача охьу марш лело баьрче. Цигара догӀучу синкосто схьайобллу хара йолу воканийн гатте. Иштта, кхача охьучу маршан воканашкахь кхача сацоран, дӀахецаран барам латтабо тӀамаран къепехь йолчу кхача охьучу маршан урхаллин баьрчено.

№	ЛАТИНИЙН МАТТАХЬ	ОЪРСИЙН МАТТАХЬ	НОХЧИЙН МАТТАХЬ	КХЕТОР
1	Adenoides	Аденоиды	Мерадуймеш	Хуйоьлла йистина къамкъаргера дегахела
2	Appendix vermiformis	Червеобразный отросток	Совйохь	Къора йохьан цIаза-га
3	Arcus palatoglossus	Нёбно-язычная дуга	Стигалан-меттан Iад	Баганан хари чухьабжча, дуьххъара гушйолу гатте
4	Arcus palatopharyngeus	Нёбно-глоточная дуга	Стигалан- къамкъарган Iад	Баганан къамкъаргехъара гатте
5	Buccae	Щеки	Беснеш	Беснийн чобнан арахъара ога
6	Canalis radialis dentis	Канал корня зуба	Церган ораман харш	Церган харин дакъа
7	Cavum coronale	Полость коронки	Беттан хара	Церган харин дакъа
8	Cavum dentis	Полость зуба	Церган хара	Ораман а, бетан а юккъера хара
9	Cavum oris proprium	Собственно полость рта	Баганан чоб	Цергаш тIера акхабаганна тIекхаччалц хуьлу
10	Cavum oris	Полость рта	Баганан хара	Балдаш тIера акхабаганна тIекхаччалц хуьлу
11	Cecum	Слепая кишка	Къора йохь	Коча йохь дейохьбах хотталучу меттигал лахара дейохьан дакъа
12	Cementum.	Цемент	Церган гIоргIа	Орамна тIехулара кIозйохург тасало гIоргIалла
13	Collum dentis	Шейка зуба	Церган лаг	Церган доьлано лаьцна дакъа
14	Colon ascendens	Восходящая ободочная кишка	Ирхдоьду дейохь	Дейохьан хьалхара дакъа
15	Colon descendens	Нисходящая ободочная кишка	Охьадоьду дейохь	Дейохьан кхоалгIа дакъа

16	Colon sigmoideum	Сигмавидная ободочная кишка	Сеттина дейоьхь	Дейоьхьан доьалгIа дакъа
17	Colon transversum	Поперечная ободочная кишка	Пурх дейоьхь	Дейоьхьан шолгIа дакъа
18	Corona dentis	Коронка зуба	Церган ботт	Церган доьлел тIехулара дакъа
19	Corpus adiposum buccae	Жировое тело щеки	Беснин дума-тIилдиг	Беснин тIилдигна юккъера дума
20	Dens serotinus	Зуб мудрости	Кхетаман кхела	4 хуьлу: цергийн магIарийн йистошкахь цхьацца. 16-ний, 24 шараний юккъехь хьалайовлу
21	Dentes canini	Клыки	КIомсарш	4 хуьлу: 2 лахахь, 2 лакхахь. Цхьацца орам хуьлу
22	Dentes decidui	Зубы молочные	Хорцу цергаш (гацеш)	20 хуьлу. Бераллехь хорцу
23	Dentes incisivi.	Резцы	Хьалхара цергаш	8 хуьлу: 4 лахахь, 4 лакхахь. ХIораннан а цхьацца орам хуьлу
24	Dentes molaris.	Большие коренные зубы	Кхелаш	12 хуьлу: лахара аьтту 3, лахара аьрру 3, лакхара аьтту 3, лакхара аьрру 3
25	Dentes permanentes.	Зубы постоянные	Хаьрцина цергаш	Къанваллалц лаьтта
26	Dentes premolares.	Малые коренные зубы	Пхьарцергаш	8 хуьлу: лахара аьтту 2, лахара аьрру 2, лакхара аьтту 2, лакхара аьрру 2. Лакхара хьалхара пхьарцергаш шишша орам болуш хуьлу
27	Dentes.	Зубы	Цергаш	32 хуьлу: 16 лахахь, 16 лакхахь
28	Dentinum.	Дентин	Цергдилха	Церган чкъуьйриг тIера тIамар тIе

				кхаччалц йолу даЪахк
29	Diaphragma.	Диафрагма	Оъз	Некхан ваз ген чьонах къасто жижиган пардо
30	Ductus cysticus	Пузырный проток	Стиман ахарган пха	Стиман ахарга тѠера стиман боккха пхенах кхета пха
31	Ductus hepaticus communis	Общий печѠночный проток	ДоЪахан юкѠара стиман пха	ДоЪах тѠера стиман ахарган пхена тѠекхаччалц долу стиман пхенан дакъа
32	Ductus hepaticus dexter	Правый печѠночный проток	ДоЪахан стиман аьтту пха	ДоЪахан аьтту декѠа тѠера доЪахан юкѠара стиман пхенах кхета пха
33	Ductus hepaticus sinister	Левый печѠночный проток	ДоЪахан стиман аьрру пха	ДоЪахан аьрру декѠа тѠера доЪахан юкѠара стиман пхенах кхета пха
34	Ductus choledochus communis	Общий жѠлчный проток	Стиман юкѠара пха	ДоЪахан юкѠара стиман пха стиман ахарган пхенах кхетча кхоллало
35	Ductus interlobulares.	Междольковые жѠлчные протоки	ДоЪахан дакъалгаш юкѠара стиман пхенаш	ДоЪахан дакъалгаш юкѠара стим гулбен пхенаш
36	Duodenum	ДвенадцатипѠрстная кишка	Голайобъхъ	Коча йобъхан хьалхара дакъа (25-30 см). Гьолана тѠехьарчу огана тѠехъ схьабеллало стим Ийдало пха
37	Enamelum.	Эмаль	Церган чкъуьйриг	Цергана тѠехулара уггар онда даЪахк
38	Esophagus	Пищевод	ТѠеда къамкъарг	Къамкъарган лога тѠера хьера чу юург кхачош болу марш
39	Foramen caecum	Слепое отверстие	Меттан къора	Метта юкѠара

	linguae(morgagni i)	языка	Гуьрг	хоршан уггар кЮрга меттиг
40	Foramen apicis dentis.	Верхушечное отверстие зуба	Церган орамна буьххьера Гуьрг	Ораман буьххьехь тГамаран пхенаш арадовлу Гуьрг
41	Fossa tonsilaris	Ямка миндалины	Дегакхелийн кIаг	Багара шина Юдан юкь
42	Frenulum labii inferioris	Уздечка нижней губы	Лахарчу балдин хьаса	Лахара балдина тГера доьлаш тГе тасабелла хуьлу
43	Frenulum labii superioris	Уздечка верхней губы	Лакхарчу балдин хьаса	Лакхара балдиа тГера доьлаш тГе тасабелла хуьлу
44	Gingivae	Десна	Доьлаш	Цергийн орам лаяцначу мочхалийн дакьош тГера мазин пардо
45	Gl. Sublingualis	Подъязычная железа	Метта кIелара туйИийдарг	Иийдарган пха схьабеллало матта кIелахь
46	Glandula	Железа	Иийдарг	ДегIан тайп-тайпана муттанаш Иийдало воканаш. Иилмано ши тайпа къастадо: чуИийдаргаш, араИийдаргаш
47	Glandula parotis	Околоушная железа	Лергаюххера туйИийдарг	Бесни кIелахь, лакхара шолгIачу кхела юххехь схьабеллало туйИийдаран пха
48	Glandula submandibularis	Поднижнечелюстная железа	Лахара мочхал кIелара туйИийдарг	Матта кIелахь схьаделлало
49	Hepar	Печень	ДоIах	Стим Иийдало вока
50	Intestinum crassum	Толстый кишечник	Дейоьхь, стомма йоьхь	1-1,5м 7 декъах лаьтта: совйоьхь, кьора йоьхь, ирхдоьду дейоьхь, пурх дейоьхь, охьадоьду дейоьхь, сеттина дейоьхь, дамагI
51	Intestinum ileum	Подвздошная	Хонан йоьхь	Коча йоьхьан

		кишка		чаккхенера дакъа
52	Intestinum jejunum	Тошяя кишка	Оза йобъхъ	Коча йобъхан шолгIа дакъа
53	Intestinum tenue	Тонкий кишечник	Коча йобъхъ	Хъера тIера дейобъхъ тIе кхаччалц ду (2,4-4м деха хуьлу)
54	Isthmus faucium.	Перешеек зева	Къамкъарган юьхьиг (акха бага)	Баганна тIехъара херо
55	Labia oris.	Губы рта	Баганан балдаш	Баганан го къовлу ши вока
56	Lingua	Язык	Мотт	Чам хаабаларан, аз кхолларан, кхача Iовшаран вока
57	Omentum majus	Большой сальник (малый сальник)	Моллин куй (жима мохь-тIобьрмиг)	Деалха кхетта мордан чкъобрнашна юккъера мохь
58	Palatum	Нёбо	Стигал	Баганан а, меран а харанаш къасто ога
59	Palatum durum.	Твёрдое нёбо	Онда стигал	Стигалан хьалхара даIахкан дакъа
60	Palatum molle.	Мягкое нёбо	КIеда стигал	Стигалан тIехъара кIеда дакъа
61	Pancreas	Поджелудочная железа	Наб	Даккхий Iийдаргех долу вока. 2 литр гергга мутта Iовдало цунах дийнахь-бусий. ЧуIийдарган а, араIийдарган а болх бо
62	Papillae conicae	Конусовидные сосочки	Конустера зумалгаш	Дерриг тайпа хаадаларийн синпхенийн чаккхенаш хуьлу зумалгаш тIехъ
63	Papillae filiformes.	Нитевидные сосочки	Тетера зумалгаш	Дерриг тайпа хаадаларийн синпхенийн чаккхенаш хуьлу зумалгийн баххъашкахъ
64	Papillae foliatae	Листовидные	ГIатера	Меттан йистош

		сосочки	зуюмалгаш	тҀехь хуьлу. Чам хаабаларан зуюмалгех ю
65	Papillae fungiformes.	Грибовидные сосочки	Нускалтера зуюмалгаш	Массо зуюмалгна юккѐехь цхьацца патар хуьлу. Патарш юккѐехь хуьлу чам хаабаларан синпхенийн чаккхенаш
66	Papillae vallatae.	Желобовидные сосочки	Апаритера зуюмалгаш	7-12 хуьлу. ХҀора зуюмалгна гонаха харш хуьлу. Хоршахь хуьлу чоман патарш а, кегийчу Ийдаргийн делладаларш а
67	Periodontium.	Периодонт	Церг-хьорзам	Церган орам даҀахках хутту кҀозйохург
68	Peritoneum	Брюшина	Морд	Ген воканашна а, ген чоьнна а тҀехула хуьлу
69	Peritoneum parietale	Париетальная брюшина	Ген морд	Ген чоьнан оганашна тҀехула хуьлу
70	Peritoneum viscerale	Висцеральная брюшина	Воканийн морд	Воканашна тҀехула хуьлу
71	Pharynx	Глотка	Лаг (ТҀеда кьамкьарган лаг)	Кьурд баран, садаҀаран вока
72	Plicae circulares.	Круговые складки кишечника	Йоьхьан гохебарш	Кхача охьучу маьршан дуккха а шордаларех а, гаттенех а лаятта
73	Pulpa dentis.	Пульпа зуба	Церган тҀум	Цергана юккѐера харапхенаш (цҀийн, соьлан) а, синпхенаш а лела вока
74	Pylorus.	Привратник	Хьерйоьхь	Хьеран тҀехьара дакьа
75	Radix dentis.	Корень зуба	Церган орам	Церган даҀахко лаяцна дакьа

76	Rectum.	Прямая кишка	ДамагI	Дейоьхьан тIаьххьара дакьа
77	Sphincter ampullae hepatopancreaticae.	Сфинктер печеночно-поджелудочной ампулы	ДоIахан-набаран шордаларан гатте	ДоIахна а, набарна а тIера стим коча йоьхьана чухоьцу
78	Sphincter ani externus.	Наружный сфинктер заднего прохода	ДамагIан араьхьара гатте (гоьта)	Кхачанан марш чекхболучохь хуьлу
79	Sphincter ani internus	Внутренний сфинктер заднего прохода	ДамагIан чохьхьара гатте	ДамагIан йоьхь чекхдолучохь, чохьхьа хуьлу
80	Sphincter ani tertius.	Третий сфинктер заднего прохода	ДамагIан кхоалгIа гатте	Сеттинчу йоьхьана тIехьа хуьлу
81	Sphincter Balli	Сфинктер Балли	Баллин гатте	Охьадобдучу дейоьхьан юкь кьовлу
82	Sphincter Busi	Сфинктер Бузи	Бужин гатте	Кьора йоьхь ирхдодучу йоьхьах кьаьстачохь хуьлу
83	Sphincter cannon.	Сфинктер Кеннона	Кеннонан гатте	Пурх дейоьхь чекхдолучохь хуьлу
84	Sphincter Cannon-Besch.	Сфинктер Кеннона-Беша	Кеннонан-Бешан гатте	Пурх йоьхь долалучохь хуьлу
85	Sphincter ductus choledochi.	Сфинктер общего жёлчного протока	Боккхачу стиман пхенан гатте	ДоIах тIера а, стиман ахарга тIера а стим охьабоуьйту
86	Sphincter esophago-ventricularis	Пищеводный желудочный Сфинктер	ТIеда кьамкьарган-хьеран гатте	ТIеда кьамкьарг хьерах кхета меттиг
87	Sphincter Hirsch.	Сфинктер Гирша	Гиршан гатте	Ирхдоду дейоьхьа юккьехь хуьлу
88	Sphincter Horst.	Сфинктер Хорста	Хорстан гатте	Пурх дейоьхьа юккьехь хуьлу
89	Sphincter Morssi	Сфинктер общего печёночного протока, Сфинктер Морсси	ДоIахан боккхачу стиман пхенан гатте. Морссин гатте.	ДоIах тIера стим охьабоуьйту
90	Sphincter Paer-Straus.	Сфинктер Пайра-Штрауса	Пайран-Штраусан гатте	Охьадобду дейоьхь долалучохь хуьлу

91	Sphincter pilori	Сфинктер привратника	Хьеран тЕхьара гатте	Голайоьхь хьерах кхета меттиг
92	Sphincter Rossii-lut'e	Сфинктер Росси-Лютье	Росси-Лютьен гатте	Сеттина йоьхь долалучохь хуьлу
93	Sphincter Varolio	Сфинктер терминальной части подвздошной кишки, Варолия сфинктер	Хонан йоьхьан чаккхенера гатте	Коча йоьхь чекхдолучохь хуьлу
95	Sphinter ductus cysticus	Сфинктер пузырного протока, Люткенса сфинктер	Стиман ахарган пхенан гатте. Люткенсан гатте	Стиман ахарга чохь стим гулбо
96	Sphinter ductus pancreaticus	Сфинктер протока поджелудочной железы.	Наб-пхенан гатте	Набар чубра мутта охьахоьцу
97	Sphincter Hepsona	Сфинктер прямой кишки, сфинктер Хэпфнера	Хэпфнеран гатте	ДамагI долалучохь хуьлу
98	Tonsilla pharyngea et palatina,tubaria, lingualis,laryngei	Миндалины: глоточные, небные, трубные, язычные, гортанные	Деган кхелаш	5 тайпана хуьлу: стигалан, кьамкьарган, биргIанийн, садоу кьамкьарган, меттан
99	Tunica mucosa.	Слизистая оболочка	Мазин пардо	Балдаш тЕра дIа дамагIан йоьхь чекхдаллалц болчу кхача охьучу маьрша чухула хуьлу
100	Tunica serosa.	Серозная оболочка	Мордан пардо	Воканашна а, йоьхьашна а тЕхула хуьлу
101	Uvula (palatine).	Язычок	Стигалан тIилдиг	КIеда стигалан тЕхьара, кхозу, тIадамах тера тIилдиг
102	Ventriculus, gaster	Желудок	Хьер, зорх	Кхача охьу а, худу а вока. 3 литр гергга юург

				чухобу
103	Vesica fellea	Жёлчный пузырь	Стиман ахарг	Стим ІаЫа вока
104	Vestibulum oris.	Преддверие рта	Баганан бертиг	Балдашний, беснешний гГехъара, цергашна хьалхара меттиг
105	Villi intestinales.	Ворсинки кишечного тракта	Йобхьийн гИирт	Дуккха а гИиртех кхолладелла кхача оху маршан гАаттар

V ДАКЪА САДАІАРАН КЪЕП ДЫХАТЕЛЬНАЯ СИСТЕМА SYSTEMA RESPIRATORIUM

ХІаваъ чуузуш, пехийн пехкашка иза дІакхачош, пехкашкахъ хІуохарцаран болх кхочушбеш йолчу воканех а, воканийн дакъойх а садаІаран къеп *systema respiratorum* олу. СадаІаран воканашна юкъадогІу пехаш *pulmones*, садоІу некъаш *tractus respiratorii*. Иштта, садаІарехъ дакъалоцу некхан возан озгаша, пІендарша, синпхенаша, озбо. Царах садаІаран гІюьналлин воканаш олу.

Пах шиъ хуьлу: аьтту, аьрру. Уьш некхан воза чохъ хуьлу. Пах похан дилханах лаьтта, хІора пах дакъошка, дакъалгашка, декъан дакъошка а бекъало, похан дилха ацинусех лаьтта. Аьрру а, аьтту а пехаш дакъошка, дакъалгашка, декъан дакъошка бекъабаларехъ цхъатера ца хуьлу. ХІора пах хершнаша дакъошка бокъбу: аьттуниг шина хоршо кхаа декъе бокъбу – лакхара, лахара, юккъера; аьрруниг цхъана хоршо шина декъе бокъбу – лакхара, лахара. ХІора похан лакхахъ буьхьиг хуьлу, ткъа лахахъ – лард. Пхенаш чу-ара довлучохъ пехан ков хуьлу, кевнехъа йирзинчу меттигах пехан орам олу. Пехаш тІехула а, пІендарш чухула а похачкъор хуьлу. Пехашний, пІендаршний юккъерачу похачкъуро къастийначу чохнах похан чкъуран чох олу. Пехашна юкъара пехаша дІалацаза долчу возан декъах некхаюкъ олу. Некхаюкъна аьрру агІорхъа дог хуьлу. Иштта, къепан кхидолу дакъош а доглу некхаюккъехулу: тІеда къамкъарг, цІиймарш, соьлапхенаш, соьлахершнаш, екхоаш.

СадаІаран некъаш шина декъе декъало: лакхара (мара, меран гонахара харанаш, тІеда къамкъарган лаг), лахара (логашад, екъа къамкъарг, похапхенаш, цІулапохапхенаш, чаккхенера похапхенаш, садаІаран похапхенаш). СадаІаран некъашкахула чуозна хІаваъ мера чуьра пехкашка кхачале оьшучу барамехъ дохло, тІунло. Оцу балхахъ дакъалоцу садаІаран некъашкахъ йолчу, дика кхиьначу харапхенийн цІийлатторан къепо. ХІаваъ тІундарехъ болх бо меро, мерана гонахара харанашна а, логашодна а, екъа къамкъаргна а, похапхенашна а чохъ хуьлучу кегий Іийдаргаша. СадаІаран некъаш чекхдовлу цІулапохапхенаш садаІаран цІулапохапхенашка дерзарца.

СадаІаран цІулапохапхенашна гаьннаш даларца кхоллало ацинусаш – похадилхан садаІаран белхан дуьхьиг. Пехкашна гонаха хуьлучу харапхенаша кхочушдо хІуохарцар – пехкийн дуткъий оганашкахула кислород чухуду, кІорамуьсталла юха ло. Пехкийн харапхенийн вовшах Іоттадаларан тІехуле 90 кв. м гергга хуьлу. Оцу тІехуленан барамах доьзна ду пехийн хІуохарцаран ондалла.

Иштта, садаІаран къепа юкъадогІу некхан ваз, некхан озгаш, юккъера тІамаран къепан садаІаран баьрче. СадаІарехъ дакъалоцу синпхенаша, садаІаран урхаллин синчаккхенаша. Цара кхочушдо садаІаран хьизэр – хІаваъ чуозар, иза дІахецар. Боьршачу стеган пехийн чухоаман барам 3700 кб.см хуьлу, зударийн – 2800 кб.см. СадаІар хьизэран юх-юхаллин раж паргІат йолчу хенахъ цхъанаэшарехъ хуьлу. Адаман садаІаран къепо цхъана минотехъ 12 – 16 хьизэр кхочушдо.

Пехийн болх кхачам болуш хилийтарехь а, пехкийн яьссаллаш уьнах цѐна латгорехь а доккха дакъалоцу садаҀаран воканийн шаьш-шайн дҀацҀанъяларан балхо. И болх кхочушбо пехацҀулпхенийн чҀагархьиэро, мазин пехагҀиртан хьиэро, иштта йовхарша а. Воканийн шаьш-шайн дҀацҀанъяларан балхо садаҀаран некъаш уьналгех а, ченалгех а дҀацҀандо.

№	ЛАТИНИЙН МАТТАХЬ	ОЪРСИЙН МАТТАХЬ	НОХЧИЙН МАТТАХЬ	КХЕТОР
1	Aditus laryndi.	Вход гортани	Логашодан чугЮйла	Логашодан бертиг йолало меттиг
2	Alae nasi.	Крылья носа	Меран тIемаш	Мера Гуьргийн арахьара ога
3	Alveoli pulmonales	Альвеолы легких	Похан пехкаш	СадаIарехь хЮохарцар кхочушдо
4	Apex nasi	Верхушка носа	Меран буьхьиг	Лахахь хуьлу
5	Apex pulmonis	Верхушка легкого	Похан буьхьиг	Лакхахь хуьлу
6	Articulatio cricothiroidea	Сустав перстнещитовидный	МухIар-халкътера хоттарг	Кхалкътерчуй, мухIартерчуй чохчамашна юккъера хоттарг
7	Articulatio cricoarytenoidea	Сустав перстне-черпаловидный	МухIар-чадатера хоттарг	МухIартера а, чадатера а чохчамийн хоттарг
8	Basis pulmonis	Основание легкого	Похан лард	Лахахьа хуьлу
9	Bifurcatio tracheae	Бифуркация трахеи	Екъа къамкъарган шалго (бажа)	Екъа къамкъарг даккхий похапхенашка екъало меттиг
10	Bronchi lobares	Дольковые бронхи	Дакъалгийн похапхенаш	Дакъалгашна юккъехь хуьлу
11	Bronchi segmentales	Сегментарные бронхи	Декъан дакъойн похапхенаш	Декъан дакъошна юккъехь хуьлу
12	Bronchi terminales	Конечные брохи	Чаккхенера похапхенаш	4-гIа тIегIанера похапхенаш
13	Bronchioli respiratorii	Дыхательные бронхиолы	СадаIаран цЮулапохапхенаш	5-гIа тIегIанера похапхенаш
14	Bronchioli	Бронхиолы	ЦЮулапохапхенаш	
15	Bronchus lobularis	Долевые бронхи	Дакъойн похапхенаш	Дакъошна юккъехь хуьлу. ШолгIачу тIегIанера ду
16	Bronchus principalis dexter	Правый главный бронх	Аьтту коьрта похапха	9 я 12 чIагар-чохчамах лаьтта. Аьрручул беха а,

				готта а хуьлу
17	Bronchus principalis sinister	Левый главный бронх	Аьрру коьрта похапха	6 я 8 чIагар-чохчамах лаьтта. Аьтгучул боца а, шуьйра а хуьлу
18	Bronchus	Бронх	Похапхенаш	Пхеа тIегIане декьало
19	Carina tracheae	Шпора трахеи	Екьа кьамкьарган цамзалг	
20	Cartilagine alares	Хрящи крыльев носа	Меран тIемийн чохчамаш	МерIуьргийн араьхара ога чIагIдо
21	Cartilagine corniculatae	Рожковидные хрящи	МаIатера чохчамаш	Шиь хуьлу
22	Cartilagine cuneiformes	Клиновидные хрящи	Зайлтера чохчамаш	Шиь хуьлу
23	Cartilagine nasi	Хрящи носа	Меран чохчамаш	Меран тIемашна юккьехь хуьлу. Оганан цьха дакьа а чохчамах лаьтта
24	Cartilagine tracheales	Хрящи трахеи	Екьа кьамкьарган чIагар-чохчамаш	Ленах тера чIагарш. 16 –20 хуьлу
25	Cartilago arytenoidea	Черпаловидный хрящ	Чадатера чохчам	Шиь хуьлу
26	Cartilago cricoidea	Перстневидный хрящ	МухIартера чохчам	
27	Cartilago epiglottis	Хрящ надгортанника	ЛоганегIаран чохчам	ЛоганегIар кепехь латтадо
28	Cartilago thyroidea	Щитовидный хрящ	Кхалкьтера чохчам	Хьорзамхина кIелара кьамкьарган йоккха чохчам
29	Cartilago vomeronasalis	Хрящ носовой перегородки	Меран оганан чохчам	Меран оганан лахахьара дакьа
30	Cavitas infraglottica	Подголосовая полость	Оза кIелара хара	Озан херонал лахара дакьа
31	Cavum laryngis	Полость гортани	Логашодан хара	Екьа кьамкьаргна лакхахь, меран харина лахахь хуьлу
32	Cavum nasi proprium	Собственно полость носа	Меран чобь	Мера чуьра меран харин араьхара дакьа

33	Cavum nasi	Носовая полость	Меран хара	МерІуьргаш тІера логан хари тІекхаччалц хуьлу
34	Cavum pleurae	Плевральная полость	Похан чкЪуран чоь	Пехашний, пІендаршний юккЪера чоь
35	Conus elasticus	Эластический конус	Сетта конус	
36	Cornua inferius cartilaginis thyroidea	Нижние рога щитовидного хряща	КхалкЪтера чохчаман лахара маІаш	
37	Cornua superius cartilaginis thyroidea	Верхние рога щитовидного хряща	КхалкЪтера чохчаман лакхара маІаш	
38	Cupula pleurae	Купол плевры	ПохачкЪуран бохь	
39	Dorsum nasi	Спинка носа	Мерадукъ	
40	Ductuli alveolares	Альвеолярные ходы	Пехкийн хершнаш	Пехкийн пхенаш
41	Epiglottis	Надгортанник	ЛоганегІар	ЕкЪа къамкъарг дІакЪовлу
42	Facies costalis (Pulmones)	Реберная поверхность легкого	Похан пІендаршкахъара тІехуле	Арахъа йирзина тІехуле
43	Facies diaphragmatica (pulmones)	Диафрагмальная поверхность легкого	Похан обзехъа йирзина тІехуле	Похан лахахъа йирзина тІехуле
44	Facies interlobares (pulmones)	Междолевые поверхности легких	Пехийн дакъош юкЪара тІехуленаш	Дакъош доькъучу хершнашна чухула хуьлу
45	Facies medialis (pulmones)	Медиальная поверхность легкого	Похан юккЪехъара тІехуле	Похан некхаюккЪехъа йирзина йолу агІо
46	Fissura horizontalis pulmonis dextra	Горизонтальная щель легкого	Похан пурх харш	Аьтту похан бен ца хуьлу
47	Fissura obliqua pulmonis dextra	Косая линия правого легкого	Аьтту похан раз сиз	Похан дакъош доькъу
48	Fissura obliqua pulmonis sinister	Косая линия левого легкого	Аьрру похан раз сиз	Похан дакъош доькъу
49	Fovea triangularis cartilaginis aritenoidea	Треугольная ямка черпаловидного хряща	Чадатера чохчаман кхо са болу кІаг	
50	Hilus pulmonum	Ворота легкого	Похан ков	Пхенаш чу-ара довлу меттиг
51	Impressio cardiaca (pulmones)	Сердечное вдавление	Похан юккЪехъара тІехуленан деган	Аьрру похан бен ца хуьлу

		медиальной поверхности легкого	кIаг	
52	Incisura cardiaca (pulmones)	Сердечная вырезка легкого	Похан деган киртиг	Аьрру похан бен ца хуьлу
53	Incisura thyroidea inferior	Нижняя вырезка щитовидного хряща	Кхалкьтера чохчаман лахара харш	
54	Incisura thyroidea superior	Верхняя вырезка щитовидного хряща	Кхалкьтера чохчаман лакхара харш	
55	Lamina dextra Cartilaginis thyroidea	Правая пластинка щитовидного хряща	Кхалкьтера чохчаман аьтту дакъа	
56	Lamina sinistra Cartilaginis thyroidea	Левая пластинка щитовидного хряща	Кхалкьтера чохчаман аьрру дакъа	
57	Larinx	Гортань	Логашад	Екъа къамкъарг йолалучохь хуьлу
58	Ligamentum cricothyroideum	Связка перстнещитовидная	МухIар-кхалкьтера кIозйохург	Кхалкьтерачуй, мухIартерачуй чохчамашна юккъехь хуьлу
59	Ligamentum anularia (tracheae)	Кольцевые связки	Екъа къамкъарган чIагара кIозйохургаш	ЧIагар-чохчамашна юккъехь хуьлу
60	Ligamentum cricothiroideum	Связка перстневидно-щитовидная	МухIар-кхалкьтера кIозйохург	Чохчамаш вовшахтосу кIозйохург
61	Ligamentum vocale	Связка голосовая	Озан пхенаш (кIозйохургаш)	Аз кхуллу кIозйохургаш
62	Linea obliqua cartilaginis thyroidea	Косая линия	Кхалкьтера лач сиз	
63	Lingula pulmonis	Язычок легкого	Похан мотт	Аьрру похан бен ца хуьлу
64	Lobi inferior pulmonis dexter	Нижняя доля правого легкого	Аьтту похан лахара дакъа	
65	Lobi inferior pulmonis sinister	Нижняя доля левого легкого	Аьрру похан лахара дакъа	
66	Lobi media pulmonis dexter	Средняя доля правого легкого	Аьтту похан юккъера дакъа	
67	Lobi superior pulmonis dexter	Верхняя доля правого легкого	Аьтту похан лакхара дакъа	
68	Lobi superior	Верхняя доля левого	Аьрру похан	

	pulmonis sinister	легкого	лакхара дакъа	
69	Lobuli pulmonis	Долька легкого	Похан дакъалг	
70	Margo anterior (facies interlobares)	Передний край междолевой поверхности	Похан дакъошна юккъера тӀехуленан хьалхара йист	Шендаршкахьара тӀехуленехь хуьлу
71	Margo inferior (facies interlobares)	Нижний край междолевой поверхности	Похан дакъошна юккъера тӀехуленан лахара йист	
72	Meatus nasi inferior	Нижний носовой вход	Меран лахара харш	Меран лахьорчашна лахара харш
73	Meatus nasi media	Средний носовой вход	Меран юккъера харш	Меран лахьорчашна юккъера харш
74	Meatus nasi superior	Верхний носовой вход	Меран лакхара харш	Меран лахьорчашна тӀехулар хершнаш
75	Mediastinum	Средостение	Некхаюкъ	Пехашна юккъера меттиг
76	membrana quadrangularis	Мембрана четырехугольная	Биь са болу пардо	
77	Membrana thyrohyoidea	Мембрана щитоподъязычная	Кхалкъ-шалгонан пардо	Кхалкътера чохчамна а, шалгонан даӀахкна а юккъера пардо
78	Musculus vocalis	Голосовая мышца	Озан обзг	Озан пхенаш леладо
79	Nares	Ноздри	МерӀуьргаш	Меран бертиг йолало меттиг
80	Nasus externus	Наружный нос	Арахьара мара	Меран гушдолу дакъа
81	Paries membranaceus (tracheae)	Перепончатая стенка трахеи	Екъа къамкъарган пардонийн дакъа	Екъа къамкъарган чӀагар-чохчамийн тӀеда къамкъаргехьа йолу агӀо
82	Pars intercartilaginea (Rima glottidis)	Межхрящевая часть голосовой щели	Озан херонан чохчамашна юккъара дакъа	Чохчамашна юккъехь хуьлу
83	Pars intermembranacea	Межперепончатая часть голосовой	Озан херонан пардонашна	Пардонашна юккъехь хуьлу

	(Rima glottidis)	щели	юкъара дакъа	
84	Pars mediastinalis (Facies medialis)	Средостенная часть медиальной поверхности легкого	Похан юккъехъара тӀехуленан некхаюкъан дакъа	Похан некхаюкъахъа йирзина агӀо
85	Pars vertebralis (Facies medialis)	Позвоночная часть медиальной поверхности легкого	Похан юккъехъара тӀухуленан букъсуьртан дакъа	Похан букъсуьртехъа йирзина агӀо
86	Petiolus epiglottidis	Стебелек надгортанника	ЛоганегӀаран гӀад	ЛоганегӀар леладо
87	Pleura parietalis	Плевра легких	Похачкъор	Похана тӀехула а, пӀендаршна чухула а хуьлу
88	Pleura visceralis pulmonalis	Висцеральная плевра	Пехашна тӀехулара похачкъор	
89	Plica vestibulares larynges	Складки преддверия гортани	Логашодан бертиган хебарш	Логашодан хари чохъ хуьлу
90	Plica vocales	Складки голосовые	Озан хебарш	
91	Processus muscularis cartilaginis arytenoidea	Мышечный отросток черпаловидного хряща	Чадатера чохчаман оьзгийн зуьгалг	Оьзгаш тасало меттиг
92	Processus vocalis cartilaginis arytenoidea	Голосовой отросток	Озан зуьгалг	Озан пхенаш тасало меттиг
93	Prominentia laryngea	Выступ гортани	Логашодан тӀилдиг	Логашодан гушболу гу
94	Pulmones	Легкие	Пехаш	СадаӀаран воканаш. Шиъ хуьлу
95	Radix nasi	Корень носа	Меран орам	
96	Radix pulmonum	Корень легкого	Похан орам	Кевнехъ хуьлу
97	Rima vestibuli	Щель преддверия	Логашодан бертиган херо	Озан херонна тӀехулахъ хуьлу
98	Rima vocalis	Щель голосовая	Озан херо	Озан пхенашна юккъера херо
99	Sacculi alveolares	Альвеолярные мешки	Пехкийн тӀоьрмигаш	Пехкийн тӀоьрмигийн оганаш лоппагаш долуш хуьлу
100	Segmentum pulmonis	Сегмент легкого	Похан декъан дакъа	
101	Septum nasi	Перегородка носа	Меран ога	Меран чохъ йоькъу ога

102	Sinus costodiaphragmatica dextra	Правая реберно-диафрагмальная пазуха	Аьтту ьза-пӀндаршна юккӀера чет	
103	Sinus costodiaphragmatica sinister	Левая реберно-диафрагмальная пазуха	Аьрру ьза-пӀндаршна юкӀара чет	
104	Thymus	Вилочковая железа	Шалго Иийдарг	Бераллехь хуьлу
105	Trachea	Трахея	ЕкӀа кӀамкӀарг	Лан тайпа 16 – 20 чӀагарх лаьтта. ЧӀагарш кӀозӀохургаша вовшаххуьтту
106	Ventriculus laryngis	Желудочек гортани	Логашодан зорх	Херонийн йистошкахь хуьлу
106	Vestibulum laryngis	Преддверие гортани	Логашодан бертиг	Логашодан лакхара дакӀа
107	Vestibulum nasi	Преддверие носа	Меран бертиг	Меран харин хӀалхара дакӀа

VI ДАКЪА ГІАШВОКАНИЙН КЪЕП МОЧЕПОЛОВАЯ СИСТЕМА SYSTEMA UROGENITALE

ГІашвоканийн къепа юкъайогІу хъаткъа доккху а, арахо а хъоткъан воканаш *organa urinaria*, тІаьхье хиларан балхана жопе йолу стиэн-боьршаллин воканаш *organa genitalia*. Жаннаша цІий лубттуш схъакъастийна хъаткъа *urina* жаннийн хершнашкахула жаннийн даккхий, кегий кедашка а *calex renalis major et minor*, жиман чаранашка а *pelvis renalis* кхочу. Чаранашкара хъаткъа хъоткъайобъхехула *ureter* хъоткъан ахкарге кхочу. Хъоткъан ахкаргехь гулделла хъаткъа хъаткъаохъахьцучу хоршехула *urethra* арадолу. Хъаткъа ІаІар а, арадоккху хан хаийтар а ша-шаха болх бечу юккъерчу тІамаран къепехь хуьлучу хъоткъан урхаллин баьрченан болх бу.

ТІаьхье хиларна жобпаллехь йолчу воканашкахь кхоллало эрасалх *spermatozoidum*, стиэнсалх *ovocytus*. И салхаш вовшахкхетарх кхоллало адаман хІунсалг. И кхолларан, кхиоран болх бо тІаьхье хиларна жобпалле йолчу ГІашвоканаша.

Хъоткъан воканаш а, стен-боьршаллин воканаш а болх барехь а, морфологехь а гергара хиларна, анатомин Іилмано цхъаьнатоьхна - *systema urogenitale*. Хъахийначу къепах нохчийн маттахь *ГІашвоканийн къеп* алар нийса хета. ГІашвоканийн къеп бохучу цІаро кхоччуш а, боцца а кхетам ло юьйцучу къепах лаьцна, ткъа вай тІехъэвхъаза цІерш яха дезарх хъалха а дубту.

№	ЛАТИНИЙН МАТТАХЬ	ОЪРСИЙН МАТТАХЬ	НОХЧИЙН МАТТАХЬ	КХЕТОР
1	Ampulla ducrus diferentis	Расширение семявыносящего протока	Оралла арахьочу хоршан шордалар	
2	Apex vesicae urinaria	Верхушка мочевого пузыря	Хьоткъан ахарган буьхьиг	Лахахь хуьлу
3	Appendix testis	Привесок яичка	ЭрацIарнийн тIилдиг	ТIилдигах тера хуьлу
4	Area cribrosa	Решетчатый кружочек почки	Жиман чалтар-хIоз	Жиман кедийн Iуьргаш долу дакъа
5	Arteria renalis	Почечная артерия	Жиман цIиэпха	Жимна тIе цIена цIий кхачадо пха
6	auda epididymidis	Хвост придатка яичка	ЭрацIарнийн совдилхан цIога	
7	Bulbus penis	Луковица полового члена	Эравоканан хохах тера шордалар	
8	Calex renalis minor	Малые почечные чашки	Жаннийн кегий кедаш	Жаннийн зуьмалгаш схьаеллало меттиг
9	Calices renales majores	Большие почечные чашки	Жиман даккхий кедаш	
10	Canalis cervicis uteri	Канал шейки матки	БерацIийнан логан харш	
11	Capsula adipose renalis	Жировая капсула почки	Жиман мохь	Жимна гонаха хуьлу
12	Capsula fibrosa renalis	Фиброзная капсула почки	Жиман мIаьдиган чкъор	Жиман тIехулара пардо
13	Caput epididymidis	Головка придатка яичка	ЭрацIарнийн совдилхан корта	
14	Cervix uteri	Шейка матки	БерацIийнан лаг	
15	Colliculus seminalis	Семенной холмик	Ораллин гу	
16	Collum vesicae urinaria	Шейка мочевого пузыря	Хьоткъан ахарган лаг	
17	Collumna renales	Почечные столбы	Жаннийн бIогIамаш	Пирамидашна юккъера кевстиган дилха
18	Corpora cavernosa penis	Пещеристое тело полового члена	Эравоканан хьехах тера дегI	Кхоь хуьлу
19	Corpus epididymidis	Тело придатка яичка	ЭрацIарнийн совдилхан дегI	

20	Corpus penis	Тело полового члена	Эравоканан дегI	
21	Corpus uteri	Тело матки	БерацIийнан дегI	
22	Corpus vesicae urrinaria	Тело мочевого пузыря	Хьоткъан ахарган дегI	
23	Cortex ovarii	Корковое вещество яичника	СтиэцIарнийн кевстиган дилха	
24	Cortex renales	Корковое вещество почки	Жиман кевстиг	Жимна тIехула хуьлу
25	Crura penis	Ножка полового члена	Эравоканан ког-га	Шиь хуьлу
26	Diaphragma pelvis	Диафрагма таза	Юхан обз	
27	Diverticula ampullae	Ямки расширения семявыносящего канала	Оралла арахьочу хоршан шордаларан кIаьгнаш	
28	Ductuli efferentes testes	Выносящие каналцы семенной железы	ЭрацIарнийн Iийдарган арахьо хершнаш	
29	Ductus aberrantes epididymidis	Отклоняющиеся каналца придатка яичка	ЭрацIарнийн совдилхан агIортеIа хершнаш	Лакхара, лахара хуьлу
30	Ductus dyferens	Семявыносящий проток	Оралла арахьо харш	
31	Ductus ejaculatoria	Семявыбрасывающий проток	Оралла аракхуссу харш	
32	Ductus epididymidis	Проток придатка яичка	ЭрацIарнийн совдилхан харш	
33	Ductus lactiferus	Млечный проток	Шурин харш	
34	Endometrium	Слизистая оболочка матки	БерацIийнан мазин пардо	
35	Epididymis	Придаток яичка	ЭрацIарнийн совдилха	
36	Extremitas inferior renalis	Нижний полюс почки	Жиман лахара бIюстайист	
37	Extremitas superior renalis	Верхний полюс почки	Жиман лакхара бIюстайист	
38	Facies anterior renalis	Передняя поверхность почки	Жиман хьалхара тIехуле	
39	Facies posterior renalis	Задняя поверхность почки	Жиман тIехьара тIехуле	
40	Fascia penis	Фасция полового члена	Эравоканан моьрдиг	

41	Fascia renalis	Почечная фасция	Жиман моьрдиг	Морда тЕхъара моьрдиган дакъа
42	Folliculi ovarici	Фолликулы яичника	СтиэцІарнийн совсарш	
43	Foramina papillaria	Отверстия сосочков почки	Жиман зъмалгийн Іуьргаш	10 – 25 хила тарло
44	Fossa navicularis urethrae	Ладьевидная ямка мочеиспускательн- ого канала	Хьаткъа охъахьцу хоршан бІаьвнах тера кІаг	Лахахь хуьлу
45	Frenulum preputii	Уздечка крайней плоти	Эравокан совчкъуран хьаса	
46	Fundus uteri	Дно матки	БерацІийнан бух	
47	Fundus vesicae urinaria	Основание мочевого пузыря	Хьоткъан ахкарган лард	Лакхахь хуьлу
48	funiculusspermatic us	Семенной канатик	Ораллин марш	
49	Glandulae suprarenales	Надпочечники	Жимна тЕхулара Іийдаргаш	ЮкъаІийдаргех ду
50	Glans penis	Головка полового члена	Эравоканан корта	
51	Glomeruli renales	Почечные клубочки	Жиман оьргаш	
52	Hilum ovarii	Ворота яичника	СтиэцІарнийн ков	
53	Hilum renflis	Ворота почки	Жиман ков	Пхенаш чу-арадовлу меттиг
54	Impressyо hepatica	Печёночное вдавление	Жимна тЕра доІахан кІаг	Аьтту жиман хуьлу
55	Integumentum commune	Общий кожный покров полового члена	Эравоканан чкъор	
56	Lobi gladulae mammariae	Доли молочной железы	Зударийн некхан дакъош	15 – 20 хуьлу
57	Lobuli epididymidis	Дольки придатка яичка	ЭрацІарнийн совдилхан дакъалгаш	10 – 12 хуьлу
58	Lobuli renales	Дольки почек	Жиман кевстиган дакъалгаш	Кевстиган дакъа
59	Lobuli testis	Дольки яичка	ЭрацІарнийн	

			дакългаш	
60	Lobus renalis	Доли почки	Жиман дакъош	Кевстиган декъо жиман пирамидица цхъаьна кхуллу жиман дакъа
61	Mamma	Молочная железа	Зударийн накха	
62	Margo lateralis renalis	Наружный край почки	Жиман арахъара йист	
63	Margo medialis	Внутренний край почки	Жиман чохъара йист	
64	Mediastinum testis	Средостение яичка	ЭрацIарнийн буьйра	
65	Medulla renalis	Мозговое вещество почки	Жиман тIамаран дилха	Жимна юккъехъа хуьлу
66	Mesovarium	Брыжейка яичника	СтиэцIарнийн шаг	
67	Nephronum	Нефрон	Нефрон	
68	Organa genitalia feminina	Женские половые органы	Зударийн гIашвоканаш	
69	Organa genitalia masculina	Мужские половые органы	Эра гIашвоканаш	
70	Osteum urethrae internum	Внутреннее отверстие уретры	Хьоткъан хоршан чохъара Iуьрг	
71	Osteum urethrae externum	Наружное отверстие мочеиспускательного канала	Хьаткъа охъахьцучу хоршан арахъара Iуьрг	
72	Osteum uterini tubae	Отверстие яйцеводов	БерацIийнан зирхлеларган Iуьрг	
73	Ostium externum uteri	Наружное отверстие матки	БерацIийнан арахъара харш	
74	Ostium internum uteri	Внутреннее отверстие матки	БерацIийнан чохъара харш	
75	Ovaria (oophoron)	Яичники	СтиэцIарнаш	Шиь хуьлу (4 см. еха, 2 см. шуьйра, 1 см. стомма)
76	Ovocytus	Женская половая клетка	Стиэсалх (зирх)	СтиэцIарнийн совсарш чохь кхуьу
77	Papilla renales	Почечные сосочки	Жаннийн зуюмалгаш	Юккъехъа йирзина хуьлу
78	Paradidymis	Придаток привеска яичника	ЭрацIарнийн кхозурган совдилха	
79	Parenchyma testis	Паринхима яичка	ЭрацIарнийн	

			дилха	
80	Pars membranacea urethrae	Перепончатая часть мочеиспускательного канала	Божарийн хьаткъя охъахьцучу хоршан пардонаш долу дакъя	2 – 2,5 см. хуьлу
81	Pars prostatica urethrae	Предстательная часть мужского мочеиспускательного канала	Божарийн хьаткъя охъахьцучу хоршан гIашIийдарган дакъя	3 – 4 см. хуьлу
82	Pars radiata	Лучистая часть коркового вещества	Жиман кевстиган зIаьнарийн дакъя	
83	Pars spongiosa urethrae	Пещеристая часть мочеиспускательного канала	Божарийн хьаткъя охъахьцучу хоршан хъехах тера дакъя	13 – 14,5см. хуьлу
84	Pelvis renalis	Почечная лоханка	Жиман чаранаш	2–3 жиман боккха кад вовшах кхетарца кхоллало
85	Penis	Мужской половой член	Эравока	
86	Peramides renales	Почечные пирамиды	Жаннийн пирамидаш	
87	perimtnrium	Серозная оболочка матки	БерацIийнан мIаьдиган пардо	
88	Perineum	Промежность	ГIашIьюкь	
89	Plicat uretericae	Складки мочеточниковых отверстий	Хьоткъян йобъхийн Iуьргийн хебарш	Хьоткъян йобъхь схьаделлало Iуьрг
90	Porus lactiferus	Млечное отверстие	Шурин Iуьрг	Терана буьххъехь хуьлу
91	Prostate	Предстательная железа	ГIашIийдарг	
92	Radix penis	Корень полового члена	Эравоканан орам	
93	Ren (nephros)	Почка	Жим	Шиь хуьлу
95	Rete testis	Сеть семенных канальцев	Ораллин хершнийн бой	Оралла лела пхенаш
96	Scrotum	Мошонка	ЭрацIарнийн	

			тЮьрмиг	
97	Septula testis	Перегородки яичка	ЭрацІарнин оганаш	
98	Sinus renalis	Синус почки	Жиман херо	Жимна юккЪехъ хуьлу
99	Sistema urinarium	Мочевая система	ХьоткЪан къеп	ХьоткЪан воканаш
100	Sperma	Сперма	Оралла (эрасалхаш)	Боршачу стеган салгаш юккЪехъ йолу тІуналла
101	Spermatozoidum	Сперматозоид	Ораллин салх (эрасалх)	Боршачу стеган салг
102	Sphincter urethrae externus	Наружный сфинктер мочеиспускатель- ного канала	ХьаткЪа охъахобъцучу хоршан арахъара гатте	
103	Stroma ovarii	Мозговое вещество яичника	СтиэцІарнин тІамаран дилха	
104	Testis	Яичко	ЭрацІарне	Шиь хуьлу
105	Trigonum vesicae	Треугольник мочевого пузыря	ХьоткЪан ахкарган кхосаберг	ХьоткЪан ахкарга чохъ хуьлу
106	Tube uterinae	Маточные трубы	БерацІийнан биргІанаш	10 –12 см. хуьлу
107	Tubuli renales contorti	Извитые мочевые канальца	Жиман хьийзина хершнаш	
108	Tubuli renales recti	Прямые мочевые канальца	ХьоткЪан нийса хершнаш	ХьаткЪа Іийдало хершнаш
109	Tubuli seminiferi contorti	Извитые семенные канальца	Ораллин ситтина хершнаш	ЭрацІарнийн хершнаш
110	Tubuli seminiferi recti	Прямые семенные канальца	Ораллин нийса хершнаш	ЭрацІарнийн хершнаш
110	Tunica albuginea testis	Белочная оболочка яичка	ЭрацІарнен кІайллин чкъор	ЭрацІарни тІехула хуьлу
111	Ureter	Мочеточник	ХьаткЪайобъхъ	ХьаткЪа Іийдало марш
112	Urethra feminina	Женский мочеиспускатель- ный канал	Зударийн хьаткЪа охъахобъцу харш	3 – 4 см.
113	Urethra verilis	Мужской мочеиспускатель- ный канал	Божарийн хьаткЪа охъахобъцу харш	18 – 21 см. хуьлу
114	Uterus	Матка	БерацІа (гІаст)	
115	Uvula vesicae	Язычок мочевого	ХьоткЪан	ХьоткЪан ахкарга

	urenaria	пузыря	ахарган мотт	чохь хуьлу
116	v.renalis	Почечная вена	Жиман сийнапха	Жим чуьра ций дIахьo пха
117	Vagina	Влагалище	Зударийн гIашвока	
118	Vesica urinaria	Мочевой пузырь	Хьоткъан ахарг	Хьаткъа гулло вока
119	Vesiculay seminales	Семенные пузырьки	Ораллин лоппагаш	

VII ДАКЪА ДЕГАН-ХАРАПХЕНИЙН КЪЕП СЕРДЕЧНО-СОСУДИСТАЯ СИСТЕМА SISTEMA CARDIOVASCULARE

Деган-харапхенийн къепа юкбадогъу: дог, цийлело къеп (ций лела пхенаш), соьлапхенийн къеп. Деган-харапхенийн къепан коьрта вока дог ду. Даг тIера дилханашка дIадоьлхучу пхенех цIиэпхенаш *arteria* олу, дагна гена мел довлу а дуткъало уьш. ЦIиэпхенаш дилхалашкахь цIулцIиэапхенашка *arteriola*, цIиэцIулапхенийн дубьхигашка *arteriola precapellare*, цIулхарапхенашка *capellares* декъало. Оцу декбадаларх кхоллало цIулхарапхенийн бойнаш *rete capillare*. ЦIулхарапхенийн бойнашкара дубьлало цIулсийнапхенаш *venula*. ЦIулсийнапхенаш вовшахкхетарх кхоллало сийнапхенаш *venae*. Сийнапхенаша цIий даге дубьгу. Воканийн дилханашкахь цIий лела цIулапхенийн бойнашца цхьаьна кхоллало цIуласоьлапхенийн бойнаш. Царна тIера дубьлало цIуласоьлапхенаш вовшахкхетарх кхоллалуш долу соьлапхенаш. Соьлапхенаш, екхоаш чухула довлуш, стамлой, соьлахершнашка доьрзу. Соьлахершнаш логан сийнапхенийн кIажахь сийнапхенийн цIийх дакхета.

Деригге цIий лела некъаш шина гоне декъало: цIий лела боккха го, цIий лела жима го. ЦIий лела боккхачу гонехула цIий даго массо а воканийн дилханашка дIатотту. Дилханашкахь шегара кислород, напдакъош дилханийн салгашка дIакхачийначул тIаьхьа, сийнапхенашкахула юха дагна тIедогъу цIий. ЦIий лелачу жимачу гонехула лела цIий даганий, пехашний юккъехь хьийза. Пехашка кхачначу цIийно пехийн пехкашкара хIаваьца хIуохарцар кхочушдо – шегара кIорамуьсталла хIаваэ дIало, хIаваэра кислород чуузу. Пехаш чохь кIорамуьстонах цIанделла, кислородах токхе хилла цIий юха даге кхочу, ткъа даго цIий лелачу боккхачу гоне тотту.

ЦIий лелачу новкъахь ду доIах, жаннаш. ДоIахехула чекхдолу цIий лубьттуш дIацIандо напдаьгна юкбан дIаьвше дакъойх. Жаннаша цIий лубьтту: цIийна юккъера хи, напдаьгна юкбан ца оьшу дакъош схьакъастадо.

Адаман дог *cor* йиь хара йолуш ду. Харанашна цIий чудогIучу-арадолучу пхенашна дубьхьал деганегIарш хуьлу. ДеганегIарша чудеана цIий чудеанчухула юха ара ца долубьту, ара кхоьссинарг юха чу ца доубьту.

Деган цIий таттар цхьана агIор хуьлу. ЦIий лелачу боккхачу гонехула хьаьвзина юхадеана цIий жимачу гоне кхуссу даго. Деган негIарший, деган харанаший, деган деттадаларой кхочушбо шина а гонехула цIий леларан болх.

**ДОГ
СЕРДЦЕ**

№	ЛАТИНИЙН МАТТАХЬ	ОЪРСИЙН МАТТАХЬ	НОХЧИЙН МАТТАХЬ	КХЕТОР
1	a. Coronaeia dextra	Правая венечная артерия	Деган аьтту цИиэпха	Даг тIе цИий дохьу пха
2				
3	a. Coronaria sinistra	Левая венечная артерия	Деган аьрру цИиэпха	Даг тIе цИий дохьу пха
4	Aorta	Аорта	ЦИиймарш	ЦИий лела уггар боккха пха
5	Arcus aortae	Дуга аорты	ЦИиймаршан Iад	ЦИиймаршан дакъя
6	Atrium dextrum	Правое предсердие	Аьтту дегалерг	Лакхара баьсса сийнапхено цИий тIедохьу
7	Atrium sinistrum	Левое предсердие	Аьрру дегалерг	Пехийн аьрру сийнапхенаша цИий тIедохьу
8	Auricula dextra	Правое ушко сердца	Деган аьтту лердиг	
9	Auricula sinistra	Левое ушко сердца	Деган аьрру лердиг	
10	Cor	Сердце	Дог	4 хара йолуш ду
11	Endocardium	Внутренняя оболочка сердца	ДегамIабдиг	Деган чобъхара чкьор
12	Epicardium	Наружная оболочка сердца	Дегаморд	Деган тIехулара чкьор
13	Myocardium	Миокард	Деган озгаш	Деган дилханах дукхахдерг озггийн дакъя ду
14	Osteum atriventriculare dextrum	Правое предсердно- желудочковое отверстие	Аьтту дегалерган- дегазорхан херо	Дегалерга чуьра дегазорха чу цИий добду херо
15	Osteum atriventriculare sinistrum	Левое предсердно- желудочковое	Аьрру дегалерган- дегазорхан херо	Дегалерга чуьра дегазорха чу цИий добду херо

		отверстие		
16	r. Circumflexus arteriae coronariae sinistrae	Огибающая ветвь левой венечной артерии	Деган аьрру цИэпхонан гуотуху га	Деган аьрру цИэпхонан дакъя
17	r. Interventricularis anterior arteriae coronariae sinistrae	Передняя межжелудочковая ветвь левой венечной артерии	Деган аьрру цИэпхонан зорхашна юккьера га	Деган аьрру цИэпхонан дакъя
18	r. Interventricularis posterior arteriae coronariae dextra	Задняя межжелудочковая ветвь правой венечной артерии	Деган аьтту цИэпхонан зорхашна юккьера тЕхъара га	Деган аьтту цИэпхонан дакъя
19	Septum interatriale	Перегородка между предсердиями	Дегалергашна юкъара ога	Дегалергаш вовшех къастадо
20	Septum interventriculare	Межжелудочковая перегородка сердца	Деган зорхашна юккьера ога	Зорхаш вовшех къастайо
21	Sinus caranarius	Венечный синус	Деган сийнапхенан чобъ	Сийнапхенаш долало чобъ
22	v. Cardiaca magna v. Cordis magna	Большая вена сердца	Деган боккха сийнапха	Даг тЕра цИий дАхъо пха
23	v. Cordis media	Средняя вена сердца	Деган юккьера сийнапха	Дагера цИий дАхъо
24	v. Cordis parva	Малая вена сердца	Деган жима сийнапха	Дагера цИий дАхъо
25	v. Obliqua atrii sinistri	Косая вена левого предсердия	Аьрру дегалерган раз сийнапха	Деган боккха сийнапхенан дакъя
26	v. Ventriculi sinistri posterior	Задняя вена левого желудочка	Аьрру дегазорхан тЕхъара сийнапха	Дегазорхера цИий дАхъо
27	Valva aorte	Клапан аорты	ЦИиймаршан деганегIар	ЦИиймаршана чохъ цИий сацадо
28	Valva atrioventricularis dextra	Правый предсердно-желудочковый клапан	Аьтту дегалерган-дегазорхан деганегIар	Дегазорхара цИий дегалерга чу ца дохуйту
29	Valva	Двустворчатый	Ши дакъя долу	Зорхара цИий

	bicuspidalis s.mitralis	или метральный клапан	деганегГар	дегалерга чу ца дохуьту
30	Valva trunci pulmonalis	Клапан легочного ствола	Пехийн гЮдан деганегГар	Пехийн гЮда чохь цИий сацадо
31	Valvula sinus coranarii	Заслонка венечного синуса	Деган сийнапхенан чобкьовлург	
32	Ventriculum dexter	Правый желудочек	Аьтту дегазорх	ЦИий пехийн гЮда чу кхуссу
33	Ventriculum sinister	Левый желудочек	Аьрру дегазорх	ЦИиймарша чу цИий кхуссу

ЦИЭПХЕНАШ

АРТЕРИИ

№	ЛАТИНИЙН МАТТАХЬ	ОБРСИЙН МАТТАХЬ	НОХЧИЙН МАТТАХЬ	КХЕТОР
1	Anastamosis arteriolo venularis	Артерио-венулярный анастомоз	Цулциэпхенийн-цулсийнпхенийн хутгупха	Цулциэпха цулсийнапхенах хутгу пха
2	Arcus palmaris (arteria)	Подошвенная дуга (артериальная)	Айран цииэпхенан Iад	Коган айре ций кхачадо
3	Arcus palmaris profunda. Circumflexa ofundus	Глубокая ладонная дуга	Кераюкъян кIоргера цииэпхенан Iад	Шелгашна тедоблху пхенаш дадуьйлало ций лела Iад
4	Arcus palmaris superficialis	Поверхностная ладонная дуга	Кераюкъян тIехулара цийлела Iад	Шелгашна тедоблху пхенаш дадуьйлало ций лела Iад
5	Arteriola	Артериола	ЦиэцIулпха	Циэпхенийн чаккхенашкахь хуьлу
6	Arteriola precapellare	Прекапиллярная артериола	Цулциэпхенан дубьхигаш	Цулциэпхенийн чаккхенашкахь хуьлу
7	Capellares	Капилляры	Цулхарапхенаш	Сийна а, цIен а хуьлу
8	Rete capillare	Капиллярная сеть	Цулпхенийн черт	Цийно дилхане напкхачо а, дилханера напдаьгна юкь худу а меттиг
9	a. Alveolaris inferior	Нижняя альвеолярная артерия	Лакхара мочхалан церг-кIаьгнийн цииэпха	Цергашка ций кхачадо
10	a. Alveolaris superior	Верхне-челюстная артерия	Лакхара мочхалан цииэпха	Лакхара мочхале ций кхачадо
11	a. Arcuata	Дугообразная артерия	Коган Iадтера цииэпха	Коге ций кхачадо
12	a. Auricularis	Задняя ушная	Лерган тIехьара	Хьахийначу метте

	posterior	артерия	цИиэпха	цИий кхачадо
13	a. Axellaris	Подмышечная артерия	Темакелара цИиэпха	Куыг-межене цИий хьо
14	a. Basilaris	Базелярная артерия	Лардан цИиэпха	Коьртан хьене цИий кхачадо
15	a. Brachialis	Плечевая артерия	Белшан цИиэпха	Куыг-межене цИий хьо
16	a. Carotis communis dextra	Общая сонная артерия правая	Аьтту дИундузпха	Коьрте цИий кхачадо
17	a. Carotis communis sinistra	Общая сонная артерия левая	Аьрру дИундузпха	Коьрте цИий кхачадо
18	a. Carotis externa	Наружная сонная артерия	Арахьара дИундузпха	Коьрте цИий кхачадо
19	a. Carotis interna	Внутренняя сонная артерия	Чоьхьара дИундузпха	Коьрте цИий кхачадо
20	a. Cerebri media	Средняя мозговая артерия	Хьен тIамаран юккьехьара цИиэпха	Хьахийначу метте цИий кхачадо
21	a. Cerebri posterior	Задняя мозговая артерия	Хьен тIамаран тIехьара цИиэпха	Хьен тIамаран тIиэхьенашка цИий кхачадо
22	a. Circumflexa femoris lateralis	Латеральная артерия, огибающая бедренную кость	Варен даьIахкна гуотуху йистехьара цИиэпха	Варене цИий кхачадо
23	a. Circumflexa femoris lateralis	Медиальная артерия, огибающая бедренную кость	Варен даьIахкна гуотуху юккьехьара цИиэпха	Варен лакхене цИий кхачадо
24	a. Circumflexa humeri anterior	Передняя артерия, огибающая плечевую кость	Белшан даьIахкна гуотуху хьалхара цИиэпха	Хьахийначу метте цИий кхачадо
25	a. Circumflexa humeri posterior	Задняя артерия, огибающая плечевую кость	Белшан даьIахкна гуотуху тIехьара цИиэпха	Хьахийначу метте цИий кхачадо
26	a. Circumflexa ilium profunda	Глубокая артерия, огибающая подвздошную кость	ХонадаьIахкна готуху кIоргера цИиэпха	Хьахийначу метте цИий кхачадо
27	a. Circumflexa scapulae	Артерия, огибающая лопатку	Пханарна готуху цИиэпха	Пханар гонаха цИий кхачадо
28	a. Colica dextra	Правая ободочная артерия	Ирх-дейоьхьан цИиэпха	Дейоьхье цИий кхачадо
29	a. Colica media	Средняя ободочная артерия	Пурх-дейоьхьан цИиэпха	Дейоьхье цИий кхачадо
30	a. Colica sinistre	Левая ободочная артерия	Охья-дейоьхьан цИиэпха	Дейоьхье цИий кхачадо
31	a. Collateralis media	Средняя коллатеральная артерия (плеча)	Белшан юккьера готосу цИиэпха	Кхечу цИиэпхенех хоттало

32	a. Collateralis radialis	Лучевая коллатеральная артерия	Бупхьяарсан готосу цИиэпха	Кхечу цИиэпхенех хоттало
33	a. Collateralis ulnaris inferior	Нижняя локтевая коллатеральная артерия	Чупхьяарсан лахара готосу цИиэпха	Кхечу цИиэпхенех хоттало
34	a. Collateralis ulnaris superior	Верхняя локтевая коллатеральная артерия	Чупхьяарсан лакхара готосу цИиэпха	Кхечу цИиэпхенех хоттало
35	a. Communicans anterior	Передняя соединительная артерия	Хьалхара вовшаххутту цИиэпха	
36	a. Communicans posterior	Задняя соединительная артерия	Техьара вовшаххутту цИиэпха	
37	a. Coronaeia dextra	Правая венечная артерия	Деган аьтту цИиэпха	Дагна тIе цИий дохьу пха
38	a. Coronaria sinistra	Левая венечная артерия	Деган аьрру цИиэпха	Дагна тIе цИий дохьу пха
39	a. Descendens genus	Нисходящая коленная артерия	Охьябьду гоьлан цИиэпха	Настаре цИий кхачадо
40	a. Digitales dorsales	Тыльные пальцевые артерии	Коган пIелгийн тIехьяшхара цИиэпхенаш	Коган пIелгашка цИий кхачадо
41	a. Digitales palmares communes	Общие ладонные пальцевые артерии	Куьйган пIелгийн юкьяра цИиэпхенаш	Куьйган пIелгашка цИий кхачадо
42	a. Digitales palmares propriae	Собственные ладонные пальцевые артерии	Куьйган пIелгийн шайн цИиэпхенаш	Куьйган пIелгашка цИий кхачадо
43	a. Dorsalis pedis	Тыльная артерия стопы	Коган тIехьяшхара цИиэпха	Коге цИий кхачадо
44	a. Epigastrica inferior	Нижняя надчревная артерия	ЧоьтIехуленан лахара цИиэпха	Хьяхийначу метте цИий кхачадо
45	a. Etmoidalis anterior	Передняя решетчатая артерия	Чертан хьалхара цИиэпха	Хьяхийначу метте цИий кхачадо
46	a. Etmoidalis posterior	Задняя решетчатая артерия	Чертан тIехьара цИиэпха	Хьяхийначу метте цИий кхачадо
47	a. Facialis	Лицевая артерия	Юьхь-сибатан цИиэпха	Юьхь-сибате цИий кхачадо
48	a. Femoris	Бедренная артерия	Варен цИиэпха	Настаре цИий кхачадо
49	a. Fibularis	Малоберцовая артерия	Чунастаран цИиэпха	Настаре цИий кхачадо
50	a. Gastrica (sinitra, dtextra)	Желудочная артерия (правая, левая)	Хьеран цИиэпха (аьрру, аьтту)	Хьера тIе цИий кхачадо

51	a. Gastroduodenalis	Желудочно-двенадцатиперстная артерия	Хьеран-йобьхьгоьлан цИэпха	Хьахийначу метте цИий кхачадо
52	a. Gastromtntalis (sinistra,dextra)	Желудочно-сальниковая артерия (левая,правая)	Хьеран-махьаран цИэпха (аьрру, аьтту)	Хьере, моллин куйне цИий кхачадо
53	a. Gastroomentumum dextra	Правая желудочно-сальниковая артерия	Хьеран-махьаран аьтту цИэпха	Хьахийначу метте цИий кхачадо
54	a. Glutea inferior	Нижняя ягодичная артерия	ХонамаьИган лахара цИэпха	ХонамаьИге цИий кхачадо
55	a. Hepatica communis	Общая печоночная артерия	ДоIахан юкьара цИэпха	ДоIахе цИий кхачадо
56	a. Hepatica propria	Собственная печоночная артерия	ДоIахан шен цИэпха	ДоIахе цИий кхачадо
57	a. Iliaca externa	Наружная подвздошная артерия	Хонан арахьара цИэпха	Хьахийначу метте цИий кхачадо
58	a. Iliaca inferior	Внутренняя подвздошная артерия	Хонан чобьхара цИэпха	Хьахийначу метте цИий кхачадо
59	a. Iliocolica	Подвздошно-ободочная артерия	Хонан-дейобьхан цИэпхенаш	Дейобьхе цИий кхачадо
60	a. Iliolumbalis	Подвздошно-поясничная артерия	Хонан-хуттуршан цИэпха	Хьахийначу метте цИий кхачадо
61	a. Iliaca communis	Общая подвздошная артерия	Хонан юкьара цИэпха	Хонан чобьне цИий кхачадо
62	a. Inferior lateralis genus	Латеральная нижняя коленная артерия	Гоблан лахара йистехьара цИэпха	Хьахийначу метте цИий кхачадо
63	a. Inferior medialis genus	Медиальная нижняя коленная артерия	Гоблан чобьхара лахара цИэпха	Гoble цИий кхачадо
64	a. Inferior anterior cerebelli	Нижняя передняя мозжечковая артерия	КIасархьен хьалхара лахара цИэпха	КIасархьене цИий кхачадо
65	a. Inferior posterior cerebelli	Нижняя задняя мозжечковая артерия	КIасархьен тIехьара лахара цИэпха	КIасархьене цИий кхачадо
66	a. Intercostals suprema	Наивысшая межреберная артерия	Пендаршна юккьера уггар лакхара цИэпха	Хьахийначу метте цИий кхачадо
67	a. Interossea anterior	Передняя межкостная артерия	ДаьIахкашна юккьера хьалхара цИэпха	Пхьаьрсан даьIахкашна юккье цИий кхачадо
68	a. Interossea communis	Общая межкостная артерия	ДаьIахкашна юккьера юкьара цИэпха	ДаьIахкашна юккье цИий

				кхачадо
69	a. Interossea posterior	задняя межкостная артерия	ДаьІахкашна юккьера тІехъара цІиэпха	ДаьІахкашна юккье цІий кхачадо
70	a. Labyrinthi	Артерия лабиринта	Лерган сетларан цІиэпха	Хъахийначу метте цІий кхачадо
71	a. Lacrimalis	Слезная артерия	БІаьрхин цІиэпха	БІаьрхин даьІахкийн гуоне цІий кхачадо
72	a. Linalis	Селезеночная артерия	Іонжаран цІиэпха	Іонжаре цІий кхачадо
73	a. Lingualis	Язычная артерия	Меттан цІиэпха	Матте цІий кхачадо
74	a. Meningea media	Средняя менингеальная артерия	ТІум-чкьуран юккьера цІиэпха	Хъахийначу метте цІий кхачадо
75	a. Meningea posterior	Задняя менингеальная артерия	ТІум-чкьуран тІехъара цІиэпха	Хъахийначу метте цІий кхачадо
76	a. Mysenterica superior, inferior	Брыжеечная артерия, верхняя нижняя	Шаган лакхара, лахара цІиэпхенаш	Йобьхашка цІий кхачадо
77	a. Obturatoria	Запирательная артерия	Кьовларан цІиэпха	Хонан даьІахкна, гоан даьІахкна гонаха цІий кхачадо
78	a. Occipitalis	Затылочная артерия	ТІуьскан цІиэпха	Хъахийначу метте цІий кхачадо
79	a. Ophthalmica	Глазная артерия	БІаьрган цІиэпха	БІаьрге цІий кхачадо
80	a. Palatina descendens	Нисходящая небная артерия	Охьабьоду стигалан цІиэпха	Хъахийначу метте цІий кхачадо
81	a. Palatine ascendens	Восходящая небная артерия	Хьалабьоду стигалан цІиэпха	Хъахийначу метте цІий кхачадо
82	a. Palmaris lateralis	Латеральная подошвенная артерия	Айран йистехъара цІиэпха	Коган айре цІий кхачадо
83	a. Pancreatica-duodenalis inferior	Нижняя поджелудочно-двенадцатиперстная артерия	Набаран-йобьхьгоьлан лахара цІиэпха	Хъахийначу метте цІий кхачадо
84	a. Pancreatica-duodenalis superior	Верхняя поджелудочно-двенадцатиперстная артерия	Набаран-йобьхьгоьлан лакхара цІиэпха	Хъахийначу метте цІий кхачадо
85	a. Pharyngea	Восходящая	Логашодан	

	ascendens	глочная артерия	хьалабоьду цИэпха	
86	a. Phrenica inferior dextra	Нижняя диафрагмальная артерия (правая, левая)	Оъзан лахара цИэпха (аьрру, аьтту)	Оъзе цИий кхачадо
87	a. Plantares medialis	Медиальная подошвенная артерия	Айран юккъехьара цИэпха	Коган айране цИий кхачадо
88	a. Plantares profunda	Глубокая подошвенная артерия	Айран кIоргера цИэпха	Коган айране цИий кхачадо
89	a. Poplitae	Подколенная артерия	Гоьла кIелара цИэпха	Гоьле цИий кхачадо
90	a. Princes pollicis	Артерия большого пальца кисти	Куьйган нана-пIелган цИэпха	Нана-пIелге цИий кхачадо
91	a. Profunda brachii	Глубокая артерия плеча	Белшан кIоргера цИэпха	Белше цИий кхачадо
92	a. Profunda femoris	Глубокая бедренная артерия	Варен кIоргера цИэпха	Настаре цИий кхачадо
93	a. Pulmonalis dexter	Правая легочная артерия	Пехан аьтту цИэпха	Пехашка цИэпхенашкахула доьду цИий сийнапхенийн цИийн тайпа ду
94	a. Pulmonalis sinistra	Левая легочная артерия	Пехан аьрру цИэпха	Пехашка цИэпхенашкахула доьду цИий сийнапхенийн цИийн тайпа ду
95	a. Radialis	Лучевая артерия	Бупхьаьрсан цИэпха	Куьйга тIе цИий кхачадо
96	a. Recurrens radialis	Лучевая возвратная артерия	Бупхьаьрсан юхабогIу цИэпха	Бупхьаьрсан цИэпхона тIера юхабогIу
97	a. Recurrens tibialis anterior	Передняя большеберцовая возвратная артерия	Бунастаран хьалхара юхабогIу цИэпха	Настаре цИий кхачадо
98	a. Renalis	Почечная артерия	Жиман цИэпха	Жим тIе цИий кхачадо
99	a. Rete malleolare	Латеральная лодыжковая сеть	Хьоркнанан йистехьара цИэпхенийн бой	Хьахийначу метте цИий кхачадо
100	a. Sacralis lateralis	Латеральная крестцовая артерия	ГIортхоттен йистехьара цИэпха	Хьахийначу метте цИий кхачадо
101	a. Sacralis medialis	Средняя крестцовая	ГIортхоттен юккъера цИэпха	Хьахийначу метте цИий кхачадо

		артерия		
102	a. Subclavia dextra	Правая подключичная артерия	Динбухкана кЈелара аьтту цЈиэпха	Куьйге цЈий хьочех пхенаш
103	a. Subclavia sinistra	Левая подключичная артерия	Динбухкана кЈелара аьрру цЈиэпха	Куьйге цЈий хьочех пхенаш
104	a. Subscapularis	Подлопаточная артерия	Пханар кЈелара цЈиэпха	Пханарна гонаха цЈий кхачадо
105	a. Superior medialis genus	Медиальная верхняя коленная артерия	Гоблан юккьехьара лакхара цЈиэпха	Гoble цЈий кхачадо
106	a. Superior cerebelli	Верхняя мозжечковая артерия	КЈасархьен лакхара цЈиэпха	КЈасархьене цЈий кхачадо
107	a. Superior lateralis genus	Латеральная верхняя коленная артерия	Гоблан лакхара йистехьара цЈиэпха	Гoble цЈий кхачадо
108	a. Supraorbitalis	Надглазничная артерия	БЈаьргтЈехуленан цЈиэпха	Хьахийначу метте цЈий кхачадо
109	a. Tarsalis lateralis	Латеральная предплюсневая артерия	Когабилзиган йистехьара цЈиэпха	Хьакхолге цЈий кхачадо
110	a. Temporalis superficialis	Поверхностная височная артерия	Лергаюхан тЈехулара цЈиэпха	Хьахийначу метте цЈий кхачадо
111	a. Thiroidea superior	Верхняя щитовидная артерия	Хьорзамхан лакхара цЈиэпха	Хьахийначу метте цЈий кхачадо
112	a. Tibialis posterior	Задняя большеберцовая артерия	Бунастаран тЈехьара цЈиэпха	Настаре цЈий кхачадо
113	a. Toracica interna	Внутренняя грудная артерия	Некхан чoьхьара цЈиэпха	Некхачoьне цЈий кхачадо
114	a. Toracica laterales	Латеральная грудная артерия	Некхан йистехьара цЈиэпха	Хьахийначу метте цЈий кхачадо
115	a. Toracodorsalis	Грудоспинная артерия	Некхан-букьан цЈиэпха	Хьахийначу метте цЈий кхачадо
116	a. Ulnaris	Локтевая артерия	Чупхьаьрсан цЈиэпха	Хьахийначу метте цЈий кхачадо
117	a. Vertebralis (sinitra, dtxta)	Позвоночная артерия (левая, правая)	Букьсуьртан цЈиэпха (аьрру, аьтту)	Букьсуьрте цЈий кхачадо
118	a. Tibialis anterior	Первая большеберцовая артерия	Бунастаран хьалхара цЈиэпха	Настаре цЈий кхачадо
119	aa. Appendicularis	Артерия червеобразного отростка	Совйoьхьан цЈиэпха	Совйoьхье цЈий кхачадо

120	aa. Cerebri anterior	Передняя мозговая артерия	Хьен тАмаран хьалхара цИэпха	Хьен тАмаран хьалхенашка цИий кхачадо
121	aa. Digitales communis	Общие пальцевые артерии	Шелгийн юкъяра цИэпхенаш	Шелгашка цИий кхачадо
122	aa. Digitales propriae	Собственные пальцевые артерии	Коган пШелгийн шайн цИэпхенаш	Шелгашка цИий кхачадо
123	aa. Ileales	Подвздошно-кишечные артерии	Хонан-йобъхан цИэпхенаш	Йобъхашка цИий кхачадо
124	aa. Intercostales posterior (sinistra, dextra)	Задние межреберные артерии (правая, левая)	Пендаршна юккъяра тЕхъара цИэпха	Хьахийначу метте цИий кхачадо
125	aa. Jejunales	Тошекишечные артерии	Озайобъхан цИэпхенаш	Озайобъхе цИий кхачадо
126	aa. metacarpales palmares	Ладонные пястные артерии	Куыйган даьІахкийн цИэпхенаш	Куыйган пШелгашка цИий кхачадо
127	aa. Metatarsales dorsales	Тыльные плюсневые артерии	Коган дукъан тЕхъашхара цИэпхенаш	Коге цИий кхачадо
128	aa. Metatarsales plantares	Подошвенные плюсневые артерии	Коган дукъан айран цИэпха	
129	aa. Suprarenalis (inferior, superior, media)	Надпочечниковые артерии (верхняя, нижняя, средняя)	Жаннашна тЕхулара Иийдаргийн цИэпхенаш (лакхара, лахара, юккъяра)	Жаннашна тЕхулара Иийдаргашка цИий кхачадо
130	aa. Testicularis aa. Ovaricae	Яичковые артерии (Яичниковые артерии)	Царнийн цИэпха (божарийн, зударийн)	Царнеш тЕе цИий кхачадо
131	r. Circumflexus arteriae coronariae sinistrae	Огибающая ветвь левой венечной артерии	Деган аьрру цИэпхенан гуотуху га	Деган аьрру цИэпхенан дакъа
132	r. Interventricularis anterior arteriae coronariae sinistrae	Передняя межжелудочковая ветвь левой венечной артерии	Деган аьрру цИэпхенан зорхаш юкъяра га	Деган аьрру цИэпхенан дакъа
133	r. Interventricularis posterior arteriae coronariae dextra	Задняя межжелудочковая ветвь правой венечной артерии	Деган аьтту цИэпхенан тЕхъара зорхаш юккъяра га	Деган аьтту цИэпхенан дакъа
134	r. Palmaris profunda a. ulnaris	Глубокая ладонная ветвь локтевой артерии	Чупхъаьрсан цИэпхена кераюкъан кЮргера га	Кераюккье цИий кхачадо
135	r. Palmfris superficialis	Поверхностная ладонная ветвь	Бупхъаьрсан цИэпхенан	Кераюккье цИий кхачадо

	a.radialis	лучевой артерии	кераюкѡан тѡехулара га	
136	Rete arteculare genus	Коленная суставная сосудистая сеть	Настаран гоѡлера хѡакхолган харапхенийн черт	Гоѡлан хѡакхолге цѡий кхачадо
137	rr. Intercostals anteriores	Передние межреберные ветви	Шендарш юккѡера цѡиѡпхенийн гаѡннаш	Шендаршна лаха ѡистехула дѡадоѡлху
138	Truncus brachiocephalicus	Плечеголовной ствол	Коѡртан-белшан гѡад	Хѡахийначу метте цѡий кхачадо
139	Truncus coeliacus	Чревной ствол	Чоѡнан гѡад	Чоѡнан тѡехулене цѡий кхачадо
140	Truncus costocervicalis	Реберно-шейный ствол	Шендарийн-ѡѡзаран гѡад	Лакхара пѡендарийн, ѡѡзаран гоне цѡий качадо
141	Truncus thyrocervicalis	Щитошейный ствол	Кхалкъ-логан гѡад	Хѡахийначу метте цѡий кхачадо

**СИЙНАПХЕНАШ
ВЕНЫ**

№	ЛАТИНИЙН МАТТАХЬ	ОЪРСИЙН МАТТАХЬ	НОХЧИЙН МАТТАХЬ	КХЕТОР
1	Venula	Венула	Ц1улсийнапха	Сийнапхенийн чаккхенашкахь хуьлу
2	v. Brachiocephalica sinistra	Левая плечеголовная вена	Белш-коьртан аьрру аг1орхьара сийнапха	Коьртера а, куьйгера а ций сьхагулдо
3	v. Axillaris	Подмышечная вена	Темак1елара сийнапха	Куьйгера ций юхадуюгу
4	v. Azygos	Непарная вена	Цхьалхара сийнапха	
5	v. Cardiaca magna v. Cordis magna	Большая вена сердца	Деган боккха сийнапха	Даг т1ера ций д1ахьо пха
6	v. Cava inferior	Нижняя полая вена	Лакхара баьсса сийнапха	Лакхара меженашкара хьаладог1учу сийнапхенаша кхуллу
7	v. Cava superior	Верхняя полая вена	Лакхара баьсса сийнапха	
8	v. Circumflexa femoris	Вена, окружающая бедренную кость	Варен да1ахкан готосу сийнапха	Варера ций д1ахьо
9	v. Cordis media	Средняя вена сердца	Деган юккьера сийнапха	Дагера ций д1ахьо
10	v. Cordis parva	Малая вена сердца	Деган жима сийнапха	Дагера ций д1ахьо
11	v. Epigastrica inferior	Нижняя надчревная вена	Чоьт1ехулара лахара сийнапха	Хьахийначу меттера ций сьхагулдо
12	v. Epigastrica superficialis	Поверхностная надчревная вена	Чоьт1ехулара т1ехуленан сийнапха	Хьахийначу меттера ций сьхагулдо
13	v. Facialis	Лицевая вена	Юьхь-сибатан сийнапха	Юьхь-сибатера ций сьхагулдо
14	v. Femoralis	Бедренная вена	Варен сийнапха	Ког-меженера ций сьхагулдо

15	v. Hemiazygos	Полунепарная вена	Ахцхьалха сийнапха	
16	v. Iliaca communis	Общая подвздошная вена	Хонан юкъяра сийнапха	Хьахийначу меттера цИий схьагулдо
17	v. Iliaca externa	Наружная подвздошная вена	Хонан арахъара сийнапха	Хьахийначу меттера цИий схьагулдо
18	v. Interoctales	Межреберные вены	Шендарш юккъяра сийнапха	Хьахийначу меттера цИий схьагулдо
19	v. Jugularis anterior	Передняя яремная вена	Хьалхара гЮмат-сийнапха	Коьртера цИий схьагулдо
20	v. Jugularis externa	Наружная яремная вена	Арахъара гЮмат-сийнапха	Коьртан тЕхулара дилханашкара цИий схьагулдо
21	v. Jugularis interna sinistra et dextra	Внутренняя яремная вена (правая левая)	Чоьхъара гЮмат-сийнапха (аьтту, аьрру)	Коьртера цИий юхадубгу
22	v. Lumbales	Поясничные вены	Хоттаршан сийнапхенаш	Хьахийначу меттера цИий схьагулдо
23	v. Lumbalis ascendens	Восходящая поясничная вена	Хоттаршан хьалабьду сийнапха	
24	v. Obliqua atrii sinistri	Косая вена левого предсердия	Аьрру дегалерган раз сийнапха	Деган боккхачу сийнапхенан дакъа
25	v. Renalis (sinistra et dextra)	Почечная вена (правая и левая)	Жиман сийнапха (аьтту, аьрру)	Жаннашкара цИий схьагулдо
26	v. Retromandibularis	Занижнечелюстная вена	Лакхара мочхал тЕхъара сийнапха	Хьахийначу меттера цИий схьагулдо
27	v. Sacralis mediana	Средняя крестцовая вена	ГПортхоттен юккъяра сийнапха	Хьахийначу меттера цИий схьагулдо
28	v. Saphena magna	Большая подкожная вена ноги	Коган чкъяра кЕларак боккха сийнапха	Хьахийначу меттера цИий схьагулдо
29	v. Subclavia sinistra et dextra	Подключичная вена (правая левая)	Динбухка кЕларак сийнапха (аьтту, аьрру)	Куьйгера цИий юхадубгу
30	v. Thoracica interna	Внутренняя грудная вена	Некхан чоьхъара сийнапха	
31	v. Thyroidea	Нижняя щитовидная	Кхалкъ-хьорзамхин	Хьахийначу

	inferior	вена	лахара сийнапха	меттера цИий схьагулдо
32	v. Thyroidea superior	Верхняя щитовидная вена	Кхалкъ-хьорзамхин лакхара сийнапха	Хьахийначу меттера цИий схьагулдо
33	v. Trigastica superior	Верхняя надчревная вена	ЧоьтГехуленан лакхара сийнапха	Хьахийначу меттера цИий схьагулдо
34	v. Transverses colli	Поперечная вена шеи	Логан пурх сийнапха	Логера цИий схьагулдо
35	v. Transverses scapulae	Поперечная вена лопатки	Пханаран пурх сийнапха	Хьахийначу меттера цИий схьагулдо
36	v. Ventriculi sinistri posterior	Задняя вена левого желудочка	Аьрру дегазорхан тГехьара сийнапха	Дегазорхера цИий дГяхьо
37	v. Cephalica	Латеральная подкожная вена руки	Куьйган чкъура кГелара йистехьара сийнапха	Хьахийначу меттера цИий схьагулдо
38	v. Iliolumbalis	Подвздошно-поясничная вена	Хонан-хотгаршан сийнапха	Хьахийначу меттера цИий схьагулдо
39	Valvula sinus coronarii	Заслонка венечного синуса	Деган сийнапхенан чоькьовлург	
40	vv. Bracheales	Плечевые вены	Белшан пхенаш	Куьг-меженера цИий юхадуйгу
41	vv. Cruris	Вены голени	Настаран сийнапхенаш	Хьахийначу меттера цИий схьагулдо
42	vv. Dorsales pedis	Вены тыла стопы	Коган тГехьашхенан сийнапха	Когера цИий схьагулдо
43	vv. Pulmonales (dextrae, sinistra)	Легочная вена (правая, левая)	Пехан сийнапха (аьтту, аьрру)	Пехашкара цГена цИий дГяхьо
44	Sinus coronarius	Венечный синус	Деган сийнапхонан чоь	Сийнапхенаш долало чоь

VIII ДАКЪА
ЦИЙКХОЛЛАРАН, ЦАМГАРДУЪХЪАЛОНАН
ВОКАНАШ

ОРГАНЫ КРОВЕТВОРЕНИЯ
И ИММУННОЙ ЗАЩИТЫ

СОБЛАПХЕНИЙН КЪЕП
ЛИМФАТИЧЕСКАЯ СИСТЕМА

№	ЛАТИНИЙН МАТТАХЪ	ОБРСИЙН МАТТАХЪ	НОХЧИЙН МАТТАХЪ	КХЕТОР
1	Medulla ossium (Flava et rubro)	Костный мозг (красный и жёлтый)	ДаьIахкийн тIум (цIен, можа)	ДаьIахкашна юккъехъ хуьлу, цIий кхолларехъ дакъалоцуш ю
2	Nodus lymphoideus	Лимфатические узлы	Екхоаш	Соблапхенийн къепа юкъайогIу
3	Splen, lien	Селезенка	Юнжар	ЦIий кхолларехъ дакъалоцуш ду
4	Thymus	Тимус	Шалго Iийдарг	Ши га долуш хуьлу. ЮкъаIийдаргех ду, цIий кхолларехъ дакъалоцуш ду
5	Tonsillae annuli limphoidei pharyngis	Миндалины лимфоидного глоточного кольца	Логашодан дегакхелаш	Пхеа тайпана хуьлу. Цамгардуъхъалонан воканех ю

СОБЛАПХЕНИЙН КЪЕП
ЛИМФАТИЧЕСКАЯ СИСТЕМА
SYSTEMA LYMPHOIDEUM

Соблапхенийн кьэпа юкьадогIу даккхий, кегий соблапхенаш, цIулсоблапхенаш, екхоаш. Соблапхенийн кьэп сийнапхенашца цхьаьна дилханашкара напдаьгна юкь, хи, соьла, еллачу салгийн а, уьналгийн а дакьош юхаIийдадаларехь болх беш ю. Иштта, соблапхенийн кьэпо цамгардуйхьалонан а, цIийкхолларан а болх бо. Масех цIулсоблапха цхьаьнакхетарх кхоллало соблапха. Дилханашкахь кхолладелла соьла уггар дуткый цIулсоблапхенаша шайн пардонийн оганашкахула хуьду. Хуьйдина даьлла соьла керла хуьдучу соьлано дIататтаро доладо пхенашкахула соьлин хьизэр. Шайн оганашкахь оьзгаш йолу пхенаш чу соьла кхачча, оганийн хебаро а, меженийн хьизэрехь хебачу оьзгаша а, цIийн Iаткьамо дуйлинчу дилхано а дакьалоцу соьлин хьизэрехь. Соьлин пхенаш чохь пхакьовлургаш хуьлу, цара юха ца доуьйту соьла. Деригге дилханашкара гуьлуш долу соьла логан гIомат-сийнапхенийн кIажошкахь сийнапхенийн цIийх кхета. Соблапхенийн новкьахь лаьтта екхоаш. Кегий соблапхенаш екхоэх кхета. Екхоашкара арадовлу соблапхенаш даккхийро хуьлу. Шайн новкьахь, екхоашкахула а доьлуш, логехь цхьаьнакхета соблапхенаш. Аьтту агIор соблапхенаш вовшахкхетарца кхолладелла аьтту соьлахарш *ductus lymphaticus dextra* аьтту сийнапхенийн кIажохь сийнапхенийн цIийх дIакхета. Ткьа аьрру агIор долчу соьлапхенех кхолладелла некхан соьлахарш *ductus toracicus* арру сийнапхенийн кIажохь сийнапхенийн цIийх дIакхета.

Хьу йоблачу меттехь, дилха долалой, соьла дIадахар духу. Оцу меттехь йолу екхоаш еста. Екхойн естарх кьастало хьуйоларан чIагIо. Соьла шен кочаллехь хил жимма дуйкьо а долуш, гIеххьа можа бос а кхеташ хуьлу.

№	ЛАТИНИЙН	ОЪРСИЙН	НОХЧИЙН	КХЕТОР
---	----------	---------	---------	--------

	МАТТАХЪ	МАТТАХЪ	МАТТАХЪ	
1	Annuli lymphaticus cardiae	Лимфатическое кольцо кардии	Кардин соблин хЮз	Тпеда кьамкьарг хьера чу кхетачохь хуьлу екхоаш
2	Arcus ductus thoracici	Дуга грудного протока	Некхан соблахоршан Iад	
3	Cisterna chili	Цистерна грудного протока	Аьтту соблахоршан гЮу	Соблахоршан шордалар
4	Ductus thoracicus dextra Ductus lymphaticus dextra	Правый грудной проток Правый лимфатический проток	Некхан аьтту харш Аьтту соблахарш	Аьтту сийнапхенийн кIажахь сийнапхенех кхета
5	Nodi lymphoidei colli profundi	Глубокие шейные лимфатические узлы	Логан кЮргера екхоаш	Логера собла гулло шеддаш
6	Nodi lymphoidei cubitales profundi	Глубокие локтевые лимфатические узлы	Чупхьаьрсан кЮргера екхоаш	Гонахара собла гулло шеддаш
7	Nodi lymphoidei aortica lateralis	Латеральные аортальные лимфатические узлы	Циймаршана йистехьара екхоаш	Циймаршана гонаха хуьлу
8	Nodi lymphoidei bronchopulmonales	Бронхолегочные лимфатические узлы	Похан-похапхенийн екхоаш	Похашкара собла гулло шеддаш
9	Nodi lymphoidei cavales laterales	Латеральные кавальные лимфатические узлы	Баьсса пхенан йистера екхоаш	Лахара баьсса сийнапхена юххехь хуьлу
10	Nodi lymphoidei coeliaci	Чревные лимфатические узлы	Чоьнан екхоаш	Чоьнна цИий дохьучу гЮдана гонаха хуьлу
11	Nodi lymphoidei colici dextra	Правые ободочно-кишечные лимфатические узлы	Дейоьхьан аьтту екхоаш	Дейоьхьера собла гулло шеддаш
12	Nodi lymphoidei colici sinistri	Левые ободочно-кишечные лимфатические узлы	Дейоьхьан аьрру екхоаш	Охьадоьду дейоьхьера собла гулло шеддаш
13	Nodi lymphoidei colli anteriores	Передние шейные лимфатические узлы	Логан хьалхара екхоаш	Гонахара собла гулло шеддаш
14	Nodi lymphoidei gastrici sinistri	Левые желудочковые лимфатические узлы	Хьеран аьрру екхоаш	Хьеран аьрру агЮонера собла гулло шеддаш
15	Nodi lymphoidei gastriepiloici dextra	Правые желудочно-сальниковые лимфатические узлы	Хьеран-махьаран аьтту екхоаш	Хьерера а, махьарера а собла гулло шеддаш
16	Nodi lymphoidei	Правые желудочно-	Хьеран-махьаран	Хьерера а,

	gastriepiploici sinistra	сальниковые лимфатические узлы	аьрру екхоаш	махьарера а соьла гулло шеддаш
17	Nodi lymphoidei hepatici	Печеночные лимфатические узлы	ДоIахан екхоаш	ДоIахна юххехь хуьлу
18	Nodi lymphoidei lumbales intermedii	Промежуточные поясничные лимфатические узлы	Хоттуршан юкьаметтиган екхоаш	Гонахара соьла гулло шеддаш
19	Nodi lymphoidei mastoidea	Сосцевидные лимфатические узлы	Лергагун екхоаш	Гонахара соьла гулло шеддаш
20	Nodi lymphoidei mediastinales anteriores	Передние средостенные лимфатические узлы	Некхаюкьан хьалхара екхоаш	Некхаюкьара соьла гулло шеддаш
21	Nodi lymphoidei mediastinales posteriores	Задние средостенные лимфатические узлы	Некхаюкьан тIехьара екхоаш	Некхаюкьара соьла гулло шеддаш
22	Nodi lymphoidei mesenterici superiores	Верхние брыжеечные лимфатические узлы	Лакхара шаган екхоаш	Йоьхьашкара соьла гулло шеддаш
23	Nodi lymphoidei occipitales	Затылочные лимфатические узлы	ТIуьскан екхоаш	Гонахара соьла гулло шеддаш
24	Nodi lymphoidei paracolicii medii	Средние околободочные лимфатические узлы	Дейоьхьна уллера юккьера екхоаш	Дейоьхьера соьла гулло шеддаш
25	Nodi lymphoidei paratracheales	Околотрахеальные лимфатические узлы	Екьа кьамкьаргна гонахара екхоаш	Екьа кьамкьаргна гонахара соьла гулло шеддаш
26	Nodi lymphoidei parotidei profunda	Глубокие околоушные лимфатические узлы	Лергаюххера кIоргера екхоаш	Юьхь тIера соьла гулло шеддаш
27	Nodi lymphoidei parotidei superficiales	Поверхностные околоушные лимфатические сосуды	Лергаюххера тIехулара екхоаш	Юьхь тIера соьла гулло шеддаш
28	Nodi lymphoidei phrenici superiores	Верхние диафрагмальные лимфатические узлы	Оьзан лакхара екхоаш	Оьзан тIехулара соьла гулло шеддаш
29	Nodi lymphoidei preauricularis	Предушные лимфатические узлы	Лерга хьалхара екхоаш	Гонахара соьла гулло шеддаш
30	Nodi lymphoidei precaecales	Предслепокишечные лимфатические узлы	Кьора йоьхьана хьалхара екхоаш	Кьора йоьхьана гонахара соьла гулло шеддаш
31	Nodi lymphoidei retroaortici	Позадиаортальные лимфатические узлы	Циймаршана тIехьара екхоаш	Циймаршана тIехьа хуьлу
32	Nodi lymphoidei sigmoidei	Сигмовидные лимфатические узлы	Сеттинчу дейоьхьан екхоаш	Сеттинчу дейоьхьа гонаха хуьлу
33	Nodi lymphoidei	Сигмовиднокишеч-	Сеттинчу йоьхьан	Сеттинчу йоьхьера

	sigmoidei	ные лимфатические узлы	екхоаш	соьла гулло шеддаш
34	Nodi lymphoidei splenici Nodi lymphoidei lienales	Селезёночные лимфатические узлы	Юнжаран екхоаш	Юнжарна гонаха хуьлу
35	Nodi lymphoidei subaortales	Подаортальные лимфатические узлы	Циймарша келара екхоаш	Циймарш бекьалучохь хуьлу
36	Nodi lymphoidei subclaviculares	Подключичные лимфатические узлы	Динбухкар келара екхоаш	Гонахара соьла гулло шеддаш
37	Nodi lymphoidei subpilorici	Подпривратниковые лимфатические узлы	Хьерайохьба келара екхоаш	Хьерайохьба гонахара соьла гулло шеддаш
38	Nodi lymphoidei suprapilorici	Надпривратниковые лимфатические узлы	Хьерайохьба тЕхулара екхоаш	Хьерайохьба гонахара соьла гулло шеддаш
39	Nodi lymphoidei axillares	Подмышечные лимфатические узлы	Темакелара екхоаш	Гонахара соьла гулло шеддаш
40	Nodi lymphoidei axillares apicales	Верхушечные подмышечные лимфатические узлы	Темакелара буюьхьигийн екхоаш	Гонахара соьла гулло шеддаш
41	Nodi lymphoidei axillares centrales	Центральные подмышечные лимфатические узлы	Темакелара юккьера екхоаш	Гонахара соьла гулло шеддаш
42	Nodi lymphoidei axillares laterales	Латеральные подмышечные лимфатические узлы	Темакелара йистехьара екхоаш	Гонахара соьла гулло шеддаш
43	Nodi lymphoidei axillares mediales	Медиальные подмышечные лимфатические узлы	Темакелара чохьбара екхоаш	Гонахара соьла гулло шеддаш
44	Nodi lymphoidei axillares posteriores	Задние подмышечные лимфатические узлы	Темакелара тЕхьара екхоаш	Гонахара соьла гулло шеддаш
45	Nodi lymphoidei cubitales superficiales	Поверхностные локтевые лимфатические узлы	Техулара чупхьяьрсан екхоаш	Гонахара соьла гулло шеддаш
46	Nodi lymphoidei ileocolici	Подвздошно-ободочно-кишечные лимфатические узлы	Хонан-дейохьбан-йохьхийн екхоаш	Дейохь долалучуьра а, хоначобнан йохьбан сеттаршкара а соьла гулло шеддаш
47	Nodi lymphoidei iliaci communes	Общие подвздошные лимфатические узлы	Хонан юкьяра екхоаш	Гонахара соьла гулдо
48	Nodi lymphoidei	Наружные и	Хонан арахьара а,	Гонахара соьла

	iliaci externi et interni	внутренние подвздошные лимфатические узлы	чохъара а екхоаш	гулло шеддаш
49	Nodi lymphoidei infraortales	Подаортальные лимфатические узлы	Циймаршана кЕларе екхоаш	Некхера соьла гулдо
50	Nodi lymphoidei inguinales profundi	Поверхностные паховые лимфатические узлы	Чохжан кЮргера екхоаш	Гонахара соьла гулло шеддаш
51	Nodi lymphoidei inguinales superficiales	Поверхностные паховые лимфатические узлы	Чохжан тЕхулара екхоаш	Гонахара соьла гулло шеддаш
52	Nodi lymphoidei intercostales	Межреберные лимфатические узлы	Шендаршна юккъера екхоаш	Гонахара соьла гулло шеддаш
53	Nodi lymphoidei lumbales	Правые поясничные лимфатические узлы	Хоттаршан аьтту екхоаш	Гонахара соьла гуллу шеддаш
54	Nodi lymphoidei lumbales dextra	Поясничные лимфатические узлы	Хоттаршан екхоаш	Гонахара соьла гулло шеддаш
55	Nodi lymphoidei mediastinales anteriores	Передние средостенные лимфатические узлы	Некхаюкъан хьалхара екхоаш	Некхера соьла гулло шеддаш
56	Nodi lymphoidei mentales	Подбородочные лимфатические узлы	Чениг кЕларе екхоаш	Юьхь тЕра соьла гулло шеддаш
57	Nodi lymphoidei submandibulares	Поднижнечелюстные лимфатические узлы	Лакхара мочхална кЕларе екхоаш	Юьхь тЕра соьла гулло шеддаш
58	Nodus lymphoideus	Лимфатический узел	Екхоаш	Соьла гулло шеддаш
59	Nodus lymphoideus jugilodigastricus	Яремно-двубрюшный лимфатический узел	Гоматан ши ге долу екхоь	Логера соьла гулло шад
60	Nodus lymphoideus mandibularis	Нижнечелюстной лимфатический узел	Лакхара мочхална кЕларе екхоаш	Гонахара соьла гулло шеддаш
61	Nodus lymphoideus popliteus	Подколенный лимфатический узел	Гоьла кЕларе екхоь	Настарера соьла гулло шеддаш
62	Nodus lymphoideus tracheobronchiales inferior sinister	Нижний левый трахеобронхиальный лимфатический узел	Екьа кьамкъарган-похапхенийн лакхара аьрру екхоь	Боккхачу аьрру похапхона кЕлахь хуьлу
63	Nodus lymphoideus tracheobronchiales superior sinister	Верхний левый трахеобронхиальный лимфатический узел	Екьакьамкъарган-похапхенийн лакхара аьрру екхоь	Боккхачу аьрру пехапхена тЕхулахь хуьлу
64	Nodus lymphoidei parasternales	Окологрудные лимфатические узлы	Некхауьнна гонахара екхоаш	Некхауьнан гонахара соьла гулло шеддаш

65	Truncus jugularis (dextra)	Яремный ствол (правый)	ГПоматан соьлагІад (аьтту)	Некхан аьтту соьлахорша кхета
66	Truncus jugularis (sinistra)	Яремный ствол (левый)	ГПоматан соьлагІад (аьрру)	Аьрру сийнапхенийн кІажахь сийнапхенех кхета
67	Truncus subclavius dextra	Правый подключичный ствол	Динбухкарна кІелара аьтту соьлагІад	Некхан аьтту соьлахорша кхета
68	Truncus subclavius sinistra	Левый подключичный ствол	Динбухкарна кІелара аьрру соьлагІад	Аьрру сийнапхенийн кІажахь сийнапхенех кхета
69	Vasa lymphaticum	Лимфатический сосуд	Соьлапха	Соьлапхенаш цІийпхенел дукха ду
70	Vasa lymphatica efferentia	Выносящие лимфатические сосуды	ДІахьо соьлапхенаш	Екхоашкара соьла дІахьо
71	Vasa lymphatica afferentia	Приносящие лимфатические сосуды	ТІедахьа соьлапхенаш	Екхоьна тІедоГу соьлапхенаш
72	Vasa lymphatica faciei	Лимфатические сосуды лица	Юьхь-сибатан соьлапхенаш	Юьхь тІера соьла гулдо
73	Vasa lymphatica gastrī	Желудочные лимфатические сосуды	Хьеран екхоаш	Хьерера соьла гулло шеддаш
74	Vasa lymphatica lateralia superficialis cruris	Латеральная группа поверхностных лимфатических сосудов голени	Настаран тІехулара соьлапхенийн йистехьара гулар	Настаран тІехуленера соьла гулдо
75	Vasa lymphatica medialis superficialis cruris	Медиальная группа поверхностных лимфатических сосудов голени	Настаран тІехулара соьлапхенийн юккьехьара гулар	Настарера соьла гулдо
76	Vasa lymphatica profunda pedes	Глубокие лимфатические сосуды стопы	Коган кІоргера соьлапхенаш	Коган кІоргера соьла гулдо
77	Vasa lymphatica profunda antebrachii	Глубокие лимфатические сосуды предплечья	Пхьаьрсан кІоргера соьлапхенаш	Пхьаьрсан кІоргера соьла гулдо
78	Vasa lymphatica profunda cruris	Глубокие лимфатические сосуды голени	Настаран кІоргера соьлапхенаш	Настаран кІоргера соьла гулдо
79	Vasa lymphatica profunda femoris	Глубокие лимфатические	Варен кІоргера соьлапхенаш	Варен кІоргера соьла гулдо

		сосуды бедра		
80	Vasa lymphatica profundi manus	Глубокие лимфатические сосуды ладони	Кераюкъян кЮргера соьлапхенаш	Кераюккъяера соьла гулдо
81	Vasa lymphatica superficiales pedes	Поверхностные лимфатические сосуды стопы	Коган тЮхулара соьлапхенаш	Коган тЮхуленера соьла гулдо
82	Vasa lymphatica superficialia membri superioris	Поверхностные лимфатические сосуды руки	Куьйган тЮхулара соьлапхенаш	Куьйгера соьла гулдо
83	Vasa lymphocapillare	Лимфатический капилляр	Цулсоьлапха	Соьлапхенийн чаккхенашкахь хуьлу

IX ДАКЪА
ЧУИЙДАРГИЙН КЪЕП
ЭНДОКРИННАЯ СИСТЕМА
SYSTEMA ENDOCRINALE

ЧуИйдаргийн къеп тайп-тайпана мутта Ийдало пхенаш доцчу Ийдаргех кхоллало, церан мутта шайн дилханашлахь цИйх дIакхета. ЧуИйдаргаш шина тайпана хуьлу: беккъа чуИйдаргийн болх бийраш а, чуИйдаргийн а, араИйдаргийн а болх бийраш а. ЧуИйдаргаша цИй чулучех гормонаш олу. Гормонаша салгийн, дилханийн, воканийн болх карзахбоккху я малбо. ЧуИйдаргийн къепо салатторан къепаца цхьяьна адаман дегIан чорхан болхбаран барам латтабо. Иштта чуИйдаргашца, чуИйдаргийн, араИйдаргийн болх бечу ийна Ийдаргашца цхьяьна болх бо кхача охьу маршан оганашкара а, гIашвоканийн къепера а, садаIаран некъашкахь йолчу а гормонаш йохучу салгаша. Церан гормонаша шаьш йолчу воканийн дилханашлахь болх бо.

№	ЛАТИНИЙН МАТТАХЬ	ОЪРСИЙН МАТТАХЬ	НОХЧИЙН МАТТАХЬ	КХЕТОР
1	Eryphisis	Шишковидное тело	Буьччалгах тера дегI	Коьртан хье чохь хуьлу
2	Testis	Яичко	ЭрацIарне	ГIашвоканашна юкъяйогIу
3	Pancreas	Поджелудочная	Наб	ЮкъяИйдарган,

		железа		араИийдарган болх беш ду
4	Cortex glandulae suprarenalis	Корковое вещество надпочечной железы	Жимна тIехулар Иийдарган кевстиган дилха	Жимна тIехулар Иийдаргна тIехула хуьлу
5	Medulla glandulae suprarenalis	Мозговое вещество надпочечной железы	Жимна тIехулар Иийдарган тIамаран дилха	Жимна тIехулар Иийдарга юккьехь хуьлу
6	Glandula suprarenalis	Надпочечная железа	Жимна тIехулар Иийдарг	Жаннаш тIехула цхьацца хуьлу
7	Thimus	Вилочковая железа	Шалго Иийдарг	Некхан воза чохь хуьлу
8	Glandula thyroidea	Щитовидная железа	Хьорзамха	Кхалкьтера чохчамна тIехула хуьлу
9	Glandula parathyroidea	Паращитовидные железы	Хьорзамхина гонахара Иийдаргаш	Хьорзамхина гонаха хуьлу
10	Hypophysis	Гипофиз	Гипофиз	Коьртан хье чохь хуьлу
11	Lobus sinistr glandulae thyroideae	Левая доля щитовидной железы	Хьорзамхин аьрру дакъа	Хьорзамхин дакъа ду
12	Lobus dextr glandulae thyroideae	Правая доля щитовидной железы	Хьорзамхин аьтту дакъа	Хьорзамхин дакъа ду
13	Isthmus glandulae thyroideae	Перешеек щитовидной железы	Хьорзамхин хутту лаг	Хьорзамхин гаьннаш хутту
14	Lobus pyramidalis glandulae thyroideae	Пирамидальная доля щитовидной железы	Хьорзамхин пирамидин дакъа	Хьорзамхин юккьера дакъа ду

Х ДАКЪА САЛАТТОРАН КЪЕП НЕРВНАЯ СИСТЕМА SYSTEMA NERVOSUM

Салатторан къеп дегІан чорхан лелар-барам латточех цхъаь ю. Салатторан къеп *systema nervosum* Иилмано шина декъе йокъбъу: юккъера тІамаран къеппий *systema nervosum centrale*, синпхенийн къеппий *systema nervosum periphericum*. Юккъера тІамаран къепа юкъайогІу коьртан тІуммий *encephalon*, букъан тІуммий *medulla spinalis*. Синпхенийн къепа юкъадогІу синпхенийн орам-гаьннаш *radices*, синпхенийн гІаддаш *trunci*, синпхенаш *nervi*, синпхенийн хьерчарш *plexus*, синпхенийн гуламаш *ganglia*.

Букъан тІум букъдаІахкийн хоршахь хуьлу, коьртан тІум коьртан туьтанан чохь хуьлу. Коьртан тІамарера дуьйлалучу синпхенех коьртан тІамаран синпхенаш олу *nn. cranialis*, букъан тІамарера дуьйлалучех – букъан тІамаран *nn. spinalis*. Иштта, салатторан къеп болх барехь шина тайпане къастайо: хьизэр-гІортторан салатто къеп *systema nervosum somaticum*, воканийн салатто къеп *systema nervosum autonomicum*.

Хьизэр-гІортторан салатточу къепо озгашка а, чкъуре а гаьннаш ло, воканийн салатторан къепо гечоьнан а, некхачоьнан а воканашка гаьннаш ло.

Салатторан къеп синдилханах *textus nervosus* кхоллало. Синдилха синсалгех *neuron* кхоллало. Синсалгийн догІмаш гулдларх кхоллало сира тІум *substantia grisea*, синсалгийн хьаса-гаьннаша кІайн тІум *substantia alba* кхуллу. Коьртан тІамарехь сира тІум эхигийн а, кІасархьен кевстигехь а, цхъацца хІоььнашкахь а хуьлу, ткъа букъан тІамарехь сира тІум юккъера дакъа ду. КІайн тІум букъан тІамарехь тІехула хуьлу, коьртан тІамарехь юккъехьа хуьлу. Юккъера тІамаран къепехь хьаса-гаьннех лаьтгачу кІайн тІамаро хаам лелоран некъаш кхуллу. Синпхенийн некъашкахь синпхенийн гуламаш хуьлу, царна чохь синсалгийн догІмаш хуьлу, церан хьаса-гаьннаша синхьесий кхуллу *neurofibrae*. Хьаса-гаьннийн сахаадаларан чаккхенашкахь *terminationes neurales (receptor)* хааеллачу карзахаллех кхоллало синкост *impulsus nervosus*. Синкост хьаса-гаьннашкахула тІамаран къепе доьду. Синпхенийн къепехь синкост тІамаран къепе хьош долчу декъах хаадаларан дакъа олу, тІамаран къепера синкост болхбечу воканашка хьочу декъах хьизэран дакъа олу (Іийдаргашна тІехьочех Іийдаргийн дакъа олу).

**ЮККЪЕРА ТІАМАРАН КЪЕП
ЦЕНТРАЛЬНАЯ НЕРВНАЯ СИСТЕМА
SYSTEMA NERVOSUM CENTRALE**

№	ЛАТИНИЙН МАТТАХЪ	ОЪРСИЙН МАТТАХЪ	НОХЧИЙН МАТТАХЪ	КХЕТОР
1	Aqueductus cerebri	Водопровод мозга	Хьен тІамаран хитоттург	Хьен эхигашна юккьехь хуьлу
2	Arachnoidea mater	Паутинная оболочка спинного мозга	Букъан тІамаран машанан чкъор	Букъан тІамарна гонаха хуьлу
3	Bulbus olfactorius	Обонятельная булава	Хьожаяран чхьонкар	Хьен тІамарна кІелахь хуьлу
4	Canalis centralis	Центральный канал	Букъан тІамаран юккьера харш-хара	БиргІанах тера хара, букъан тІамарна юккьехь хуьлу
5	Cauda equina	Конский хвост	Букъан тІамаран говран цІога	Букъан тІамаран говран цІоганах тера чаккхе
6	Cerebellum	Мозжечок	КІасархье	Кобртан тІамаран жимахдолу дакъа
7	Cerebrum	Большой мозг	Хьен тІум	Кобртан тІамаран доккхадолу дакъа
8	Chiasma opticum	Зрительный перекрест	БІаьрсин галморзахалла	Кобртан хьена кІелахь хуьлу
9	Columna anterior	Передний столб	Сира тІамаран хьалхара бІогІам	Сира тІамарна хьалха хуьлу
10	Columna lateralis	Боковой столб	Сира тІамаран йистехьара бІогІам	Сира тІамарна йистехьа хуьлу
11	Columna posterior	Задний столб	Сира тІамаран тІехьара бІогІам	Сира тІамарна йистехьа хуьлу
12	Conus medullares	Мозговой конус	Букъан тІамаран конус	Букъан тІамаран лаха йистехь хуьлу
13	Cornu anterior	Передний рог	Хьалхара маІа	Сира тІамаран хьалхара маІех тера га (пурх

				хадийча го)
14	Cornu laterale	Боковой рог	Йистехъара маІа	Сира тІамаран йистехъара маІех тера га (пурх хадийча го)
15	Cornu posterius	Задний рог	ТІехъара маІа	Сира тІамаран тІехъара маІех тера га (пурх хадийча го)
16	Corpus amygdaloideum	Миндалевидное тело	Миндалах тера дегІ	
17	Corpus collosum	Мозолистое тело	Берч-дегІ	Хъен тІамарна юкъахъ хуьлу
18	Corpus mammillare	Сосцевидное тело	ТІармаІатера дегІ	Хъен тІамарна кІелахъ хуьлу
19	Decussatio pyramidum	Перекрест пирамид	Пирамидийн галмозахалла	Уккал-тІамарна тІехъ хуьлу
20	Dura mater spinalis	Твердая оболочка спинного мозга	Букъан тІамаран онда чкъор	Букъан тІамар гонаха хуьлу (даІахкехъа)
21	Encephalon	Головной мозг	Коьртан тІум	Коьртан туьтанан чохъ хуьлу
22	Epithalamus	Эпиталамус	Эпиталамус	Таламусна тІехъа хуьлу
23	Filum terminale	Терминальная нить	Лаха йисттера букъан тІамаран тай	Букъан тІамаран чаккхенехъ хуьлу
24	Fissura mediana anterior	Передняя срединная щель	Букъан тІамаран хъалхара юкъан харш	Букъан тІамарна хъалха хуьлу
25	Fissure longitudinalis cerebralis	Продольная щель мозга	Хъе бобкъу харш	Хъен тІум эхигашка йобкъу
26	Fornix	Свод	Нартол	
27	Funiculus anterior	Передний канатик	КІайн тІамаран хъалхара муш	Букъан тІамаран хъалхара тІехулара дакъа
28	Funiculus lateralis	Боковой канатик	КІайн тІамаран йистехъара муш	Букъан тІамаран йистехъара тІехулара дакъа
29	Funiculus posterior	Задний канатик	КІайн тІамаран тІехъара муш	Букъан тІамаран тІехъара тІехулара дакъа
30	Ganglion sensorium nervi spinalis	Чувствительный узел спинномозгового	Букъан тІамаран синпхенан хаадаларан гулам	Букъан тІамарна юххехъ хуьлу

		нерва		
31	Gyri cerebri	Извилины большого мозга	Хьен шунаш	Хершнашна юккьера хьаласийсарш
32	Gyrus angularis	Угловая извилина	Сонан шу	Лергаюхан ши шу вовшахкхетарх кхоллало
33	Gyrus breves insulae	Короткая извилина островка	Гайренан боца шу	Гайренан декъехь хуьлу
34	Gyrus cinguli	Поясная извилина	Дохькаран шу	
35	Gyrus frontalis medius	Средняя лобная извилина	Хьабжан юккьера шу	Хьабжан декъана юккьехь хуьлу
36	Gyrus frontalis superior	Верхняя лобная извилина	Хьабжан лакхара шу	Хьабжан декъана лакхяхьа хуьлу
37	Gyrus insula	Извилины островка	Гайренан шунаш	Гайренан декъехь хуьлу
38	Gyrus longus insulae	Длинная извилина островка	Гайренан бежа шу	Гайренан декъехь хуьлу
39	Gyrus occipitotemporal is lateralis	Латеральная затылочно- височная	Тьускан-лергаюхан йистехьара шу	Тьускан- лергаюхан дакъош тӀехь хуьлу
40	Gyrus occipitotemporal is medialis	Медиальная затылочно- височная извилина	Тьускан-лергаюхан юккьехьара шу	Тьускан декъехь хуьлу
41	Gyrus parahippocampal is	Парагиппокам- пальная извилина	Гиппокампан гонахара шу	Гиппокампана гонаха хуьлу
42	Gyrus paraterminalis	Паратерминальная извилина	Доза-гонан шу	Хьабжан декъан дуюххьехь хуьлу
43	Gyrus postcentralis	Постцентральная извилина	Юккьерачул тӀехьара шу	Тьускан хьалхара шу
44	Gyrus precentralis	Предцентральная извилина	Юккьерачул хьалхара шу	Хьабжан декъана тӀехьа хуьлу
45	Gyrus rectus	Прямая извилина	Нийса шу	Хьен тӀамар кӀелахь хуьлу
46	Gyrus supramarginalis	Надкраевая извилина	ТӀехулайистера шу	
47	Gyrus temporalis inferior	Нижняя височная извилина	Лергаюхан лахара шу	Лергаюхан декъехь хуьлу
48	Gyrus temporalis medis	Средняя височная извилина	Лергаюхан юккьера шу	Лергаюхан декъехь хуьлу
49	Gyrus temporalis superior	Верхняя височная извилина	Лергаюхан лакхара шу	Лергаюхан декъехь хуьлу
50	Gyrus temporalis	Поперечная	Лергаюхан пурх шу	Лергаюхан

	transverses	височная извилина		декъехъ хуьлу
51	Hemisphaerii cerebri	Полушария большого мозга	Хьен тIамаран эхигаш	Кобртан хьен доккхадолу дакъа
52	Hemisphaerium cerebri dextrum	Правое полушарие большого мозга	Хьен тIамаран аьтту эхиг	
53	Hemisphaerium cerebri sinistrum	Левое полушарие большого мозга	Хьен тIамаран аьрру эхиг	
54	Hypophysis	Гипофиз	Гипофиз	Хьен тIамарна кIелахъ хуьлу
55	Hypocamp	Гипокамп	Гипокамп	
56	Incisura preoccipitalis	Предзатылочная вырезка	ТIуьскан хьалхара схьахадар	ТIуьскан, лергаюхан дакъош юкъахъ хуьлу
57	Infundibulum	Воронка	Зебар	ТIармаIтера дегIа тIехъа хуьлу
58	Intumescencia cervicalis	Шейное утолщение	Логан стамдалар	Букъан тIамаран дуьххьарлера стамдалар
59	Intumescencia lumbosacralis	Пояснично-крестцовое утолщение	Хоттаршан-гIортхоттен стамдалар	Хоттаршний, гIортхоттенний юккъехъ хуьлу
60	Ligamentum serratum	Зубчатая связка	Цергах тера кIозйохург	Букъан тIум сацайо
61	Lobulus parietalis inferior	Нижняя теменная доля	Хьен лахара дакъалг	Хьен декъехъ хуьлу
62	Lobus frontalis	Лобная доля	Хьаьжан дакъа	Хьалха хуьлу
63	Lobus insularis Insula Reili	Островковая доля	ГIайренан дакъа	Рейлин гIайре олу
64	Lobus occipitalis	Затылочная доля	ТIуьскан дакъа	ТIехъа хуьлу
65	Lobus parietalis	Теменная доля	Хьен дакъа	ТIехулахъ хуьлу
66	Lobus temporalis	Височная доля	Лергаюхан дакъа	Йистехъа хуьлу
67	Medulla oblongata	Продолговатый мозг	Уккал-тIум	Букъан тIум йолалучохъ хуьлу
68	Medulla spinalis	Спинальный мозг	Букъан тIум	Букъсуьртан хоршахъ хуьлу
69	Meninges medulla spinalis	Оболочки спинного мозга	Букъан тIамаран чкъоьрнаш	Кхоь хуьлу: онда чкъор, машанан чкъор, кIеда чкъор
70	Mesencephalon	Средний мозг	Юккъера тIум	Хьен тIамарна кIелахъ, кIасархьена

				хьалха, уккал-тАмарна лакхахь хуьлу
71	Nervus spinalis	Спинномозговой нерв	Букъан тАмаран синпха	Шина орам-гонах кхоллало
72	Oliva	Олива	Зайт-стом	Уккал-тIум йолалучохь хуьлу
73	Pans cerebri	Мост мозга	Хьен тАмаран тIай	Уккал-тАмарний, хьен тАмарний юккъехь хуьлу
74	Pars orbitalis	Глазничная часть	БIаьргийн дакъа	БIаьргаш хуьлучу меттехь долу тАмаран дакъа
75	Pediculi cerebri	Ножки мозга	Хьен когаш	тIайна хьалха хуьлу
76	Pia mater spinalis	Мягкая оболочка спинного мозга	Букъан тАмаран кIеда чкъор	КIайн тАмарна тIехула хуьлу
77	Polus occipitalis	Затылочный полюс	тIуьскан бIостийист	тIуьскан декъа тIехъа хуьлу
78	Pyramis medullae oblongatae	Пирамида (Продолговатый мозг)	Уккал-тАмаран пирамидаш	Уккал-тАмарна тIехь хуьлу
79	Radix anterior nervi spinalis	Передний корешок спинномозгового нерва	Букъан тАмаран синпхенан хьалхара орам-га	Букъан тАмаран синпхенан хьалхара дакъа
80	Radix posterior nervi spinalis	Задний корешок спинномозгового нерва	Букъан тАмаран синпхенан тIехъара орам-га	Букъан тАмаран синпхенан тIехъара дакъа
81	Segmenta cervicalis	Шейные сегменты (спинного мозга)	Логан сегменташ (букъан тАмаран дакъа)	СI – С8 юккъера дакъа
82	Segmenta coccygea	Копчиковые сегменты	цIоганан сегменташ (цIоганан дакъа)	СОI – СО 3 юккъера дакъа
83	Segmenta lumbalia	Поясничные сегменты	Хоттаршан сегменташ (Хоттаршан дакъа)	LI – L5 юккъера дакъа
84	Segmenta sacralia	Крестцовые сегменты	гIортхоттен сегменташ (гIортхоттен дакъа)	SI – S5 юккъера дакъа
85	Segmenta thoracica	Грудные сегменты	Некхан сегменташ (некхан дакъа)	ThI – ThI2 юккъера дакъа
86	Substactia perforate	Переднее продырявленное	тIуьргаш девлла хьалхара дилха	Хьен тАмарна кIелахь хуьлу

	anterior	вещество		
87	Substantia perforate posterior	Заднее продырявленное вещество	Гуьргаш девлла тЕхьара дилха	ТармаТерачу дегIа тЕхьа хуьлу
88	Substantia alba	Белое вещество	КIайн тIум	Букьан тIамаран тЕхулара дакъа
89	Substantia grisea	Серое вещество	Сира тIум	Букьан тIамаран юккьера дилха
90	Substantia intermedia centralis	Центральное промежуточное вещество	БIогIамаш юккьера дилха	Сира тIамаран бIогIамашна юккьера меттиг
91	Sulcus anterolateralis	Передняя латеральная борозда	Букьан тIамаран хьалхара йистехьара харш	Юккьерчу хоршана йистехьа хуьлу
92	Sulcus calcarinus	Шпорная борозда	Цамзалган харш	ТIуьскан декъехь хуьлу
93	Sulcus centralis	Центральная борозда	Юккьера харш	Хьен дакъа хьаьжан декъах къастадо
94	Sulcus circularis insulae	Круговая борозда островка	ГIайренна гобуьллу харш	ГIайренна гонаха хуьлу
95	Sulcus cinguli	Поясная извилина	Дохькаран шу	
96	Sulcus corporis collosi	Борозда мозолистого тела	Берч-дегIан харш	Берч-дегIа тЕхула хуьлу
97	Sulcus frontalis inferior	Нижняя лобная борозда	Хьаьжан лахара харш	Хьаьжан декъехь хуьлу
98	Sulcus frontalis superior	Верхняя лобная борозда	Хьаьжан лакхара харш	Хьаьжан декъехь хуьлу
99	Sulcus hippocampi	Парагиппокам-пальная борозда	Гиппокампан гонахара харш	Гиппокампана гонаха хуьлу
100	Sulcus interparietalis	Межтеменная борозда	Хьен юккьера харш	Хьен декъехь хуьлу
101	Sulcus intraparietalis	Внутритеменная борозда	Хьен юккьера харш	Хьен декъехь хуьлу
102	Sulcus lateralis	Боковая борозда	Йистехьара харш	Хьаьжан, лергаюхан дакъош къастадо
103	Sulcus lunatus	Полулунная борозда	Ахбетган харш	ТIуьскан декъехь хуьлу
104	Sulcus medianus posterior	Задняя срединная борозда	Букьан тIамаран тЕхьара юкьан харш	Букьан тIамарна тЕхьа хуьлу
105	Sulcus occipitalis transverses	Поперечная затылочная борозда	ТIуьскан пурх харш	ТIуьскан декъехь хуьлу
106	Sulcus	Затылочно-	ТIуьскан-лергаюхан	ТIуьскан,

	occipitotemporalis	височная борозда	харш	лергаюхан дакъош тӀехъ хуьлу
107	Sulcus olfactorius	Обонятельная борозда	Хьожаяран харш	Хьен тӀамарна кӀелахъ хьалхахьа хуьлу
108	Sulcus posterolateralis	Задняя латеральная борозда	Букьан тӀамаран тӀехъара йистехъара харш	Букьан тӀамарна тӀехъа хуьлу
109	Sulcus precentralis	Предцентральная борозда	Юккъерачул хьалхара харш	Хьабжан декъехъ хуьлу
110	Sulcus temporalis	Верхняя височная борозда	Лергаюхан лакхара харш	Лергаюхан декъехъ хуьлу
111	Sulcus temporalis inferior	Нижняя височная борозда	Лергаюхан лахара харш	Лергаюхан декъехъ хуьлу
112	Sulcus temporalis transverses	Поперечная височная борозда	Лергаюхан пурх харш	Лергаюхан декъехъ хуьлу
113	Thalamus	Таламус	Таламус	
114	Tractus olfactorius	Обонятельный тракт	Хьожаяран некъ	Хьен тӀамарна кӀелахъ хуьлу
115	Tractus opticus	Зрительный тракт	БӀаьрсин некъ	БӀаьрсин синпхенаш тӀе боьду некъ
116	Trigonum olfactorium	Обонятельный треугольник	Хьожаяран кхосаберг	Хьен тӀамарна кӀелахъ хуьлу
117	Tuber cinereum	Серый бугор	Сира барз	БӀаьрсин некъашна юккъехъ хуьлу
118	Ventriculi cerebri	Желудочки мозга	Хьен зорхаш	Хьен тӀамарна юккъехъ хуьлу
119	Ventriculus lateralis	Боковой желудочек	АгӀонгахъара зорх	Хьен эхигашна чохъ цхьацца хуьлу
120	Ventriculus quartus	VI желудочек	VI зорх	Хьен тӀамаран кӀоргехъ хуьлу
121	Ventriculus tertium	III желудочек	III зорх	Хьен тӀамарна юккъехъ, хьалха агӀор хуьлу

**СИНПХЕНАШ
НЕРВЫ
NERVI**

№	ЛАТИНИЙН МАТТАХЬ	ОБРСИЙН МАТТАХЬ	НОХЧИЙН МАТТАХЬ	КХЕТОР
1	nn. Alveolares superiores	Верхние альвеолярные нервы	Лакхара цергкАагнийн синпхенаш	Лакхара мочхалан синпхенан охьадоьлху гаьннаш
2	n. Alveolaris inferior	Нижний альвеолярный нерв	Лахара цергкАагнийн синпха	Кхо га долу синпхенан дакъя
3	n. Anococcygei	Заднепроходно-копчиковые нервы	Цюганан-гоьтанан синпхенаш	Цюганан синпхенийн дакъя
4	n. Auriculares anteriores	Передние ушные нервы	Лерган хьалхара синпхенаш	Лерган-лергаюхан синпхенан дакъя
5	n. Auricularis magnus	Большой ушной нерв	Лерган боккха синпха	ЙоЗаран хьерчарийн га
6	n. Auricularis posterior	Задний ушной нерв	Лерган тЕхьара синпха	Юхь-сибатан синпхенан дакъя
7	n. Auriculotemporalis	Ушновисочный нерв	Лерган-лергаюхан синпха	Лакхара мочхалан синпхенан дакъя
8	n. Autonomicus	Автономный нерв	Бозуш боцу синпха	Кхерста синпхенан дакъя
9	Axillaries	Подмышечный нерв	ТюмакЕелара синпха	ЙоЗаран хьерчарийн га
10	n. Buccalis	Щёчный нерв	Беснин синпха	Кхо га долу синпхенан дакъя
11	n. Canalis pterygoidei	Нерв крыловидного канала	Тамтерачу хоршан синпха	Лакхара мочхалан синпхенийн гуламан га
12	n. Cardiaci thoracici	Грудные сердечные нервы	Некхан деган синпхенаш	Некхан лакхара гуламашкара дуйлало
13	n. Cardiacus cervicalis inferior	Нижний шейный сердечный нерв	ЙоЗаран лахара деган синпха	Деган синпхенийн хьерчарш кхуллуш дакъялоцу
14	n. Cardiacus cervicalis media	Средний шейный сердечный нерв	ЙоЗаран юккьера деган синпха	Деган синпхенийн хьерчарш кхуллуш дакъялоцу
15	n. Cardiacus cervicalis superior	Верхний шейный сердечный нерв	ЙоЗаран лакхара деган синпха	Деган синпхенийн хьерчарш кхуллуш дакъялоцу

16	Plexus brachialis	Плечевое сплетение	Белшан хьерчарш	Букъан тАмарна тЕра дуьйлало, лакхара меженашкахъ са латгадо
17	nn. Corotici externi	Наружные сонные нервы	Арахъара дДундуз-синпхенаш	ДДундуз харапхенашна гонаха хуьлучу арахъара синпхенийн хьерчарш кхуьлу
18	nn. Corotico-tympanici	Сонно-барабанные нервы	ДДундуз-лергпхьалгИн синпха	ДДундуз харапхенашна гонахара синпхенийн хьерчарш кхуьлу
19	nn. Coroticus internus	Внутренний сонный нерв	ДДундуз харапхенийн чохъара синпха	ДДундуз харапхенашна гонаха хуьлучу чохъара синпхенийн хьерчарш кхуьлу
20	n. Cavernosi clitoridis	Пещеристые нервы клитора	Клиторан хьехашкара синпха	Хьахийначу меттехъ хуьлу
21	n. Cavernosi penis	Пещеристые нервы полового члена	Эравоканан хьех-харанаш йолу синпха	Хьахийначу меттехъ хуьлу
22	n. Cervicalis	Шейные нервы	ЙоИзаран синпхенаш	ЙоИзаран, белшан синпхенийн хьерчарш кхуьлу
23	nn. Ciliares brevis	Короткие ресничные нервы	БАьрчохъшийн доца синпхенаш	БАьрган синпхенан дакъа
24	nn. Ciliares longis	Длинные ресничные нервы	БАьрчохъшийн деха синпхенаш	Меран-БАьрхьесийн синпхенан дакъа
25	n. Clunium inferiores	Нижние нервы ягодиц	ХонамаьИган лакхара синпхенаш	Варен чкъуран тЕхъара синпхенера болало
26	n. Clunium medii	Средние нервы ягодицы	ХонамаьИган юккъера синпхенаш	Гортхоттен лакхара кхаа синпхенан тЕхъара орам-гаьннийн йисттехьарчу гаьннех кхоллало
27	n. Clunium superiores	Верхние нервы ягодицы	ХонамаьИган лакхара	Хоттаршан лакхара кхаа синпхенан

			синпхенаш	тЕхьара орам- гаьннийн йистехьарчу гаьннех кхоллало
28	n. Coccygeus	Копчиковый нерв	Цюганан даьIахкан синпха	Букьан тIамаран цIоганан сигментийн орам- гаьннаш вовшахкхетачу меттера болало
29	nn. Cranialis	Черепные нервы	Туьтанан синпхенаш	Шийтта шишша цхьаьна хуьлу. Шина тайпана хуьлу: хьизран, хаадаларан
30	I. nn. Olfactorii	I. Обонятельные нервы	I. Хьожахааяларан синпхенаш	Хьожахааяларан меттигашкара хаамаш хьен тIамаре кхачабо
31	II. n. opticus	II. Зрительный нерв	II. БIаьрсин синпха	БIаьргашна тIедобьлху пхенаш (шиь хуьлу)
32	III. n. Oculomotorius	III. Глазодвигательный нерв	БIаьрг лело синпха	БIаьрг лело обьзгашна тIебоьду синпха
33	IV. n. Trochlearis	III. Блоковый нерв	III. Трохлеан синпха	Хьизран синпха
34	V. n. Trigeminus	V. Тройничный нерв	V. Кхо га долу синпха	Кхаа декье бекьало: БIаьргийн, лахара мочхалан, лакхара мочхалан
35	VI. Abducens	VI. Отводящий нерв	VI. ДIасинпха	Хьизран синпха
36	VII. n. Facialis	VII. Лицевой нерв	VII. Юьхьсибатан синпха	
37	VIII. n. Vestibulo- cochlearis	VIII. Преддверно- улитковый нерв	VIII. Лергбертиган- лергнIаьнин синпха	Хаадаларан синпха
38	IX. n glosso- pharyngeus	IX. Языкоглоточный нерв	Меттан-логашодан синпха	Хаадаларехь, хьизрехь дакьалоцу
39	X. n. Vagus	X. Блуждающий нерв	X. Кхерста синпха	Хаадаларехь, хьизрехь дакьалоцу
40	XI. n. Accessorius	XI. Добавочный нерв	XI. Тебелла синпха	Хьизран синпха
41	XII. n. Hypoglossus	XII. Подъязычный нерв	XII. Метта кIелара синпха	Хьизран синпха

42	n. Cutaneus antebrachii lateralis	Латеральный кожный нерв предплечья	Пхъаърсан чкъуран йистехъара синпха	Пхъаърсан чкъура тЕбоьду синпха
43	n. Cutaneus antebrachii medialis	Медиальный кожный нерв предплечья	Пхъаърсан чкъуран юккъехъара синпха	Пхъаърсан чкъура тЕбоьду синпха
44	n. Cutaneus brachii lateralis superior	Верхний латеральный кожный нерв плеча	Белшан чкъуран лакхара йистехъара синпха	Белшан йистехъара тЕхуленан чкъура тЕбоьду синпха
45	n. Cutaneus brachii medialis	Медиальный кожный нерв плеча	Белшан чкъуран юккъехъара синпха	Белшан юккъехъара тЕхуленан чкъура тЕбоьду синпха
46	n. Cutaneus brachii posterior	Задний кожный нерв плеча	Белшан чкъуран тЕхъара синпха	Белшан тЕхъара тЕхуленан чкъура тЕбоьду синпха
47	n. Cutaneus dorsalis intermedius	Промежуточный тыльный кожный нерв	Коган чкъуран тЕхъашхара юккъера синпха	Коган пЕлгийн тЕхъашхара тЕхуленна тЕбоьду синпха
48	n. Cutaneus dorsalis lateralis	Латеральный тыльный кожный нерв	Коган чкъуран тЕхъашхара йистехъара синпха	Коган пЕлгийн тЕхъашхара тЕхуленна тЕбоьду синпха
49	n. Cutaneus dorsalis medialis	Медиальный тыльный кожный нерв	Коган чкъуран тЕхъашхара юккъехъара синпха	Коган тЕхъашхара тЕхуленна тЕбоьду синпха
50	n. Cutaneus femoralis lateralis	Латеральный кожный нерв бедра	Варен чкъуран йистехъара синпха	Варен йистехъара чкъура тЕбоьду синпха
51	n. Cutaneus femoralis posterior	Задний кожный нерв бедра	Варен чкъуран тЕхъара синпха	Варен тЕхъара чкъура тЕбоьду синпха
52	n. Cutaneus surae lateralis	Латеральный кожный нерв икры	Настарпхьидан чкъуран йистехъара синпха	Настаран тЕхъара чкъура тЕбоьду йистехъара синпха
53	n. Cutaneus surae medialis	Медиальный кожный нерв икры	Настарпхьидан чкъуран юккъехъара синпха	Настаран тЕхъара лахара декъа тЕбоьду синпха
54	n. Depressor	Депрессор	Цийн таӀам охъабоккху синпха (Депрессор)	Деган арахъара синпхенийн хьерчарш кхуллуш дакъалоцу
55	n. Digitales dorsales	Тыльные пальцевые нервы	Куьйган пЕлгийн тЕхъашхара	Куьйган пЕлгийн куьйга юххера

			синпхенаш	даьIахкийн тIехъашхара чкъура тIебоьду
56	nn. Digitales dorsales pedis	Тыльные пальцевые нервы стопы	Коган пIелгийн тIехъашхара синпхенаш	Коган пIелгашна тIедоьлху синпхенаш
57	nn. Digitales palmares communes	Общие ладонные пальцевые нервы	Шелгийн кераюккъехъара юкъара синпхенаш	Куьйган пIелгийн чоьхъара чкъура тIедоьлху синпхенаш
58	nn. Digitales palmares proprii	Собственные ладонные пальцевые нервы	Шелгийн кераюккъехъара шайн синпхенаш	Куьйган пIелгийн чоьхъара чкъура тIедоьлху синпхенаш
59	nn. Digitales plantares communes	Общие подошвенные пальцевые нервы	Шелгийн айрехъара юкъара синпхенаш	Коган пIелгийн кIелара чкъура бухарчу оьзгашна тIедоьлху синпхенаш
60	nn. Digitales plantares proprii	Собственные подошвенные пальцевые нервы	Шелгийн айрийн шайн синпхенаш	Коган пIелгийн оьзгашна а, чкъурана а тIедоьлху синпхенаш
61	n. Dorsalis penis	Тыльный нерв полового члена	Эравоканан тIехъашхара синпха	Эравоканна тIебоьду синпха
62	n. Dorsalis scapulae	Тыльный нерв лопатки	Пханаран тIехъашхара синпха	Пханаран тIетийсаелла оьзгаш лело синпха
63	nn. Erigetes	Нервы, возбуждающие эрекцию	ЭрагIатто синпхенаш	Эравоканан хьизрехь дакъалоцу синпхенаш
64	n. Ethmoidalis anterior	Передний решетчатый нерв	Мерачертан хьалхара синпха	Мера чуьрий, хьаьжан даьIахкан хари чуьрий мазин пардонашна а, меран буьхьигна а тIедоьлху синпхенийн гаьннаш
65	n. Ethmoidalis posterior	Задний решетчатый нерв	Мерачертан тIехъара синпха	Мерачертан тIехъара декъана а, ларддаьIахкан харина а тIебоьду синпха

66	n. Frontalis	Лобный нерв	Хъаьжан синпха	Баьрган синпхонан дакъа
67	n. Genitofemoralis	Бедренно-половой нерв	Варен-гIашвоканан синпха	Варен чкъурана а, гIашвоканна а тIебоьду синпха
68	n. Gluteus inferior	Нижний ягодичный нерв	ХонамаьИган лахара синпха	ХонамаьИгна а, варен озгашна а, хонан-варен хоттаргна а тIебоьду синпха
69	n. Gluteus superior	Верхний ягодичный нерв	ХонамаьИган лакхара синпха	ХонамаьИгна а, шуьйра моьрдиг юлучу озгашна а тIебоьду синпха
70	nn. Haemorrhoidales medii	Средние прямокишечные нервы	ДамагIан юккъера синпхенаш	ДамагIна тIедольху синпхенаш
71	nn. Haemorrhoidales superiores	Верхние прямокишечные нервы	ДамагIан лакхара синпхенаш	ДамагIан синпхенийн хьерчарш кхулла
72	n. Hypogastricus (dexter et sinister)	Подчревный нерв (правый и левый)	Чоьнан кIелара синпха (аьтту а, аьрру а)	Чоьнан кIелара лакхара а, лахара а хьерчарш вовшахтосу
73	N. Iliohypogastricus	Подвздошно-подчревный нерв	Хонан-чоькIелонан синпха	ЦIонги гонахарачу ген чкъурана а, ген оганан озгашна а тIедольху гаьннаш кхулла
74	Ilioinguinalis	Подвздошно-паховый нерв	Хонан-чоьжан синпха	ГIашхоттен, гIашъюкьян чкъурана а, озгашна а тIедольху гаьннаш кхулла
75	n. Infraorbitalis	Подглазничный нерв	Баьрга кIелара синпха	Лакхара мочхалан синпхенан хьалхахьа доьду га
76	nn. Intercostobrachiales	Межреберно-плечевые нервы	Шендаршъюкьян-белшан синпха	ТIомакIелара а, белшан чоьхьара а чкъура тIедольху гаьннаш кхулла
77	n. Intermedius	Промежуточный нерв	Юккъера синпха	Баьрхин а, лахара мочхал кIелара а, матта кIелара а Иийдаргаш

				тЕдоьлху гаьннаш кхуллу
78	n. Interosseus (antibrachii) anterior	Передний межкостный нерв	ДаьІахкаш юккъара хьалхера синпха	Бупхьаьрсан, чІупхьаьрсан даьІахкашна а, билзигна а тЕдоьлху гаьннаш кхуллу
79	n. Interosseus (antibrachii) posterior	Задний межкостный нерв (предплечья)	ДаьІахкаш юккъера тЕхьара синпха (пхьаьрсан)	Бупхьаьрсан, чІупхьаьрсан даьІахкашна а, билзигна а тЕдоьлху гаьннаш кхуллу
80	n. Interosseus cruris	Межкостный нерв голени	Настаран даьІахкаш юккъера синпха	Буност-даьІахкний, настаран даьІахкашний юккъера пардонна а, когабилзигна а тЕдоьлху гаьннаш кхуллу
81	n. Ischiadicus	Седалищный нерв	Гоан синпха	Хонан, настаран хоттаргашна а, настаран чкъурана а, озгашна а, даьІахкашна а, коган озгашна а тЕбоьду
82	nn. Labiales anteriores	Передние губные нервы (больших половых губ)	Балдийн хьалхара синпхенаш (гІашвоканан даккхийра балдийн)	ГІашвоканан балдийн чкъурана тЕдоьлху синпхенаш
83	nn. Labiales posteriores	Задние губные нервы (больших половых губ)	Балдийн тЕхьара синпхенаш (гІашвоканан даккхийра балдийн)	ГІашвоканан балдийн чкъурана тЕдоьлху синпхенаш
84	Lacrimalis	Слёзный нерв	БІаьрхин синпха	БІаьрган синпхенан дакъа
85	Laringeus inferior	Нижний гортанный нерв	Логашодан лахара синпха	Озан пхенел лахара мази пардонна а, логашодан озгашна а тЕдоьлху гаьннаш кхуллу

86	Laringeus recurrens	Возвратный гортанный нерв	Логашодан бухабогӀу синпха	Деган синпхенийн хьерчарш кхуллуш дакъалоцу. Логашодна а, екъа къамкъаргна а тӀе гаьннаш дохуйту
87	Laringeus superior	Верхний гортанный нерв	Логашодан лакхара синпха	Логашодан озан пхенел лакхара мазин пардонна а, меттан ораман озгашна а тӀедоблху гаьннаш кхуллу
88	n. Lingualis	Язычный нерв	Меттан синпха	Кхо га долу синпхенан дакъа. Меттан а, акха къамкъарган а, баганан харин бухан а мазин пардонан гаьннаш кхуллу
89	nn. Lumbales	Поясничные нервы	Хоттаршан синпхенаш	ТӀехъара гаьннаш хоттаршна гонахара озгашна тӀедоблху. Хьалхара гаьннаша хоттаршан хьерчарш кхуллу
90	n. Mandibularis	Нижнечелюстной нерв	Лакхара мочхалан синпха	Юьхь-чкъурана а, лакхара балдина а, цергашна а, багара мази пардонна а, маттана а, мочхалан хоттаргна а тӀе гаьннаш дохуйту
91	n. Massetericus	Жевательный нерв	Ювшаран синпха	Ювшаран озгашна а, мочхалан хоттаргна а тӀе гаьннаш дохуйту
92	n. Maxillaries	Верхнечелюстной нерв	Лакхара мочхалан синпха	Лакхара цергашна а, тӀамаран онда чкъурана а, туйӀийдаргашна а, мерчобнан бухара мази пардонна а тӀе гаьннаш дохуйту
93	n. Miatus acustici	Нерв наружного	Арахъара хазаран	Арахъара хазаран

	externi	слухового прохода	хоршан синпха	хорша тЕбоьду
94	n. Medianus	Срединный нерв	Юкъян синпха	Пхъаьрсан даьІахкашна а, хоттаргашна а, пЕелгийн чкъурана а, пхъаьрсан оьзгашна а тЕе гаьннаш дохуьйту
95	n. Mentalis	Подбородочный нерв	Чениган синпха	Кхо га долу синпхенан дакъа
96	n. Musculi coccygici	Нерв копчиковой мышцы	Цоганан оьзган синпха	Цоганан оьзгана тЕбоьду синпха
97	n. Musculi levatoris	Нерв мышцы, поднимающей задний проход	Гьота хъалазу оьзган синпха	Хъахийначу метте боьду синпха
98	n. Musculocutaneus	Мышечно-кожный нерв	Оьзгийн-чкъуран синпха	Пхъаьрсан оьзгашна а, чкъурана а тЕедоблху гаьннаш кхуллу
99	n. Mylohyoideus	Челюстно-подъязычный нерв	Мочхалан-шалгонан синпха	Чениган а, лахара мочхалан а чкъура тЕе гаьннаш дохуьйту
100	nn. Nasociliaris	Носоресничные нервы	Меран-бІаьрчьшан синпхенаш	Меран буьхьиган а, лакхара бІаьрг-негІаран а чкъура тЕе а, бІаьрморда тЕе а гаьннаш дохуьйту
101	n. Nasopalatinus	Носо-небный нерв	Меран-стигалан синпха	Меран оган тЕе а, стигалан хьалхара декъа тЕе а гаьннаш дохуьйту
102	n. Nervorum	Нервы нервов	Синпхенийн синпхенаш	Синпхенашна юккьера дуьйлало. Синпхенийн чкъурана а, синпхенийн харапхенашна а тЕедоблху
103	n. Obturatorius	Запирательный нерв	Къовларан синпха	Варен чьохъара чкъурана а, къовларан оьзгана а, хонан хоттаргна а тЕе гаьннаш дохуьйту

104	n. Occipitalis major	Большой затылочный нерв	Туьскан боккха синпха	Туьскан чкбура те гаьннаш дохуйту
105	n. Occipitalis minor	Малый затылочный нерв	Туьскан жима синпха	Туьскан а, лергаюхан а чкбура те гаьннаш дохуйту
106	n. Occipitalis tertius	Третий затылочный нерв	Туьскан кхоалга синпха	Туьскан чкбура те гаьннаш дохуйту
107	n. Ophthalmicus	Глазной нерв	Баьрган синпха	Кхо га долчу синпхенан баьрга те доьду га
108	nn. Palatini minores	Малые небные нервы	Стигалан кегий синпхенаш	Кеда стигал те гаьннаш дохуйту
109	n. Palatinus major	Большой небный нерв	Стигалан боккха синпха	Стигална а, лакхара мочхалан хари те а гаьннаш дохуйту
110	n. Palatinus medius	Средний небный нерв	Стигалан юккьера синпха	Кеда стигална а, стигалан дегакхелашна а те гаьннаш дохуйту
111	n. Pectoralis lateralis	Латеральный грудной нерв	Некхан йистехьара синпха	Некхан йоккха озга те гаьннаш дохуйту
112	n. Pectoralis medialis	Медиальный грудной нерв	Некхан юккьехьара синпха	Некхан жима озга те гаьннаш дохуйту
113	nn. Perineales	Промежностные нервы	Пашьюкбан синпхенаш	Пашьюккьера чкбурана а, озгашна а те гаьннаш дохуйту
114	n. Peroneus (fibularis) communis	Общий малоберцовый нерв	Чунастаран юкьяра синпха	Шина декье бекьало
115	n. Peroneus (fibularis) profundus	Глубокий малоберцовый нерв	Чунастаран кюргера синпха	Чунастаран хьалхара озгашна а, настаран даьлахкийн пардонна а, бунастарна а те гаьннаш дохуйту
116	n. Peroneus (fibularis) superficialis	Поверхностный малоберцовый нерв	Чунастаран те хулар синпха	Настаран юккьехьара озгашна а, чкбурана а те гаьннаш дохуйту
117	n. Petrosus minor	Малый каменистый нерв	Тулгбоьлла жима синпха	Лергаюххера туйийдарг те

				гаьннаш дохуйту
118	n. Petrosus major	Большой каменистый нерв	Тулгбоьлла боккха синпха	Баьрхин, меран харин, стигалан а кегий Иийдаргаш тГе гаьннаш дохуйту
119	n. Petrosus profundus	Глубокий каменистый нерв	Тулгбоьлла кЮргера синпха	Меран харин, стигалан харапхенаш тГе гаьннаш дохуйту
120	n. Phrenici accessorii	Добавочные диафрагмальные нервы	Оьзан тГеделла синпхенаш	Оьза тГе гаьннаш дохуйту
121	n. Phrenicus	Диафрагмальный нерв	Оьзан синпха	Оьзана а, пехамоьрдана а, деган моьрдана а тГе гаьннаш дохуйту
122	n. Plantaris lateralis	Латеральный подошвенный нерв	Айран йистехьара синпха	Айран йистехьара чкьурана а, пЕлгийн яккьийн чкьурана а тГе гаьннаш дохуйту
123	n. Plantaris medialis	Медиальный подошвенный нерв	Айран юккьехьара синпха	Айрана а, пЕлгийн яккьашна а тГе гаьннаш дохуйту
124	n. Pterygoideus lateralis	Латеральный крыловидный нерв	Тамтера йистехьара синпха	Тамтера йистехьара оьзгана тГеобьду
125	n. Pterygoideus medialis	Медиальный крыловидный нерв	Тамтера юккьехьара синпха	Тамтера юккьехьара оьзгана тГеобьду
126	n. Pterygopalatini	Крылонебные нервы	Томан-стигалан синпхенаш	Томан-стигалан гуларна тГеобьду
127	n. Pudendus	Половой (срамной) нерв	Гашвоканийн (иэхье) синпха	Гашьюккьера оьзгашна а, воканашна а, чкьурана а тГе гаьннаш дохуйту
128	n. Radialis	Лучевой нерв	Бупхьаьрсан синпха	Пхьаьрсан тЕхьаш- хара оьзгашна а, куьг-меженан хоттаргашна а тГе гаьннаш дохуйту
129	n. Sacrales	Крестцовый нерв	ГПортхоттен синпха	ГПортхоттен хьерчарш кхуллу. ХонамаьИге, гПаш-

				юккье, гортхоттене гаьннаш дохуйту
130	n. Saphenus	Подкожный нерв	Чкбура келара синпха	Настаран юккьехьара коган чкбура тле гаьннаш дохуйту
131	n. Scrotales anteriores	Передние мошоночные нервы	ЭратЮьрмиган хьалхара синпхенаш	Гонахара чкбура тле гаьннаш дохуйту
132	n. Scrotales posteriores	Задние мошоночные нервы	ЭратЮьрмиган тлехьара синпхенаш	ЭратЮьрмиган тлехьара декьа тле гаьннаш дохуйту
133	n. Spinales	Спинномозговой нерв	Букьан тламаран синпха	Шина орам-гонах кхоллало
134	n. Splanchnici lumbales	Поясничные внутренностные (чревные) нервы	Хоттаршан чоконийн синпхенаш	Гечоьнан воканийн синпхенаш
135	n. Splanchnici pelvini	Тазовые внутренностные (чревные) нервы	Хоначоьнан (юхан) чоконийн синпхенаш	Хоначоьнан йоьхьан хьерчарш тле гаьннаш дохуйту
136	n. Splanchnici sacrales	Крестцовые внутренностные (чревные) нервы	Гортхоттен чоконийн синпхенаш	Лажара хоначоьнан (юхан) воканаш тле гаьннаш дохуйту
137	n. Splanchnicus icus	Низший внутренностный (чревной) нерв	Уггар лажара хоначоьнан воканийн синпха	Хьахийначу меттехь хьерчарш кхуллу
138	n. Splanchnicus major	Большой внутренностный (чревной) нерв	Хоначоьнан воканийн боккха синпха	Чоьн хьерчарш кхуллуш дакъалоцу
139	n. Splanchnicus minor	Малый внутренностный (чревной) нерв	Хоначоьнан воканийн жима синпха	Чоьн хьерчарш кхуллуш дакъалоцу
140	n. Stapedius	Стременной нерв	Луйтанан синпха	Луйтанан озга тле гаьннаш дохуйту
141	n. Subclavius	Подключичный нерв	Динбухка келара синпха	Динбухка келара озга тле гаьннаш дохуйту
142	n. Sublingualis	Подъязычный нерв (нерв подъязычной железы)	Метта келара синпха (метта келара Ийдарган синпха)	Метта келара Ийдаргна а, мази пардонна а тле гаьннаш дохуйту
143	n. Subscapularis	Подлопаточный нерв	Пханар келара синпха	Пханар келара озгаш тле гаьннаш дохуйту
144	n. Suboccipitalis	Подзатылочный	Тпуйскан келара	Хьахийначу метте

		нерв	синпха	гаьннаш дохуйту
145	n. Supraclaviculares	Надключичный нерв	Динбухкана тЕхулара синпха	Белшна а, некхана а, чкбурана а тЕ гаьннаш дохуйту
146	n. Supraclaviculares intermedii	Промежуточные надключичные нервы	Динбухкана тЕхулара юкбан синпхенаш	Некхан лакхара декба тЕ гаьннаш дохуйту
147	n. Supraclaviculares laterales	Латеральные надключичные нервы	Динбухкана тЕхулара йистехьара синпха	Белшан чкбура тЕ гаьннаш дохуйту
148	n. Supraclaviculares mediales	Медиальные надключичные нервы	Динбухкана тЕхулара юккьехьара синпхенаш	Динбухкарний, некхауьнний юккьерачу хьакхолгна а, белшан чкбурана а тЕ гаьннаш дохуйту
149	n. Supraorbitalis	Надглазничный нерв	БӀаьрга тЕхулара синпха	Хьаьжан даБӀахкана а, чкбурана а, цӀоцкьаман лакхара БӀаьрмоьрдана а тЕ гаьннаш дохуйту
150	n. Suprascapularis	Надлопаточный нерв	Пханаран тЕхулара синпха	Гонахара озгашна а, белшан, зӀокгонан хоттаргашна а тЕ гаьннаш дохуйту
151	n. Supratrochlearis	Надблоковый нерв	Трохлен тЕхулара синпха	Меран орамна а, хьаьжан чкбурана а, лакхара БӀаьрг-неГарна а тЕ гаьннаш дохуйту
152	n. Suralis	Икроножный нерв	Настарпхьидан синпха	Арахьара хьоркина а, клажина а, коган арахьара чкбурана а тЕ гаьннаш дохуйту
153	n. Temporales profundi	Глубокие височные нервы	Лергаюхан кӀоргера синпхенаш	Лергаюхан озга тЕ гаьннаш дохуйту
154	n. Tensoris tympani	Нерв мышцы, натягивающей барабанную перепонку	Лергбад кьовлу озган синпха	Хьахийначу озгана тЕбоьду
155	n. Tensoris veli palatini	Нерв мышцы, натягивающей	Стигалан кирхьа кьовлу озган	Хьахийначу озгана тЕбоьду

		небную занавеску	синпха	
156	n. Terminales	Конечные нервы	Чаккхенан синпхенаш	Меран мазин пардонан хьожаяран меттигаш тГе гаьннаш дохуйту
157	n. Thoracales anteriores	Передние грудные нервы	Некхан хьалхара синпхенаш	Некхан озгаш тГе гаьннаш дохуйту
158	n. Thoracales posteriores	Задние грудные нервы	Некхан тГехьара синпхенаш	Хьахийначу меттигаш тГе гаьннаш дохуйту
159	n. Thoraccici	Грудные нервы	Некхан синпхенаш	Онда тАмаран а, букьан а, некхан а, ген а чкьурана а, озгашна а тГе гаьннаш дохуйту
160	n. Thoracicus longus	Длинный грудной нерв	Некхан беа синпха	Хьалхара цергаш йолчу озга тГе гаьннаш дохуйту
161	n. Thoracodorsalis	Грудно-спинной нерв	Некхан-букьан синпха	Букьан уггар ехачу озга тГе гаьннаш дохуйту
162	n. Tibialis	Дольшеберцовый нерв	Бунастаран синпха	Гоблан хоттаргна а, коган хьакхолгна а, настаран озгашна а, коган озгашна а, чкьурана а тГе гаьннаш дохуйту
163	n. Tympanicus	Барабанный нерв	ЛергпхьалгИн синпха	ЛергпхьалгИн мазин пардонна, лергбедан чохьа агЮрхьара тГехуленна а тГе гаьннаш дохуйту
164	n. Ulnaris	Локтевой нерв	Чупхьаьрсан синпха	Пхьаьрсан хоттарге а, куйган хьакхолге а, пЕлгийн хоттарга- шка а , озгашка а, чкьуре а гаьннаш дохуйту
165	n. Utricularis	Нерв мешочка	Тюьрмиган синпха	

166	n. Vaginales	Влагалищный нерв	Стиэвоканан синпха	Стиэвоканна тГе гаьннаш дохуйту
167	n. Vasorum	Нервы сосудов	Харапхенийн синпхенаш	Харапхенашна тГедольху
168	n. Vertebralis	Позвоночный нерв	Букьсуьртан синпха	Коьртан, букьан тАмаран харапхе- наш тГе гаьннаш дохуйту
169	n. Vesicales inferiores	Нижние пузырные нервы	Ахкарган лахара синпхенаш	Хьоткьан ахкаргна а, хьоткьан пхана тГе а гаьннаш дохуйту
170	n. Vesicales superiores	Верхние пузырные нервы	Ахкарган лакхара синпхенаш	Хьоткьан ахкарган лакхара декьана а, хьоткьан пханан лахара декьа тГе а гаьннаш дохуйту
171	n. Zygomaticus	Скуловой нерв	Блардаьлахкийн синпха	Блардаьлахкийн тГехулара чкьура тГе гаьннаш дохуйту

**ХІ ДАКЪА
ХААДАЛАРАН ВОКАНАШ
ОРГАНЫ ЧУВСТВ**

САГАРАН ВОКА

ОРГАН ЗРЕНИЯ ORGANUM VISUS

Блаьрг *oculus* сагаран вока ю. Сагаран вокано серлонан злаьнарех хьесапдо. Адаман блаьрг хЮбан хьесапехь хуьлу, 24 мм диаметр а йолуш. Блаьрган оганаш кхаа чкьурах лаьтта: тЕхулара чкьор – блаьрган хЮбан млаьдиг *tunica fibrosa bulbi*, юккьера чкьор – блаьрган хЮбан харапхенийн чкьор *tunica vasculosa bulbi*, чохьара чкьор – блаьрсинпардо *retina*. Блаьрган тЕхулара чкьор млаьдигах, блаьрпардонах лаьтта. Хьалха, блаьрпардо *cornea* доцчохь, млаьдиг тЕхула блаьрморд хуьлу. Блаьрпардонан стоммалла массанхьа а цхьатера ца хуьлу: юккьехь – 0,8мм, йистехь – 1,2мм, диаметр – 12мм. Блаьрпардо пхеа гIатлих лаьтта, цунна юккьехь харапхенаш дац.

Блаьрган юккьера чкьор кхаа декъах лаьтта: харапхенийн шайн чкьор *chorioidea*, блаьрхьесийн таж *corona ciliaris*, блаьрбесан го *iris*. Блаьрган юккьера чкьор даккхий, кегий дуккха а харапхенаш долуш хуьлу.

Уггар чохьара чкьор блаьрсинпардо ду. Блаьрсинпардо тIамаран къепан арадаьккхина дакъа лору. Блаьрсинпардо блаьрсинпхенан экъан тIера цергаш йолчу йисте кхаччалц деригге синсалгех лаьтта. Блаьрсинпардонан сурьтэкама синсалгаш юккьехь къастайо серлохааман, босхааман синсалгаш а, синкост дIахьо синсалгаш а, синхьесий а.

Блаьрбесан юккьерачу къаьрзаргна дуюьхьал йоIблаьрг бу. ЙоIблаьрг сатталучу, чекх сагуш долчу дилханах бу. ЙоIблаьргана юккьехь харапхенаш дац, цунна тIе нап кхачар гонахарчу дилханашкара хударх хуьлу. ЙоIблаьрг юккьехь стомма, йистехь юткъа йолчу экъанах тера бу. ЙоIблаьргах чекхийовлу серлонан злаьнарш лачкегьяларца блаьрсинпардонна тIе кхета. Лачкеглуш, блаьрсинпардонна тIекхетачу серлонан злаьнарша кхуллу схьагучун сурт. Гушйолу хIума юххехь-генахь хиларх доьзна хуьйцу йоIблаьрго шен кеп, злаьнар лачьяккхаран барам латтор ду кепхийцаран хьесап. Блаьрсинпардонна тIекхетачу серлонан злаьнаро карзахе кхуллу серлохааман, босхааман суртьэкамчу синсалгашкахь. Оцу карзахенах девллачу синкостех тIамаран къепан сагаран баьрчехь до гушдолчун хьесап. Блаьрсин баьрчехь долчу хьесапо вайна хоуьйту хIуманан куц-кеп, йоккха-жима хилар, юххехь-генахь хилар, бос, беснаш къастор.

№	ЛАТИНИЙН МАТТАХЬ	ОЪРСИЙН МАТТАХЬ	НОХЧИЙН МАТТАХЬ	КХЕТОР
1	aa. et vv. Centrales retinae	Артерии и вены сетчатки	Блаьрсинпардонан цIиэпхенаш, сийнапхенаш	Блаьрсинпардоне хь цIий лелар кхочушдо
2	aa. et vv. Ciliares	Ресничные артерии и вены	Блаьрхьесийн цIиэпхенаш, сийнапхенаш	Бларган блаьрсинпардо доцчу чкьурашка

				цИий кхачадо
3	Anguli oculi lateralis	Латеральный угол глаза	БӀаьрган йистехъара маьИг	Арахъа хуьлу
4	Anguli oculi medialis	Медиальный угол глаза	БӀаьрган юккъехъара маьИг	Мерехъа хуьлу
5	Apparatus lacrimalis	Слезный аппарат	БӀаьрхин аппарат	БӀаьрхи долучу Иийдаргех а, БӀаьрхи лелачу биргӀанех а лаьтга
6	Arteriola macularis superior	Верхняя артериола пятна	БӀаьрсинпардонан тӀеданна лакхара цӀиэцӀулпха	БӀаьрсинпардонна цӀий латтадо
7	Arteriola nasalis retinae superior	Верхняя носовая артериола сетчатки	БӀаьрсинпардонан лакхара мерехъара цӀиэцӀулпха	БӀаьрсинпардонна цӀий латтадо
8	Arteriola temporalis retinae superior	Верхняя височная артериола сетчатки	БӀаьрсинпардонан лакхара лергаюххехъара цӀиэцӀулпха	БӀаьрсинпардонна цӀий латтадо
9	Axis lentis	Ось хрусталика	ЙӀоБӀаьрган сема	
10	Bulbus oculi	Глазное яблоко	БӀаьрган хӀоь	БӀаьрган горга дакъа
11	Camerae anterior	Передняя камера глазного яблока	БӀаьрган хӀоьан хьалхара хара	БӀаьрбесан хьалхара тӀехуленний, БӀаьрпардонан тӀехъара тӀехуленний юккъехъ хуьлу
12	Camerae bulbi	Камера глазного яблока	БӀаьрган хӀоьан хара	ЙӀоБӀаьрга тӀера БӀаьрган пардона тӀекхаччалц йолу чӀоь
13	Camerae posterior	Задняя камера глазного яблока	БӀаьрган хӀоьан тӀехъара хара	БӀаьрбесан тӀехъара тӀехуленний, йӀоБӀаьрган хьалхара тӀехуленний юккъехъ хуьлу
14	Celulluae opticae bacilliformes	Палочковидные зрительные клетки	ГӀожмех тера БӀаьрсин (серлохааман) салгаш	Серлонан зӀаьнаро йинчу карзахенах синкост кхуллу
15	Celulluae optice	Колбочковидные	ПхьегӀанах тера	Серлонан

	coneiformes	зрительные клетки	Баарсин (босхааман) салгаш	Забнаран бесан башхалло йинчу карзахенах синкост кхулли
16	Chorioidea	Собственно сосудистая оболочка	Харапхенийн шайн чкьор	Баарган хЮбан харапхенийн чкьуран дакъа
17	Cilia	Ресницы	Баарчойш	Баарг-негГарийн тЕттАкхетачу маарша йистошна тЕхула хуьлу
18	Circulus vasculosus n. opticus	Сосудистое кольцо зрительного нерва	Баарсин синпхенан харапхенийн хЮз	Баарсин синпхена гонаха хуьлу
19	Commissurae palpebrarum lateralis et medialis	Латеральная и медиальная спайки	Баарг-негГарийн йистехьара а, юккьехьара а тЕттАлатар	Баарг-негГарийн агЮнашкахь хуьлу
20	Complexus (lamina) basalis	Базальная пластинка	Лардан гАтли	Харапхенийн шайн чкьуран дакъа
21	Cornea	Роговица	Баарпардо	Чекх сагучу дилханах ду, пхеа гАтлих лаьтта, юккьехь харапхенаш дац
22	Corona ciliaris	Ресничный венец	Баархьесийн таж	Баархьесийн дегГан дакъа
23	Corpus adiposum orbitae	Жировое тело глазницы	Баарган дум	Баарган кедахь хуьлу
24	Corpus ciliare	Ресничное тело	Баархьесийн дегГ	Баарган хЮбан харапхенийн чкьуран дакъа
25	Corpus vitreum	Стекловидное тело	Аьнгалитера дегГ	ЙоБаарган тЕхьара тЕхуленний, баарсинпардонан тЕхулара гАтлийн юккьехь хуьлу
26	Cortex lentis	Корковое вещество хрусталика	ЙоБаарган кевстиг	ЙоБаарга тЕхула хуьлу
27	Coruncula lacrimalis	Слезное мяско	Баархин жижиг	Баарган юккьехьара маГигехь хуьлу

28	Crista lacrimalis anterior et posterior	Слезные гребни (передний, задний)	Баьрхин даккъаш (хьалхара, тӀехьара)	Баьрхин тӀоьрмиган кӀогана хьалха, тӀехьа хуьлу
29	Discus nervi optici	Диск зрительного нерва	Баьрсин синпхенан экъа	Баьрсин синпха араболу меттиг
30	Ductus nosolacrimalis	Носослезный канал	Меран-баьрхин харш	Баьрхи дадоьду харш
31	Epithelium anterius corneae	Передний эпителий роговицы	Баьрпардонан хьалхара эпители	
32	Epithelium posterius	Задний эпителий роговицы	Баьрпардонан тӀехьара эпители	
33	Equator lentis	Экватор хрусталика	ЙоӀбаьрган ге-го	
34	Facies anterior lentis	Передняя поверхность хрусталика	ЙоӀбаьрган хьалхара тӀехуле	ЙоӀбаьрган хьалхара ген тӀехуле
35	Facies posterior lentis	Задняя поверхность хрусталика	ЙоӀбаьрган тӀехьара тӀехуле	ЙоӀбаьрган тӀехьара ген тӀехуле
36	Fibrae zonulares	Волокна ресничного ободка	Баьрхьесийн хӀазаран кӀозйоьхурган хьесий	ЙоӀбаьргана тӀетиссаделла хуьлу
37	Fibre lentis	Волокна хрусталика	ЙоӀбаьрган хьесий	ЙоӀбаьрган дилхан хьесех лаьтта
38	Fossa glandulae lacrimalis	Ямка слезной железы	Баьрхин Ийдарган кӀаг	Хьаьжан даӀахкан баьрхин Ийдарг чудуьжу кӀаг
39	Fossa sacci lacrimalis	Ямка слезного мешочка	Баьрхин тӀоьрмиган кӀаг	Лакхара мочхал тӀехь хуьлу
40	Fovea centralis	Центральная ямка	Юккъера кӀаг	Можачу тӀедан юккъехь хуьлу
41	Glandula ciliares (Molli)	Ресничные железы	Баьрчобшан Ийдаргаш	Баьрг-негӀарийн тӀетӀаххетачу маьрша йистош тӀехула схьаделлало
42	Glandula mucosae (Krause)	Слизистые железы (Краузе)	Мазин Ийдаргаш (Краузен)	Баьрган чобнан йистошкахь хуьлу
43	Glandula tarsales (Meibomi)	Железы хрящей век	Баьрг-негӀарийн чохчамийн Ийдаргаш	Баьрг-негӀарийн пӀендаршна юккъерчу меттигехь схьаделлало

44	Glandulae conjunctivales	Конъюнктивальные железы	Баьрмордан Ийдаргаш	Баьрморда тЕхь схьаделлало
45	Humor aduosus	Жидкости камер глаза	Баьрган харанийн тУналлаш	Баьрган харанаш чохь хуьлу
46	Humor aquosus	Водянистая влага	Хи тайпа тУналла	Баьрбесан хьалхара тЕхуленний, Баьрпардонан тЕхьара тЕхуленний юккьехь хуьлу
47	Humor vitreum	Жидкость стекловидного тела	Аьнгалитера дегІан тУналла	Хьесашна юккьехь хуьлу
48	Iris	Радужная оболочка	Баьрбесан го	Баьрган хЮьан харапхенийн чкьуран дакъа
49	Lacus lacrimalis	Слезное озеро	Баьрхин Іам	Юккьехьарчу кІажахь хуьлу
50	Lamina choroidocapillaris	Сосудисто-капеллярная пластинка	Харапхенийн-цУлпхенийн гІатли	Харапхенийн шайн чкьуран дакъа
51	Lamina cribrosa	Решетчатая пластинка	Чалтаран гІатли	Баьрмордан тЕхьара синпхенийн гаьннаш чекхдовлу дакъа
52	Lamina limitans anterior	Передняя пограничная оболочка	Баьрпардонан дозанан хьалхара чкьор	Баьрпардонан дилхан хьалхара дакъа
53	Lamina limitans posterior	Задняя пограничная оболочка	Баьрпардонан дозанан тЕхьара чкьор	Баьрпардонан дилхан тЕхьара дакъа
54	Lamina suprachoroidea	Надсосудистая пластинка	Харапхенашна тЕхулара гІатли	Харапхенийн шайн чкьуран дакъа
55	Lamina vasculosa	Сосудистая пластинка	Харапхенийн гІатли	Харапхенийн шайн чкьуран дакъа
56	Lens	Хрусталик	ЙоІБаьрг	Серлонан зІаьнарш лач кегьяларх Баьрсин-пардонна тЕхь сурт кхуллу
57	Limbus anterior et posterior	Переднее и заднее ребро (край) век	Баьрг-негІарийн хьалхара а, тЕхьара а	Баьрг-негІарийн тЕттІакхетачу

			пИнда (йист)	маърша йистошкахь хуьлу
58	m. Ciliaris	Ресничная мышца	Баърхьесийн ьзг	Баърхьесийн дегІан дакъа
59	m. dilatator pupillae	Мышца, расширяющая зрачок	Къаьрзарг шоръен ьзг	Баърбесан хьалхара тІехуленний, баърпардонан тІехьара тІехуленний юккъехь хуьлу
60	m. Sphincter pupillae	Мышца, суживающая зрачок	Къаьрзарг гатъен ьзг	
61	Macula lutea	Желтое пятно	Можа тІеда	Баърсин- пардонна тІехь хуьлу
62	Margo ciliaris iris	Цилиарный край радужной оболочки	Баърбесан баърхьесашкахьара йист	
63	Margo pupillaris iris	Зрачковый край радужной оболочки	Баърбесан къаьрзаргехьара йист	
64	Membrana vitrea	Оболочка стекловидного тела	Аьнгалитера дегІан пардо	Аьнгалитера дегІана гонаха хуьлу
65	mm. Oculi	Мышцы глаза	Баърган ьзгаш	Йиь нийса а, шиь раз а хуьлу
66	n. Opticus	Зрительный нерв	Баърсин синпха	Тутьтанан шолгІа шишша цхьаьна хуьлу синпхенаш
67	nn. Ciliares longi et breves	Длинные и короткие ресничные нервы	Баърхьесийн еха, йоца ьзгаш	
68	Nucleus lentis	Ядро хрусталика	ЙоІбаьрган хІюь	ЙоІбаьрга юккъехь хуьлу
69	Oculus	Глаз	Баьрг	Сагаран вока
70	Ora serrata	Зазубренный край зрительной части	Баърсин декъан церг- кевнан йист	Баърсин декъан баърхьесашкахь ара-йист
71	Orbiculus ciliaris	Ресничный кружок	Баърхьесийн го	Баърхьесийн дегІан дакъа
72	Organa oculi accessoria	Вспомогательные органы глаза	Баьрган гІюьналлин воканаш	Шина декъехь хуьлу: Баьрг ларбен воканаш, баьрг лело воканаш
73	Palpebra superior	Верхнее и нижнее	Лакхара, лахара	Баьрг ларбо

	et posterior	веко	Баьрг-негIарш	
74	Papillae lacrimales	Слезные каналцы	Баьрхин хершнаш	Баьрхин тIоьрмигна тIедоблху хершнаш
75	Pars ciliaris retinae	Ресничная часть сетчатки	Баьрсинпардонан Баьрхьесашкахьара дакъя	Баьрхьесашкахь а хуьлу
76	Pars iridica retinae	Радужная часть сетчатки	Баьрсинпардонан Баьрбесан дакъя	Баьрсинпардо- нан Баьрбасехьара дакъя
77	Pars nervosa retinae	Нервная часть	Салатторан дакъя	Серлохааман синсалгех лаьтта
78	Pars optica retinae	Зрительная часть сетчатки	Баьрсинпардонан Баьрсин дакъя	Баьрсинпардо- нан дакъя
79	Pars pigmentosa retinae	Пигментная часть	Бос ийна дакъя	Баьрсинпардо- нан Баьрсин декъан чкъор
80	Periorbita	Надкостница орбиты	Баьрган кедан даьIахкан чкъор	Баьрган кад кхуллу, даьIахкашна тIехула хуьлу
81	Plexus ciliaris	Ресничное сплетение	Баьрхьесийн синпхенийн хьерчарш	Баьрган хIоьан мIаьдиган чкъураний, харапхенийн чкъураний юккъехь хуьлу
82	Plica semilunaris conjunctivae	Полулунная складка конъюнктивы	Баьрмордан ахбеттан хебар	Баьрган юккъехьара маьIигехь хуьлу
83	Polus anterior	Передний полюс	Хьалхара бIост-йист	Баьргана хьалхахьа хуьлу
84	Polus anterior lentis	Передний полюс хрусталика	ЙоIБаьрган хьалхара эхиган бохь	ЙоIБаьрган хьалхара гай
85	Polus posterior	Задний полюс	Техьара бIост-йист	Баьрга тIехьа хуьлу
86	Polus posterior lentis	Задний полюс хрусталика	ЙоIБаьрган тIехьара эхиган бохь	ЙоIБаьрган тIехьара ге
87	Processus ciliares	Ресничные отростки	Баьрхьесийн гаьннаш	Баьрхьесийн таж кхуллу гаьннаш
88	Puncta lacrimales	Слезные точки	Баьрхин тIеданаш	Баьрхин Ийдаргаш схьаделлалучу меттигах олу

89	Pupilla	Зрачок	Къарзарг	Баарбесан юккьера горга херо
90	Reticulum trabeculare iridis	Гребенчатая сетка	Баарбесан даккъаш долу бой	
91	Retina	Сетчатка	Баарсинпардо	Харапхенийн чкбуран чобъхара Техуленна Тедижина хуьлу
92	Retinaculum trabeculare	Трабекулярная сеточка (гребенчатая связка)	Даккъаш долу бой (Кюйохург)	Баарган хЮбан хьалхарчу хари гонаха хуьлу
93	Rima palpebrarum	Глазная щель	Баарган бага	Баарг-неГаршна юккъехъ хуьлу
94	Saccus lacrimalis	Слезный мешок	Баархин тЮьрмиг	Баархи гулло вока
95	Septum orbitale	Орбитальная перегородка	Баарган ога	Баарган кедан ога
96	Sinus venosus sclera s. canalis Schlemmi	Венозная пазуха или Шлемов канал	Сийнапхенийн чет я Шлемман харш	Баарган дилханашкара собла гулло харш
97	Spacia anguli iridocorneales (Fontana)	Пространство радужно-роговичного угла	Баарбесан- Баарпардонан Каженан чобъ	Хъахийначу воканан дакьошна юккъехъ хуьлу
98	Spacium intermarginale	Интермаргенальное пространство	Баарг-неГарийн йистош юкъара меттиг	Баарг-неГарийн пЕндаршна юккъехъ хуьлу
99	Spatium epischlerale	Эписклеральное или Теноново пространство	Баарган мАьдиг келара яьссалла	
100	Spatium perichoroideum	Околососудистое пространство	Харапхенашна гонахара яьссалла	
101	Stratum ganglionare	Ганглиозный слой	Шеддийн гАтли	Юккъехъара бойн гАтлил чобъха хуьлу
102	Stratum limitans externum	Наружный пограничный слой	Арахъара дозанан гАтли	Салатторан декъал арахъа хуьлу
103	Stratum limitans internum	Внутренний пограничный слой	Чобъхара дозанан гАтли	Уггар чобъха хуьлу
104	Stratum neuroepitheliale	Фоточувствительный слой	Суртъэкама гАтли	Серлохааман, босхааман салгех лаьтта
105	Stratum neurofibrarum	Слой нервных волокон	Синхъесийн гАтли	Шеддийн гАтлил чобъха хуьлу

106	Stratum nucleare externum	Наружный ядерный слой	Арахъара хЮьбнийн гІатли	Арахъара дозанан гІатлил чохъа хуьлу
107	Stratum nucleare internum	Внутренний ядерный слой	Чохъара хЮьбнийн гІатли	Суртхааман гІатли юкъахъ хуьлу
108	Stratum pigmentosum retinae	Пигментный слой сетчатой оболочки	Баьрсинпардонан босъийна гІатли	
109	Stratum plexiforme externum	Наружный сетчатый слой	Арахъара бойн гІатли	Арахъара хЮьбнийн гІатлил чохъа хуьлу
110	Stratum plexiforme internum	Внутренний сетчатый слой	Бойн чохъара гІатли	Юккъехъара хЮьбнийн гІатлил чохъа хуьлу
111	Stroma vitreum	Остов стекловидного тела	Аьнгалитерачу дегІан лард	Дуткъий хьесех лаьтта
112	Substantia lentis	Вещество хрусталика	ЙоІбаьрган дилха	ЙоІбаьрга юккъехъ хуьлу
113	Substantia propria corneae	Собственное вещество роговицы	Баьрпардонан дилха	Баьрпардонан юккъера дакъа
114	Supercilia	Брови	Цоцкъамаш	Баьрган кеда тІехула хуьлу
115	Tarsus palpebrae	Хрящи век	Баьрг-негІарийн чохчамаш	Баьрг-негІарш юккъехъ хуьлу
116	Tunica conjunctiva	Конъюнктивa	Баьрморг	Баьрган багахъ хуьлу
117	Tunica conjunctiva bulbi	Конъюнктивa глазного яблока	Баьрган хЮьан баьрморг	Баьрган хЮьа тІера дакъа
118	Tunica conjunctiva palpebrum	Конъюнктивa век	Баьрг-негІарийн баьрморг	Баьрг-негІарш тІера дакъа
119	Tunica fibrosa bulbi	Фиброзная оболочка глазного яблока	Баьрган хЮьан мІаьдиган чкъор	Баьрган хЮьа тІехула хуьлу
120	Tunica interna bulbi	Внутренняя оболочка глазного яблока	Баьрган хЮьан чохъара чкъор	Баьрган хЮьан оганан дилхан дакъа
121	Tunica vasculosa bulbi	Сосудистая оболочка глазного яблока	Баьрган хЮьан харапхенийн чкъор	Баьрган хЮьан оганан харапхенийн дакъа
122	Vagina bulbi	Влагалище глазного яблока	Баьрган хЮьан чухта	Баьрган хЮьа тІехъа хуьлу

123	Vagina bulbi	Влагалище глаза	Бяьрган чухта	Бяьрган хЮьан хьйэр атга до
124	Zonula ciliaris (zinni)	Связка ресничного ободка (цинновья связка)	Бяьрхьесийн хЛазаран кЮзйохург	ЙЮБяьрг сацабо

**ЛЕРСИН ВОКА
ПРЕДДВЕРНО-УЛИТКОВЫЙ ОРГАН
ORGANUM VESTIBULOCOCHLEARIS**

Лерг *auris* хазаран, лела-бараман болх беш йолу вока ю. Латинийн маттахь Иилмано *organum vestibulocochelearis* олу цде лелайо, обьрсийн маттахь *преддверно-улитковый орган* аьлла гочийна схьээцна изза цде. Шина а маттахь оцу цларца гайта

гИртина хъахийначу вокано беш болу шина кепара болх, оцу белхан жобпалле долу воканан дакъа (*vestibulum преддверие* – лела-бараман хаам лун воканан дакъа, *cochliaris улитковый* – хазаран балхана жобпалле долу воканан дакъа). Нохчийн маттахь *лерса* бохучу дашо коччуш кхетам ло хъахийначу вокано бечу шина а балхах. Цундела нохчийн маттахь оцу воканах *лерсин вока* аьлла сацор нийса хета.

Лерсин воканехь къастадо: арахъара лерг *auris externa*, юккъера лерг *auris media*, чохъара лерг *auris interna*. Арахъарчу лерга юкъайогӀу: лерган лахъорч, лерган арахъара харш. Юккъерчу лерга юкъайогӀу: лерган пхьалгӀа *cavitas tympani*, лерсин биргӀанаш *tuba auditiva*. Чохъарчу лерга юкъайогӀу: лергнӀаьнин сетлар *labyrinthus cochleae*, лергбертиган сетлар *labyrinthu vestibuli*. Чохъарчу лерга чохь хуьлу дегӀ муха лаьтта хоуьйту сахаадаларан чаккхенаш. ДегӀан латтаран-Иллалан, хьовзаран-карчаран синкосташ кхоллало хъахийначу сахаадаларан чаккхенашкахь.

Лерган лахъорчан юкъара чохчам тӀехула чкъор долуш хуьлу, тӀилдиг юкъахь махъаран дилха хуьлу. Арахъара лерган харш шина декъах лаьтта: арахъара, чохъара. Арахъара дакъа чохчамах лаьтта, чохъарниг – даьӀахках.

ЛергпхьалгӀа хьалхахь лерсин биргӀанашца логан харанехь схьаеллало, тӀехьа – лергагун хьеха чу кхета. ЛергпхьалгӀин юккъехъара оган тӀехь лергбертиган, лергнӀаьнин кораш хуьлу. ЛергпхьалгӀахь лерсин даьӀахкаш хуьлу: лергжӀов, лерглуьйта, лергнуьйжа. ЛергжӀаьвнан деха га лергбедах тасаделла ду, лерглуьйтанан лард лергбертиган корехь хуьлу. ХӀаваэрачу гӀовгӀанан тулгӀенаша лергбедехь карзахе кхуллу, и карзахе лерсин даьӀахкийн зӀаьнарехула чохъара лерган сетларан лерган соьлане *perilympha* дӀакхочу.

Чохъара лерган чох харанех, хершнех лаьтта: лергбертиг, лергнӀаьна, ахъхьаьвзина хершнаш. Чохъара лерган сетларан даьӀахкан хорша чухула пардонийн сетлар хуьлу. Пардонийн сетларний, даьӀахкан сетларний юккъехь лерган соьла хуьлу, пардонийн сетлар чохь – пардонийн лерган соьла *endolympha*. Лергбертиган пардонийн сетларо тӀоьрмигаш кхуллу. Оцу тӀоьрмигийн оганашкахь тӀеданаш хуьлу, царна тӀехь хуьлу сахааман чаккхенаш. Хъахийначу тӀоьрмигаш чу схьаделлало ахъхьаьвзина хершнаш, ахъхьаьвзинчу хершнийн шордаларш чохь хуьлу сахааман чаккхенаш.

ЛергнӀаьнин хьийзахоршахь хуьлу хазаран сахааман чаккхенаш. Хьийзахоршан пардон тӀехь гӀовгӀанан тӀулгӀенаша кхоьллинчу хьизро сахааман чаккхенашкахь карзахе кхуллу, цунах синкост долу, синкост лергбертиган-лергнӀаьнин синпхенашкахула тӀамаран лергнӀаьнин, лергбертиган баьрченашка доьду. Цигахь до схьакхьачначу хазаран хаамийн хьесап.

№	ЛАТИНИЙН МАТТАХЬ	ОЪРСИЙН МАТТАХЬ	НОХЧИЙН МАТТАХЬ	КХЕТОР
1	a. Cochlearis propria	Собственная артерия улитки	ЛергнӀаьнин шен цӀиэпха	Хъахийначу метте цӀий кхачадо
2	a. Labyrinthi	Артерия лабиринта	Сетларан цӀиэпха	Хъахийначу метте цӀий кхачадо
3	a. Vestibularis	Передняя артерия	Лергбертиган	Хъахийначу метте

	anterior	преддверия	хьалхара цӀиэпха	цӀий кхачадо
4	Ampulla membranaceae (lateralis, anterior et posterior)	Перепончатые расширения (латеральная, передняя, задняя)	Пардонийн шордаларш (йистехьара, хьалхара, тӀехьара)	Пардонийн ахьхьавзина хершнашна чохь хуьлу
5	Antihelix	Противозавиток	Дуьхьалхьавзарг	Лерган хьавзигал чохьха, цуьнца цхьаьна хьавзаш хуьлу
6	Antiragus	Противокозелок	ДуьхьалдогӀа	ЛергдогӀанна дуьхьал, тӀилдигна лакхахь хуьлу
7	Antrum mastoideum	Сосцевидная пещера	Лергагун хьех	Лергагун харанаш вовшаххутту биргӀанак тера харш
8	Apertura externa canaliculi cochleae	Наружное отверстие улиткового канала	ЛергӀаьнин апарин арахьара Гуьрг	ЛергӀаьнин хитоттурган чаккхенехь хуьлу
9	Apertura interna aquaeductus vestibuli	Внутреннее отверстие водопровода преддверия	Лергбертиган хитоттурган чохьхара Гуьрг	Лергбертиг чохь хуьлу
10	Apertura tympanica canaliculi chordae	Барабанное отверстие канальца струны	Мерзан хоршан лергпхьалгӀанехьара Гуьрг	Пирамидин айдаларан йистехьара чаккхенехь хуьлу
11	Aquaeductus cochleae	Водопровод улитки	ЛергӀаьнин хитоттург	ЛергпхьалгӀин лами болалучохь хуьлу дуткъа харш-тайпа
12	Area cochlearis	Поле улитки	ЛергӀаьнин акъари	ЛерганӀаьнин семанан бухехь хуьлу
13	Articulatio incudomallearis	Сустав молоточка с наковальной	ЛергжӀаьвнний, лергнуьйжанний юккъера хоттарг	Хьахийначу даьӀахкаш юккъехь хуьлу
14	Articulatio incudostapedialis	Сустав наковальни со стремением	Лергнуьйжанний, лерглуьйтанний юккъера хоттарг	Хьахийначу даьӀахкаш юккъехь хуьлу
15	Articulationes ossiculorum auditus	Суставы слуховых косточек	Лерсин даьӀахкийн хоттаргаш	Лерсин даьӀахкаш юккъехь хуьлу
16	Auricula	Ухо	Лерг	Лерган гуш долу лахьорчах тера дакъа
17	Auris externa	Наружное ухо	Арахьара лерг	Лерган гуш долу лахьорчах тера дакъа

18	Auris interna	Внутреннее ухо	Чоьхьара лерг	Лергаюхан даьIахкан кIоргенехь хуьлу
19	Auris media (Cavitas tympani)	Среднее ухо (Барабанная полость)	Юккьера лерг (Лерган пхьалгIа)	Лерсин даьIахкийн чоьнах олу
20	Basis stapedis	Основание стремени	Лерглубьитанан лард	Озийначу Iуьрга дуьхьал нисло
21	Caecum cupulare	Слепой купол	Кьора бохь	ЛергнIаьнин хорша буьххьехь хуьлу
22	Caecum vestibulare	Слепой конец преддверия	Лергбертиган кьора чаккхе	ЛерганIаьнин харш долало меттиг
23	Canalis semicirculares anterior	Передний полукружный канал	Хьалхара ахьхьавьзина харш	Хьалхахьа хуьлу
24	Canalis semicirculares lateralis	Латеральный полукружный канал	Йистехьара ахьхьавьзина харш	Йистехьа хуьлу
25	Canalis semicirculares ossea	Костные полукружные каналы	ДаьIахкан ахьхьавьзина хершнаш	Чоьхьара лергахь хуьлу
26	Canalis semicirculares posterior	Задний полукружный канал	Техьара ахьхьавьзина харш	Техьа хуьлу
27	Canalis spiralis cochleae	Спиральный канал улитки	ЛергнIаьнин хьийзахарш	Лергбертига бухахь дIадолало
28	Caput mallei	Головка молоточка	ЛергжIаьвнан корта	ЛергжIаьвнан нуьйжанца йолу хоттарг кхуллу дакъа
29	Caput stapedis	Головка стремени	Лерглубьитанан корта	Лергнуьйжанах хотталучохь хуьлу
30	Cartilago auriculae	Хрящ ушной раковины	Лерган лахьорчан чохчам	Лерган чкьура юккьехь хуьлу
31	Cartilago meatus acustici	Хрящ слухового прохода	Лерган хоршан чохчам	Лерган хоршан арахьара дакъа
32	Cauda heliсis	Хвост завитка	Лерган хьавьзарган цIога	Лерган хьавьзарган лаха йистехь хуьлу
33	Cellulae mastoideae	Клетки сосцевидного отростка	Лергагун харанаш	Лергагуна юккьехь хуьлу
34	Cochlea	Улитка	ЛергнIаьна	Лерга гонахара даьIахка юккьехь хуьлу
35	Concha auriculae	Раковина ушная	Лерган лахьорч	Гушдолчу лерган лахьорчах тера дакъа
36	Corpus incus	Тело наковальни	Лергнуьйжанан дегI	Лергнуьйжанан

				дакъа
37	Crura antihelicis	Ножки противозавитка	Дуъхьалхъаьвзарган когаш	Лакха йистехь хуьлу
38	Crus anterior stapedis	Передняя ножка стремени	Лерглуьйтanan хьалхара ког	Лерглуьйтanan дакъа
39	Crus breve incudis	Короткая ножка наковальни	Лергнуьйжанан боца ког	ЛергпхьалгIин тIехьарчу оган тIера лергнуьйжанан кIогехь дIатасало
40	Crus helicis	Ножка завитка	Лерган хъаьвзарган ког	Лерган хъаьвзарган лакха йистехь хуьлу
41	Crus longum incudis	Длинная ножка наковальни	Лергануьйжанан бежа ког	Лергнуьйжанца хоттарг кхуьлу
42	Crus posterior stapedis	Задняя ножка стремени	Лерглуьйтanan тIехьара ког	Лерглуьйтanan дакъа
43	Cymba conche	Челнок раковины	Лакхьорчан ной	Лерган хъаьвзарган кого шина декъе екъначу лакхьорчан харин лакхара дакъа
44	Ductus cochlearis	Улитковый проток	ЛергнIаьнин харш	ЛергнIаьнина чохь хуьлу
45	Ductus semicirculares membranacei (lateralis, anterior, posterior)	Перепончатые полукружные протоки (латеральный, передний, задний)	Пардонийн ахъхъавзина харш (йистехьара, хьалхара, тIехьара)	ДаьIахкан ахъхъавзина хершнаш чохь хуьлу
46	Eminentia conche	Возвышение раковины	Лакхьорчан айдалар	Лакхьорчан айелла меттиг
47	Eminentia fossa triangularis	Возвышение трехсторонней ямки	Кхо агIо йолчу кIоган айдалар	Кхо агIо йолчу кIоган уггар айелла меттиг
48	Eminentia pyramidalis	Пирамидальное возвышение	Пирамидех тера айдалар	Мерзан хоршан лергпхьалгIанехьара Iуьрг схьаделлало меттиг
49	Eminentia scaphae	Возвышение ладьи	ЛергбIаьвнан айдалар	ЛергбIаьвнан уггар айелла меттиг
50	Endolympha	Эндолимфа	Лерган соьла Эндолимф	Пардонийн сетлар юккъехь хуьлу
51	Fenestra cochlea	Окно улитки	ЛергнIаьнин кор	ЛергнIаьнин коран кIоган кIоргехь хуьлу
52	Fenestra ovalis	Овальное отверстие	Озийна Iуьрг	Лергбертигний, лергпхьалгIиний юккъехь хуьлу
53	Fenestra vestibuli	Окно преддверия	Лергбертиган кор	ЛергпхьалгIин

				юккъехъара оган тӀехъ хуьлу, лергнуьйжанца къевлина ду
54	Fissura petrotympanica	Каменисто-барабанная щель	ТӀулгӀиоблла-лергпхьалгӀин херо	ЛергпхьалгӀин арахъара оган тӀехъ хуьлу
55	Fossa antichelica	Ямка противозавитка	Дуьхьалхъабвзарган кӀаг	Дуьхьалхъабвзарга юххехула лахьорчан йохалла хуьлу
56	Fossa incudis	Ямка наковальни	Лергнуьйжанан кӀаг	Лергануьйжанан догачу гоно баьккхина кӀаг
57	Fossa incudis	Ямка наковальни	Лергнуьйжанан кӀаг	ЛергпхьалгӀин тӀехъарчу оган тӀехъ хуьлу
58	Fossa triangularis	Трехсторонняя ямка	Кхо агӀо йолу кӀаг	Лохьорчан лакхара кӀаг
59	Fossula fenestrae cochlea	Ямка окна улитки	ЛергнӀаьнин коран кӀаг	Лергбертиган корана лахахъ хуьлу
60	fundus meatus acusticus internus	Дно внутреннего слухового прохода	Лерсин чохъара хоршан бух	Чохъара лерсин Иуьрган чаккхенехъ хуьлу
61	Helicotrema	Отверстие улитки	ЛергнӀаьнин Иуьрг	ЛергнӀаьнин буьхьигехъ хуьлу
62	Helix	Завиток ушной раковины	Лерган хъабвзарг	Лерган юхахъабвзина йист
63	Incisura terminalis Auricularis	Конечная вырезка ушной раковины	Лерган лахьорчан чаккхенан схьахадар	
64	Incisura tympanica	Барабанная вырезка	ЛергпхьалгӀин схьахадар	ЛергпхьалгӀин харш хадарх кхоллало
65	Incus	Наковальня	Лергнуьйжа	Лерсин даьӀахкийн зӀе-могӀарехъ юккъераниг ю
66	Isthmus tubae auditivae	Перешеек слуховой трубы	Лерсин биргӀанан лаг	Лерсин биргӀанан уггар юткъа меттиг
67	Labyrinthus membranaceus	Перепончатый лабиринт	Пардонан сетлар	ДаьӀахкан сетлар чохъ хуьлу
68	Labyrinthus osseus	Костный лабиринт	ДаьӀахкан сетлар	ДаьӀахка юккъехъ хуьлу
69	Ligamenta auricularia	Связки ушной раковины	Лерган лахьорчан кӀозийохургаш	Лергана гонаха хуьлу
70	Limbus membranae	Край барабанной перепонки	Лергбедан йист	Лергбедана гонаха хуьлу

	tympanicae			
71	Lobulus auriculae	Ушная долька или мочка	Лерган тИлдиг	Лерган лахьорча юккъехь хуьлу чохчам йоцу дакъа
72	Macula cribrosa inferior	Нижнее решетчатое пятно	Лакхара чалтарх тера томмагIа	Техьара ахьхьаьвзина хоршан шордалар чохь хуьлу
73	Macula cribrosa media	Среднее решетчатое пятно	Юккъера чалтарх тера томмагIа	Сферих тера кисин тIоьрмигна чохь хуьлу
74	Macula cribrosa superior	Верхнее решетчатое пятно	Лакхара чалтарх тера томмагIа	Лергбертиган пирамис тIехь хуьлу
75	Malleus	Молоточек	ЛергжIов	Лерсин даьIахкийн зIе-могIарехь дуьххьарлера ю
76	Manubrium mallei	Рукоятка молоточка	ЛергжIаьвнан мукъ	ЛергжIаьвнан га
77	Meatus acusticus externus	Наружный слуховой проход	Лерган араьхара харш	Лергбеда тIекхаччалц хуьлу
78	Meatus acusticus externus cartilagineus	Хрящевой наружный слуховой проход	Лерсин араьхара чохчаман харш	Лерсин хоршан араьхара чохчаман дакъа
79	Meatus acusticus externus osstus	Костный наружный слуховой проход	Лерсин араьхара даьIахкан харш	Лерсин хоршан араьхара даьIахкан дакъа
80	Meatus acusticus internus	Внутренний слуховой проход	Лерсин чохьхара харш	Легаюхан даьIахкан пирамиди юккъехь хуьлу
81	Membrana stapedis	Перепонка стремени	Лерглуьйтанан пардо	Когашна а, лардана а юккъехь хуьлу
82	Membrana schrapneli	Ненапряженная часть барабанной перепонки	Лергбедан дулаза дакъа	Лергбедан дакъа
83	Membrana tympani	Барабанная перепонка	Лергбад	ХIаваэьхь евлла хьизран тулгIенаша дегаден лергбедан пардо, цуьнан дегадаларо хьизре йоху лергпхьалгIара даьIахкаш
84	Membrana tympani secundaria	Вторичная барабанная перепонка	ШолгIа лергбад	ЛергнIаьнин корехь хуьлу
85	mm. Auriculars proprii	Мышцы ушной раковины	Лерган лахьорчан оьзгаш	Лерг лелош болх бо
86	Modiolus cochleae	Стержень улитки	ЛергнIаьнин гIад	ЛергнIаьни юккъехь хуьлу
87	n. Cochlearis	Нерв улитки	ЛергнIаьнин синпха	Лергбертиган-

				лергнѡаьнин синпхенан дакъа
88	n. Vestibolaris	Нерв преддверия	Лергбертиган синпха	Лергбертиган- лергнѡаьнин синпхенан дакъа
89	n. Vestibolocochlearis	Преддверноулитковый нерв	Лергбертиган- лергнѡаьнин синпха	VIII-гѡа шишша цхьаьна хуьлу туьтананан синпхенаш
90	Organum spirale	Спиральный орган (Кортия)	Хьерчаларан вока (Кортиян)	Кхаа тайпа салгех лаьтта. Царна юккъера лерсин салгаш гѡиртиг- чоьш долуш хуьлу, цундела Кортиян вока лерсин синпхенан сахаадаларан чаккхе лору
91	Ossicula auditus	Слуховые косточки	Лерсин даьѡахкаш	Кхоь хуьлу
92	Ostium pharyngeum tubae auditivae	Глоточное отверстие слуховой трубы	Лерсин биргѡанан логехьара Ѳуьрг	Логан харанехь схьаделлало
93	Ostium tympanicum tubae auditivae	Барабанное отверстие трубы	Лерсин биргѡанан лергпхьалгѡехьара Ѳуьрг	Лергпхьалгѡи чу схьаделлало
94	Pars cartilaginea tubae auditivae	Хрящевая часть слуховой трубы	Лерсин биргѡанан чохчаман дакъа	Лерсин биргѡанан арахьара дакъа
95	Pars ossea tubae auditivae	Костная часть слуховой трубы	Лерсин биргѡанан даьѡахкан дакъа	Лерсин биргѡанан чоьхьара дакъа
96	Perilympha	Перилимфа	Лерган соьла Перилимф	Даьѡахкан сетларний, пардонийн сетларний юккъехь хуьлу
97	Plica mallearis anterior et posterior	Молоточковые связки (передняя и задняя)	Лергжѡаьвнан хьалхара, тѡехьара кѡозьохургаш	Лергжѡов лерсин даьѡахийн зѡенехь сацош болх бо
98	Porus acusticus externus	Отверстие наружного слухового прохода	Лерсин хоршан арахьара Ѳуьрг	Лерган лахьорчан кѡоргехь схьаделлало
99	Porus acusticus internus	Внутреннее слуховое отверстие	Чоьхьара лерсин Ѳуьрг	Лерсин чоьхьара харш долалучохь хуьлу
100	Processus	Чечевицеобразный	Силвин даьѡахк	Лергнуьйжанан

	lenticularis (Ossiculum Sylvii)	отросток (Сильвиевая косточка)		бехачу коган дакъа
101	Processus mastoideus	Сосцевидный отросток	Лергагу	Лерга тIехъа хуьлу. Лергагун харанаш лергпхьалгIи чу кхета
102	Prominentia canalis semicircularis lateralis	Выпячивание костного латерального полукружного канала	ДаьIахкан йистехъара ахъхъавзина хоршан совсар	Лергагун хъехан юккъехъара оган тIехъ хуьлу
103	Prominentia malleolaris	Выступ молоточка	ЛергжIаьвнан айдалар	Лергбедана лергжIов тIетаьIа меттиг
104	Pyramis vestibuli	Пирамидка преддверия	Лергбертиган пирамис	Лергбертигна чохъ хуьлу
105	Recessus cochlearis	Карман улитки	ЛергнIаьнин киса	Лергбертигна чохъ хуьлу
106	Recessus ellipticus	Эллиптический карман	Эллипсах тера киса	Лергбертиган хьалхарчу оганна тIехъ хуьлу
107	Recessus epitympanicus	Надбарабанный карман	ЛергпхьалгIин лакхара киса	Лергбедал лакхахъ долу дакъа
108	Recessus sphericus	Сферический карман	Сферих тера киса	Лергбертиган хьалхарчу оганна тIехъ хуьлу
109	Sacculus sphericus	Сферический мешочек	Сферих тера тIоьрмиг	Сферих терачу чоьна чохъ хуьлу
110	Scala tympani	Барабанная лестница	ЛергпхьалгIин лами	ЛергнIаьнин корехъ йолчу шолгIачу лергбеда лергпхьалгIанах къастабо
111	Scala vestibuli	Лестница преддверия	Лергбертиган лами	Лергбертигца деллададар долуш хуьу
112	Scapha	Ладья	ЛергбIов	Лерган хъавзаргна а, дуьхьалхъавзаргна а юккъехъ хуьлу
113	Sinus tympani	Барабанная пазуха	ЛерпхьалгIин чет	Лергбертиган кораний, лергнIаьнин кораний юккъехъ хуьлу
114	Spina heliсis	Ость завитка	Лерган хъавзарган рагI	Лерган хъавзаргна хьалха хуьлу

115	Stapes	Стремя	Лерглюьйта	Лерсин даьІахкийн зІе-могІарехь тІаьхьарниг ю
116	Sulcus antichelicis transversus	Поперечная борозда противозавитка	Дуьхьалхьаьвзарган пурх харш	Лахьорчан кхо агІо йолчу кІоган айдаларшна юккьехь хуьлу
117	Sulcus posterior auriculae	Задняя борозда ушной раковины	Лерган лахьорчан тІехьара харш	ДухьалдогІа дуьхьалхьаьвзаргах къастадо
118	Tragus	Козелок	ЛергдогІа	ЛергьІуьргана хьалха хуьлу
119	Tuba auditiva (Eustahii)	Слуховая труба	Лерсин биргІа	ЛергпхьалгІара йолалой, тІеда къамкъарган логехь схьаеллало
120	Tuba auditiva (Evstachii)	Слуховые трубы (Евстахия)	Лерсин биргІанаш (Евстахин)	ЛергпхьалгІара дІаюьйлалой, легашкахь схьаеллало
121	Tuberculum auriculare (Darvini)	Бугорок Дарвина	Дарвинан сунк	Лерган хьаьвзарган лакхяхьа агІор хуьлу
122	Tuberculum Supratragicum	Надкозелковый бугорок	ЛергдогІанан сунк	ЛергдогІан тІехула хуьлу
123	Tunica mucosa tympanica	Слизистая оболочка барабанной полости	ЛергпхьалгІин мазин пардо	ЛергпхьалгІин оганаш тІехь хуьлу
124	Umbo membranae tympanicae	Пупок барабанной перепонки	Лергбедан цІонга	ЛергжІов лергбедах тасалучохь хуьлу
125	Utriculus ellipticus	Эллиптический мешочек	Эллипсах тера тІоьрмиг	Эллипсах терачу кисан чохь хуьлу
126	v. Aquaeductus vestibuli	Вена водопровода преддверия	Лергбертиган хитоттурган сийнапха	Хьахийначу меттера цІий юхадуьгу
127	v. Spiralis anterior	Передняя спиральная вена	Хьерчаларан хьалхара сийнапха	Хьахийначу меттера цІий юхадуьгу
128	v. Spiralis posterior	Задняя спиральная вена	Хьерчаларан тІехьара сийнапха	Хьахийначу меттера цІий юхадуьгу
129	Vestibuli	Преддверие	Лергбертиг	Лерган сетлар йолалучохь хуьлу даьІахкан шорьялар
130	vv. Labyrinthi	Вены лабиринта	Сетталаран сийнапхенаш	Хьахийначу меттера цІий юхадуьгу

**ЧКЪОР
КОЖА
CUTIS**

Чкбуро шена юккбехь йолчу воканашца, воканийн дакбошца цхбаьна сахаадаларан, напхарцаран, деган йовхонан барам латторан болх бо. Кхиьна даьллачу адаман чкбуран гехуле 1,5 кв. м хуьлу. Чкбуран кхо гатли ду: чич-чкбуран гатли, чкбуран дилхан гатли, чкбуран лардан гатли. Чич-чкбуран гатли шен стоммаллехь пхеа гатлига декьало.

Чкбуран дилхан гІатли юккѣехъ кІезиг салгаш а, дукха хутдилхан хѣсий а хуьлу. Хутдилхан хѣсаша чкбуран бой кхуллу. Хѣсий дукха хиларо чкбуран дилхан гІатли чІагІдо, цундела цигахъ ду месийн баххаш, хѣацаран а, махъаран а Іийдаргаш, маІарш. Бойн херош юккѣехъ чкбуран зуьмалгаш хуьлу. Зуьмалгаш кхуллу зуьмалгийн гІатлино, чкбуран бойнах лаьтта бойн гІатли. Чкбуран дилхан гІатли юккѣехъ хуьлу харапхенаш, цара кхуллу зуьмалгаш кІелара харапхенийн тІехулара а, кІоргера а бойнаш. Харапхенийн бойнаш юккѣехъ хутпхенаш кхоллало. Зуьмалгаш кІеларчу бойна тІера доьлху, маситта зуьмалга тІе цхѣаь боьдуш, чаккхенийн цІулцІиэпхенаш, ткѣа сийнацІулпха юхабогІу. Чкбуран дилхан гІатли юккѣехъ хуьлу соьлапхенийн шиь бой.

Чкбуран лардан гІатли хутдилхан хѣсех лаьтта. И хѣсий чкбуран дилхан гІатли юккѣерчу оьзгийн моьрдигаш тІедоьлху. Хѣахийначу хѣсаш юккѣехъ хуьлу чкбура кІелара мохъ.

Чкбура юккѣехъ сахаадаларан дукха чаккхенаш ю. Чкбура тІера дІадоьлху хаадаларан синхѣсий туьтанан а, букъан тІамаран а синпхенаш юкѣадоьлху. Чкбура юккѣехъ хуьлучу цІийлела пхенашна а, Іийдаргашна а, шерадилха долчу оьзгашна а тІедоьлху синхѣсий. Даккхий синпхенаша синпхенийн шиь хѣерчар кхуллу: кІоргехъ – чкбура кІелара махъарца долчу дозанехъ, тІехулахъ – зуьмалгийн баххашкахъ.

Чкбуран воканашна а, чкбура чудогІучу дакѣошна а юкѣайогІу: маІарш, чоьш, оьзгаш, Іийдаргаш, харапхенаш, синпхенаш. Иштта, чкбураца цхѣаьна Іамадо чкбуран хебарш, чухийшарш, чкбуран пІелган тачанийн сетхершнаш. ПІелган тачанийн сетхершнаш хІора стеган шатайпа ду.

№	ЛАТИНИЙН МАТТАХЪ	ОЪРСИЙН МАТТАХЪ	НОХЧИЙН МАТТАХЪ	КХЕТОР
1	Barba	Волосы бороды	Можан чоьш	
2	Bulbus pili	Луковица волоса	Чонан орам	
3	Capilli	Волосяной покров	Кобрта тІера чоьш	

		ГОЛОВЫ		
4	Cilia	Волосы ресниц	Бѡѡрчѡѡш	
5	Corpus unguis	Тело ногтя	Маѡаран дегѡ	Маѡаран дакъѡ
6	Corpuscula nervosa terminalia	Концевые тельца	Чаккхенера догѡмалгаш	Чкъура тѡе доълху синпхенаш
7	Corpuscula tactus	Осязательные тельца	Хаадолуѡйтѡ догѡмалгаш	Кераѡоккъехъара а, когийн айрехъара а чкъура тѡехъ хуѡлу
8	Cortex pili	Корковое вещество волос	Чонан кевстиган дилха	
9	Crista cutis	Гребешки кожи	Чкъуран раѡгѡнаш	Чкъуран дилхан раѡгѡнаша кхуллу
10	Crista dermis	Гребешки собственно кожи	Чкъуран дилхан раѡгѡнаш	Чкъуран зѡмалгех лаѡтта
11	Cutis	Кожа	Чкъѡр	Дерриг дегѡа тѡехула хуѡлу
12	Dermis	Собственно кожа	Чкъуран дилха	Чкъуран дукхахдолу дакъѡ
13	Epidermis	Надкожица Эпидермис	Чич-чкъѡр	Уггар тѡехула хуѡлу
14	Folliculus pili	Волосная сумка	Чонан тѡѡрмиг	
15	Hirci	Волосы подмышечной впадины	Тѡмаклеlara чѡѡш	
16	Integumentum commune	Общий покров тела	Дегѡан чкъѡр	Кхиъна даѡллачу адаман 1,5 кв. м хуѡлу
17	Lanugo	Пушок	Пхъарчо (патар)	
18	Margines laterales unguis	Боковые края ногтя	Маѡаран агѡнашкара йистош	Маѡаран дакъѡ
19	Margo liber unguis	Свободный край ногтя	ѡѡржа маѡар	Маѡаран дакъѡ
20	Margo occultus unguis	Скрытый край ногтя	Маѡаран тум	Маѡаран дакъѡ
21	Matrex unguis	Ногтевое ложе	Маѡаран чхо	Маѡар чѡѡѡжу кѡаг
22	Medulla pili	Мозговое вещество волос	Чонан тѡамаран дилха	
23	Membrana basilaris	Основная мембрана	Чич-лардан пардо	Чич-чкъѡр чкъуран дилханах

				къастадо
24	Panniculus adiposus	Подкожный жир	Чкъура келара мохь	Чкъура келлахь хуьлу
25	Papille dermis	Сосочки кожи	Чкъуран зуьмалгаш	Чкъуран хутдилхан хьесех кхоллало
26	Philtrum	Вертикальная борозда верхней губы	Мекх-харш	Мера келлахь хуьлу
27	Pili	Волос	Чо	
28	Plica cubitalis	Локтевая складка	Пхьаьрсан чкъуран хебар	Пхьаьрсан хоттаргехь хуьлу шалхакхетта чкъор
29	Plica inguinalis	Ягодичная складка	ХонамаьИган чкъуран хебар	ХонамаьИгна лахайистехь хуьлу шалхакхетта чкъор
30	Pori sudoriferi	Потовые поры	Хьацаран херонаш	Хьацаран хершнаш
31	Pubes	Волосы лобка	Гашхоттен чобш	
32	Radix pili	Корень волоса	Чонан орам	
33	Radix unguis	Корень ногтя	МаIаран орам	МаIаран дакъа
34	Rete arteriosum cutaneum	Кожная артериальная сеть	Чкъуран цIиэпхенийн бой	Чкъура келлахь хуьлу
35	Rete arteriosum subpapillare	Подсосочковая артериальная сеть	Зуьмалгаш келара цIиэпхенийн бой	Чкъуран зуьмалгаш келлахь хуьлу
36	Retinacula cuti	Удерживающие связки кожи	Чкъор сацаден кIозйохургаш	Чкъор кепехь латтадо
37	Scapus pili	Стержень волоса	Чонан гIад	
38	Sebum	Секрет сальных желез	Хьакхар-Иийдаргийн тIуналла	Чкъуран чобшан чухтанашкахь схьаделлало
39	Sratum papillare	Сосочковый слой	Зуьмалгийн гIатли	Чкъуран зуьмалгехь лаьтта
40	Sratum reticulare	Сетчатый слой	Чкъуран бой	Чкъуран хутдилхан хьесех кхоллало
41	Stratum corneum	Роговой слой	Чич йолу гIатли	Чич хуьлу салгийн гIатли. Уггар тIехула хуьлу

42	Stratum germinativum	Ростковый слой (базальный слой)	Кхиаран гІатли	Чич-чкѳуран кІоргера чкѳор кхиаран гІатли. Кѳубтера салгех лаѳтта
43	Stratum granulosum	Зернистый слой	ГІоргІа гІатли	КхоалгІа гІатли
44	Stratum lucidum	Блестящий слой	Лепа гІатли	Чич-чкѳура бухахь хуѳлу
45	Stratum spinosum	Слой шиповатых клеток	КІохцал салгийн гІатли	Кхиаран гІатлина гІехула хуѳлу
46	Suci cutis	Борозды кожи	Чкѳуран хершнаш	Чкѳуран дилхан хершнаша кхуллу
47	Suci dermis	Борозды собственно кожи	Чкѳуран дилхан хершнаш	Чкѳуран раѳгІнашна юкѳахь хуѳлу
48	Sudor	Пот	Хѳацар	Чкѳурехула арайолу тІуналла
49	Sulci orbitales	Борозды в месте сгиба локтевого сустава	Пхѳаѳрсан хоттаргехь хуѳлу чухаарш	Хоттаргана гонаха хуѳлу
50	Sulci inguinales	Ягодичная борозда	ХонамаѳІиган чухаар	ХонамаѳІиган лаха йистехь хуѳлу
51	Sulcus matrex	Бороздка ногтевого ложа	МаІаран чхон харш	МаІаран чхона гонаха хуѳлу
52	Sulcus mentolabialis	Подбородочно-губная борозда	ЧІениган кІаг	ЧІенигний, лахара балдиний юкѳѳехь хуѳлу
53	Sulcus nasolabialis	Носогубная борозда	Меран-балдийн чухаар	Мераний, балдашний юкѳѳехь хуѳлу
54	Supercilia	Волосы брови	ЦІоцѳамийн чѳыш	
55	Tela subcutanea	Подкожная основа	Чкѳуран лард	Чкѳуран уггар кІоргера гІатли
56	Tragi	Волосы уха	Лерган чѳыш	
57	Unguis	Ногти	МаІарш	Когийн, куѳйгийн буѳхьѳгашѳахь гІехѳашхара агІор хуѳлу
58	Vallum unguis	Ногтевой вал	МаІаран берд	МаІарна гонаха хуѳлу

59	Vasa sanguinea integumenti communis	Сосуды кожи	Чкбуран харапхенаш	
60	Vibrissae	Волосы ноздрей	Мерагуьргара чоьш	

НОХЧИЙН-ОЪРСИЙН АНАТОМИН АТЛАС

**І ДАКЪА
ДАЫАХКАШ ІАМОР
УЧЕНИЕ О КОСТЯХ**



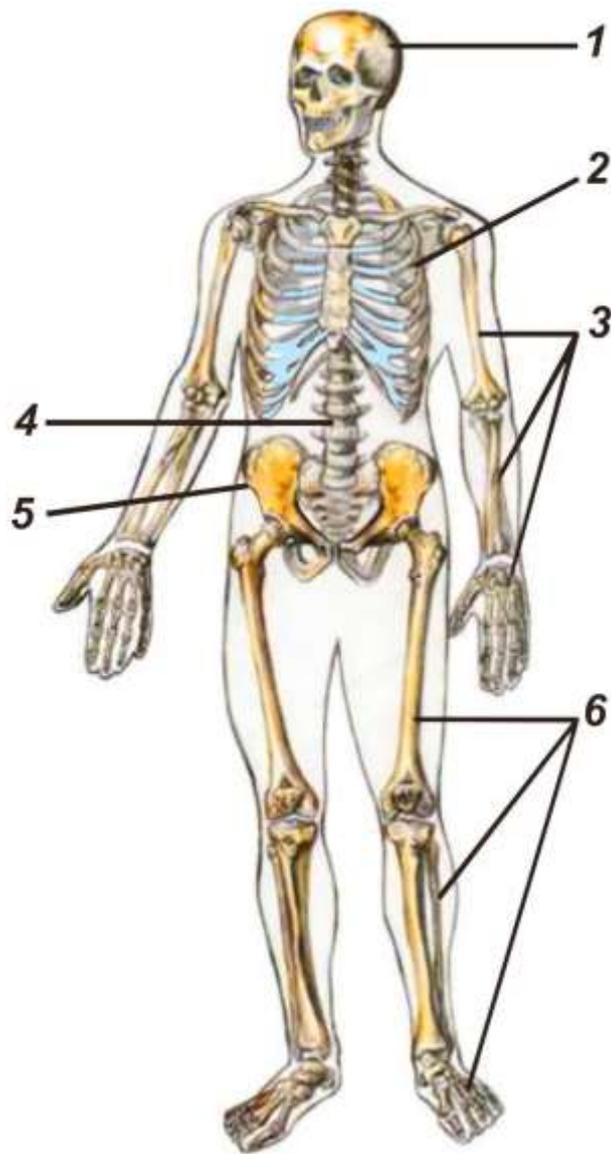

Сурт 1. Адаман даьлахкийн чарх — скелет человека
(хьалхашхара сурт):

А — хьалхашхара сурт; Б — тлехьашхара сурт

- 1 — туьта — череп;
- 2 — некхан ваз — грудная клетка;
- 3 — куьг-меженан даьлахкаш — кости верхней конечности;
- 4 — букьсурт — позвоночный столб;
- 5 — юхан даьлахк — тазовая кость;
- 6 — ког-меженийн даьлахкаш — кости нижних конечностей

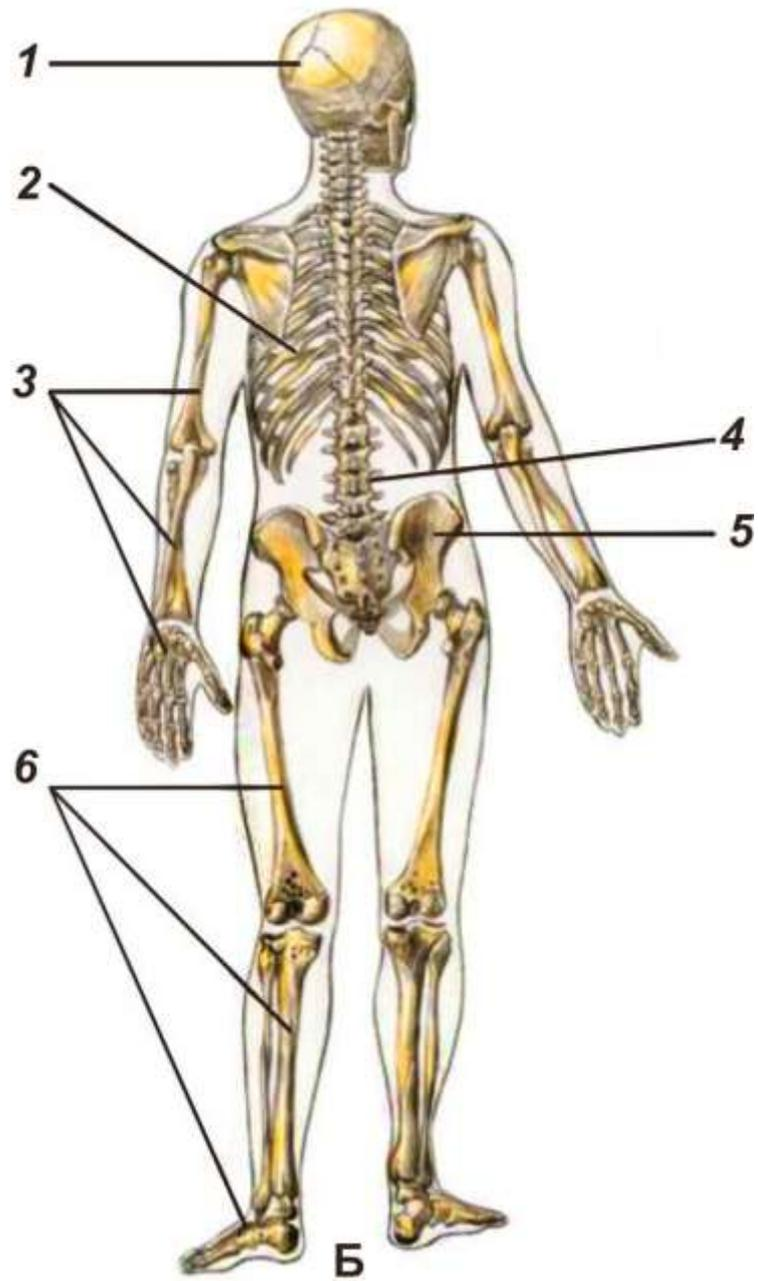

Сурт 2. Адаман даьлахкийн чарх — скелет человека (төхьашхара сурт)



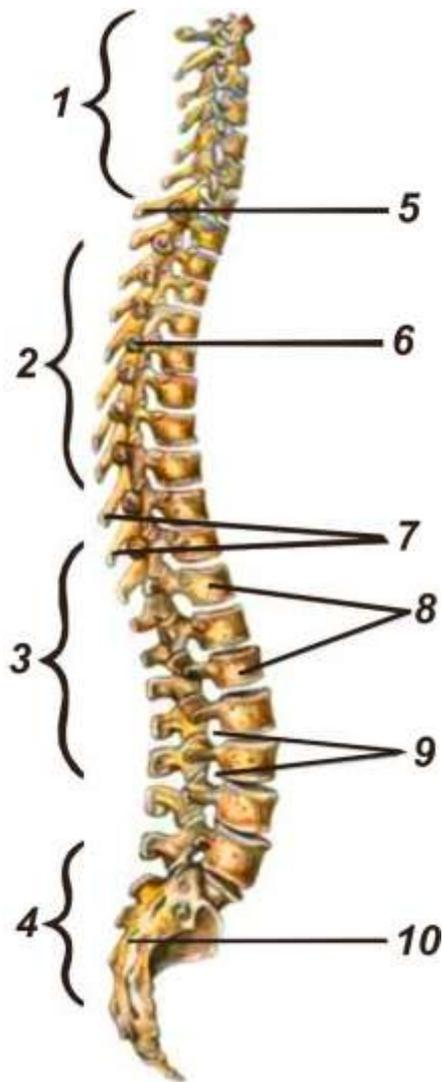

Сурт 3 .Букъсурт — позвоночный столб (аьтту аглонан сурт):

- 1 — йолзаран лордоз — шейный лордоз;
- 2 — некхан кифоз — грудной кифоз;
- 3 — хоттаршан лордоз — поясничный лордоз;
- 4 — гортхоттен кифоз — крестцовый кифоз;
- 5 — миндаьлахк — выступающий позвонок;
- 6 — букъсуртан харш — позвоночный канал;
- 7 — минданаш — остистые отростки
- 8 — букъдаьлахкан дегI — тело позвонка;
- 9 — букъдаьлахкашна юккъера Iуьргаш — межпозвоночные отверстия;
- 10 — гортхоттен харш — крестцовый канал



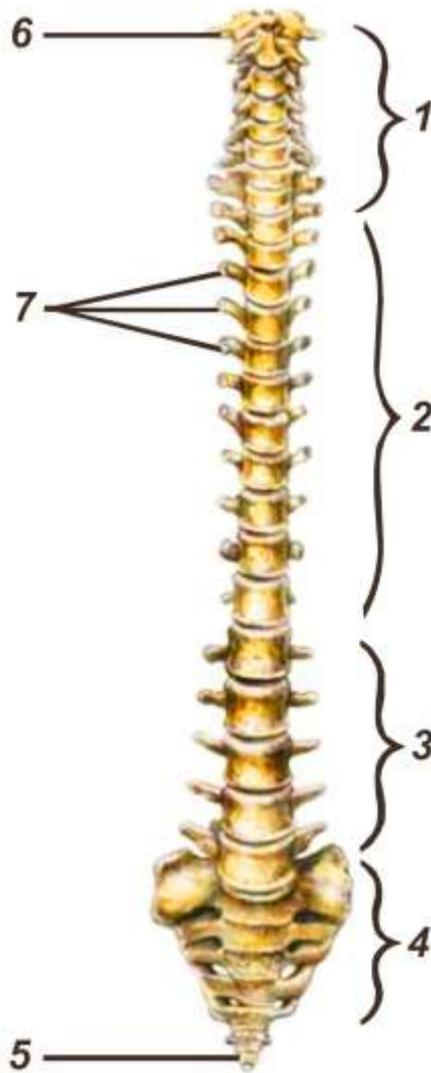

**Сурт 4. Букъсууртан блоглам — позвоночный столб
(хьалхашхара сурт):**

- 1 — йолзаран букъдаылахкаш — шейные позвонки;
- 2 — некхан букъдаылахкаш — грудные позвонки;
- 3 — хоттаршан букъдаылахкаш — поясничные позвонки;
- 4 — гортхоттен букъдаылахкаш — крестцовые позвонки;
- 5 — цюганан даылахк — копчик;
- 6 — милк — атлант;
- 7 — пурх гаьннаш — поперечные отростки



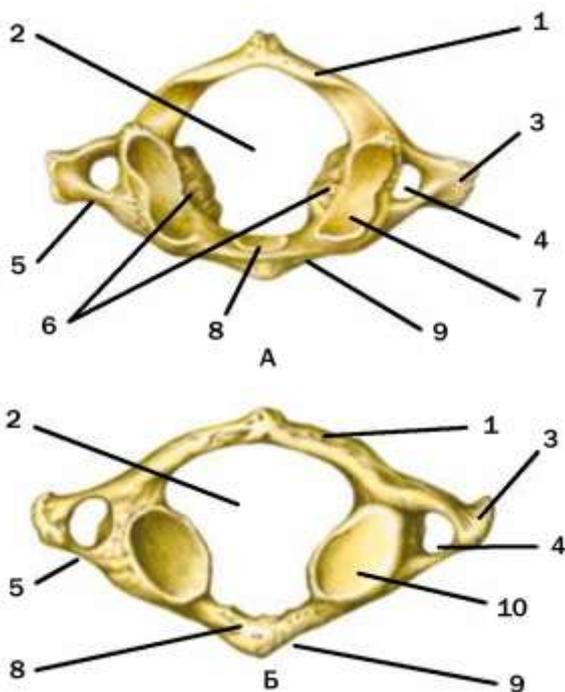

Сурт 5. Милк (I йолзаран букдаылахк) — I шейный позвонок (атлант):

А — тлехуленан сурт; Б — клелонан сурт

- 1 — тлехъара лад — задняя дуга;
- 2 — букдаылахкан луьрг — позвоночное отверстие;
- 3 — пурх га — поперечный отросток;
- 4 — пурх гонан луьрг — отверстие поперечного отростка;
- 5 — плендаран га — реберный отросток;
- 6 — йистехъара чалхаш — латеральные массы;
- 7 — милкан лакхахъара хоттарган клаг — верхняя суставная ямка атланта;
- 8 — церг-гонан клаг — ямка зуба;
- 9 — хьалхара лад — передняя дуга;
- 10 — лахара хоттарган клаг — нижняя суставная ямка



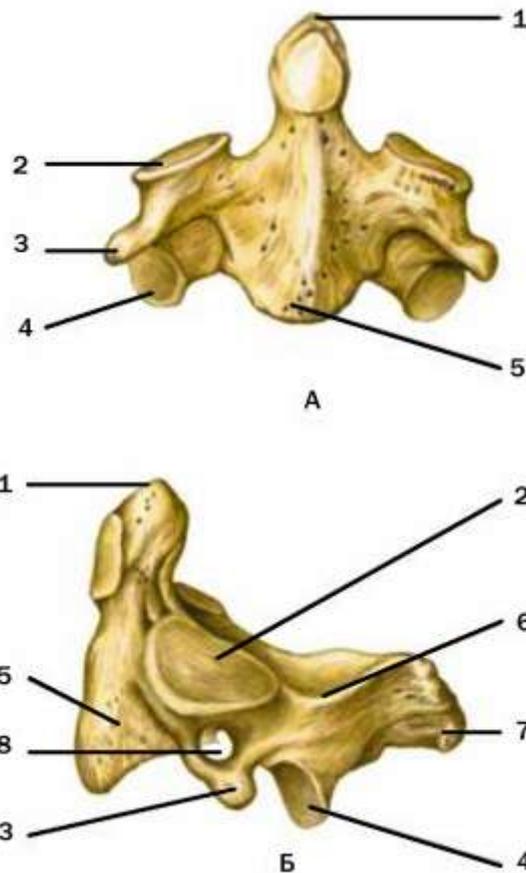

Сурт 6. Семанан даьлахк (II букьдаьлахк) — осевой позвонок (II шейный позвонок):

А — хьалхашхара сурт; Б — аьрру аглонан сурт;

- 1 — **семанан даьлахкан церг-га** — зуб осевого позвонка;
- 2 — **лакхара хоттарган га** — верхний суставной отросток;
- 3 — **пурх га** — поперечный отросток;
- 4 — **лахара хоттарган га** — нижний суставной отросток;
- 5 — **букьдаьлахкан дегI** — тело позвонка;
- 6 — **букьдаьлахкан Iад** — дуга позвонка;
- 7 — **минда** — остистый отросток;
- 8 — **пурх гонан Iуьрг** — отверстие поперечного отростка



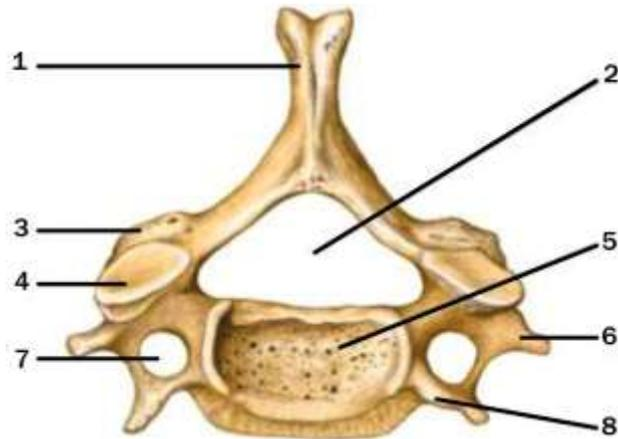

Сурт 7. VI йолзаран даьлахк — VI шейный позвонок

(тлехуленан сурт):

- 1 — **минда** — остистый отросток;
- 2 — **букъдаьлахкан луьрг** — позвоночное отверстие;
- 3 — **лахара хоттарган га** — нижний суставной отросток;
- 4 — **лакхара хоттарган га** — верхний суставной отросток;
- 5 — **букъдаьлахкан дегI** — тело позвонка;
- 6 — **пурх га** — поперечный отросток;
- 7 — **пурх гонан луьрг** — отверстие поперечного отростка;
- 8 — **плендан га** — реберный отросток



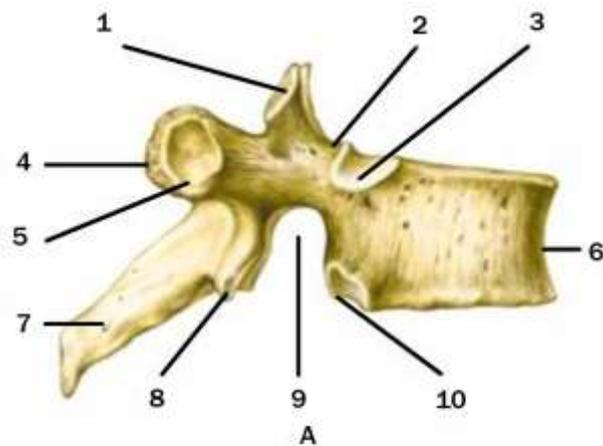

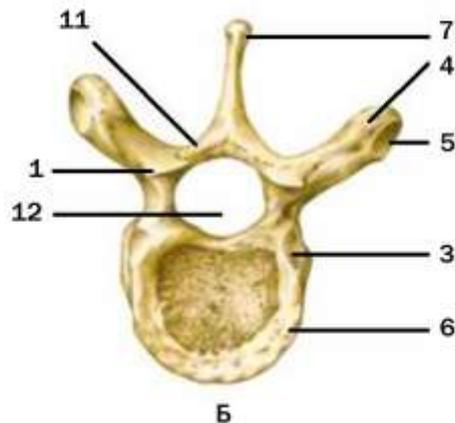

Сурт 8. VIII некхан букъдаылахк — VIII грудной позвонок:

А — аьтту аглонан сурт; **Б** — тѣхуленан сурт

- 1 — лакхара хоттарган га — верхний суставной отросток;
- 2 — **букъдаылахкан лакхара схъахадар** — верхняя позвоночная вырезка;
- 3 — **лакхара пѣндан клаг** — верхняя реберная ямка;
- 4 — **пурх га** — поперечный отросток;
- 5 — **пурх гонан пѣндан клаг** — реберная ямка поперечного отростка;
- 6 — **букъдаылахкан дегI** — тело позвонка;
- 7 — **минда** — остистый отросток;
- 8 — **лахара хоттарган га** — нижний суставной отросток;
- 9 — **букъдаылахкан лахара схъахадар** — нижняя позвоночная вырезка;
- 10 — **лахара хоттарган клаг** — нижняя суставная ямка;
- 11 — **букъдаылахкан Iад** — дуга позвонка;
- 12 — **букъдаылахкан харш** — позвоночное отверстие

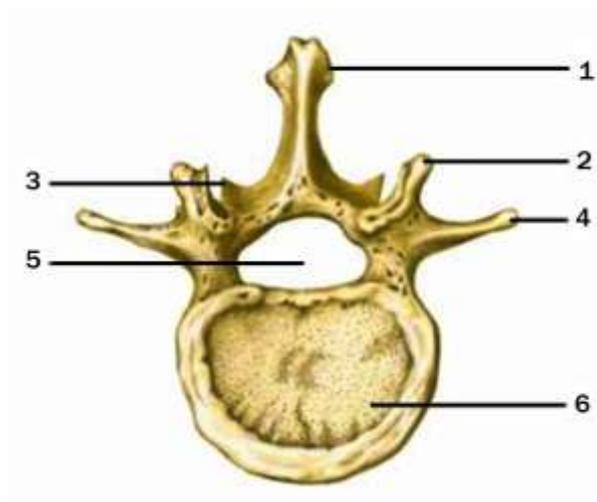

Сурт 9. III хоттаршан букъдаылахк — III поясничный позвонок (тлехуленан сурт):

- 1 — **минда** — остистый отросток;
- 2 — **лакхара хоттарган га** — верхний суставной отросток;
- 3 — **лахара хоттарган га** — нижний суставной отросток;
- 4 — **пурх га** — поперечный отросток;
- 5 — **букъдаылахкан харш** — позвоночное отверстие;
- 6 — **букъдаылахкан гад** — тело позвонка



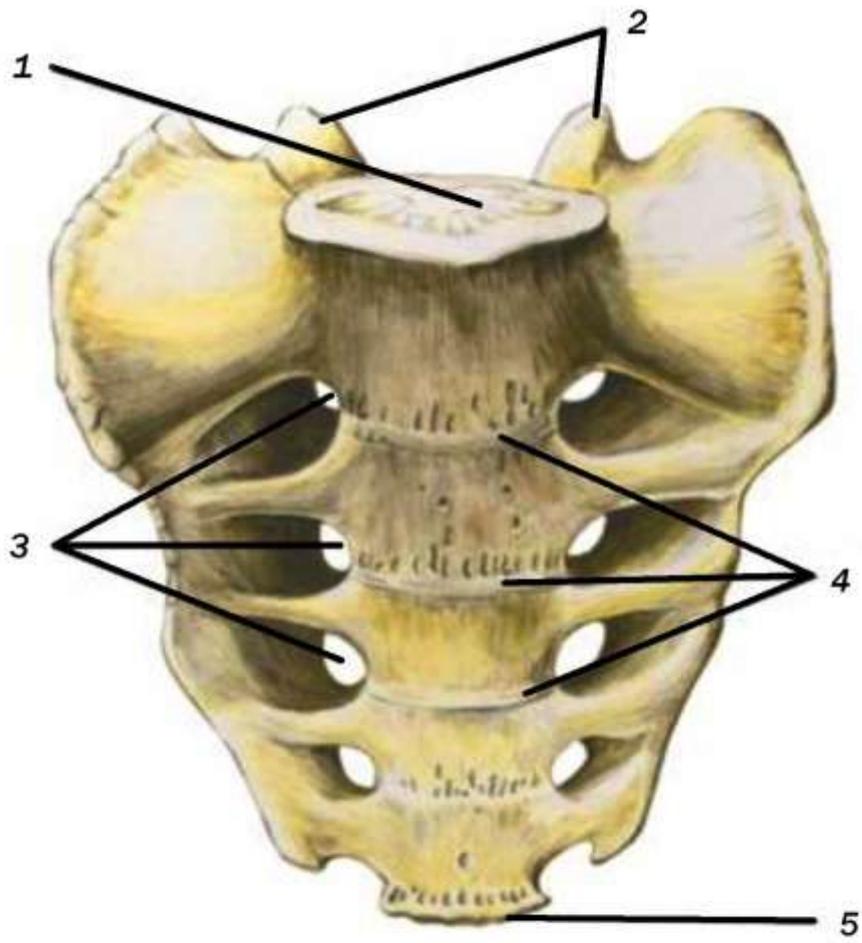

A

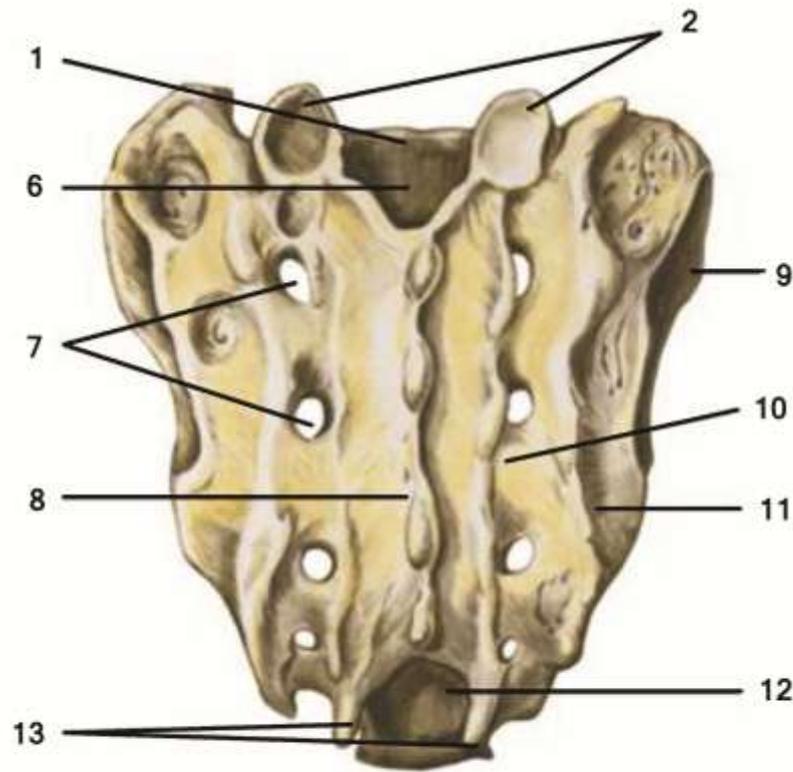

Б

Сурт 10. Портхоттен даьлахк — крестцовая кость

А — хьалхашхара сурт; Б — тлехьашхара сурт:

- 1 — портхоттен лард — основание крестца;
- 2 — портхоттен букьдаьлахкан лакхара хоттарган гаьннаш — верхние суставные отростки I крестцового позвонка;
- 3 — портхоттен хьалхара луьргаш — передние крестцовые отверстия;
- 4 — пурх сизаш — поперечные линии;
- 5 — портхоттен бохь — вершина крестца;
- 6 — портхоттен харш — крестцовый канал;
- 7 — портхоттен тлехьара луьргаш — задние крестцовые отверстия;
- 8 — портхоттен юккьера дукъ — срединный крестцовый гребень;
- 9 — аьтту лергтера тлехуле — правая ушковидная поверхность;
- 10 — портхоттен юкъян дукъ — промежуточный крестцовый гребень;
- 11 — портхоттен йистехьара дукъ — латеральный крестцовый гребень;
- 12 — портхоттен херо — крестцовая щель;
- 13 — портхоттен малаш — крестцовые рога

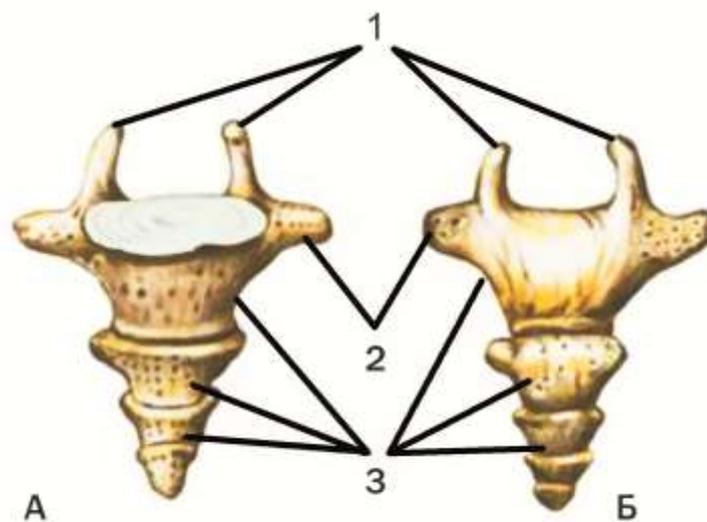

Сурт 11. Цюганан даьлахк — копчик:

A — хьалхашхара сурт; Б — тлехьашхара сурт:

1 — цюганан даьлахкан малаш — копчиковые рога;

- 2 — **пурх гаьннаш** — выросты тела I копчикового позвонка;
 3 — **цлоганан букъдаьлахкаш** — копчиковые позвонки



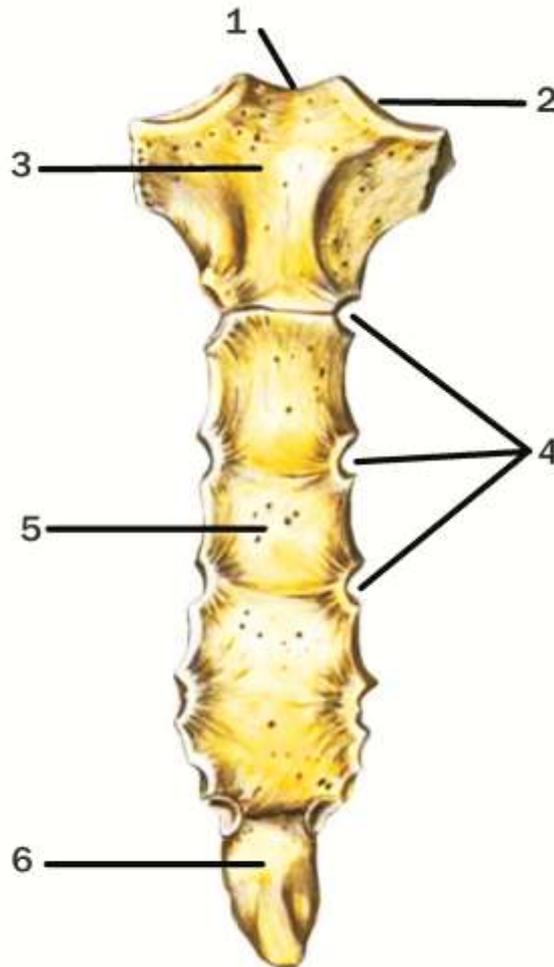

Сурт 12. Некхау — грудина:

- 1 — **гоматан схьахадар** — яремная вырезка;
 2 — **динбухкан схьахадар** — ключичная вырезка;
 3 — **некхауьнан мукъ** — рукоятка грудины;
 4 — **плендарийн схьахадар** — реберные вырезки;
 5 — **некхауьнан дегI** — тело грудины;
 6 — **некхалайг** — мечевидный отросток



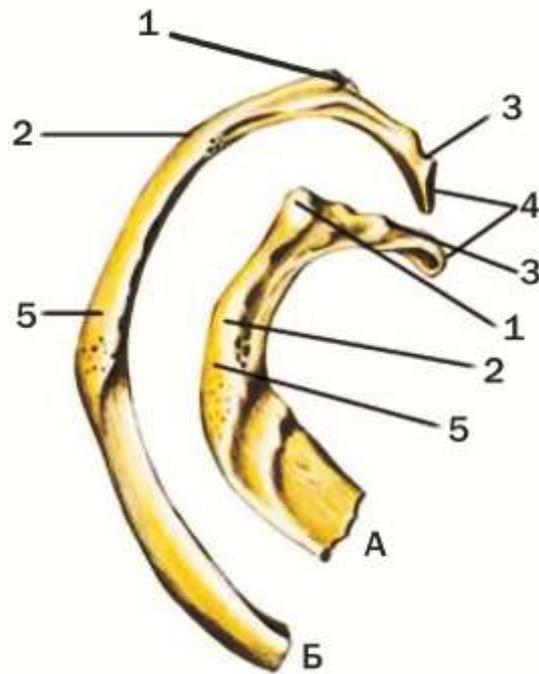

Сурт 13. Пендарш — ребра
(лакхара аглонан сурт):

А — I пѐнда; Б — II пѐнда

- 1 — пѐндан сунк — бугорок ребра;
- 2 — пѐндан са — угол ребра;
- 3 — пѐндан лаг — шейка ребра;
- 4 — пѐндан корта — головка ребра;
- 5 — пѐндан дегI — тело ребра



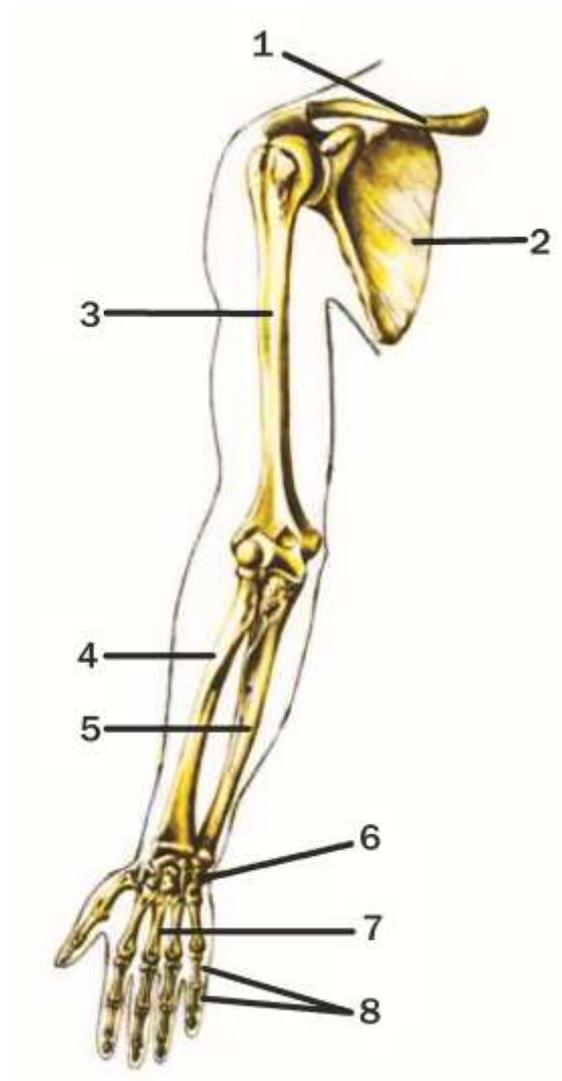

Сурт 14. Куыг-меженан даылахкаш — скелет верхней конечности:

- 1 — **динбухка** — ключица;
- 2 — **пханар** — лопатка;
- 3 — **белшан даылахк** — плечевая кость;
- 4 — **бупхьяьрсан даылахк** — лучевая кость;
- 5 — **члупхьяьрсан даылахк** — локтевая кость;
- 6 — **билзиг хьякхолган даылахкаш** — кости запястья;

- 7 — пхишалан даьлахкаш — пястные кости;
 8 — пелгийн даьлахкаш — фаланги пальцев



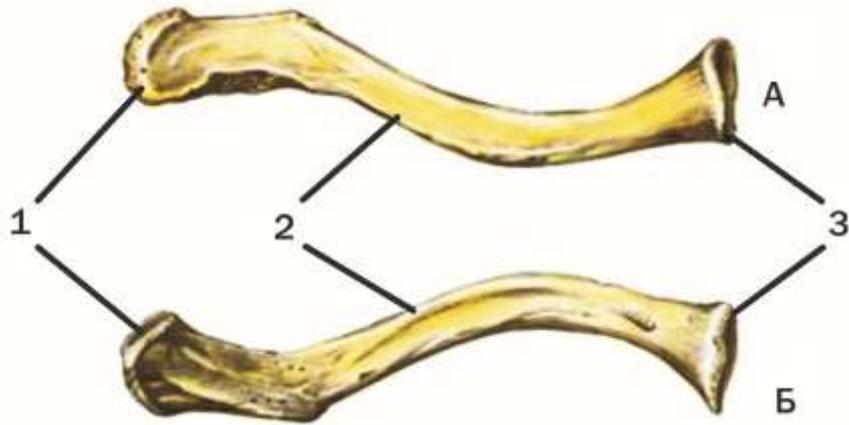

Сурт 15. Динбухка — ключица:

- А** — тлехуленан сурт; **Б** — клелонан сурт:
 1 — пханаргонехъара йист — акромиальный конец;
 2 — дегI — тело;
 3 — некхауьнехъара йист — грудинный конец



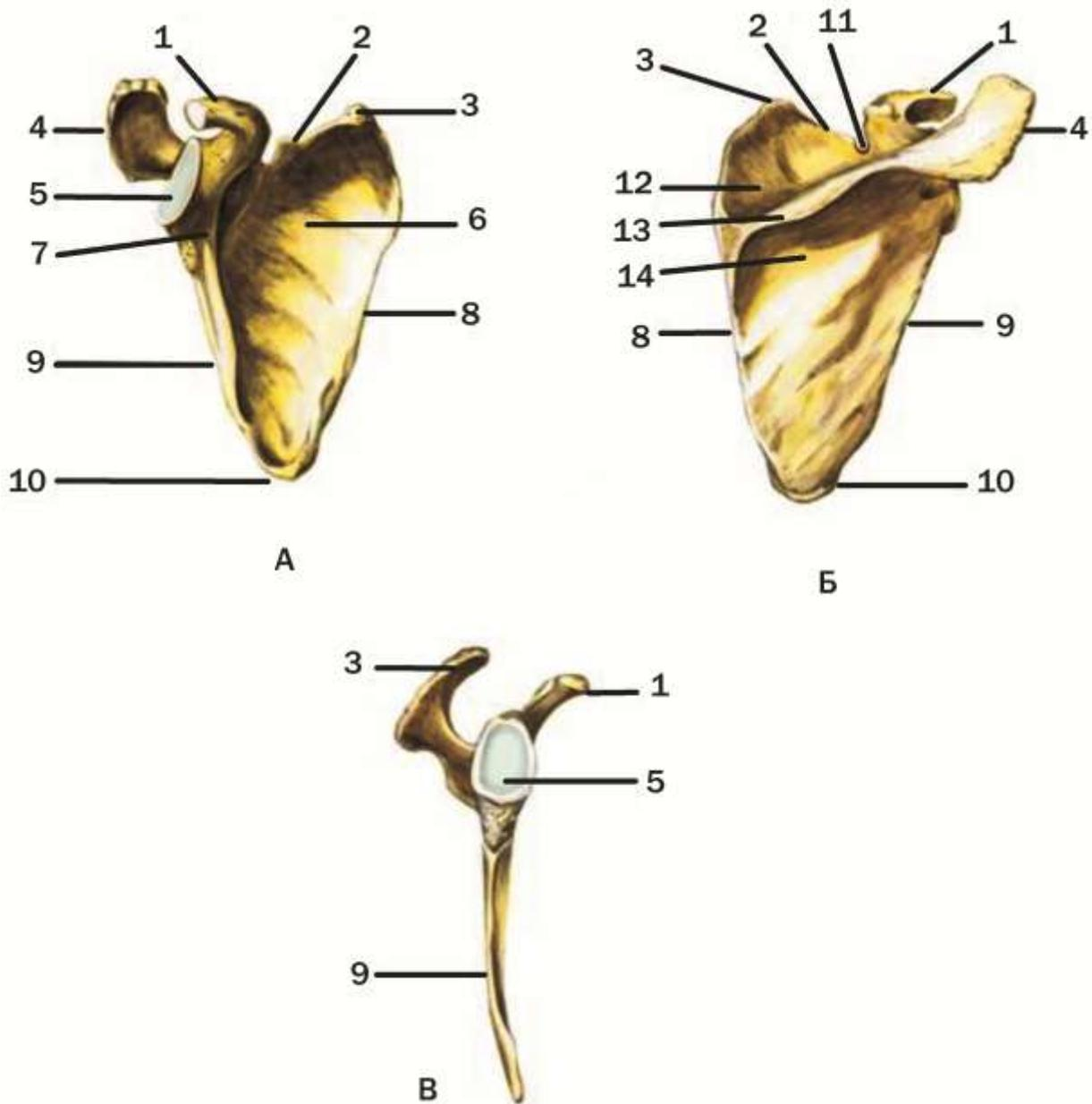

Сурт 16. Пханар — Лопатка:

А — хьалхашхара сурт; Б — тлехьашхара сурт;

В — аглонан сурт

1 — злалкарга — клювовидный отросток;

2 — лакхара йист — верхний край;

3 — лакхара са — верхний угол;

4 — пханарга — акромион;

5 — хоттарган клаг — суставная впадина;

- 6 — пханар клелара клаг — подлопаточная ямка
- 7 — пханаран лаг — шейка лопатки;
- 8 — чохъара йист — медиальный край;
- 9 — арахъара йист — латеральный край;
- 10 — лахара са — нижний угол;
- 11 — пханаран схъахадар — вырезка лопатки;
- 12 — пханаран ирбохъана тлехулара клаг — надостная ямка;
- 13 — пханаран ирбохъ — ость лопатки;
- 14 — пханаран ирбохъана клелара клаг — подостная ямка



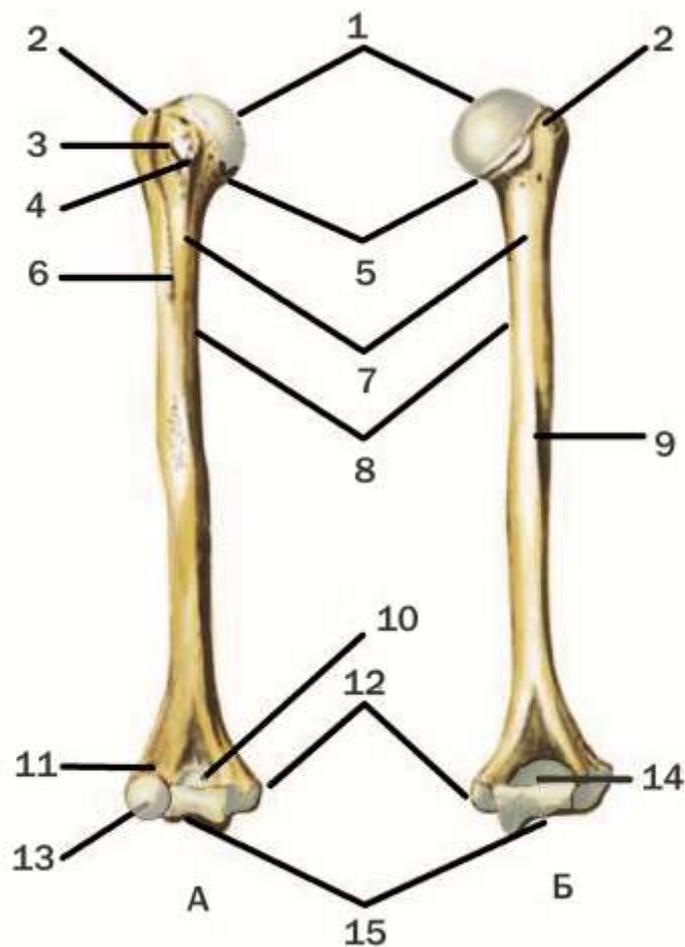

Сурт 17. Белшан даьлахк — плечевая кость

- А — хьалхашхара сурт; Б — тлехъашхара сурт:**
- 1 — белшан далахкан корта — головка плечевой кости;
- 2 — йоккха сунк — большой бугорок;
- 3 — сункашна юккъера харш — межбугорковая борозда;

- 4 — жима сунк — малый бугорок;
- 5 — анатомин лаг — анатомическая шейка;
- 6 — белшан куйн глоргалла — дельтовидная бугристость;
- 7 — хирургийн лаг — хирургическая шейка;
- 8 — белшан даьлахкан дегл — тело плечевой кости;
- 9 — бупхьяьрсан синпхенан харш — борозда лучевого нерва;
- 10 — тажан клаг — венечная ямка;
- 11 — бупхьяьрсан клаг — лучевая ямка;
- 12 — юккьехьара оьзг-гун тлехуле — медиальный надмыщелок;
- 13 — оьзг-гун корта — головка мыщелка;
- 14 — бупхьяьрсан гонан клаг — ямка лучевого отростка;
- 15 — белшан даьлахкан трохле — блок плечевой кости



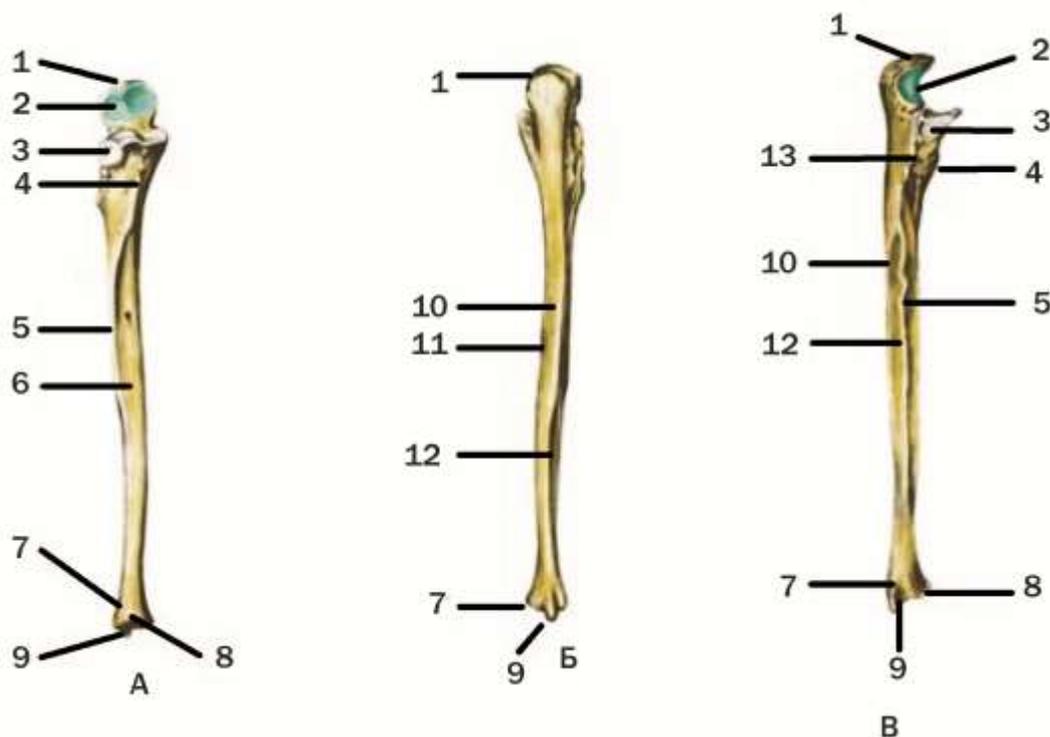

Сурт 18. Члупхьярс — локтевая кость

А — хьалхашхара сурт; Б — тлехьашхара сурт;

В — бупхьяьрсехьара сурт:

- 1 — члупхьяьрсан га — локтевой отросток;
- 2 — трохлех тера схьахадар — блоковидная вырезка;
- 3 — бупхьяьрсан схьахадар — лучевая вырезка;
- 4 — члупхьяьрсан глоргалла — бугристость локтевой кости;
- 5 — даьлахкашна юккьехьара йист — межкостный край;
- 6 — хьалхашхара агло — передняя поверхность;

- 7 — **члупхьяьрсан куьйгехьяра эпифиз** — дистальный эпифиз локтевой кости;
- 8 — **члупхьяьрсан хоттарган гуо** — суставная окружность локтевой кости;
- 9 — **члупхьяьрсан ютера га** — шиловидный отросток локтевой кости;
- 10 — **тлехьяра йист** — задний край;
- 11 — **юккъехьяра тлехуле** — медиальная поверхность;
- 12 — **тлехьяра тлехуле** — задняя поверхность;
- 13 — **супинатор оьзган дукъ** — гребень мышцы супинатора



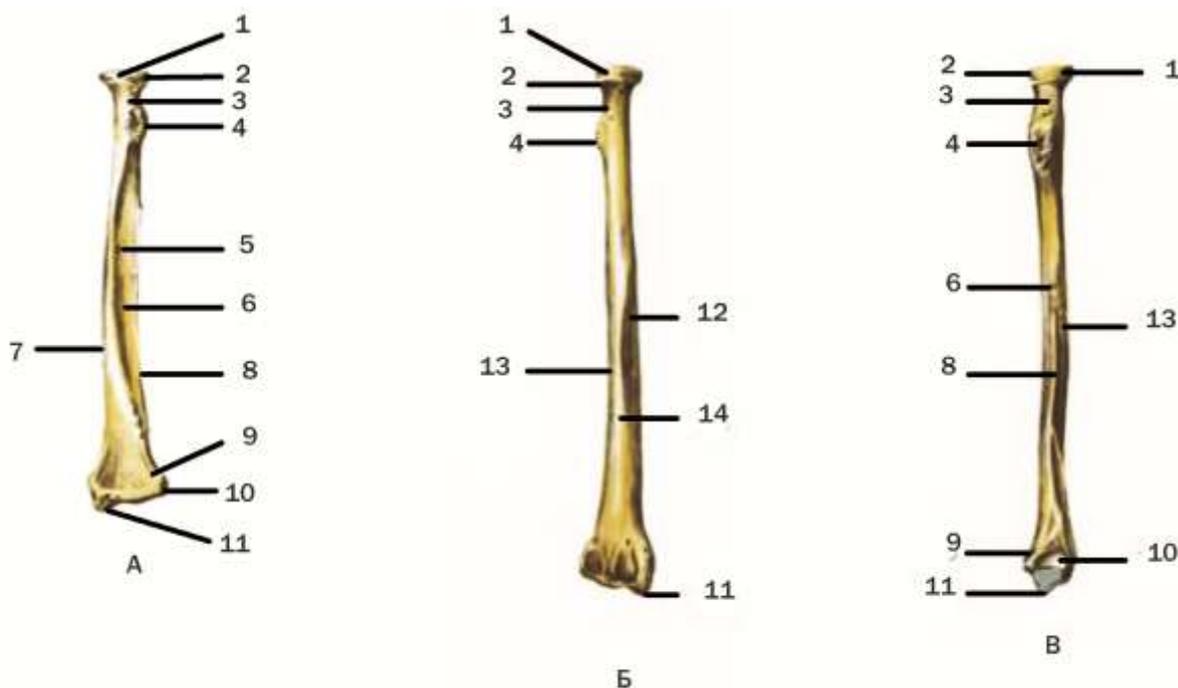

Сурт 19. Бупхьярс— лучевая кость

А — хьалхашхара сурт; **Б** — тлехьашхара сурт;

В — члупхьяьрсехьяра сурт::

- 1 — **бупхьяьрсан хоттарган гуо** — суставная окружность лучевой кости;
- 2 — **бупхьяьрсан корта** — головка лучевой кости;
- 3 — **бупхьяьрсан лаг** — шейка лучевой кости;
- 4 — **бупхьяьрсан глоргалла** — бугристость лучевой кости;
- 5 — **наплатторан луьрг** — питательное отверстие;
- 6 — **хьалхара тлехуле** — передняя поверхность;
- 7 — **хьалхара йист** — передний край;
- 8 — **даьлахкашна юккъехьяра йист** — межкостный край;
- 9 — **бупхьяьрсан куьйгехьяра эпифиз** — дистальный эпифиз лучевой кости;
- 10 — **бупхьяьрсан члупхьяьрсехьяра схьахадар** — локтевая вырезка лучевой кости;

- 11 — бупхьяарсан ютера га — шиловидный отросток лучевой кости;
- 12 — йистехьяра тлехуле — боковая поверхность;
- 13 — тлехьяра тлехуле — задняя поверхность;
- 14 — тлехьяра йист — задний край



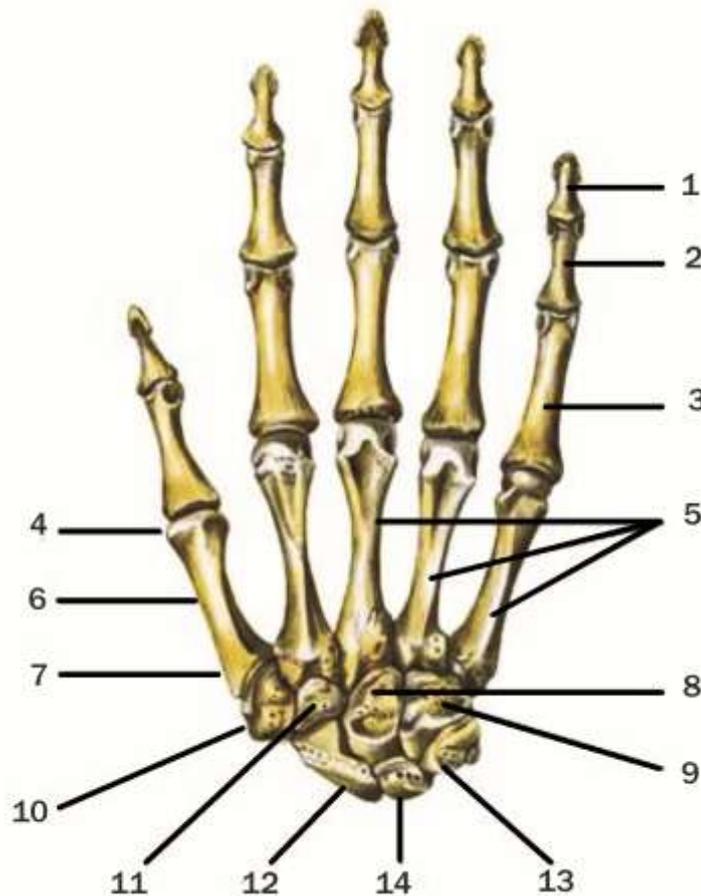

Сурт 20. Куьйган даьлахкаш — Кости кисти (тлехьашхара тлехуле)

- 1 — генахьяра пелган даьлахк — дистальная фаланга;
- 2 — юккъехьяра пелган даьлахк — средняя фаланга;
- 3 — куьйгехьяра пелган даьлахк — проксимальная фаланга;
- 4 — пхишалан даьлахкийн корта — головка пястной кости;
- 5 — пхишлан даьлахкаш — пястные кости;
- 6 — пхишлан даьлахкийн дегI — тело пястной кости;
- 7 — пхишлан даьлахкийн лард — основание пястной кости;
- 8 — кортош долу даьлахк — головчатая кость;
- 9 — малартера даьлахк — крючковидная кость;
- 10 — трапещин даьлахк — кость-трапеция;
- 11 — трапещитера даьлахк трапещиевидная кость;
- 12 — бловтера даьлахк — ладьевидная кость;
- 13 — кхо агло болу даьлахк — трехгранная кость;
- 14 — ахбеттан даьлахк — полулунная кость



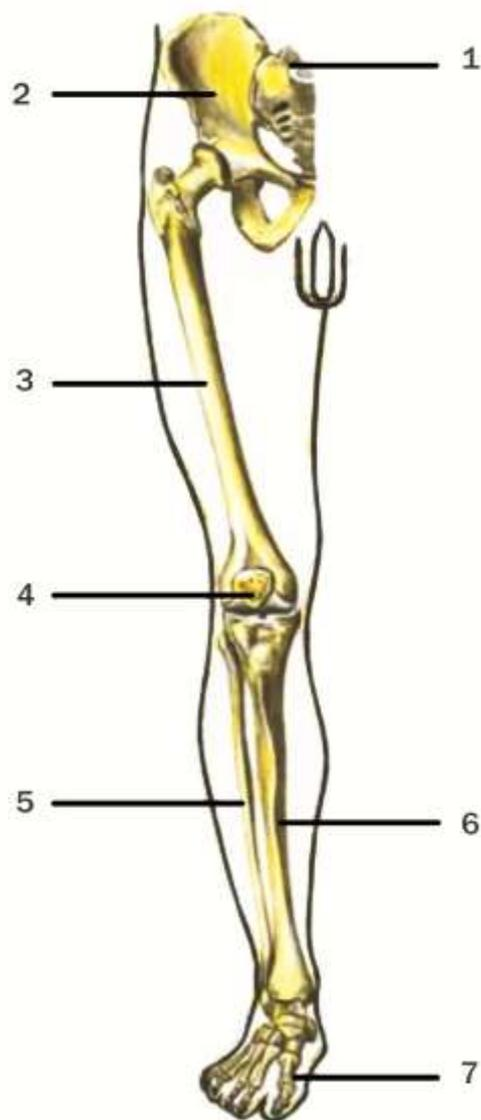

Сурт 21. Юхан даьлахк, ког-меженан даьлахкаш — тазовая кость и скелет свободной части нижней конечности:

- 1 — гортхотте — крестец;
- 2 — юхан даьлахк — тазовая кость;

- 3 — **варен даьлахк** — берцовая кость;
- 4 — **гоьлан хьокхам** — надколенник;
- 5 — **чуност** — малоберцовая кость;
- 6 — **буност** — большеберцовая кость;
- 7 — **коган даьлахкаш** — кости стопы

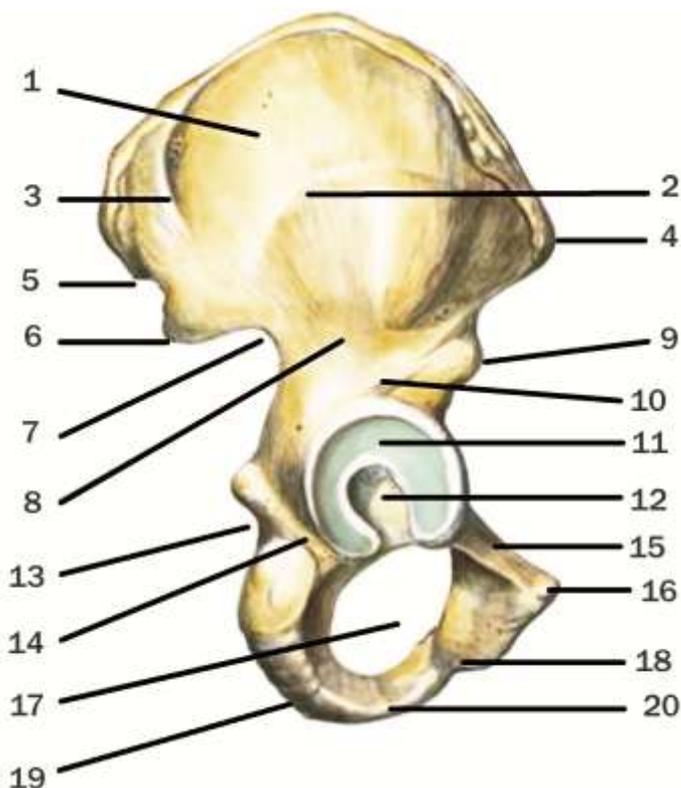

Сурт 22. Юхан даьлахк — тазовая кость

(тӀехуленан сурт):

- 1 — **хонан даьлахкан тӀам** — крыло подвздошной кости;
- 2 — **хонамаьлиган хьалхара сиз** — передняя ягодичная линия;
- 3 — **хонамаьлиган тӀехьара сиз** — задняя ягодичная линия;
- 4 — **хонан лакхара хьалхара ирбохь** — верхняя передняя подвздошная ость;
- 5 — **хонан лакхара тӀехьара ирбохь** — верхняя задняя подвздошная ость;
- 6 — **хонан лахара тӀехьара ирбохь** — нижняя задняя подвздошная ость;
- 7 — **гоан доккха схьахадар** — большая седалищная вырезка;
- 8 — **хонамаьлиган лахара схьахадар** — нижняя ягодичная вырезка;
- 9 — **хонан лахара хьалхара ирбохь** — нижняя передняя подвздошная ость;
- 10 — **хонан даьлахкан дегӀ** — тело подвздошной кости;
- 11 — **ахбеттан тӀехуле** — полулунная поверхность;

- 12 — хонан хоттарган клаг — вертлужная впадина;
- 13 — гоан жима сьахадар — малая седалищная вырезка;
- 14 — гоан даьлахкан дегI — тело седалищной кости;
- 15 — глашхоттен даьлахкан лакхара га — верхняя ветвь лобковой кости;
- 16 — глашхоттен сунк — лобковый бугорок;
- 17 — къовларан херо — запирающее отверстие;
- 18 — глашхоттен даьлахкан лахара га — нижняя ветвь лобковой кости;
- 19 — гоан гу — седалищный бугор;
- 20 — гоан га — ветвь седалищной кости



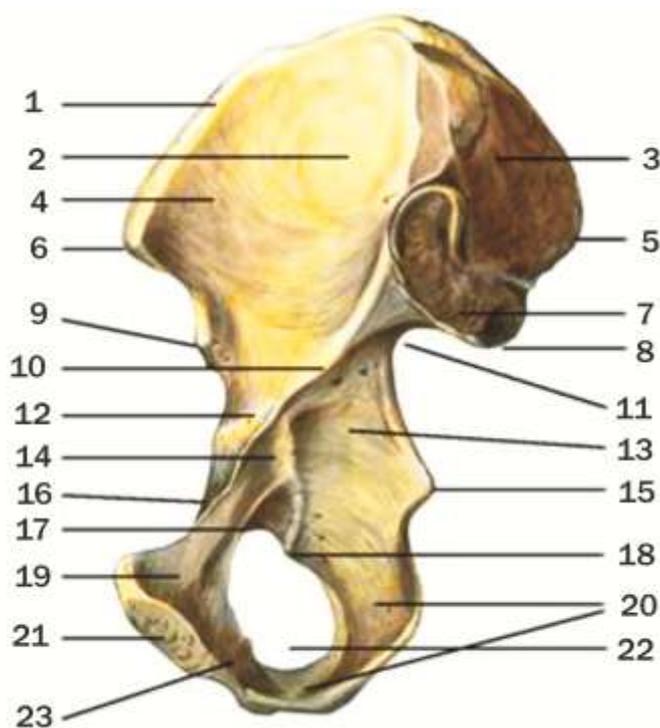

Сурт 23. Юхан даьлахк — тазовая кость (чухуленан сурт):

- 1 — хонан даьлахкан дукъ — подвздошный гребень;
- 2 — хонан клаг — подвздошная ямка;
- 3 — хонан гIоргIалла — подвздошная бугристость;
- 4 — хонан даьлахкан тIам — крыло подвздошной кости;
- 5 — хонан лакхара тIехьара ирбохъ — верхняя задняя подвздошная ость;
- 6 — хонан лакхара хьалхара ирбохъ — верхняя передняя подвздошная ость;
- 7 — лергтера тIехуле — ушковидная поверхность;
- 8 — хонан лахара тIехьара ирбохъ — нижняя задняя подвздошная ость;
- 9 — хонан лахара хьалхара ирбохъ — нижняя передняя подвздошная ость;
- 10 — Iадтера сиз — дугообразная линия;
- 11 — гоан доккха сьахадар — большая седалищная вырезка;
- 12 — хонан даьлахкан дегI — тело подвздошной кости;
- 13 — гоан даьлахкан дегI — тело седалищной кости;
- 14 — глашхоттен даьлахкан дегI — тело лобковой кости;
- 15 — гоан даьлахкан ирбохъ — седалищная ость;

- 16 — глашхоттен даьлахкан дукъ — лобковый гребень;
 17 — къовларан дукъ — запирающий гребень;
 18 — хьалхара къовларан сунк — передний запирающий бугорок;
 19 — глашхоттен даьлахкан лакхара га — верхняя ветвь лобковой кости;
 20 — гоан га — ветвь седалищной кости;
 21 — гIоргIа тIехуле — шероховатая поверхность;
 22 — къовларан херо — запирающее отверстие;
 23 — глашхоттен даьлахкан лакхара га — нижняя ветвь лобковой кости



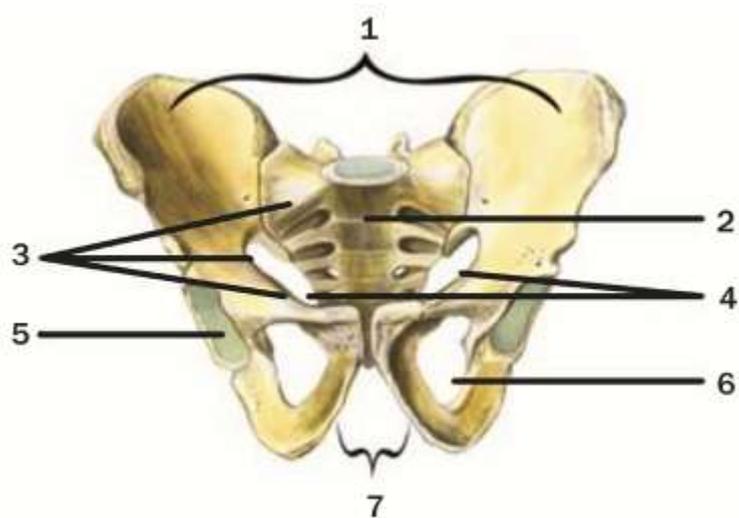

А



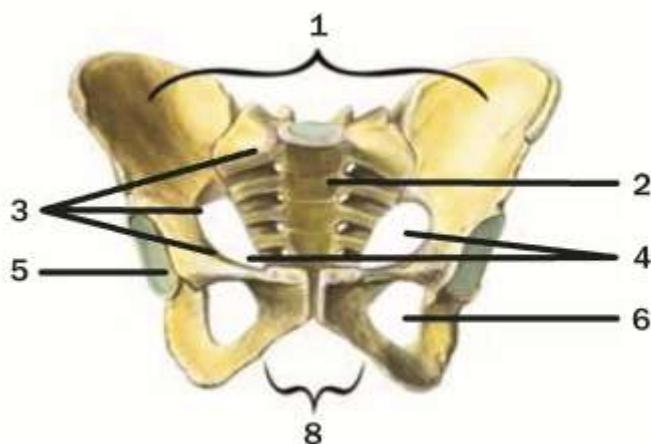

Б

Сурт 24. Юх — таз

(хьалхашхара сурт):

А — божарийн; Б — зударийн

1 — юхан йоккха чох — большой таз;

- 2 — **гортхотте** — крестец;
- 3 — **дозанан сиз** — пограничная линия;
- 4 — **юхан жима чоь** — малый таз;
- 5 — **хонан хоттарган клаг** — вертлужная впадина;
- 6 — **къовларан херо** — запирающее отверстие;
- 7 — **глашхоттен са** — подлобковый угол;
- 8 — **глашхоттен лад** — лобковая дуга



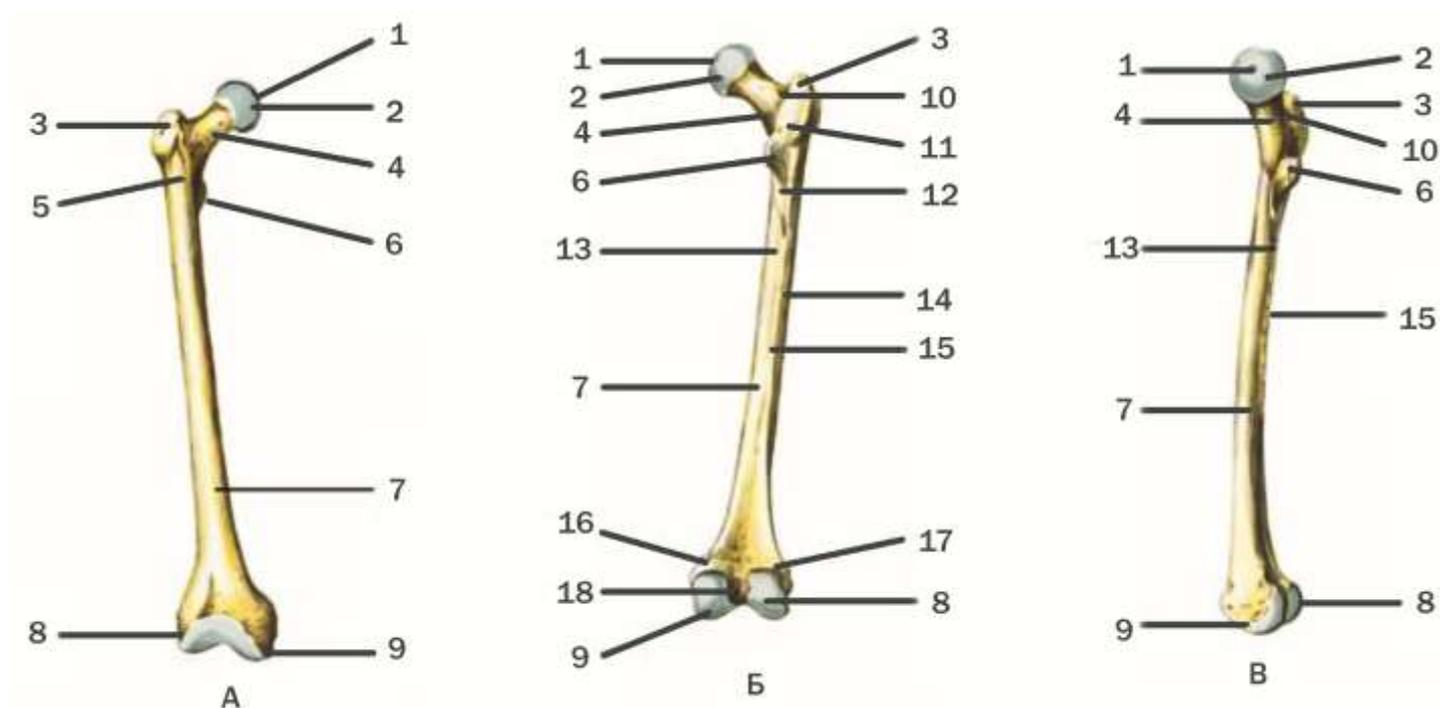

Сурт 25. Варен даьлахк — бедренная кость

- А — хьалхашхара сурт; Б — тлехьашхара сурт;**
- В — аьрру аглор сурт:**

- 1 — варен даьлахкан коьртан клаг — ямка головки бедренной кости;
- 2 — варен даьлахкан корта — головка бедренной кости;
- 3 — йоккха вертел — большой вертел;
- 4 — варен даьлахкан — шейка бедренной кости;
- 5 — вертелашна юкъяра сиз — межвертельная линия;
- 6 — жима вертел — малый вертел;
- 7 — варен даьлахкан дегI — тело бедренной кости;
- 8 — йистехъашхара оьзг-гу — латеральный мышцелок;
- 9 — юккъехъара оьзг-гу — медиальный мышцелок;
- 10 — вертелан клаг — вертельная ямка;
- 11 — вертелашна юкъяра дукъ — межвертельный гребень;
- 12 — хонамаьлиган гIоргIалла — ягодичная бугристость;
- 13 — юккъехъашхара балда — медиальная губа;
- 14 — йистехъашхара балда — латеральная губа;
- 15 — шога харш — шероховатая линия;
- 16 — юккъехъашхара оьзг-гун тIехуле — медиальный надмышцелок;
- 17 — йистехъашхара оьзг-гун тIехуле — латеральный надмышцелок;
- 18 — оьзг-гунашна юккъера клаг — межмышцелковая ямка



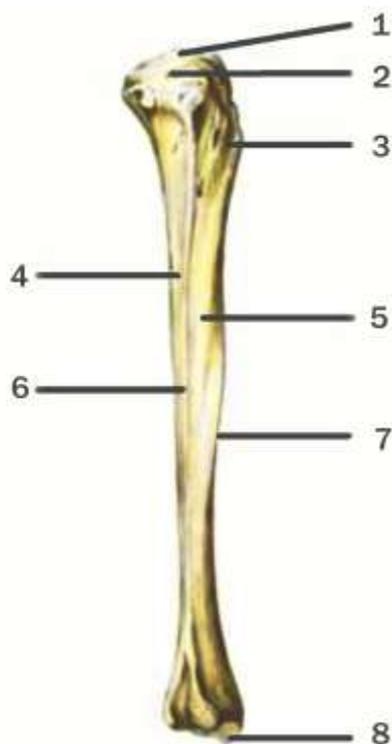

Буност26. Буност — большеберцовая кость (агIонтIар сурт):

- 1 — оьзг-гунашна юккъера акъе — межмышцелковое возвышение;
- 2 — лакхара хоттарган тIехуле — верхняя суставная поверхность;
- 3 — буностан гIоргIалла — бугристость большеберцовой кости;
- 4 — тIехъара тIехуле — задняя поверхность;
- 5 — йистехъашхара тIехуле — латеральная поверхность;
- 6 — даьлахкашна юккъера йист — межкостный край;

- 7 — хьалхара йист — передний край;
 8 — юккъехъашхара хьорка — медиальная лодыжка



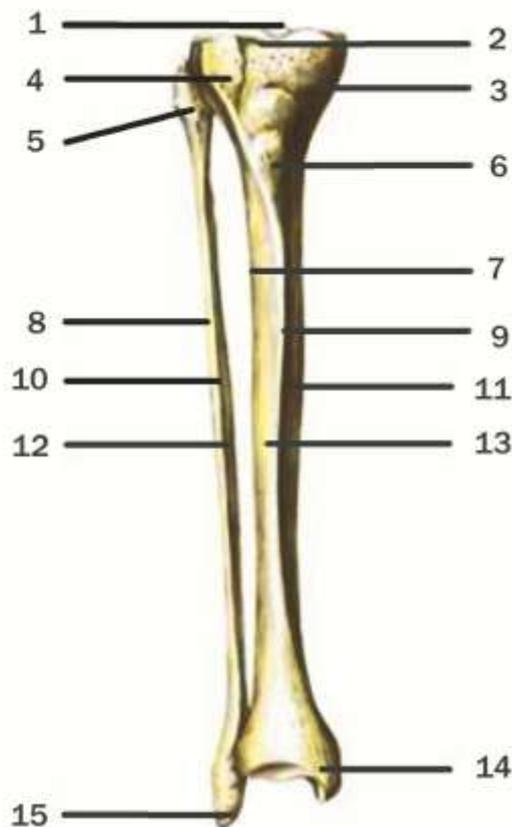

Сурт 27. Члуност — Малоберцовая кость (юккъехъашхара сурт):

- 1 — хьакхолган тлехуле — суставная поверхность;
 2 — члуностаран корта — головка малоберцовой кости;
 3 — даьлахкашна юккъера йист — межкостный край;
 4 — юккъехъашхара тлехуле — медиальная поверхность;
 5 — хьалхара йист — передний край;
 6 — тлехъара йист — задний край;
 7 — йистехъашхара хьорка — латеральная лодыжка



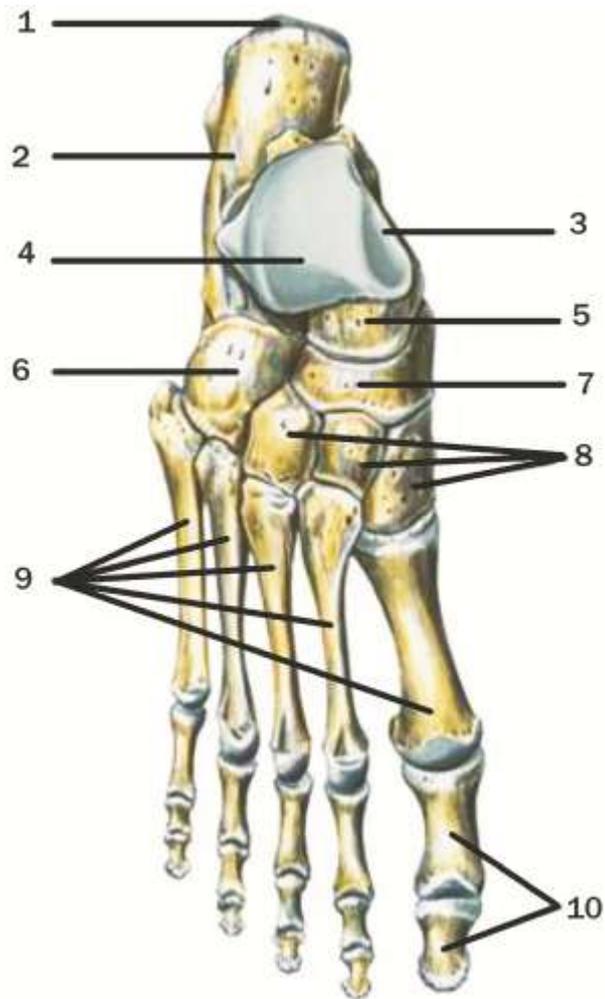

Сурт 28. Коган даьлахкаш — кости стопы (тлехъашхара тлехуле):

- 1 — **кӀажин даьлахкан сунк** — бугорок пяточной кости;
- 2 — **КӀажин даьлахк** — пяточная кость;
- 3 — **гӀулк** — таранная кость;
- 4 — **гӀулган трохлеа** — блок таранной кости;
- 5 — **гӀулган корта** — головка таранной кости;
- 6 — **къубтера даьлахк** — кубовидная кость;
- 7 — **бловтера даьлахк** — ладьевидная кость;
- 8 — **зайлтера даьлахкаш** — клиновидные кости;
- 9 — **коган даьлахкаш** — кости плюсны;
- 10 — **коган пелгийн даьлахкаш** — кости пальцев стопы



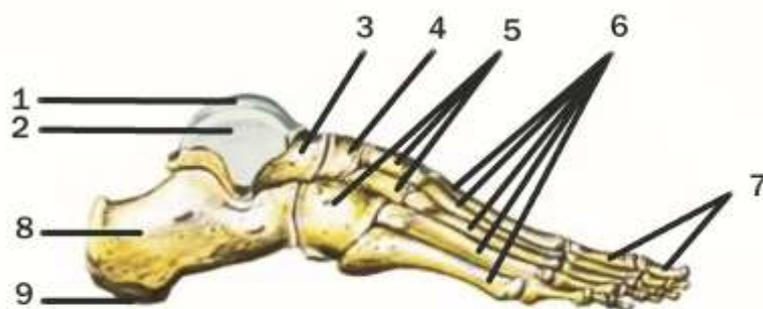

Сурт 29. Коган даьлахкаш — кости стопы (арахья аглонан сурт):

- 1 — гѳулган трохле — блок таранной кости;
- 2 — гѳулг — таранная кость;
- 3 — гѳулган корта — головка таранной кости;
- 4 — бловтера даьлахк — ладьевидная кость;
- 5 — зайлтера даьлахкаш — клиновидные кости;
- 6 — коган даьлахкаш — кости плюсны;
- 7 — коган пѳелгийн даьлахкаш — кости пальцев стопы;
- 8 — Клажин даьлахк — пяточная кость;
- 9 — клажин даьлахкан сунк — бугорок пяточной кости



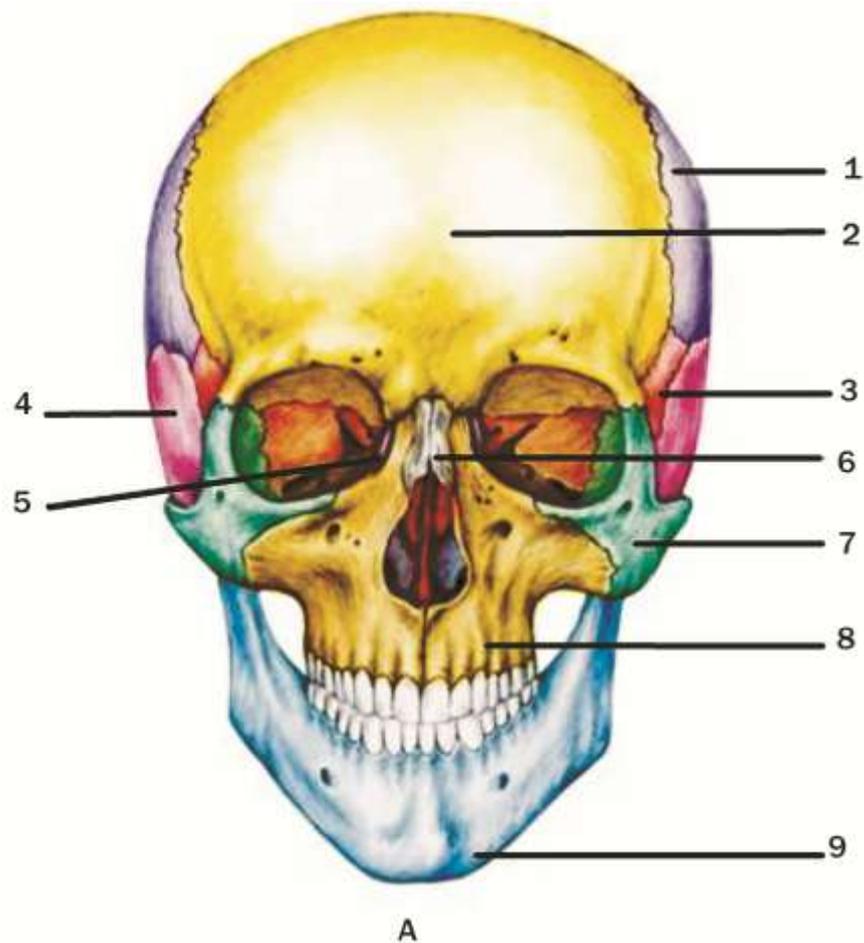

Сурт 30. Туьта — череп (хьалхашхара сурт):

А — хьалхашхара сурт; Б — аглонгахьара сурт

- 1 — хьен даьлахк — теменная кость;
- 2 — хьаьжан даьлахк — лобная кость;
- 3 — зайлдаьлахк — клиновидная кость;
- 4 — лергаюхан даьлахк — височная кость;
- 5 — блаьрхин даьлахк — слезная кость;
- 6 — меран даьлахк — носовая кость;
- 7 — блаьрдаьлахк — скуловая кость;
- 8 — лакхара мочхал — верхняя челюсть;
- 9 — лахара мочхал — нижняя челюсть;
- 10 — тлутьскан даьлахк — затылочная кость

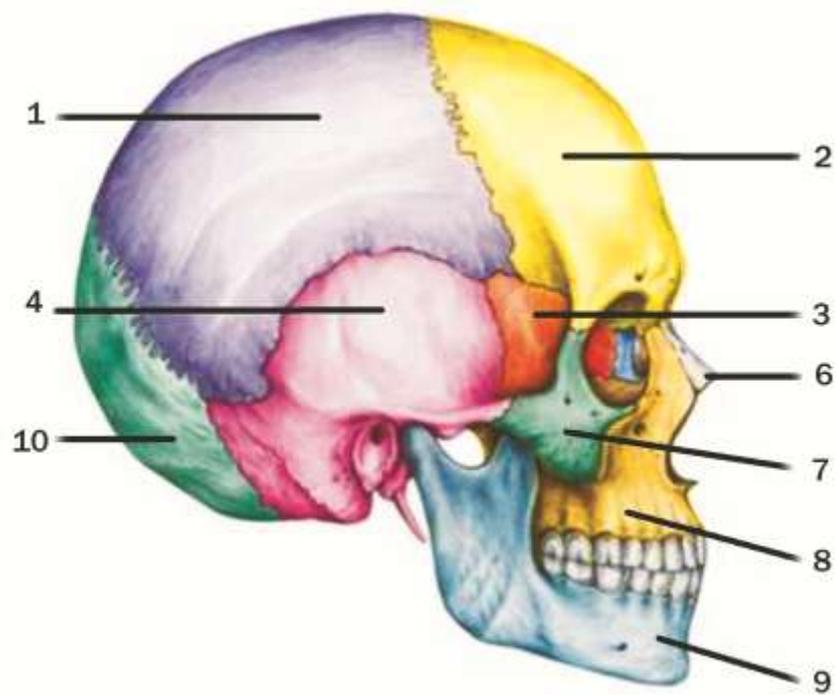

Б



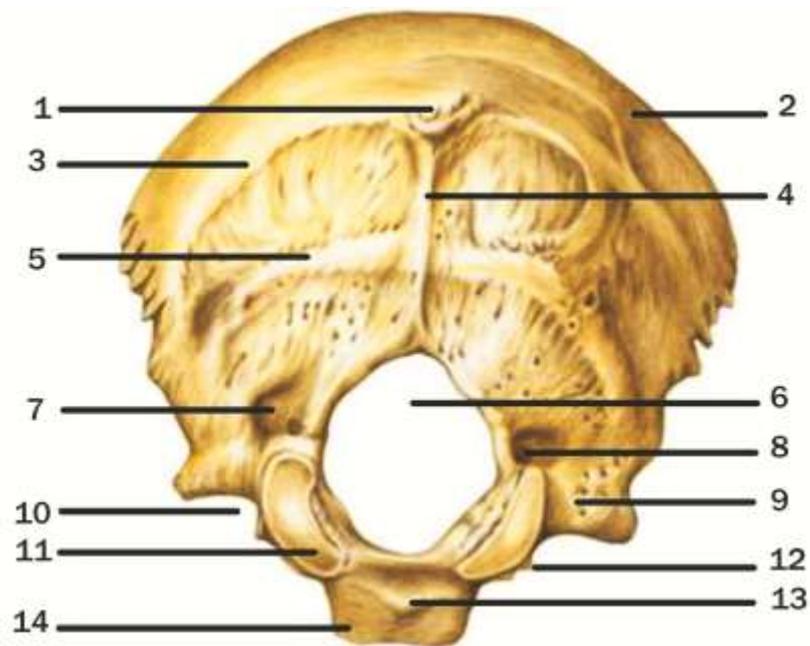

**Сурт 31. Туьскан даьлахк — затылочная кость
(арахьара аглонан сурт):**

- 1 — туьскан даьлахкан кӀус — наружный затылочный выступ;
- 2 — туьскан пелаг — затылочная чешуя;
- 3 — кхесан лакхара сиз — верхняя выйная линия;
- 4 — туьскан арахьара дукъ — наружный затылочный гребень;
- 5 — кхесан лахара сиз — нижняя выйная линия;
- 6 — доккха луьрг — большое отверстие;
- 7 — туьск-хьорканан кӀаг — мышцелковая ямка;
- 8 — туьск-хьорканан харш — мышцелковый канал;
- 9 — йистехьара дакъа — боковая часть;
- 10 — гоматан схьахадар — яремная вырезка;
- 11 — туьскан оьзг-гу — затылочный мышцелок;
- 12 — гоматан га — яремный отросток;
- 13 — къамкъарган сунк — глоточный бугорок;
- 14 — лардехьара дакъа — основная часть



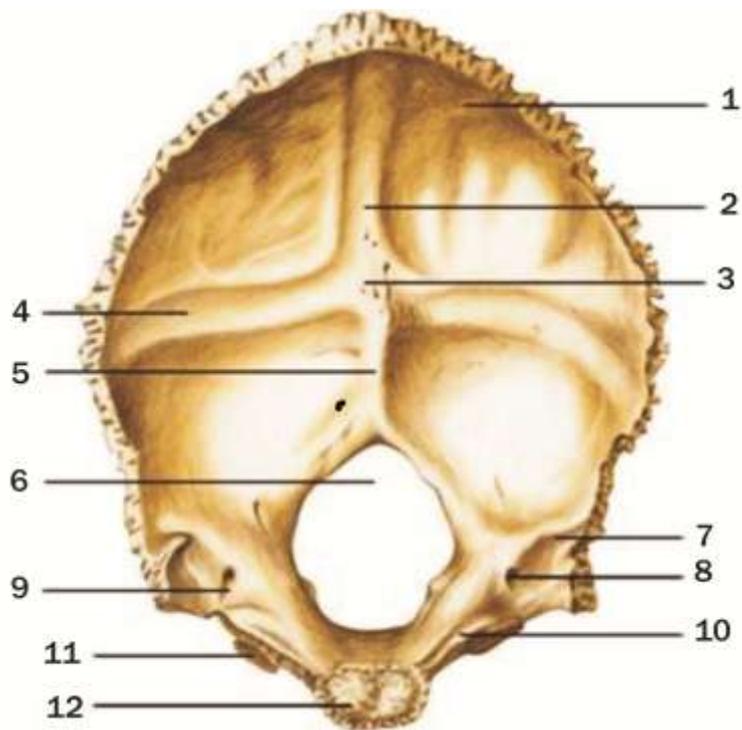

Сурт 32. Тіуьскан даьлахк — затылочная кость

(чохьъара аглонан сурт):

- 1 — тіуьскан пелаг — затылочная чешуя;
- 2 — лакхара сагиттальни чьнан харш — борозда верхней сагиттальной пазухи;
- 3 — тіуьскан даьлахкан чохьъара кӀус — внутренний затылочный выступ;
- 4 — пурх чьнан харш — борозда поперечной пазухи;
- 5 — тіуьскан чохьъара дукъ — внутренний затылочный гребень;
- 6 — доккха Іуьрг — большое отверстие;
- 7 — сеттина чьнан харш — борозда сигмовидной пазухи;
- 8 — тіуьск-хьорканан харш — мышцелковый канал;
- 9 — гломатан га — яремный отросток;
- 10 — тіулгдоьлла лахара харин харш — борозда нижней каменистой пазухи;
- 11 — йистехьара дакъа — боковая часть;
- 12 — лардехьара дакъа — основная часть



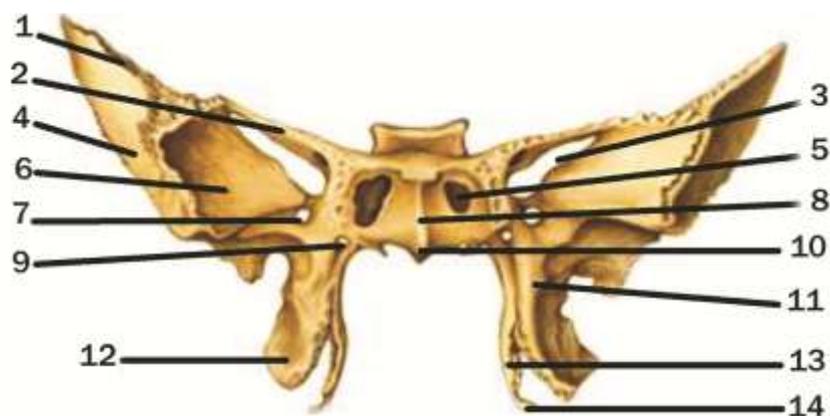

**Сурт 33. Зайлдаылахк — клиновидная кость
(хьалхара аглонан сурт):**

- 1 — боккха тIам — большое крыло;
- 2 — жима тIам — малое крыло;
- 3 — бIаьрган кедан лакхара херо — верхняя глазничная щель;
- 4 — лергаюхан тIехуле — височная поверхность;
- 5 — зайлдаылахкан харин апертура — апертура клиновидной пазухи;
- 6 — бIаьрган кедан тIехуле — глазничная поверхность;
- 7 — горга Iуьрг — круглое отверстие;
- 8 — зайлтера дукъ — клиновидный гребень;
- 9 — зайлтера харш — клиновидный канал;
- 10 — зайлтера зIок — клиновидный клюв;
- 11 — тIамтера га — крыловидный отросток;
- 12 — тIамтера гонан йистехьара гIатли — латеральная пластинка крыловидного отростка;
- 13 — тIамтера гонан юккъехьара гIатли — медиальная пластинка крыловидного отростка;
- 14 — тIамтера малар — крыловидный крючок



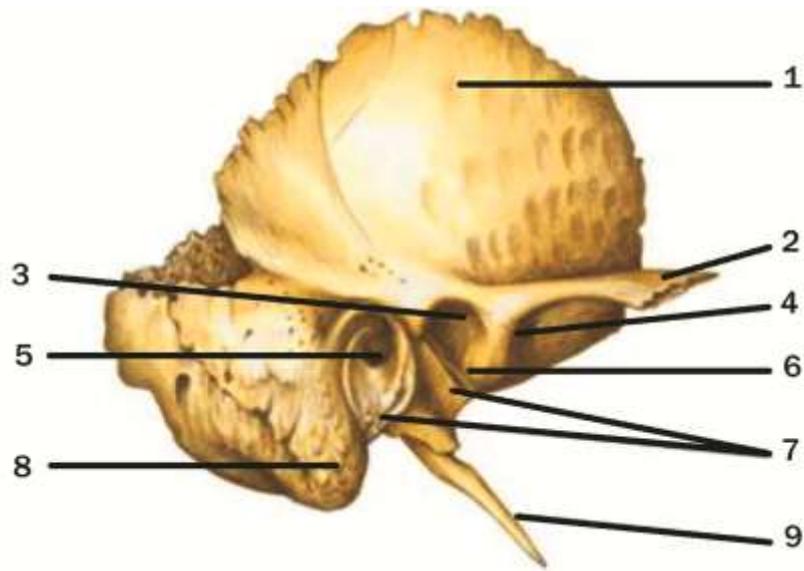

Сурт 34. Лергаюхан даьлахк — височная кость

(арахьара аглонан сурт):

- 1 — пелалан дакъа — чешуйчатая часть;
- 2 — бяьрдаьлахкан га — скуловой отросток;
- 3 — салазан кIаг — нижнечелюстная ямка;
- 4 — хоттарган сунк — суставной бугорок;
- 5 — лерсин арахьара харш — наружное слуховое отверстие;
- 6 — тIулгйьлла пелалан херо — каменисто-чешуйчатая щель;
- 7 — лергпхьалгин дакъа — барабанная часть;
- 8 — лергагу — сосцевидный отросток;
- 9 — ютера га — шиловидный отросток



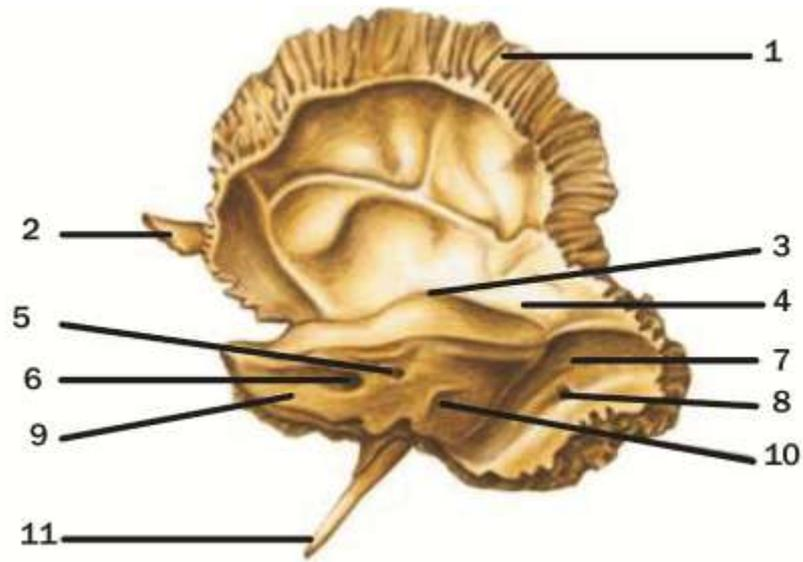

Сурт 35. Лергаюхан даьлахк — височная кость

(чохьара аглонан сурт):

- 1 — пеланган дакъа — чешуйчатая часть;
- 2 — блаьрдаьлахкан га — скуловой отросток;
- 3 — ладтера айадалар — дугообразное возвышение;
- 4 — лергпхьалгин неглар — барабанная крыша;
- 5 — юда клелара клаг — поддуговая ямка;
- 6 — лерсин чохьара харш — внутреннее слуховое отверстие;
- 7 — сеттина чонан харш — борозда сигмовидной пазухи;
- 8 — лергагун юьрг — сосцевидное отверстие;
- 9 — тлулгдоьлла дакъа — каменистая часть;
- 10 — лергбертиган хитоттурган арахьара юьрг — наружное отверстие водопровода преддверия;
- 11 — ютера га — шиловидный отросток



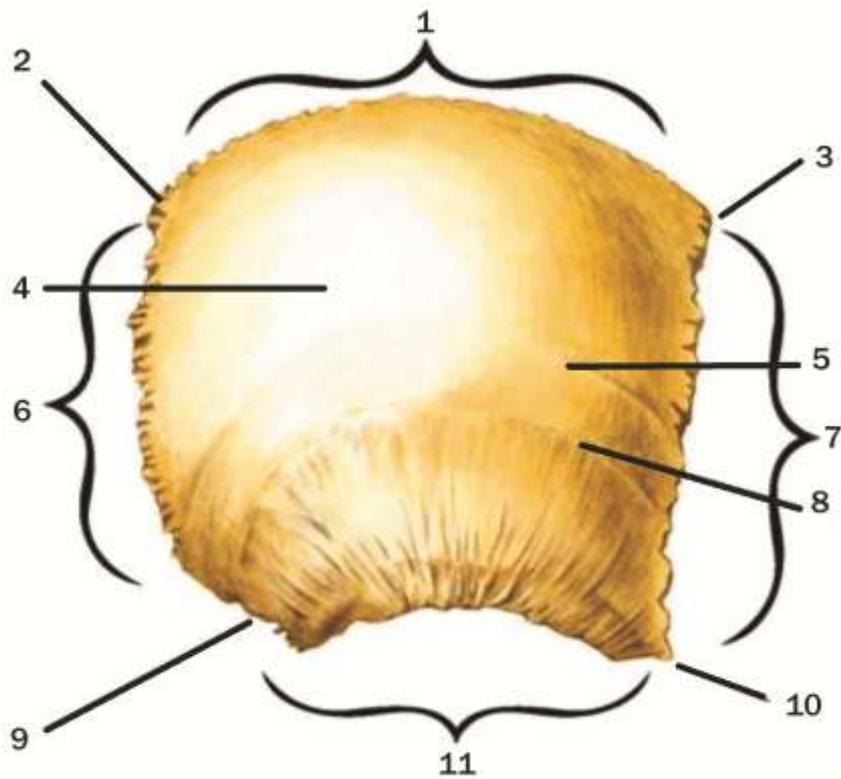

**Сурт 36. Хьен даьлахк — теменная кость
(арахьара аглонан сурт):**

- 1 — сагиттальни йист — сагиттальный край;
- 2 — тӀуьскан са — затылочный угол;
- 3 — хьаьждаьлахкан са — лобный угол;
- 4 — хьен гу — теменной бугорок;
- 5 — лергаюхан лакхара сиз — верхняя височная линия;
- 6 — тӀуьскан йист — затылочный край;
- 7 — хьаьждаьлахкан йист — лобный край;
- 8 — лахара лергаюхан сиз — нижняя височная линия;
- 9 — лергагун са — сосцевидный угол;
- 10 — зайлтера са — клиновидный угол;
- 11 — пелаган йист — чешуйчатый край



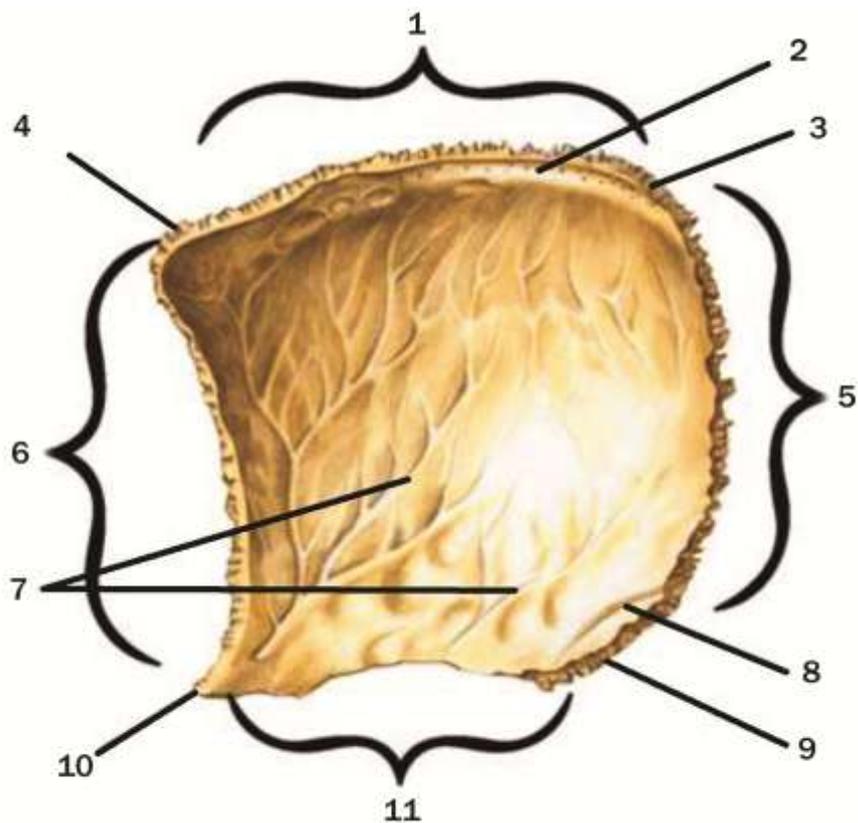

**Сурт 37. Хьен даьлахк — теменная кость
(чохьара аглонан сурт):**

- 1 — сагиттальни йист — сагиттальный край;
- 2 — лакхара сагиттальни чьонан харш — борозда верхней сагиттальной пазухи;
- 3 — тлуьскан са — затылочный угол;
- 4 — хьаьждаьлахкан са — лобный угол;
- 5 — тлуьскан йист — затылочный край;
- 6 — хьаьждаьлахкан йист — лобный край;
- 7 — цӀиэпхенийн хершнаш — артериальные борозды;
- 8 — сеттина чьонан хершнаш — борозда сигмовидной пазухи;
- 9 — лергагун са — сосцевидный угол;
- 10 — зайлтера са — клиновидный угол;
- 11 — пеллаган йист — чешуйчатый край



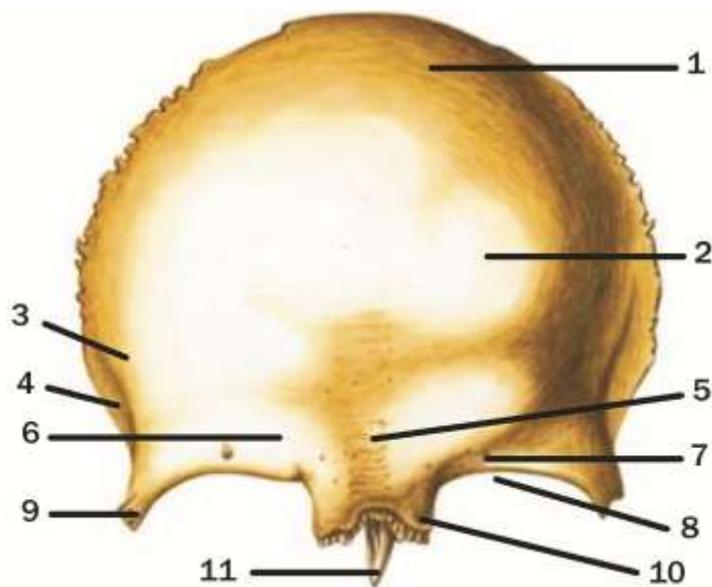

**Сурт 38. Хъаьжан даьлахк — лобная кость
(арахьара аглонан сурт):**

- 1 — хъаьжан даьлахкан пелаг — лобная чешуя;
- 2 — хъаьжан даьлахкан гу — лобный бугорок;
- 3 — лергаюхан сиз — височная линия;
- 4 — лергаюхан тӀехуле — височная поверхность;
- 5 — меран ораман тӀехуле — надпереносье;
- 6 — цӀоцкъамна тӀехулара Iад — надбровная дуга;
- 7 — бӀаьрган кеда тӀехулара схьахадар — надглазничная вырезка;
- 8 — бӀаьрган кеда тӀехулара йист — надглазничный край;
- 9 — бӀаьрдаьлахкан га — скуловой отросток;
- 10 — меран дакъа — носовая часть;
- 11 — меран ирбохь — носовая ость



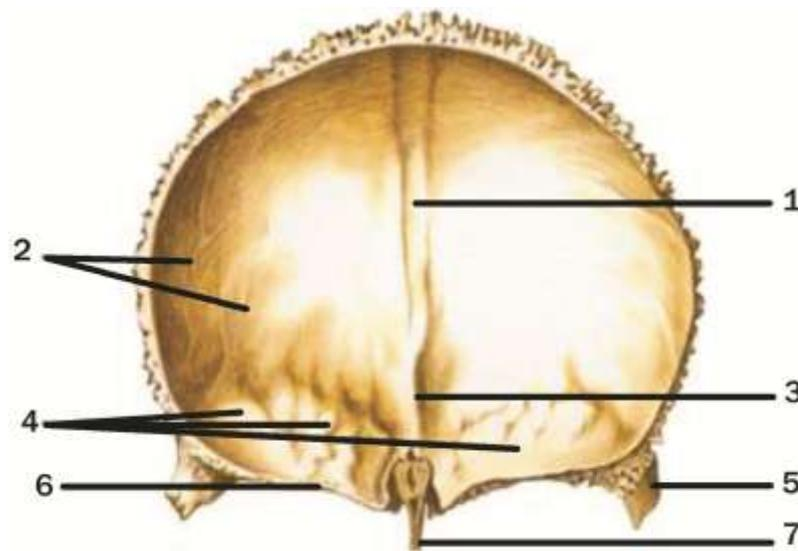

**Сурт 39. Хьяьжан даьлахк — лобная кость
(чохьара аглонан сурт):**

- 1 — лакхара сагиттальни чонан харш — борозда верхней сагиттальной пазухи;
- 2 — циэпхенийн хершнаш — артериальные борозды;
- 3 — хьяьждаьлахкан тилдиг — лобный гребешок;
- 4 — пелгалоран чохьасийсарш — пальцевые вдавливания;
- 5 — бляьрдаьлахкан га — скуловой отросток;
- 6 — бляьрган кедан дакъа — глазничная часть;
- 7 — меран ирбохь — носовая ость



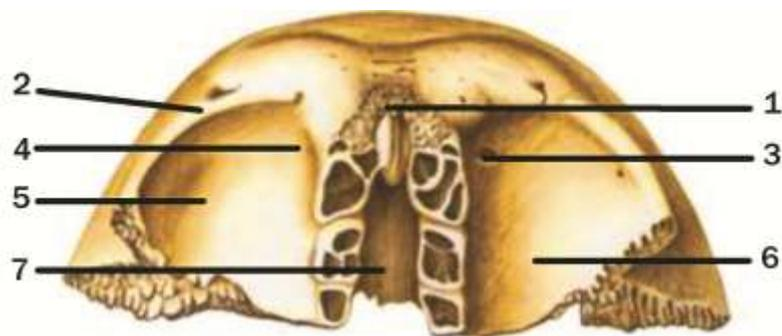

**Сурт 40. Хъаьжан даьлахк — лобная кость
(кӀелонан сурт):**

- 1 — меран дакъа — носовая ость;
- 2 — бӀаьрган кедан тӀехулара йист — надглазничный край;
- 3 — трохлеан кӀаг — блоковая ямка;
- 4 — трохлеан ирбохь — блоковая ость;
- 5 — бӀаьрхин лийдарган кӀаг — ямка слезной железы;
- 6 — бӀаьрган кедан дакъа — глазничная поверхность;
- 7 — мерчертан схъахадар — решетчатая вырезка



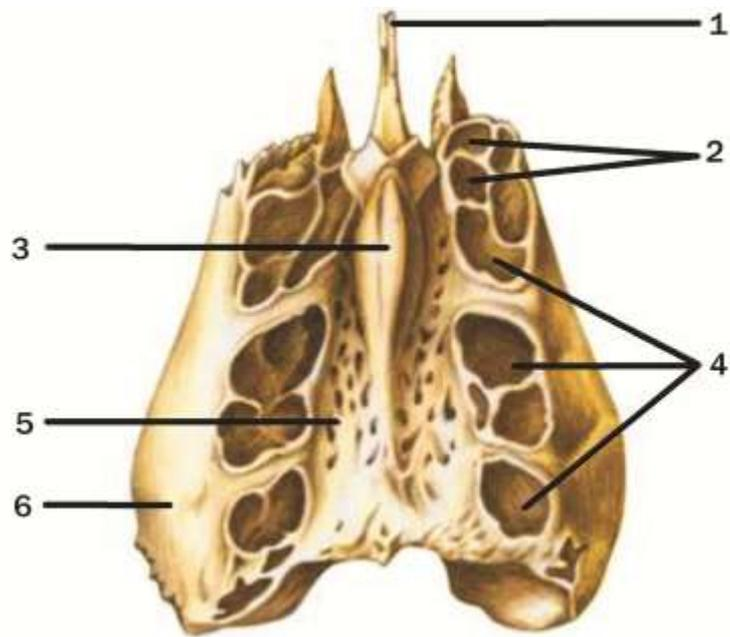

Сурт 41. Мерчертан даьлахк — решетчатая кость (лакхара аглонан сурт):

- 1 — пурх глатли — перпендикулярная пластинка;
- 2 — мерчертан алхаш — решетчатые ячейки;
- 3 — боргалан тилдиг — петушиный гребень;
- 4 — мерчертан сетлар — решетчатый лабиринт;
- 5 — черт-глатли — решетчатая пластинка;
- 6 — бляьрган кедан глатли — глазничная пластинка



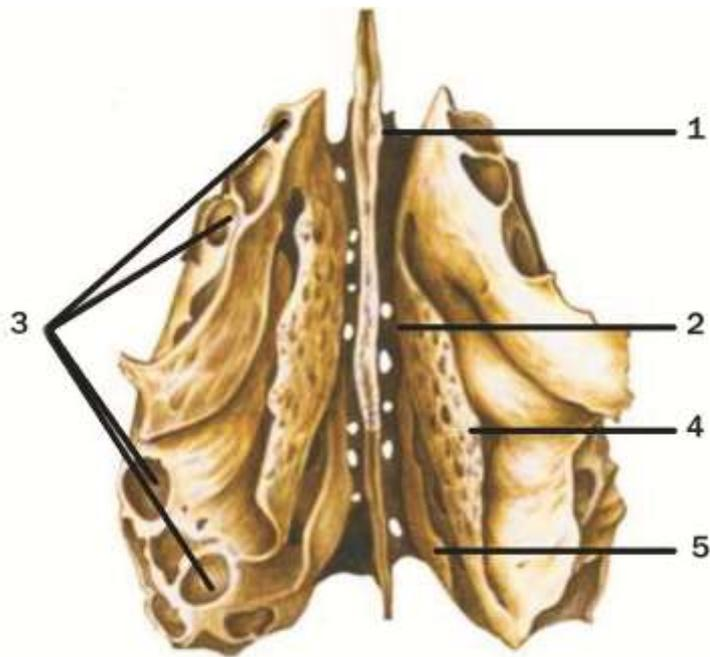

**Сурт 42. Мерчертан даьлахк — решетчатая кость
(келонан сурт):**

- 1 — **пурх глатли** — перпендикулярная пластинка;
- 2 — **чалтаран глатли** — решетчатая пластинка;
- 3 — **мерчертан алхаш** — решетчатые ячейки;
- 4 — **меран юккъера лахьорч** — средняя носовая раковина;
- 5 — **меран лакхара лахьорч** — верхняя носовая раковина



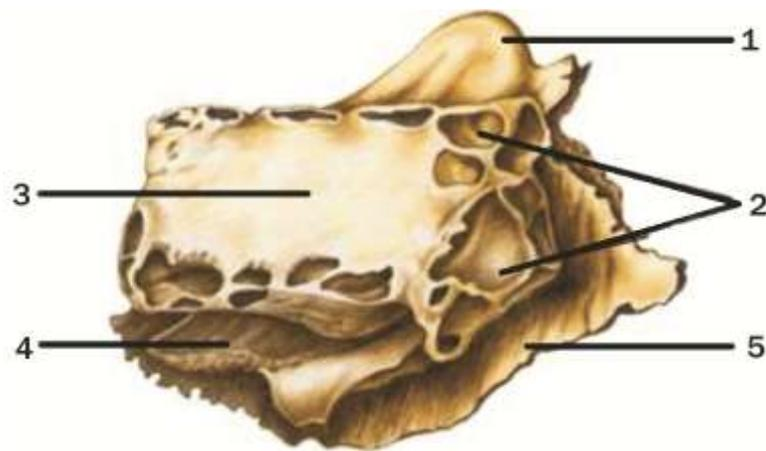

Сурт 43. Мерачертан даьлахк — решетчатая кость
(аглонан сурт):

- 1 — боргалалан тилдиг — петушинный гребень;
- 2 — мерачертан алхаш — решетчатые ячейки;
- 3 — бляьрган кедан глатли — глазничная пластинка;
- 4 — меран юккьера лахьорч — средняя носовая раковина;
- 5 — пурх глатли — перпендикулярная пластинка



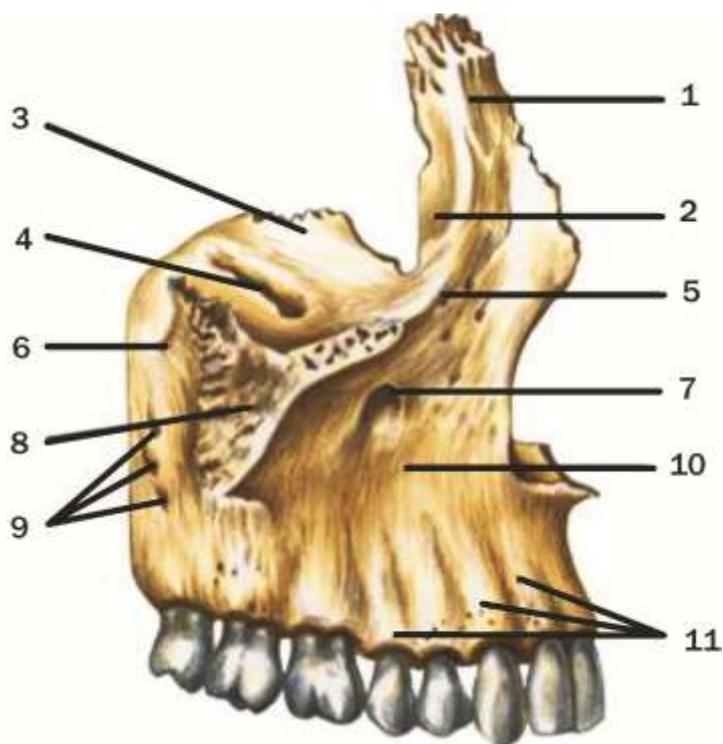

**Сурт 44. Лакхара мочхал — верхняя челюсть
(арахьара аглонан сур):**

- 1 — хьаьждаьлахкан га — лобный отросток;
- 2 — блаьрхин харш — слезная борозда;
- 3 — блаьрган кедан тлехуле — глазничная поверхность;
- 4 — блаьрган кедана клелара харш — подглазничная борозда;
- 5 — блаьрган кедана клелара йист — подглазничный край;
- 6 — лакхара мочхалан гу — верхнечелюстной бугорок;
- 7 — блаьрган кедан клелара луьрг — подглазничное отверстие;
- 8 — блаьрдаьлахкан га — скуловой отросток;
- 9 — церг-клаьгнийн луьргаш — альвеолярные отверстия;
- 10 — берзан клэг — клыковая ямка;
- 11 — церг-клаьгнийн айадаларш — альвеолярные возвышения



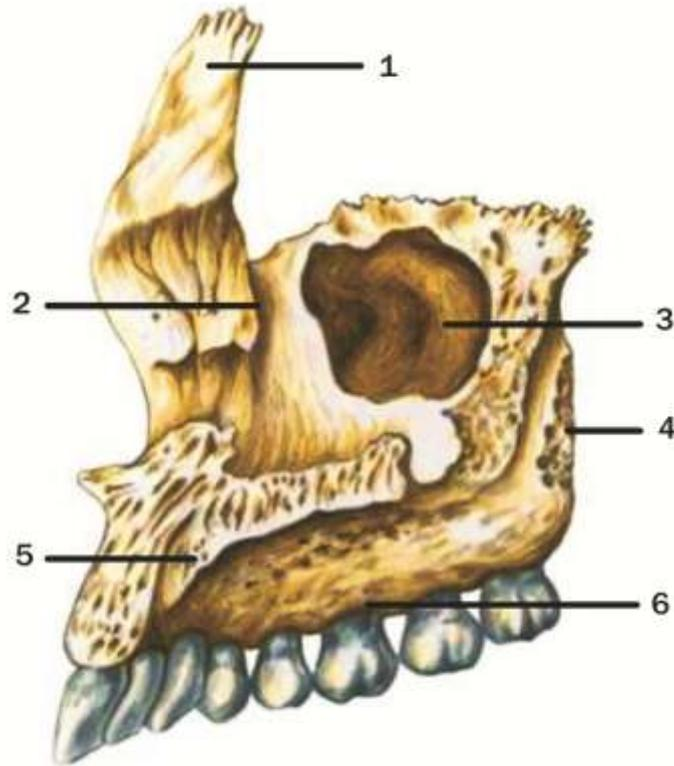

**Сурт 45. Лакхара мочхал — верхняя челюсть
(чохъара аглонан сурт):**

- 1 — хъаьжан даьлахкан га — лобный отросток;
- 2 — блаьрхин харш — слезная борозда;
- 3 — лакхара мочхалан харин херо — расщелина верхнечелюстной пазухи;
- 4 — лергаюхан даьлахкан тлехуле — подвисочная поверхность;
- 5 — стигалан га — небный отросток;
- 6 — церг-клаьгнийн га — альвеолярный отросток



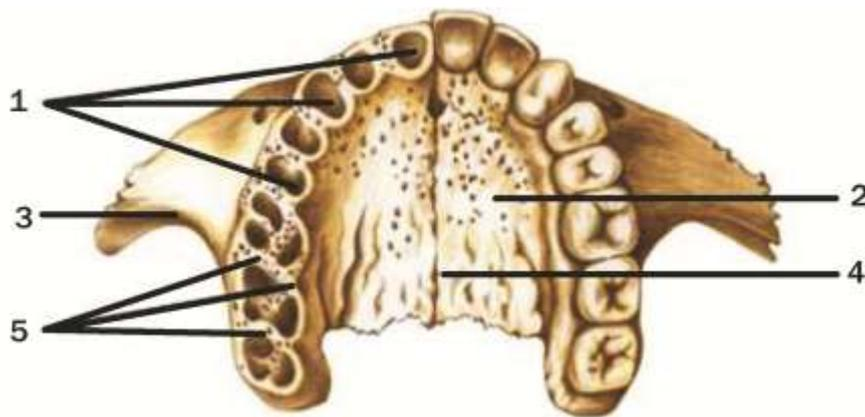

Сурт 46. Лакхара мочхал — верхняя челюсть (келонан сурт):

- 1 — **цeрг-клягнаш** — зубные альвеолы;
- 2 — **стигалан га** — небный отросток;
- 3 — **бляьрдаьлахкан га** — скуловой отросток;
- 4 — **стигалан юккьера эвна** — срединный небный шов;
- 5 — **цeрг-клягнашна юккьера оганаш** — межальвеолярные перегородки



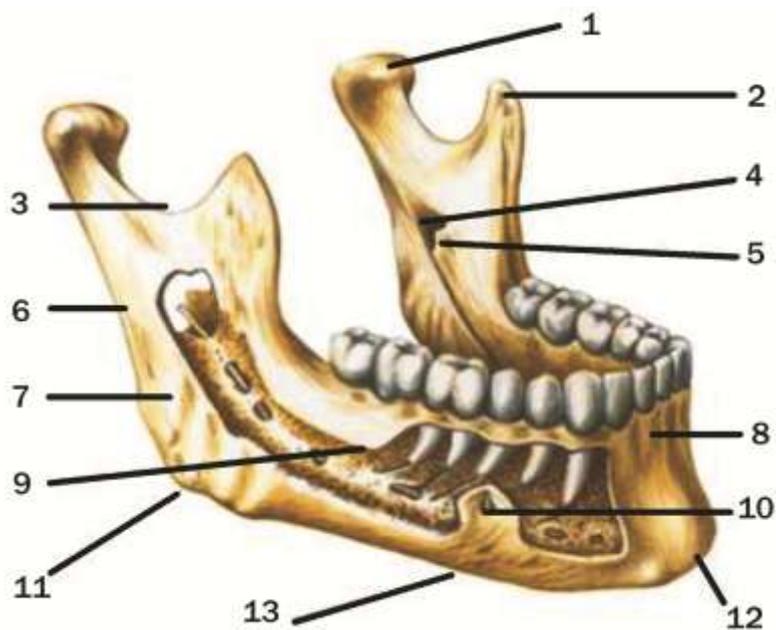

Сурт 47. Лахара мочхал — нижняя челюсть (арахъара аглонан сур):

- 1 — хоттарган га — мышцелковый отросток;
- 2 — тажан га — венечный отросток;
- 3 — салазан схъахадар — вырезка нижней челюсти;
- 4 — салазан луьрг — отверстие нижней челюсти;
- 5 — салазан мотт — язычок нижней челюсти;
- 6 — салазан га — ветвь нижней челюсти;
- 7 — ювшаран глоргалла — жевательная бугристость;
- 8 — церг-кляьгнийн дакъа — альвеолярная часть;
- 9 — салазан дегі — тело нижней челюсти;
- 10 — члениган луьрг — подбородочное отверстие;
- 11 — салазан са — угол нижней челюсти;
- 12 — члениган гу — подбородочный выступ;
- 13 — салазан лард — основание нижней челюсти



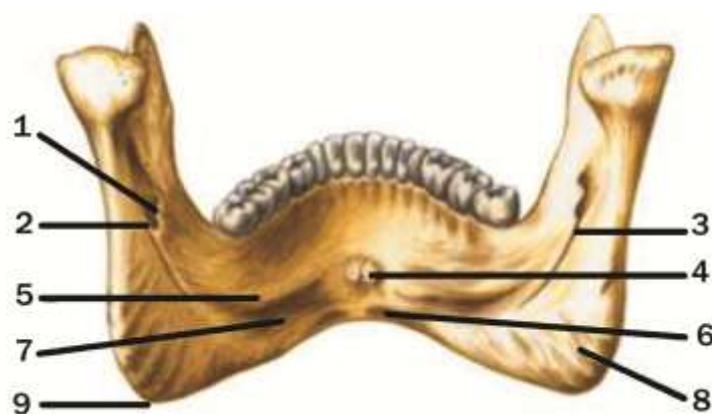

**Сурт 48. Лахара мочхал — нижняя челюсть
(чохъара аглонан сурт):**

- 1 — салазан мотт — язычок нижней челюсти;
- 2 — салазан Iуьрг — отверстие нижней челюсти;
- 3 — салазан-шалгонан харш — челюстно-подъязычная борозда;
- 4 — члениган ирбохь — подбородочная ость;
- 5 — салазан-шалгонан сиз — челюстно-подъязычная линия;
- 6 — ши ге долу кIаг — двубрюшная ямка;
- 7 — меттакIелара кIаг — поднижнечелюстная ямка;
- 8 — тIамтера гIоргIалла — крыловидная бугристость;
- 9 — салазан са — угол нижней челюсти



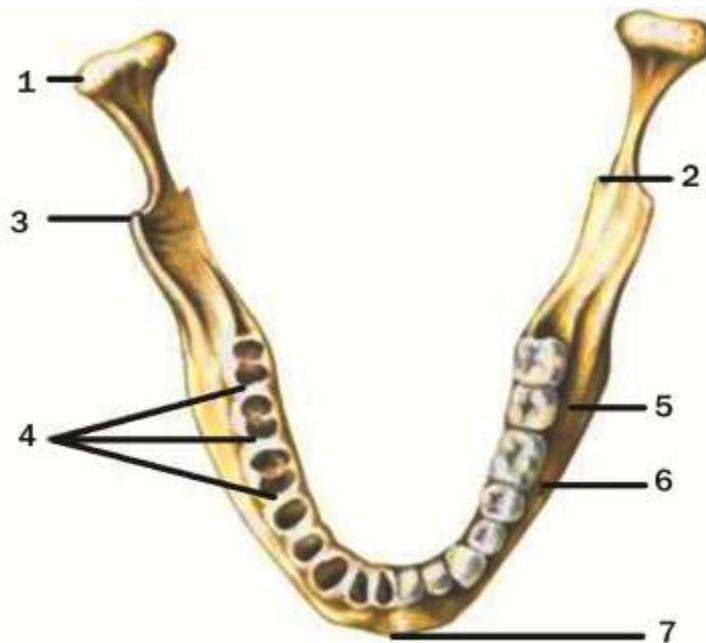

**Сурт 49. Лахара мочхал — нижняя челюсть
(тѣхуленан сурт):**

- 1 — хоттарган га — мышцелковый отросток;
- 2 — салазан мотт — язычок нижней челюсти;
- 3 — тажан га — венечный отросток;
- 4 — церг-клягнашна юккъера оганаш — межальвеолярные перегородки;
- 5 — салазан дегі — тело нижней челюсти;
- 6 — члениган Іуьрг — подбородочное отверстие;
- 7 — члениган гу — подбородочный выступ



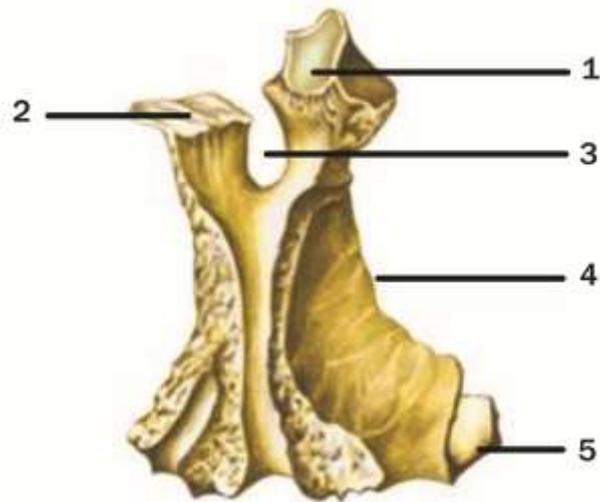

А

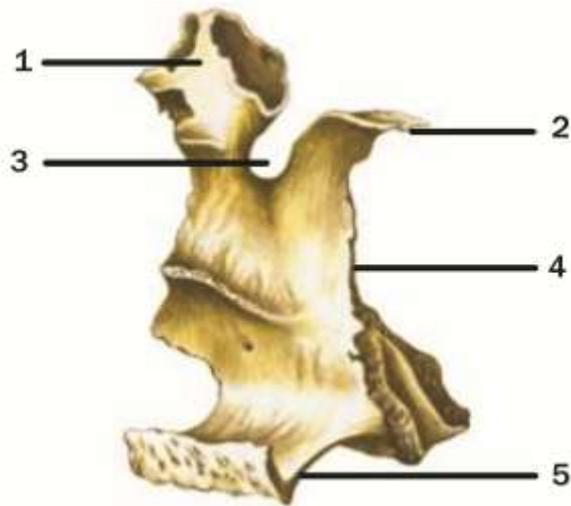

Б

Сурт 50. Стигалан даьлахк — небная кость:

А — арахьара аглонан сурт; Б — чохьара аглонан сурт

- 1 — **блаьрган кедан га** — глазничный отросток;
- 2 — **зайлтера га** — клиновидный отросток;
- 3 — **зайлтера харш** — клиновидно-небная вырезка;
- 4 — **хьала-охьа глатли** — перпендикулярная пластинка;
- 5 — **пурх глатли** — горизонтальная пластинка



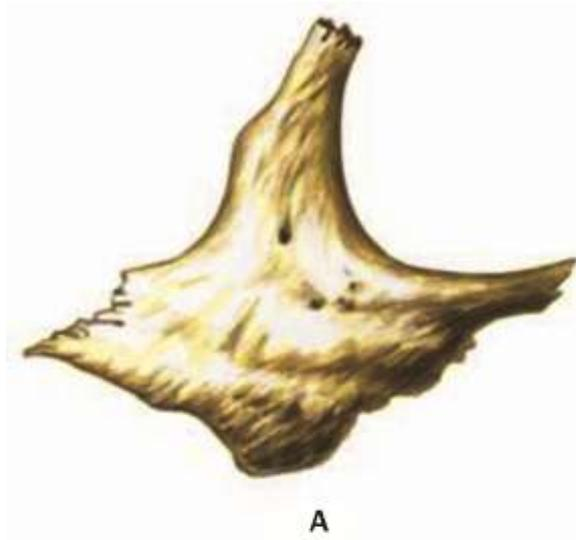

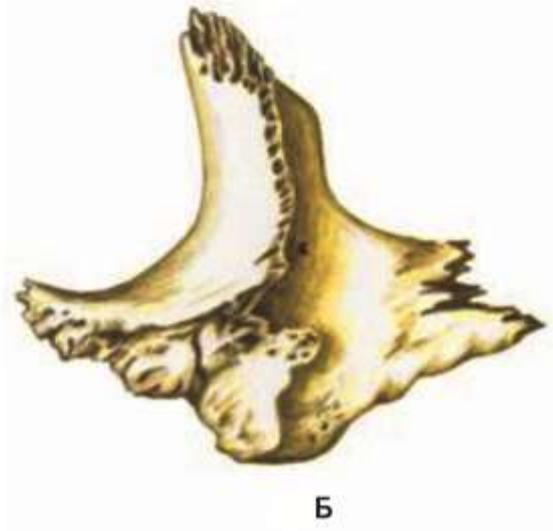

Сурт 51. Блърдаылахк — скуловая кость:

А — арахъара аглонан сурт; Б — чохъара аглонан сурт



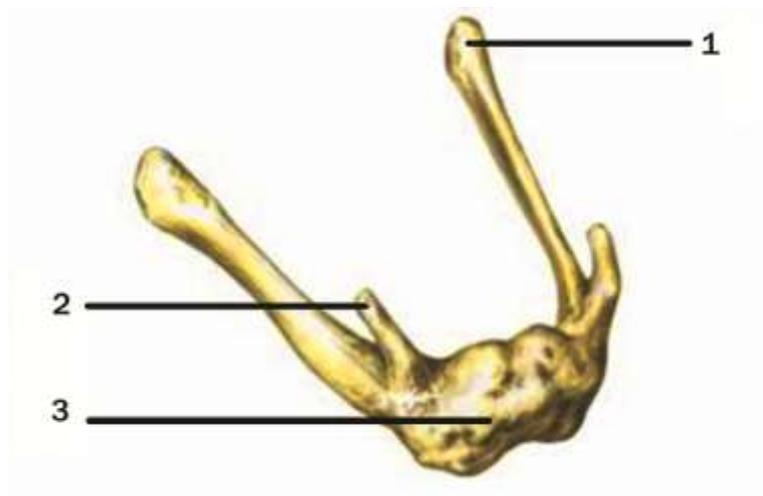

Сурт 52. Шалгонан даьлахк — подъязычная кость:

1 — **йоккха mala** — большой рог;

2 — **жима mala** — малый рог;

3 — **шалгонан даьлахкан дегӀ** — тело подъязычной кости.



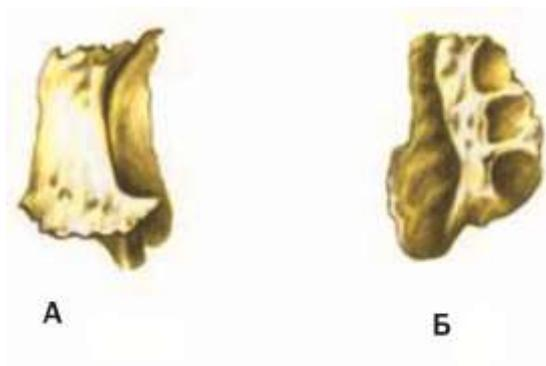

Сурт 53. Блаьрхин даьлахк — слезная кость:

А — арахьара аглонан сурт; Б — чохьара аглонан сурт



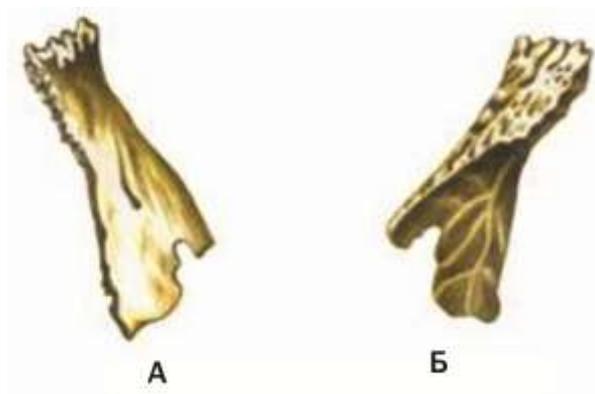

Сурт 54. Меран даьлахк — носовая кость:

А — арахьара аглонан сурт; Б — чохьара аглонан сурт



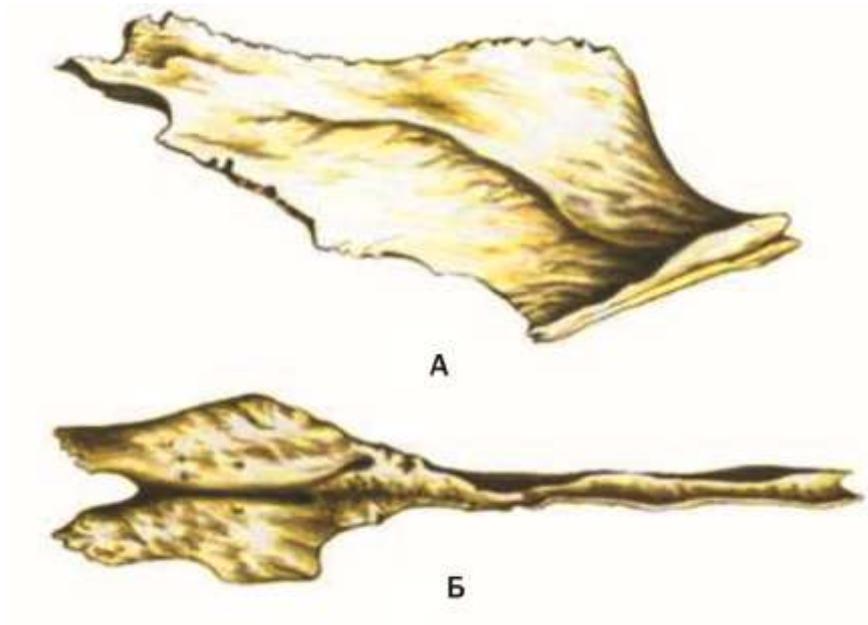

Сурт 55. Меран ога — СОШНИК:

А — йистера аглонан сурт; Б — лакхара аглонан сурт

II ДАКЪА ХОТТАРГАШШИЙ, КЮЗЙОХУРГАШШИЙ IАМОР УЧЕНИЕ О СВЯЗКАХ И СУСТАВАХ



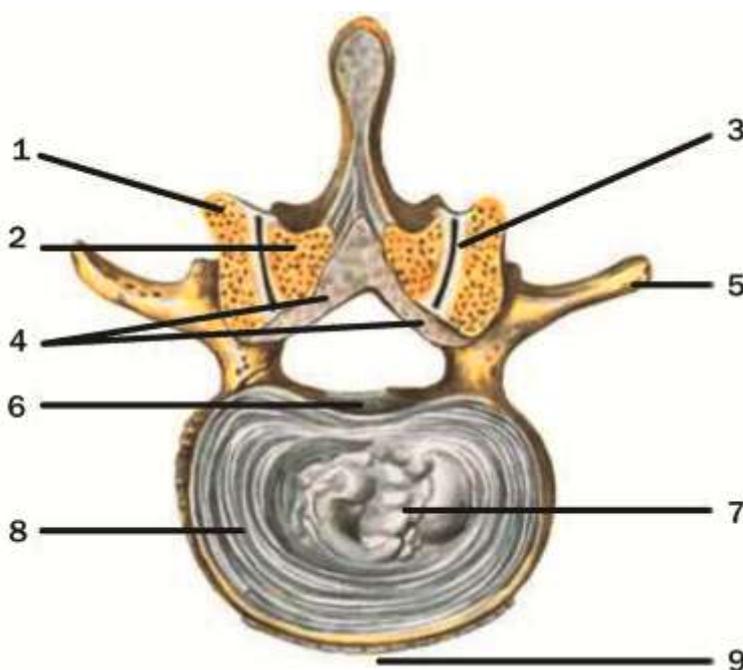

Сурт 56. Iад-гаьннийн хоттарг (III-II — хоттаршан букъдаьлахкашна юккъера хуттарг) — дугоотростчатое соединение (межпозвоночное соединение между II и III поясничными позвонками):

- 1 — III хоттаршан букъдаьлахкан лакхара хоттарган га — верхний суставной отросток III поясничного позвонка;
- 2 — II хоттаршан букъдаьлахкан лахара хоттарган га — нижний суставной отросток II поясничного позвонка;
- 3 — Iад-гаьннийн хоттарг — дугоотростчатый сустав;
- 4 — можа кюзйохург — желтая связка;
- 5 — III хоттаршан букъдаьлахкан пурх га — поперечный отросток III поясничного позвонка;
- 6 — тлехъара йохалла дIа йолу кюзйохург — задняя продольная связка;
- 7 — букъан экъана юккъера тIум — студенистое ядро;
- 8 — букъан экъан мIаьдиган хIоз — фиброзное кольцо;
- 9 — хьалхара йохалла дIа йолу кюзйохург — передняя продольная связка



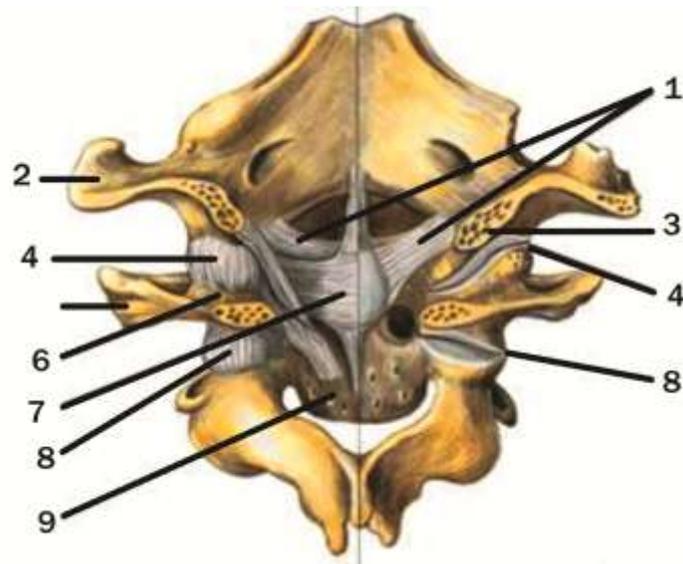

Сурт 57. Тlуьскан даьлахкана а, милкна а, семанан даьлахкашна а юккьера хоттаргаш — соединения между затылочной костью и I–II шейными позвонками:

- 1 — тlамтера кlозйохургаш — крыловидные связки;
- 2 — тlуьскан даьлахк — затылочная кость;
- 3 — тlуьскан оьзг-гу — затылочный мыщелок;
- 4 — милк-тlуьскан хоттарг — атлантозатылочный сустав;
- 5 — милкан пурх га — поперечный отросток атланта;
- 6 — йистехьара чалхаш — латеральная масса атланта;
- 7 — милкан жалар тайпа кlозйохург — крестообразная связка атланта;
- 8 — милк-тlуьскан йистехьара хоттарг — латеральный атлантоосевой сустав;
- 9 — II йолзаран букьдаьлахкан дегl — тело II шейного позвонка



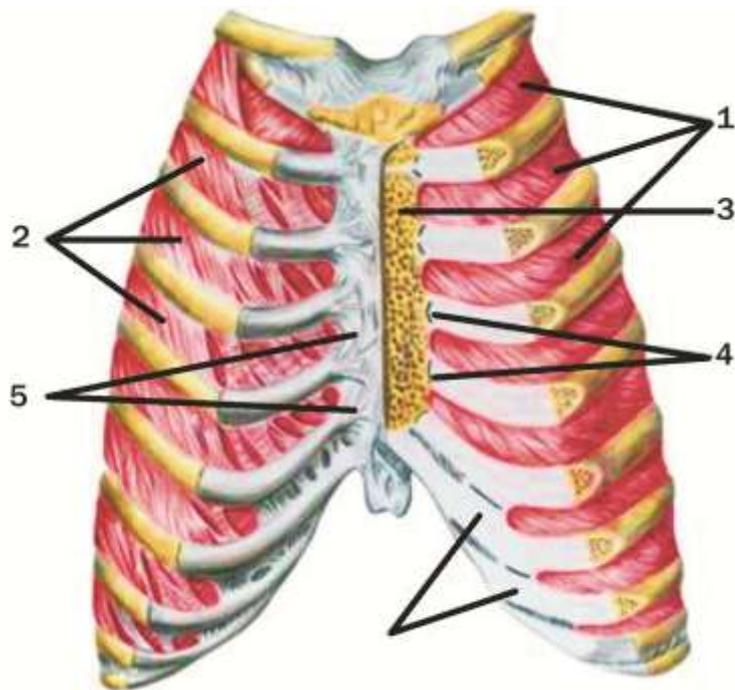

Сурт 58. Некхан-плендарийн хоттаргаш а, клозйохургаш а — суставы и связки грудины и ребер (хьалхашхара сурт):

- 1 — **плендарш юккьера чохъара оьзгаш** — внутренние межреберные мышцы;
- 2 — **плендарш юккьера арахъара оьзгаш** — наружные межреберные мышцы;
- 3 — **некхауьнан дегI** — тело грудины;
- 4 — **некхан-плендарийн хоттаргаш** — грудино-реберные суставы;
- 5 — **некхауьнан-плендарийн клозйохургаш** — грудино-реберные связки;
- 6 — **чохчамаш юккьера хоттаргаш** — межхрящевые суставы



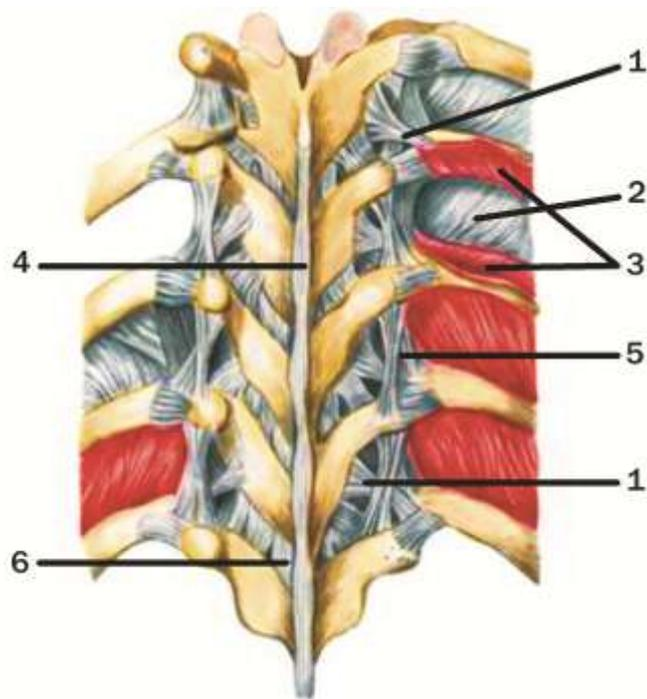

Сурт 59. Букъдаылахкийн-плендарийн хоттаргаш а, кюзийохургаш а — суставы и связки грудины и ребер (тлехъашхара сурт):

- 1 — **плендан-пурх кюзийохург** — латеральная реберно-поперечная связка;
- 2 — **плендарш юккьера чохъара пардо** — внутренняя межреберная мембрана;
- 3 — **плендарш юкъара арахъара озгаш** — наружные межреберные мышцы;
- 4 — **минда тлехулара кюзийохург** — надостистая связка;
- 5 — **букъдаылахкаш юккьера кюзийохургаш** — межпоперечная связка;
- 6 — **можа кюзийохург** — желтая связка



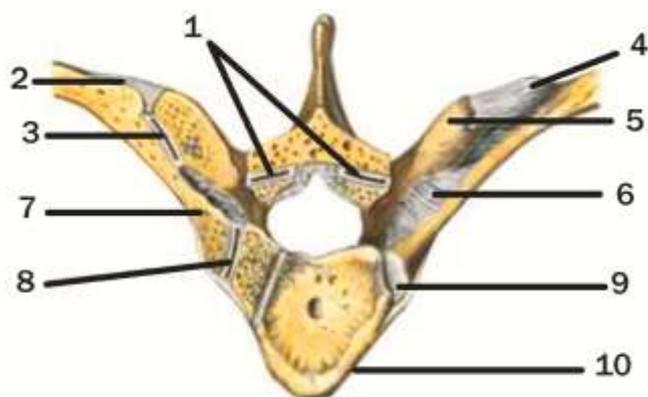

Сурт 60. VIII букъдаьлахкан-плендарийн хоттаргаш а, кюзьохургаш а —
суставы и связки ребер и VIII грудного позвонка:

- 1 — VII – VIII некхан букъдаьлахкаш юккъера Iад-гонан хоттарг — дугоотростчатый сустав между VII и VIII грудными позвонками;
- 2 — плендан-пурх йистехьара кюзьохург — латеральная реберно-поперечная связка;
- 3 — плендан-пурх хоттарг — реберно-поперечный сустав;
- 4 — плендан-пурх лакхара кюзьохург — верхняя реберно-поперечная связка;
- 5 — пурх га — поперечный отросток;
- 6 — плендан-пурх кюзьохург — реберно-поперечная связка;
- 7 — плендан лаг — шейка ребра;
- 8 — плендан коьртан хоттарг — сустав головки ребра;
- 9 — плендан корта — головка ребра;
- 10 — букъдаьлахкан дегI — тело позвонка



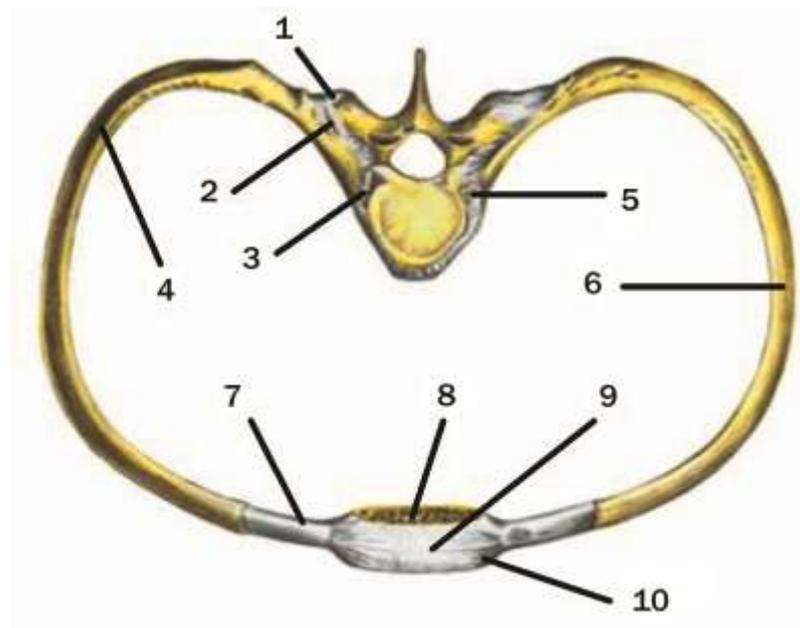

Сурт 61. Некхауьнан, плендарийн, букъдаьлахкийн хоттаргаш а, кюзийохургаш а — суставы и связки грудины ребер и позвонка:

- 1 — **пурх га** — поперечный отросток;
- 2 — **плендан-пурх хоттарг** — реберно-поперечный сустав;
- 3 — **плендан корта** — головка ребра;
- 4 — **плендан са** — угол ребра;
- 5 — **плендан коьртан хоттарган тюьрмиг** — капсула сустава головки ребра;
- 6 — **плендан дегI** — тело ребра;
- 7 — **плендан чохчам** — хрящ ребра;
- 8 — **некхауьнан дегI** — тело грудины;
- 9 — **некхан пардо** — мембрана грудины;
- 10 — **некхауьнан-плендарийн зляьнаре кюзийохургаш** — лучистая грудино-реберная связка



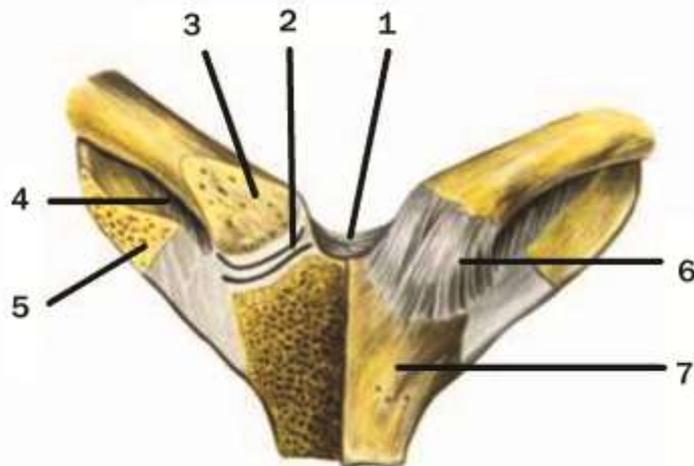

Сурт 62. Некхауьнан-динбухкан хоттаргаш — грудино-ключичные суставы (хьалхашхара сурт):

- 1 — динбухкашна юккъера кӀозйохург — межключичная связка;
- 2 — неххауьнан-динбухкан хоттарг — грудино-ключичный сустав;
- 3 — неххауьнехъара йист — грудинный конец ключицы;
- 4 — пӀендан-динбухкан кӀозйохург — реберно-ключичная связка;
- 5 — I пӀенда — I ребро;
- 6 — неххауьнан-динбухкан хьалхара кӀозйохург — передняя грудино-ключичная связка;
- 7 — неххауьнан мукъ — рукоятка грудины



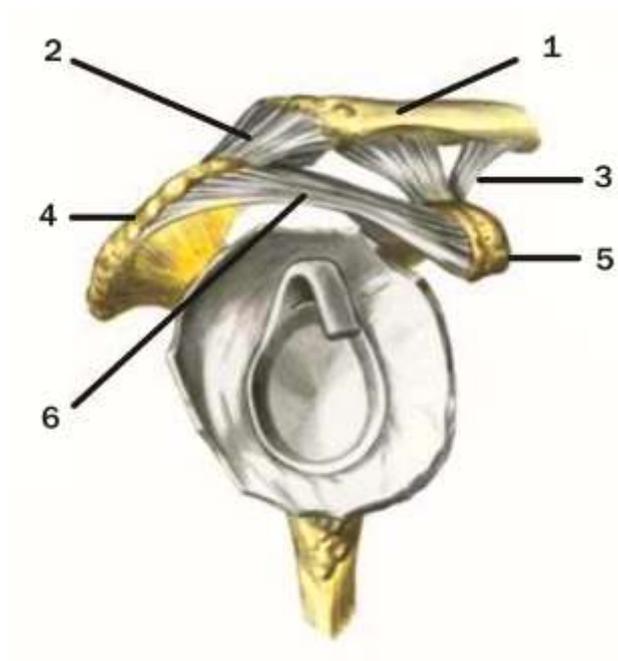

Сурт 63. Пханаргонан-динбухкан хоттарг — акромиально-ключичный сустав:

- 1 — пханаргонехъара йист — акромиальный конец ключицы;
- 2 — пханаргонан-динбухкан хоттарг — акромиально-ключичная связка;
- 3 — злакаргонан-динбухкан хоттарг — клювовидно-ключичная связка;
- 4 — пханарга — акромион лопатки;
- 5 — злакарга — клювовидный отросток;
- 6 — злакаргонан-пханаргонан кюэйохург — клювовидно-акромиальная связка



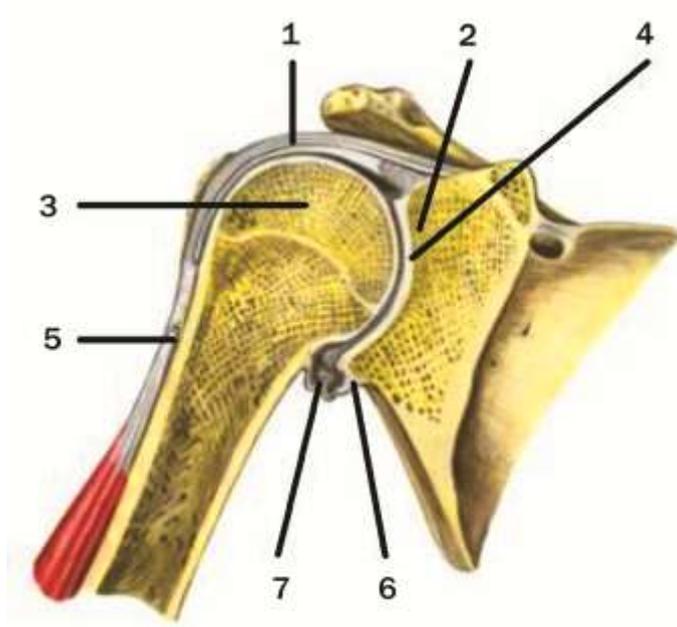

Сурт 64. Белшан хоттарг — плечевой сустав:

- 1 — хоттарган тлоьрмиг — капсула сустава;
- 2 — хоттарган клаг — суставная впадина лопатки;
- 3 — белшан даьлахкан корта — головка плечевой кости;
- 4 — хоттарган чохь — суставная полость;
- 5 — белшан ши корта болу пхьидан беха коьртан хьорзам — сухожилие длинной головки двуглавой мышцы плеча;
- 6 — хоттарган балда — суставная губа;
- 7 — хоттарган чухтанан лахара хьовзар — нижний заворот синовиальной оболочки сустава



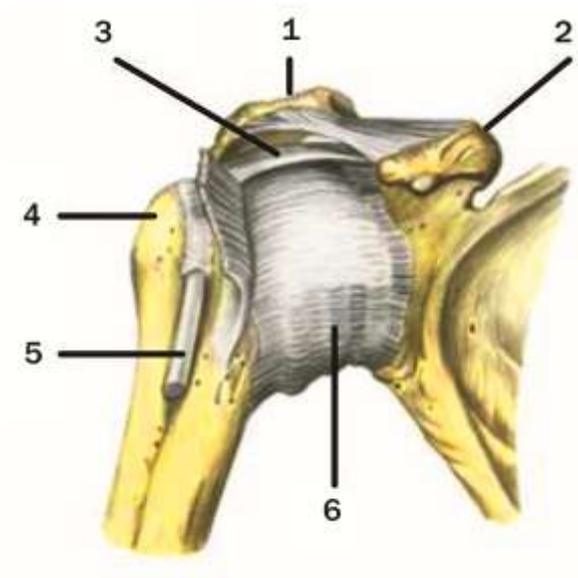

Сурт 65. Белшан хоттарг — капсула и связки плечевого сустава:

- 1 — **пханарга** — акромион лопатки;
- 2 — **злакарга** — клювовидный отросток лопатки;
- 3 — **злакаргонан-белшан кюзийохург** — клювовидно-плечевая связка;
- 4 — **белшан даьлахкан йоккха сунк** — большой бугорок плечевой кости;
- 5 — **белшан ши корта болу пхьидан бега коьртан хьорзам** — сухожилие длинной головки двуглавой мышцы плеча;
- 6 — **хоттарган тюьрмиг** — капсула сустава



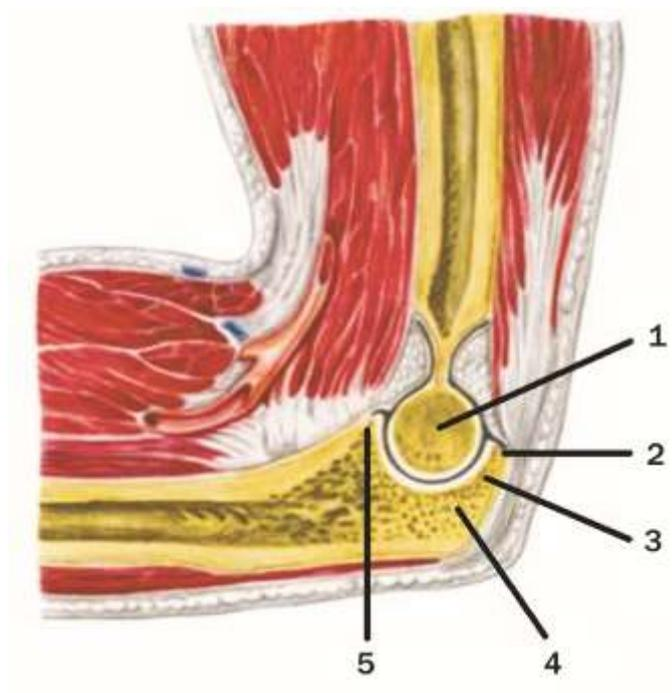

**Сурт 66. Пхьяьрсан хоттарг — локтевой сустав
(хьала-охьа ходана):**

- 1 — **белшан даьлахкан трохлеа** — блок плечевой кости;
- 2 — **хоттарган чохь** — полость сустава;
- 3 — **члупхьяьрсан га** — локтевой отросток;
- 4 — **члупхьяьрсан трохлеан схьахадар** — блоковидная вырезка локтевой кости;
- 5 — **члупхьяьрсан тажан га** — венечный отросток локтевой кости



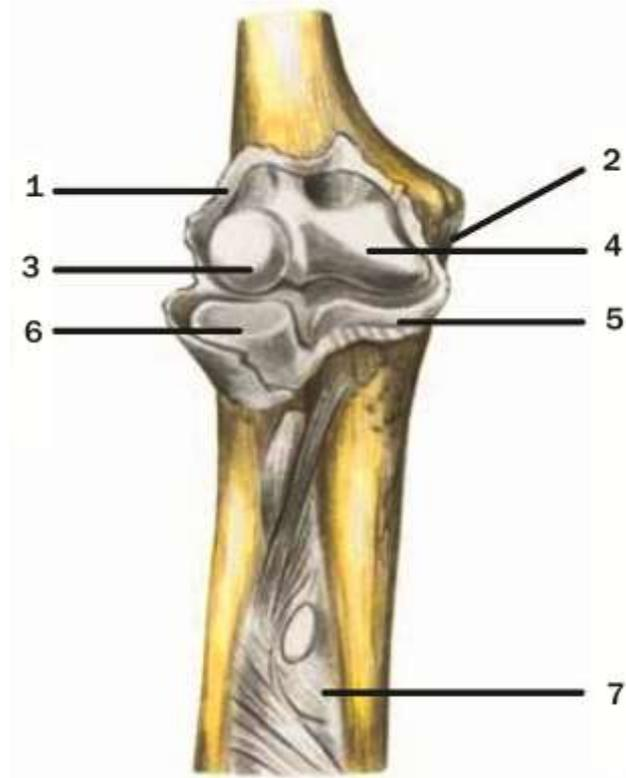

Сурт 67. Пхьяьрсан хоттарг — локтевой сустав

(хьалхашхара сурт):

- 1 — хоттарган тӀӀьрмиг — суставная капсула;
- 2 — чӀупхьяьрсан гуотуху кӀозйохург — локтевая коллатеральная связка;
- 3 — белш-хьорканан корта — головка мышелка плечевой кости;
- 4 — белшан даьлахкан трохлеа — блок плечевой кости;
- 5 — чӀупхьяьрсан тажан га — венечный отросток локтевой кости;
- 6 — бупхьяьрсан корта — головка лучевой кости;
- 7 — пхьяьрсан даьлахкашна юккьера пардо — межкостная перепонка предплечья



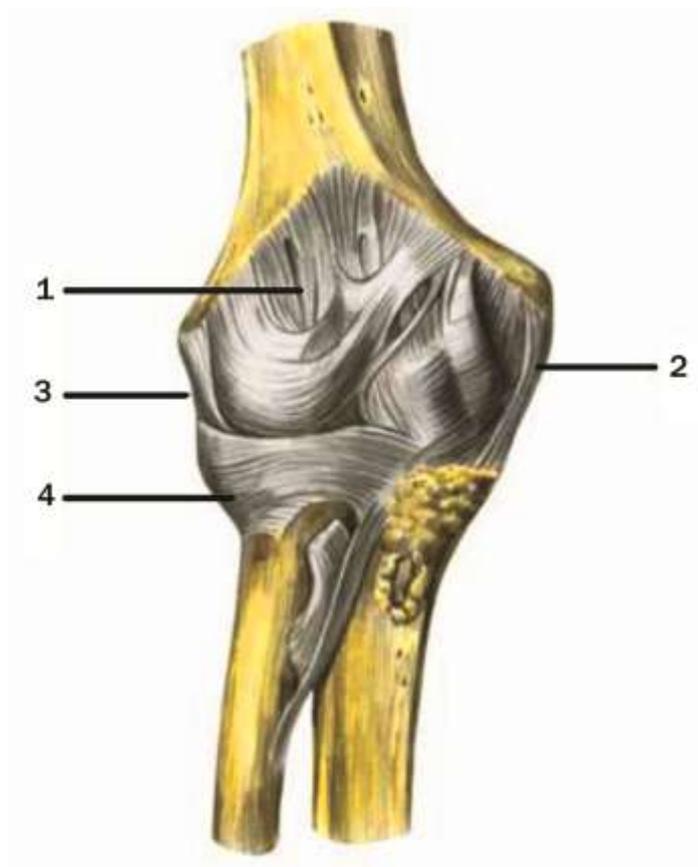

Сурт 68. Пхьяьрсан хоттарган кюзийохургаш — связки локтевого сустава:

- 1 — хоттарган тюьрмиг — суставная капсула;
- 2 — члупхьяьрсан йистехуленан кюзийохург — локтевая коллатеральная связка;
- 3 — бупхьяьрсан йистехуленан кюзийохург — лучевая коллатеральная связка;
- 4 — бупхьяьрсан члагаран кюзийохург — кольцевая связка лучевой кости



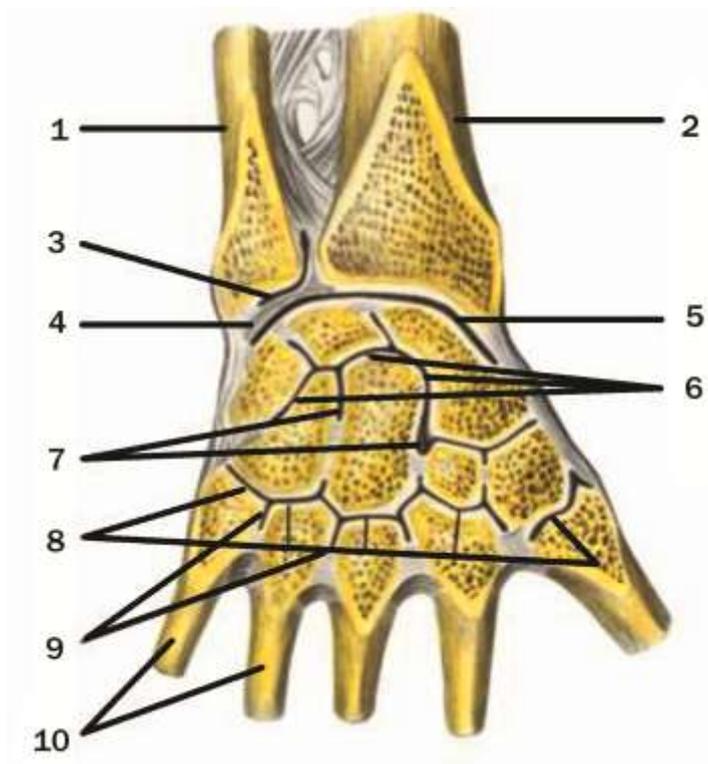

Сурт 69. Куьйган хоттаргаш а, клоьйохургаш а — суставы и связки кисти (тлехъашхара аглонан сурт):

- 1 — члупхъаьрсан даьлахк — локтевая кость;
- 2 — бупхъаьрсан даьлахк — лучевая кость;
- 3 — генахъара бупхъаьрсан-члупхъаьрсан хоттарг — дистальный лучелоктевой сустав;
- 4 — хоттарган экъа — суставной диск;
- 5 — бупхъаьрсан-билзиган хъакхолг — лучезапястный сустав;
- 6 — билзиган юккъера хъакхолг — среднезапястный сустав;
- 7 — билзиган юккъера хъакхолгаш — межзапястные суставы;
- 8 — билзиган-пхишалан хъакхолгаш — запястно-пястные суставы;
- 9 — пхишалан даьлахкашна юккъера хъакхолгаш — межпястные суставы;
- 10 — куьйган даьлахкаш — пястные кости



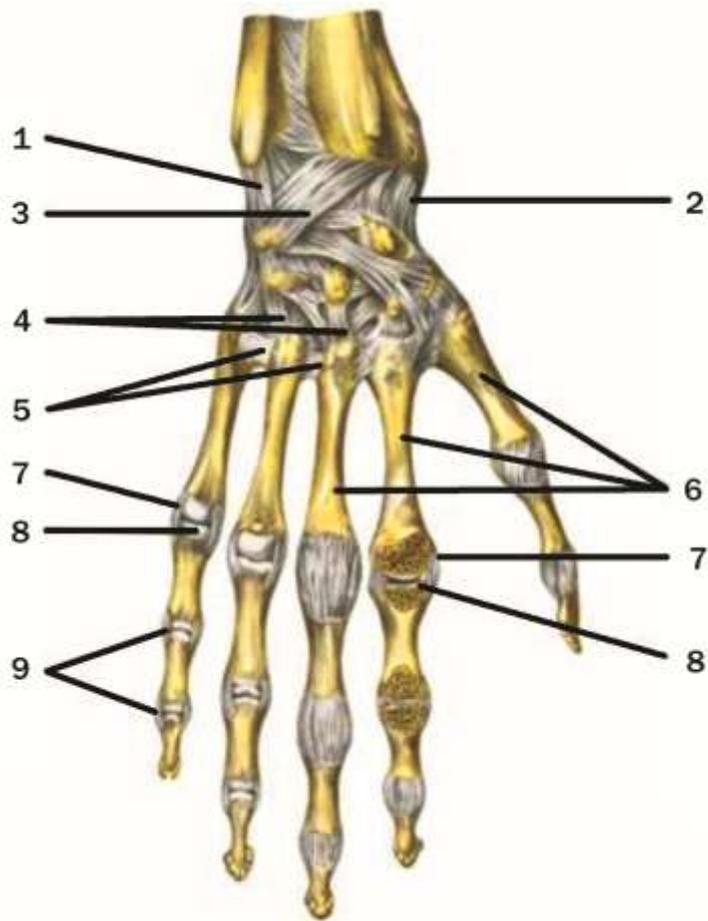

Сурт 70. Бупхьяърсан-билзиган хоттарган кюзийохургаш — связки лучезапястного сустава и соединений кисти (тлехъашхара сурт):

- 1 — билзиган йистехуленан члупхьяърсан кюзийохург — локтевая коллатеральная связка запястья;
- 2 — билзиган йистехуленан бупхьяърсан кюзийохург — лучевая коллатеральная связка запястья;
- 3 — бупхьяърсан-билзиган тлехъашхара кюзийохург — лучезапястная связка тыльной стороны ладони;
- 4 — куьйган-билзиган тлехъашхара кюзийохургаш — тыльные запястно-пястные связки;
- 5 — куьйган тлехъашхара кюзийохургаш — тыльные пястные связки;
- 6 — пхишалан даьлахкаш — пястные кости;
- 7 — йистехуленан кюзийохургаш — коллатеральные связки;
- 8 — пхишалан-пелгийн хоттаргаш — пястно-фаланговые суставы;
- 9 — пелгийн хоттаргийн йистехуленан кюзийохургаш — боковые связки межфалангового сустава



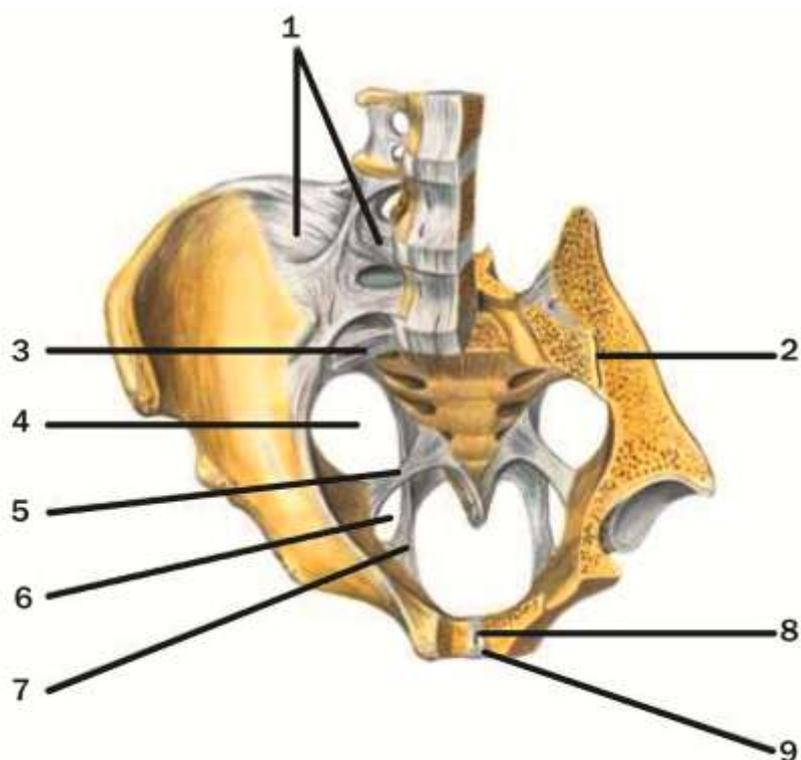

Сурт 71. Юхан кюзийохургаш а, хоттаргаш а — связки и суставы таза (тлехуленан сурт):

- 1 — хонан-хоттаршан кюзийохург — подвздошно-поясничная связка;
- 2 — гортхоттен-хонан хоттарг — крестцово-подвздошный сустав;
- 3 — гортхоттен-хонан тлехъашхара кюзийохург — дорсальная крестцово-подвздошная связка;
- 4 — гоан доккха луьрг — большое седалищное отверстие;
- 5 — гортхоттен-ирбохъан кюзийохург — крестово-остистая связка;
- 6 — гоан жима луьрг — малое седалищное отверстие;
- 7 — гортхоттен-сункан кюзийохург — крестцово-бугорная связка;
- 8 — глашхоттен юккъера экъа — межлобковый диск;
- 9 — глашхоттен аххоттарг — лобковое сращение



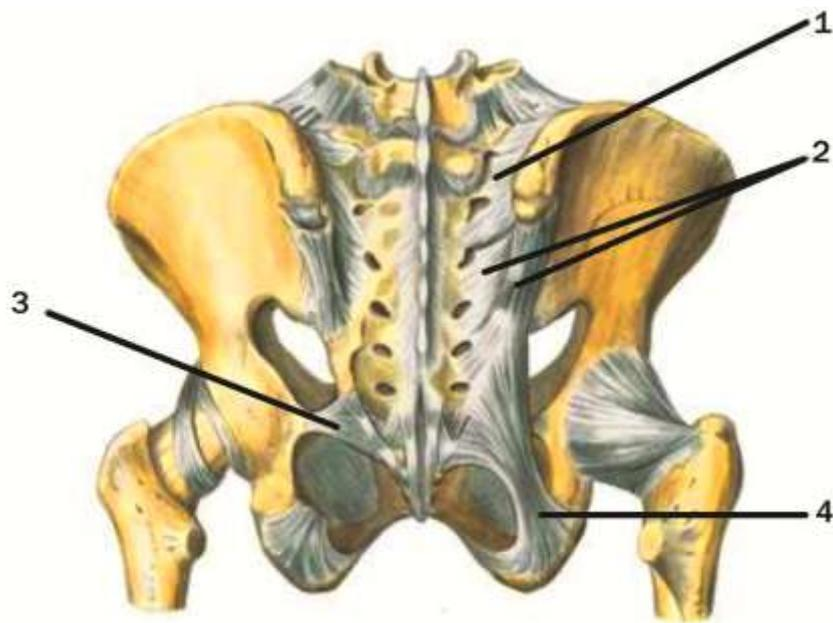

**Сурт 72. Юхан хоттаргаш — соединения таза
(тлехъашхара сурт):**

- 1 — хонан-хоттаршан кюзийохург — подвздошно-поясничная связка;
- 2 — гортхоттен-хонан тлехъашхара кюзийохург — дорсальная крестцово-подвздошная связка;
- 3 — гортхоттен-ирбохъан кюзийохург — крестцово-остистая связка;
- 4 — гортхоттен-сункан кюзийохург — крестцово-бугорная связка



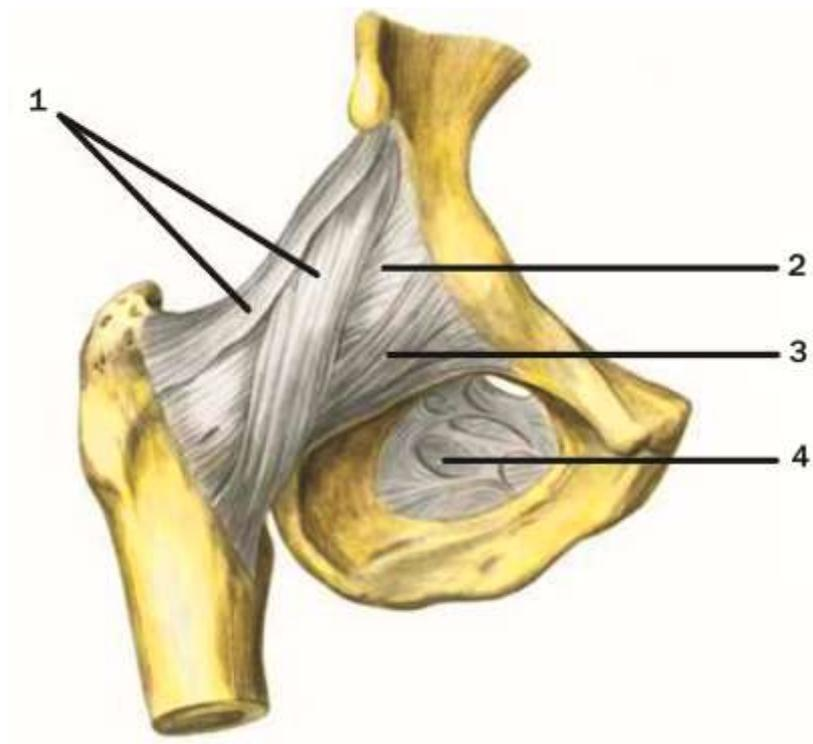

Сурт 73. Юхан-варен хоттарг — тазобедренный сустав (хьалхашхара сурт):

- 1 — хонан-варен клоьдохург — подвздошно-бедренная связка;
- 2 — хоттарган тлоьрмиг — суставная сумка;
- 3 — глашхоттен-варен клоьдохург — лобково-реберная связка;
- 4 — кьовларан пардо — запираетельная мембрана



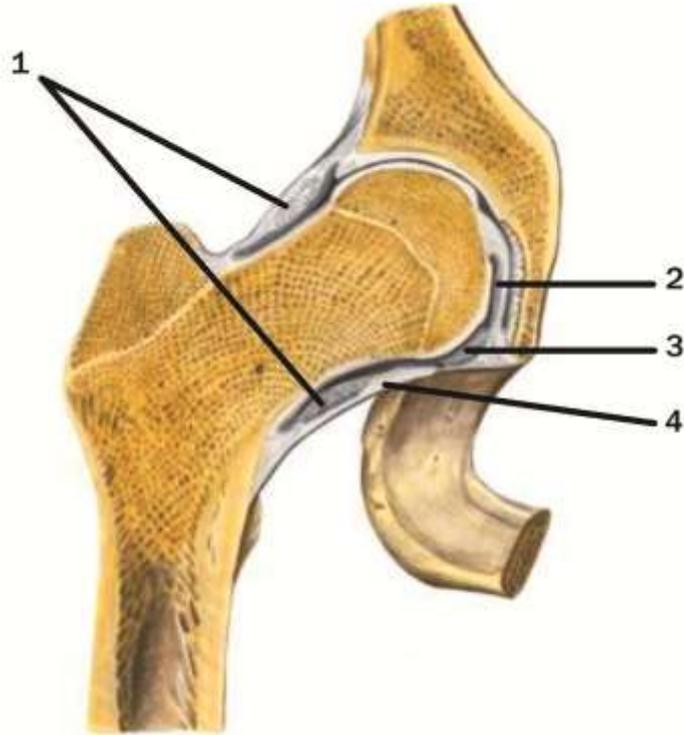

**Сурт 74. Юхан-варен хоттарг — тазобедренный сустав
(хьала-охьа ходана):**

- 1 — гуонан меттиг — круговая зона;
- 2 — варен коьртан клозйохург — связка головки бедренной кости;
- 3 — хонан клоган клозйохург — связка вертлужной впадины;
- 4 — хоттарган тлоьрмиг — суставная сумка



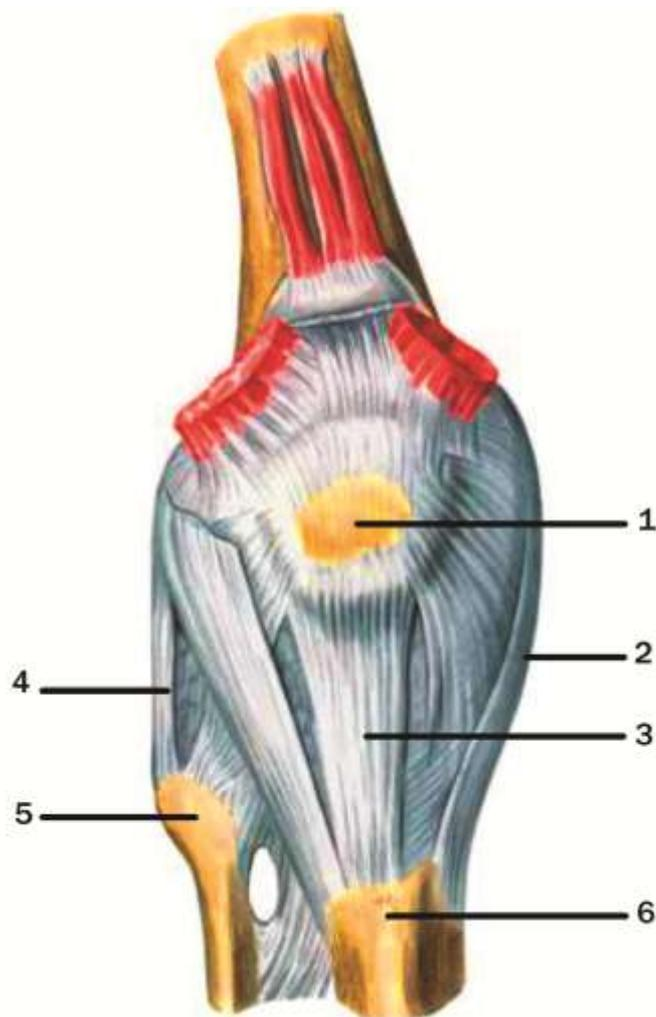

Сурт 75. Гьлан хоттарг — коленный сустав (хьалхашхара сурт):

- 1 — **гьлан хьокхам** — надколенник;
- 2 — **бунастаран йистехуленан кюзийохург** — большеберцовая коллатеральная связка;
- 3 — **гьлан хьокхаман кюзийохург** — связка надколенника;
- 4 — **чунастаран йистехуленан кюзийохург** — малоберцовая коллатеральная связка;
- 5 — **чунастаран гюргялла** — бугристость малоберцовой кости;
- 6 — **бунастаран гюргялла** — бугристость большеберцовой кости



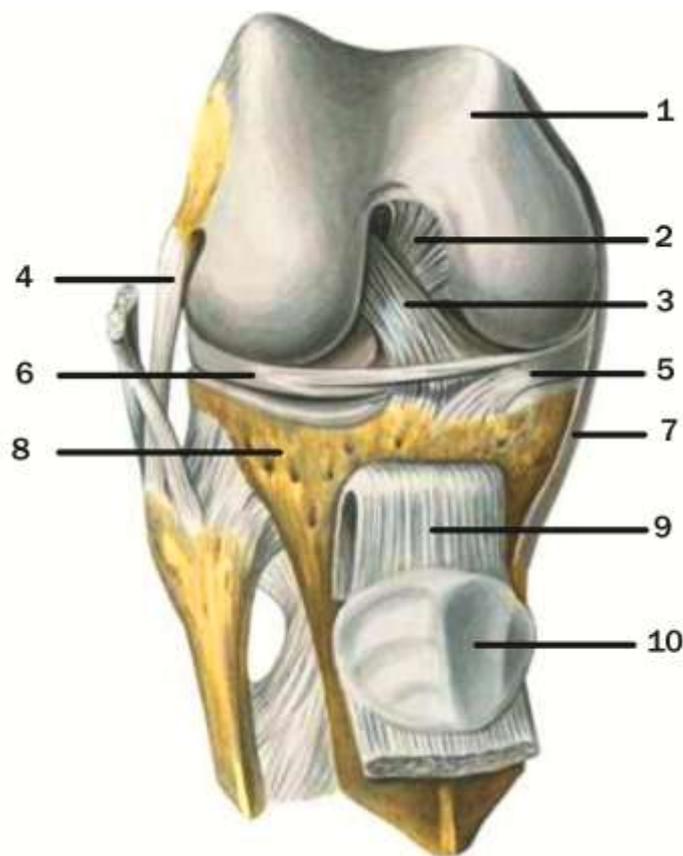

**Сурт 76. Гоьлан хоттарг — коленный сустав
(хьалхашхара сурт):**

- 1 — **варен даьлахк** — бедренная кость;
- 2 — **тлехьара жалартера кюьйохург** — задняя крестообразная связка;
- 3 — **хьалхара жалартера кюьйохург** — передняя крестообразная связка;
- 4 — **чунастаран йистехуленан кюьйохург** — малоберцовая коллатеральная связка;
- 5 — **юккъехьара хоттарг-экъа** — медиальный мениск;
- 6 — **йистехьара хоттарг-экъа** — латеральный мениск;
- 7 — **бунастаран йистехуленан кюьйохург** — большеберцовая коллатеральная связка;
- 8 — **бунастаран даьлахк** — большеберцовая кость;
- 9 — **гоьлан хьокхаман кюьйохург** — связка надколенника;
- 10 — **гоьлан хьокхам** — надколенник



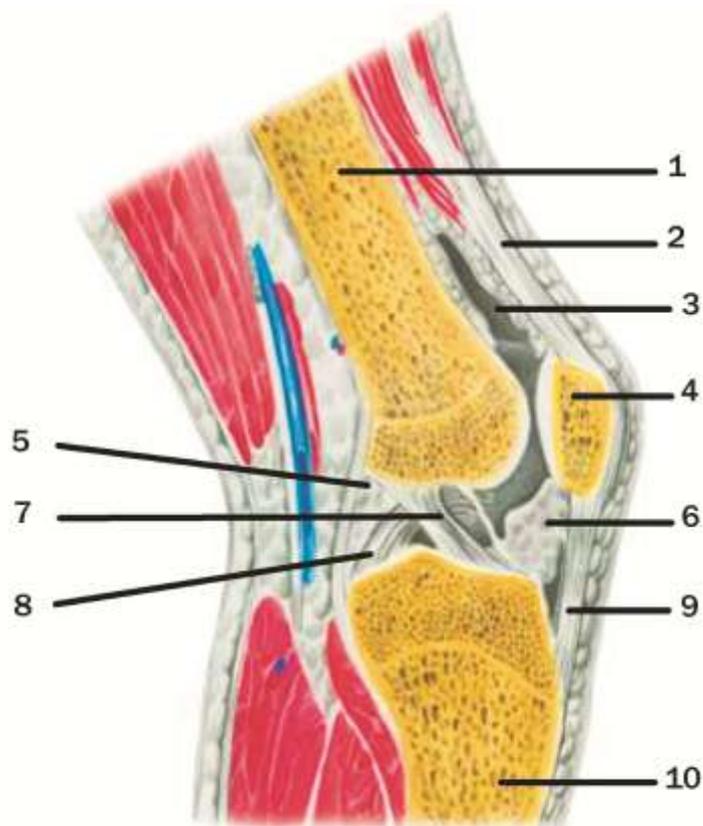

Сурт 77. Гоьлан хоттарг — коленный сустав (хьала-охьа ходана):

- 1 — варен даьлахк — бедренная кость;
- 2 — хоттарган тлоьрмиг — суставная капсула;
- 3 — хоттарган чохь — суставная полость;
- 4 — гоьлан хьокхам — надколенник;
- 5 — юккъехьара хоттарг-экъа — медиальный мениск;
- 6 — тламтера хебар — крыловидная складка;
- 7 — жлартера хьалхара кюьйохург — передняя крестообразная связка;
- 8 — жлартера тлехьара кюьйохург — задняя крестообразная связка;
- 9 — гоьлан хьокхаман кюьйохург — связка надколенника;
- 10 — бунастаран даьлахк — большеберцовая кость



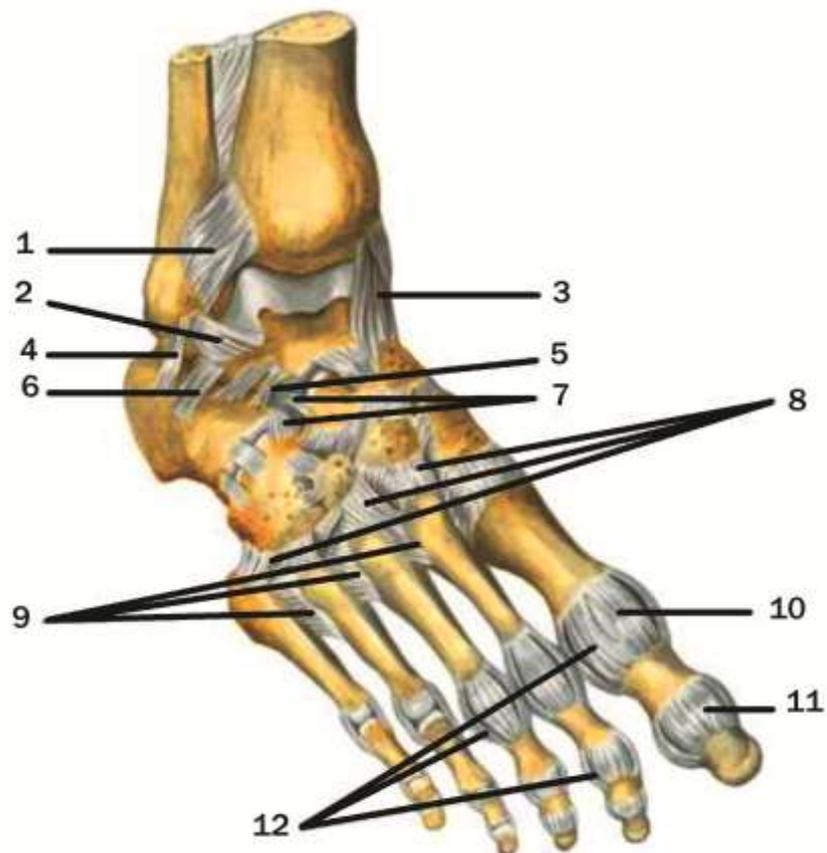

Сурт 78. Коган кюзийохургаш а, хоттаргаш а — связки и суставы стопы:

- 1 — бунастаран-чунастаран юкъара кюзийохург — передняя межберцовая связка;
- 2 — гулган-чунастаран кюзийохург — передняя таранно-малоберцовая связка;
- 3 — бажтера кюзийохург — дельтовидная связка;
- 4 — клажин-чунастаран кюзийохург — пяточно-малоберцовая связка;
- 5 — гулган-клажин даьлахкашна юкъара кюзийохург — межкостная таранно-пяточная связка;
- 6 — гулган-чунастаран йистера кюзийохург — боковая таранно-пяточная связка;
- 7 — бажъяьлла кюзийохург — раздвоенная связка;
- 8 — когабилзиган-дукъан тлехъашхара кюзийохург — тыльные предплюсне-плюсневые связки;
- 9 — когадукъан тлехъашхара кюзийохургаш — тыльные плюсневые связки;
- 10 — когадукъан-пелгийн хоттарган тюьрмиг — капсула плюснефалангового сустава;
- 11 — пелгийн хоттаргийн тюьрмиг — капсула межфалангового сустава;
- 12 — йистехуленан кюзийохургаш — коллатеральные связки



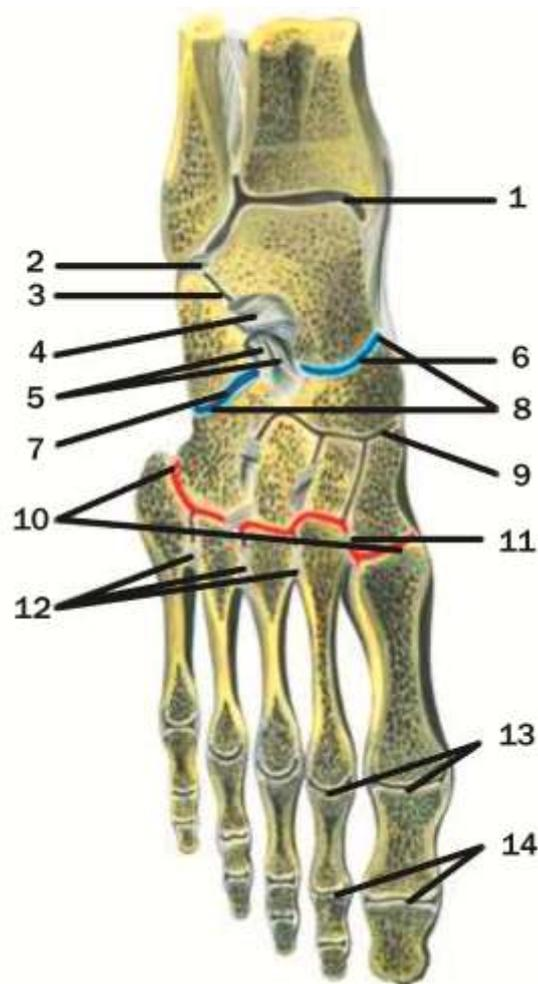

Сурт 79. Коган кюзийохургаш а, хоттаргаш а — связки и суставы стопы:

- 1 — настаран-коган хоттарг — голеностопный сустав;
- 2 — гулган-чунастаран кюзийохург — задняя таранно-малоберцовая связка;
- 3 — гулган-келара хоттарг — подтаранный сустав;
- 4 — гулган-клажин даьлахкашна юкьара кюзийохург — межкостная таранно-пяточная связка;
- 5 — бажъяьлла кюзийохург — раздвоенная связка;
- 6 — гулган-клажин-бловтера хоттарг — таранно-пяточно-ладьевидный сустав;
- 7 — клажин-кьубтера хоттарг — пяточно-кубовидный сустав;
- 8 — когабилзиган пурх хоттарг — поперечный сустав предплюсны;
- 9 — зайлтера хоттарг — клиноладьевидный сустав;
- 10 — когабилзиган-дукъан хоттаргаш — предплюсне-плюсневые суставы;
- 11 — зайлтера даьлахкашна юкьара хоттаргаш — межкостная клиноплюсневая связка;
- 12 — коган дукъан даьлахкашна юкьара кюзийохургаш — межкостные плюсневые связки;
- 13 — коган дукъан-пелгийн хоттаргаш — плюснефаланговые суставы;
- 14 — пелгашна юкьара хоттаргаш — межфаланговые суставы стопы

**III ДАКЪА
ОБЪГАШ ІАМОР
УЧЕНИЕ О МЫШЦАХ**



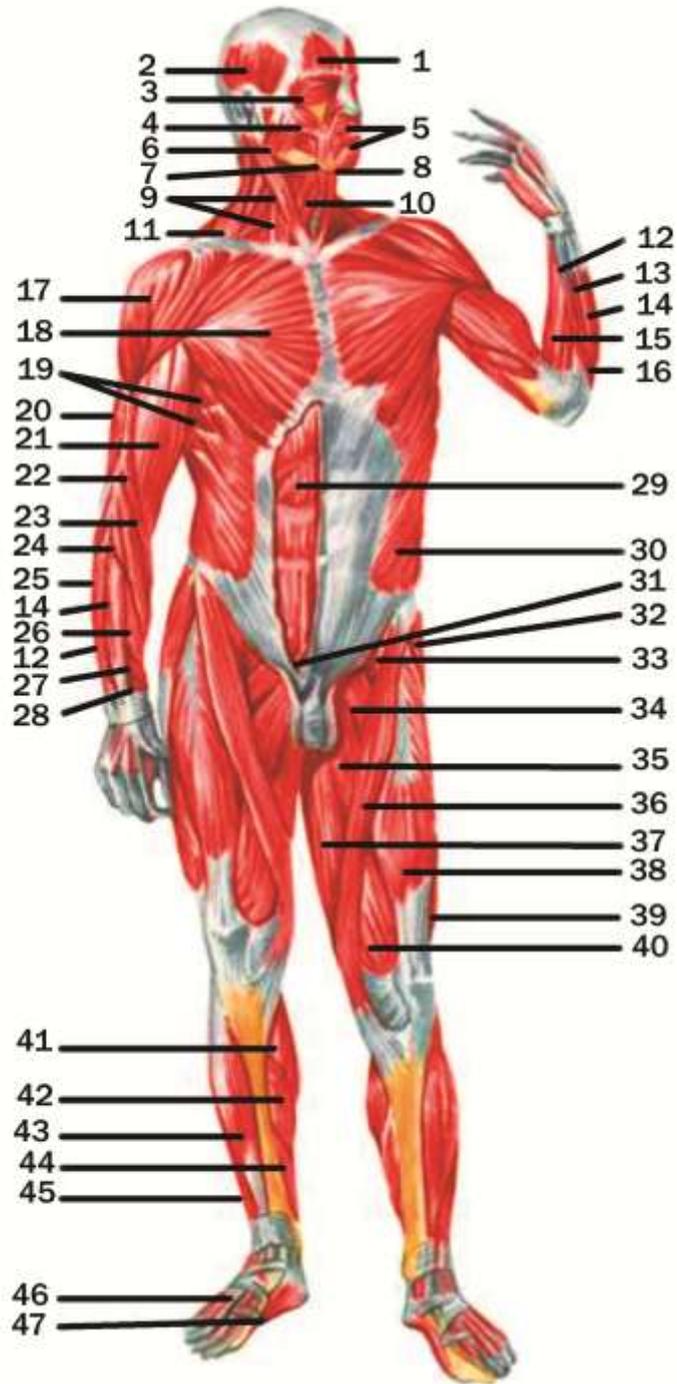

Сурт 80. Адаман ъзгаш — мышцы человека

(хьалхашхара сурт):

1 — тлуск-хьаьжан ъзг (хьаьжан ге) — лобное брюшко затылочно-лобной

мышцы;

2 — лергаюхан оьзг — височная мышца;

3 — бляьрган гуонан оьзг — круговая мышца глаза;

4 — бляьрдаьлахкийн йоккха оьзг — большая скуловая мышца;

5 — бетан гуонан оьзг — круговая мышца рта;

6 — ловшаран оьзг — жевательная мышца;

7 — бетан йист охьайоуьйту оьзг — мышца, опускающая угол рта;

8 — члениган оьзг — подбородочная мышца;

9 — нексауьнан-динбухкан-лергагун оьзг — грудино-ключично-сосцевидная мышца;

10 — нексауьнан-шалгонан оьзг — грудино-подъязычная мышца;

11 — трапечицх тера оьзг — трапециевидная мышца;

12 — билзиган члупхьяьрсехьяра хьаласатто оьзг — локтевой разгибатель запястья;

13 — цлаза-плелг хьаланисбен оьзг — разгибатель мизинца;

14 — куйьган плелгаш хьаланисден оьзг — разгибатель пальцев

15 — билзиган члупхьяьрсехьяра тлесатто оьзг — локтевой сгибатель запястья;

16 — члупхьяьрсан оьзг — локтевая мышца;

17 — белшан куйьнан оьзг — дельтовидная мышца;

18 — некхан йоккха оьзг — большая грудная мышца;

19 — хьалхара цергаш йолу оьзг — передняя зубчатая мышца;

20 — пхьяьрсан кхо корта болу пхьид — трехглавая мышца плеча;

21 — пхьяьрсан ши корта болу пхьид — двуглавая мышца плеча;

22 — белшан оьзг — плечевая мышца;

23 — белшан-бупхьяьрсан оьзг — плечелучевая мышца;

24 — билзиган бупхьяьрсехьяра хьаласатто еха оьзг — длинный лучевой разгибатель запястья;

25 — билзиган бупхьяьрсехьяра тлесатто оьзг — лучевой сгибатель кисти;

26 — билзиган бупхьяьрсехьяра хьаласатто йоца оьзг — короткий лучевой разгибатель запястья;

27 — нана-плелг длабуьгу еха оьзг — длинная мышца, отводящая большой палец кисти;

28 — куйьган нана-плелг хьаланисбо йоца оьзг — короткий разгибатель большого пальца кисти;

29 — ген нийса оьзг — прямая мышца живота;

30 — ген арахьяра раз оьзг — наружная косая мышца живота;

31 — пирамидин кепехь йолу оьзг — пирамидальная мышца живота;

32 — шуьйра моьрдиг къовлу оьзг — мышца, натягивающая широкую фасцию бедра;

33 — хонан-хуттаршан оьзг — подвздошно-поясничная мышца;

34 — тилдигаш йолу оьзг — гребешковая мышца;

35 — варе тлеяло еха оьзг — длинная приводящая мышца;

36 — тегархойн оьзг — портняжная мышца;

37 — варен юткъа оьзг — тонкая мышца;

38 — варен уггар еха нийса оьзг — самая длинная прямая мышца бедра;

39 — варен йистера шуьйра оьзг — латеральная широкая мышца бедра;

- 40 — **варен юккъера шуьйра оьзг** — медиальная широкая мышца бедра;
- 41 — **настарпхьидан оьзг** — икроножная мышца;
- 42 — **члерах тера оьзг** — камбаловидная мышца;
- 43 — **бунастаран хьалхара оьзг** — передняя большеберцовая мышца;
- 44 — **коган пелгаш хьаланисден еха оьзг** — длинный разгибатель пальцев стопы;
- 45 — **коган пелгаш сатто еха оьзг** — длинный сгибатель пальцев стопы;
- 46 — **пелгийн еха хьаласатторган хьорзам** — сухожилие длинного разгибателя пальцев;
- 47 — **коган нана-пелг тебало оьзг** — мышца, приводящая большой палец стопы



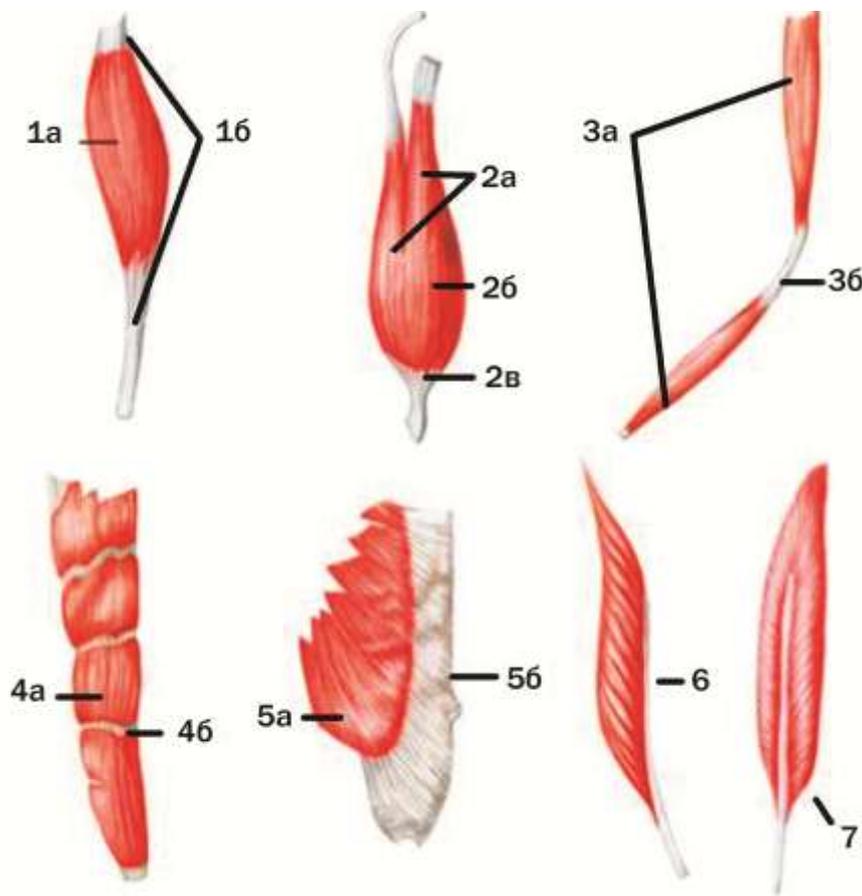

Сурт 81. Оьзгийн кеп — формы мышц:

- 1 — урчакхах тера оьзг: а) ге, б) хьорзам — веретенообразная мышца: а) брюшко, б) сухожилие;
- 2 — ши корта болу оьзг: а) корта, б) ге, в) цюга — двуглавая мышца: а) головка, б) брюшко, в) хвост;
- 3 — ши ге долу оьзг: а) ге, б) хьорзаман Iад — двубрюшная мышца: а) брюшко, б) сухожильная дуга;
- 4 — дукха геш долу оьзг: а) ге, б) хьорзаман тIай — многобрюшная мышца: а) брюшко, б) сухожильная перемычка;
- 5 — шуьйра оьзг: а) ге, б) чIапхьорзам — широкая мышца: а) брюшко, б) апоневроз;
- 6 — цхья пелаг долу оьзг — одноперистая мышца;
- 7 — ши пелаг долу оьзг — двуперистая мышца

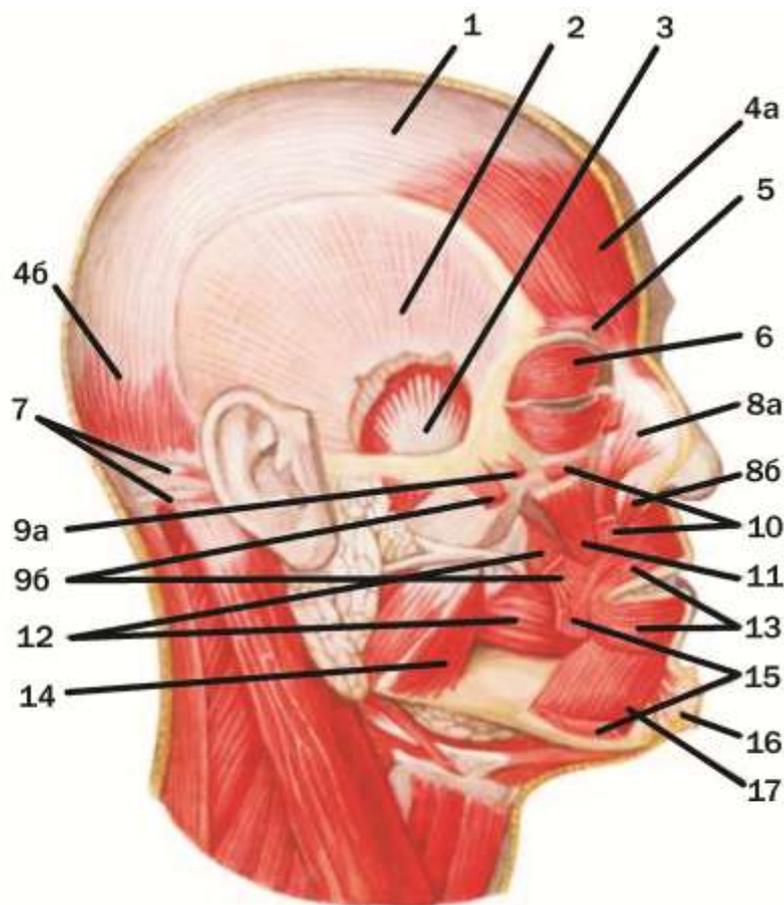

Сурт 82. Къажаран а, ловшаран а оьзгаш — жевательные и мимические мышцы:

- 1 — **члпхьорзаман таж** — сухожильный шлем;
- 2 — **лергаюхан моьрдиг** — височная фасция;
- 3 — **лергаюхан оьзг** — височная мышца;
- 4 — **тлуск-хъаьжан оьзг: а) хъаьжан ге, б) тлускан ге** — затылочно-лобная мышца: а) лобное брюшко, б) затылочное брюшко;
- 5 — **цлцкъам хабо оьзг** — мышца, наморщивающая бровь;
- 6 — **блаьрган гуонан оьзг** — круговая мышца глаза;
- 7 — **лерган тлехъара оьзг** — задняя ушная мышца;
- 8 — **меран оьзг: а) тломан дакъа, б) пурх дакъа** — носовая мышца: а) крыльчатая часть, б) поперечная часть;
- 9 — **блаьрдаьлахкийн оьзгаш: а) блардаьлахкийн йоккха оьзг, б) блардаьлахкийн жима оьзг** — мышцы скулы: а) большая скуловая мышца б) малая скуловая мышца;
- 10 — **лакхара балда хъаладохуьйту оьзг** — мышца, поднимающая верхнюю губу;
- 11 — **бетан йист хъалаозо оьзг** — мышца, поднимающая угол рта;
- 12 — **беснин оьзг** — щечная мышца;
- 13 — **бетан гуонан оьзг** — круговая мышца рта;
- 14 — **ловшаран оьзг** — жевательная мышца;
- 15 — **бетан йист охъайохуьйту оьзг** — мышца, опускающая угол рта;

16 — члениган оьзг — подбородочная мышца;

17 — лахара балда охьадохуйту оьзг — мышца, опускающая нижнюю губу



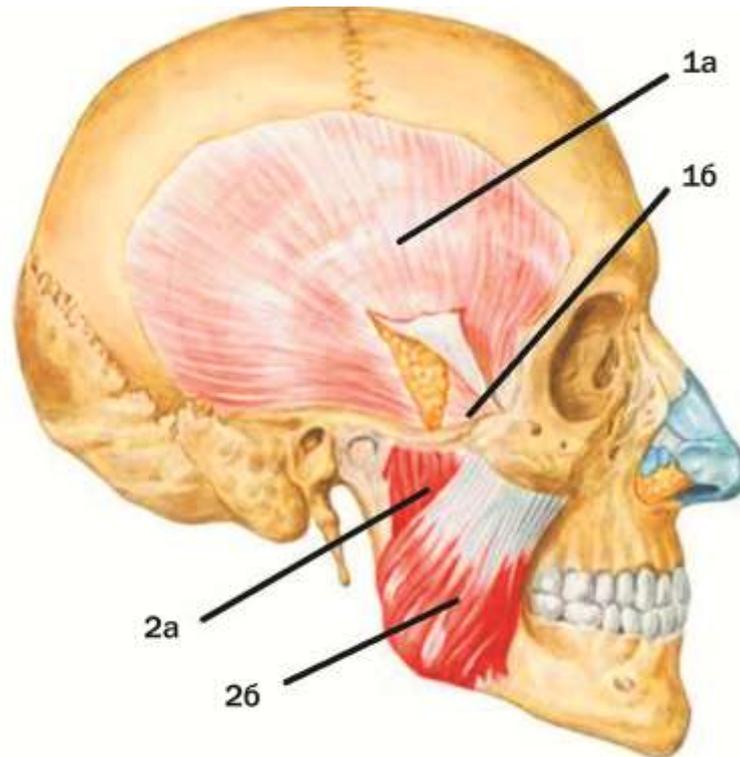

Сурт 83. Ювшаран оьзгаш — живательные мышцы:

1— лергаюхан моьрдиг: а) тлехулара глатли, б) клоргера глатли — височная фасция: а) поверхностная пластинка, б) глубокая пластинка;

2 — Ювшаран оьзг: а) клоргера дакъа, б) тлехулара дакъа — жевательная мышца, а) глубокая часть, б) поверхностная часть



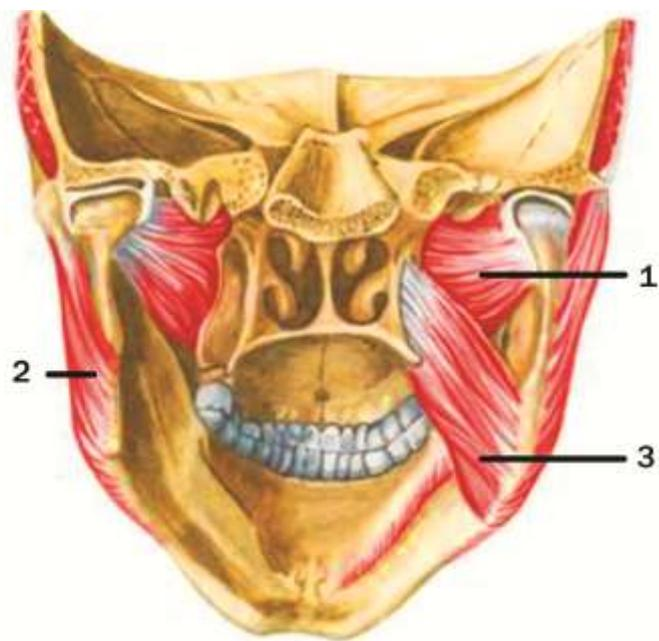

Сурт 84. Јовшаран оџгаш — живательные мышцы

(чухулара аглонан сурт):

- 1 — йистехъара тџмтера оџг — латеральная крыловидная мышца;
- 2 — јовшаран оџг — жевательная мышца;
- 3 — юккъехъара тџмтера оџг — медиальная крыловидная мышца



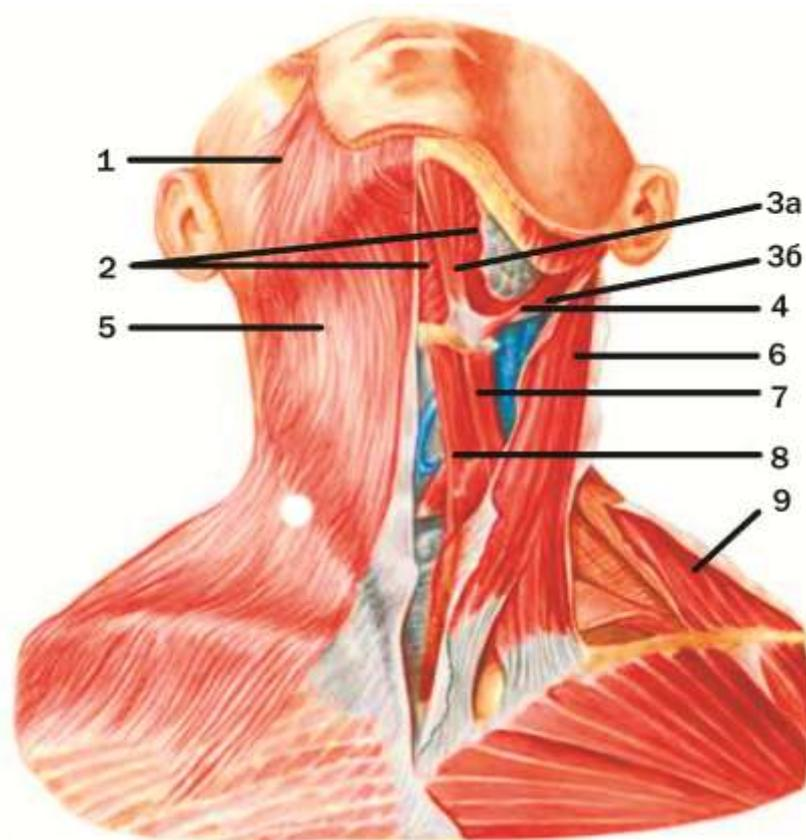

Сурт 85. Логан тѣхуленан а, юкѣан а оьзгаш — поверхностные и срединные мышцы шеи:

- 1 — **веларан оьзг** — мышца смеха;
- 2 — **салазан-шалгонан оьзг** — челюстно-подъязычная мышца;
- 3 — **ши ге долу оьзг: а) хьалхара ге, б) тѣхьара ге** — двубрюшная мышца: а) переднее брюшко, б) заднее брюшко;
- 4 — **юн-шалгонан оьзг** — шилоподъязычная мышца;
- 5 — **логан чкѣура клелара оьзг** — подкожная мышца шеи;
- 6 — **некхауьнан-динбухкан-лергагун оьзг** — грудино-ключично-сосцевидная мышца;
- 7 — **пханаран-шалгонан оьзган лакхара ге** — верхнее брюшко лопаточно-подъязычной мышцы;
- 8 — **некхауьнан-шалгонан оьзг** — грудино-подъязычная мышца;
- 9 — **трапещих тера оьзг** — трапециевидная мышца



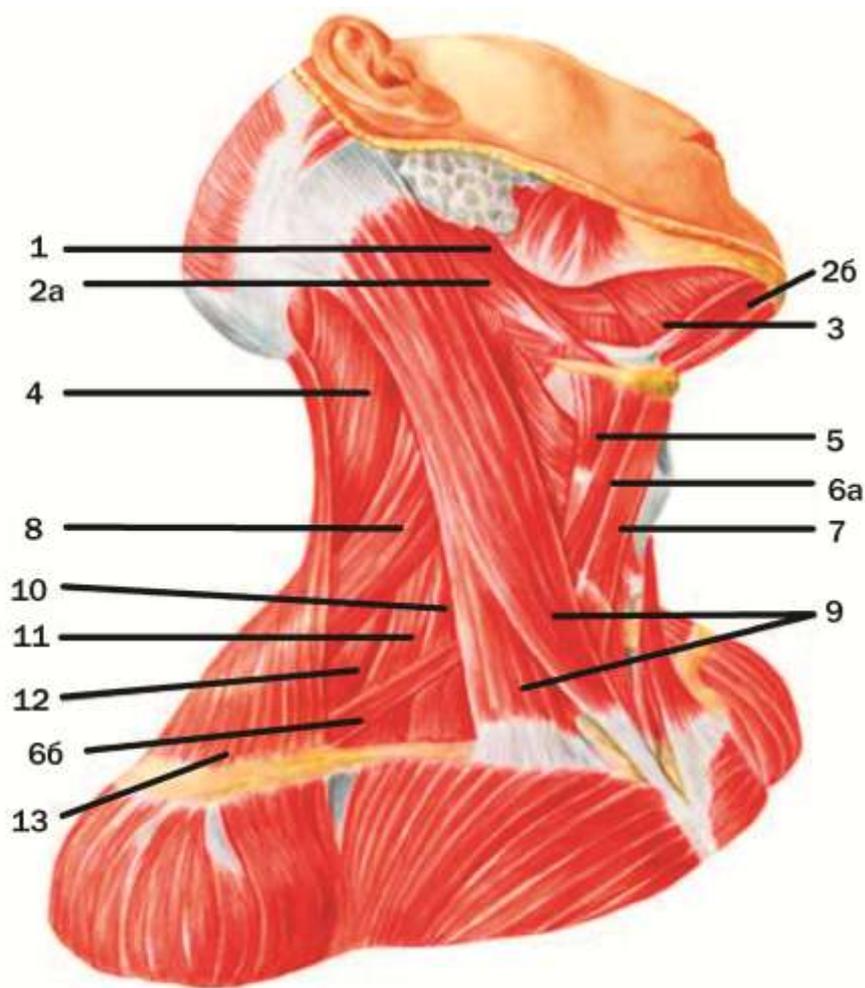

Сурт 86. Логан тлехуленан а, юкъян а, клоргенан а оьзгаш — поверхностные, срединные и глубокие мышцы шеи:

- 1 — юн-шалгонан оьзг — шилоподъязычная мышца;
- 2 — ши ге долу оьзг: а) тлехъара ге, б) хьалхара ге — двубрюшная мышца:
а) заднее брюшко — б) переднее брюшко;
- 3 — салазан-шалгонан оьзг — челюстно-подъязычная мышца;
- 4 — логан бахтаран оьзг — ременная мышца шеи;
- 5 — кхалкъ-шалгонан оьзг — щитовидно-подъязычная мышца;
- 6 — пханаран-шалгонан оьзг: а) лакхара ге, б) лахара ге — лопаточно-
подъязычная мышца: а) верхнее брюшко, б) нижнее брюшко;
- 7 — некхауьнан-шалгонан оьзг — грудино-подъязычная мышца;
- 8 — пханар хьалаойу оьзг — мышца — поднимающая лопатку;
- 9 — некхауьнан-динбухкан-лергагун оьзг — грудино-ключично-сосцевидная
мышца;
- 10 — ламин хьалхара оьзг — передняя лестничная мышца;
- 11 — ламин юккъера оьзг — средняя лестничная мышца;
- 12 — ламин тлехъара оьзг — задняя лестничная мышца;
- 13 — трапещих тера оьзг — трапециевидная мышца



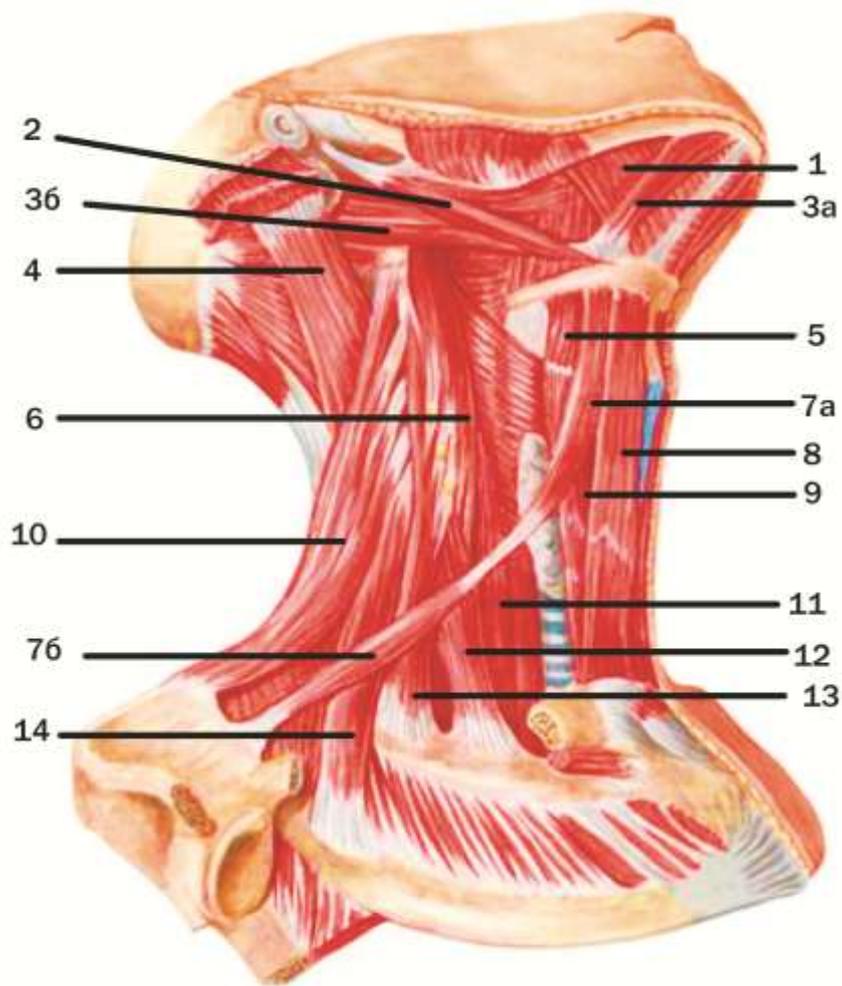

Сурт 87. Логан юкѡан а, кюргенан а оьзгаш — срединные и глубокие мышцы шеи:

- 1 — салазан-шалгонан оьзг — челюстно-подъязычная мышца;
- 2 — юн-шалгонан оьзг — шилоподъязычная мышца;
- 3 — ши ге долу оьзг: а) тлехъара ге, б) хьалхара ге — двубрюшная мышца: а) заднее брюшко, б) переднее брюшко;
- 4 — коьртан тлех еха оьзг — длиннейшая мышца головы;
- 5 — к халкъ-шалгонан оьзг — щитовидно-подъязычная мышца;
- 6 — коьртан еха оьзг — длинная мышца головы;
- 7 — пханаран-шалгонан оьзг: а) лакхара ге, б) лахара ге — лопаточно-подъязычная мышца: а) верхнее брюшко, б) нижнее брюшко;
- 8 — некхауьнан-шалгонан оьзг — грудино-подъязычная мышца;
- 9 — некхауьнан-халкъан оьзг — грудино-щитовидная мышца;
- 10 — пханар хьалаойу оьзг — мышца, поднимающая лопатку;
- 11 — логан еха оьзг — длинная мышца шеи;
- 12 — ламин хьалхара оьзг — передняя лестничная мышца;
- 13 — ламин юккъера оьзг — средняя лестничная мышца;
- 14 — ламин тлехъара оьзг — задняя лестничная мышца

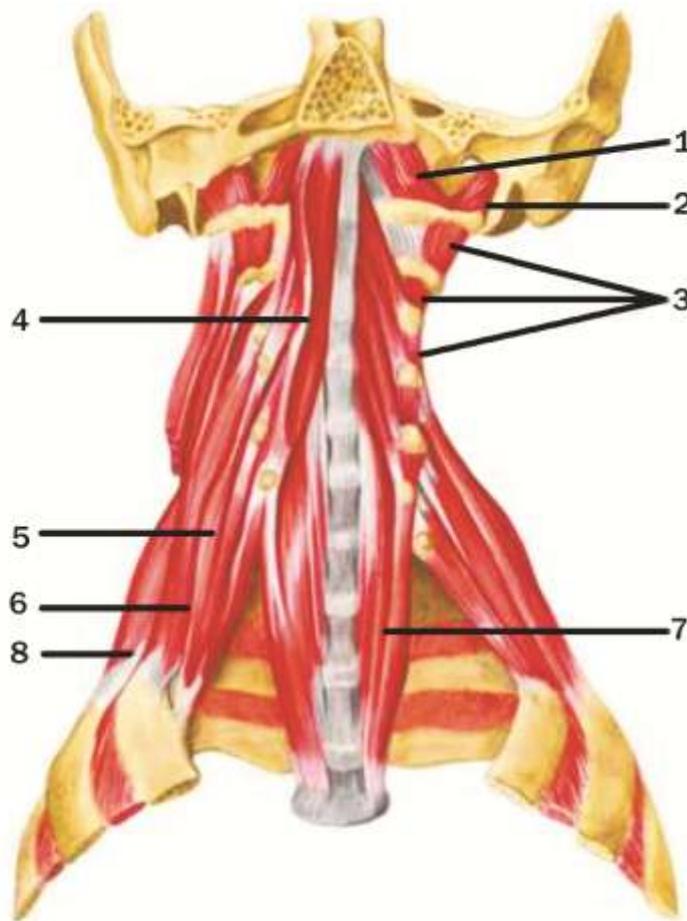

Сурт 88. Логан клоргера оьзгаш — глубокие мышцы шеи

(хьалхашхара сурт):

- 1 — коьртан хьалхара нийса оьзг — передняя прямая мышца головы;
- 2 — коьртан йистехьара нийса оьзг — латеральная прямая мышца головы;
- 3 — букъан пурх гаьннашна юкъара оьзг — межпоперечные мышцы спины;
- 4 — коьртан еха оьзг — длинная мышца головы;
- 5 — ламин хьалхара оьзг — передняя лестничная мышца;

- 6 — лами́н юккѣра оьзг — средняя лестничная мышца;
- 7 — логан еха оьзг — длинная мышца шеи;
- 8 — лами́н тлехѣра оьзг — задняя лестничная мышца

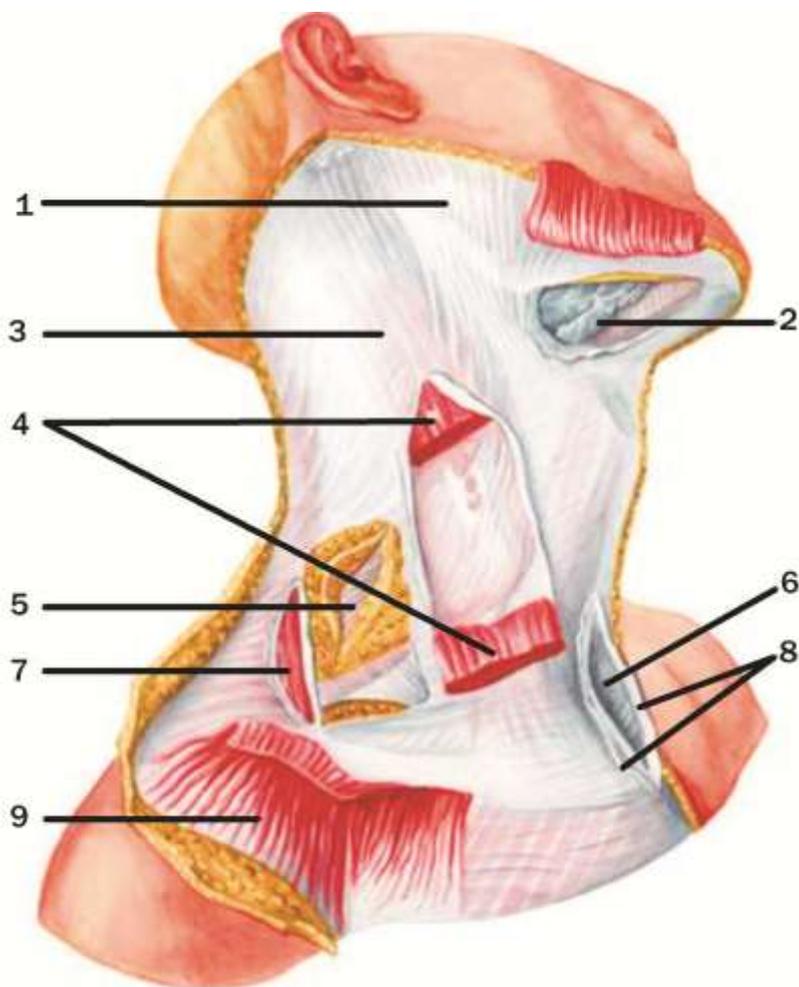

Сурт 89. Логан моьрдигаш — фасции шеи

(йистехѣра сурт):

- 1 — ювшаран моьрдиг — жевательная фасция;
- 2 — хьорзамха — щитовидная железа;
- 3 — логан моьрдиг — фасция шеи;
- 4 — некхауьнан-динбухкан-лергагун оьзг — грудино-ключично-сосцевидная мышца;
- 5 — екѣа къамкъарган хьалхара глатли — предтрахеальная пластинка;
- 6 — некхауьнан тлехулара члапхьорзамаш юкѣра яьссалла —

надгрудное межпозвоночное пространство;
 7 — трапецих тера оъзг — трапециевидная мышца;
 8 — тлехуленан глатли — поверхностная пластинка;
 9 — чкъура клелара оъзг — подкожная мышца шеи



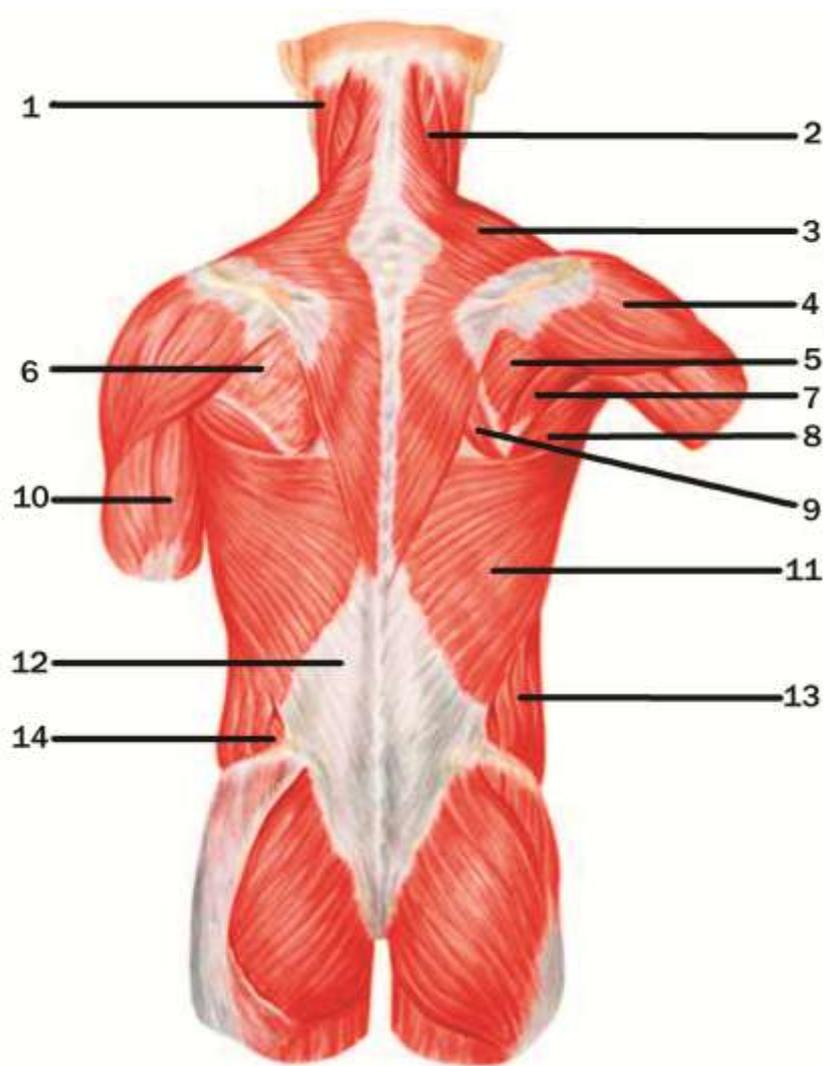

Сурт 90. Букъан тлехуленан оъзгаш — поверхностные мышцы спины:

1 — нехвауьнан-динбухкан-лергагун оъзг — грудино-ключично-сосцевидная мышца;
 2 — бахтаран оъзг — ременная мышца головы;
 3 — трапецих тера оъзг — трапециевидная мышца;
 4 — белшан куйнан оъзг — дельтовидная мышца;
 5 — белшан ирбохъ клелара оъзг — подостная мышца плеча;
 6 — ирбохъ клелара моърдиг — подостная фасция;

- 7 — жима горга оьзг — малая круглая мышца;
- 8 — йоккха горга оьзг — большая круглая мышца;
- 9 — йоккха ромбах тера оьзг — большая ромбовидная мышца;
- 10 — белшан кхо корта болу оьзг — трехглавая мышца плеча;
- 11 — букъан тлех шуьйра оьзг — широчайшая мышца спины;
- 12 — некхауьнан-хоттаршан моьрдиг — грудопоясничная фасция;
- 13 — ген арахъара раз оьзг — наружная косая мышца живота;
- 14 — ген чохъара раз оьзг — внутренняя косая мышца живота



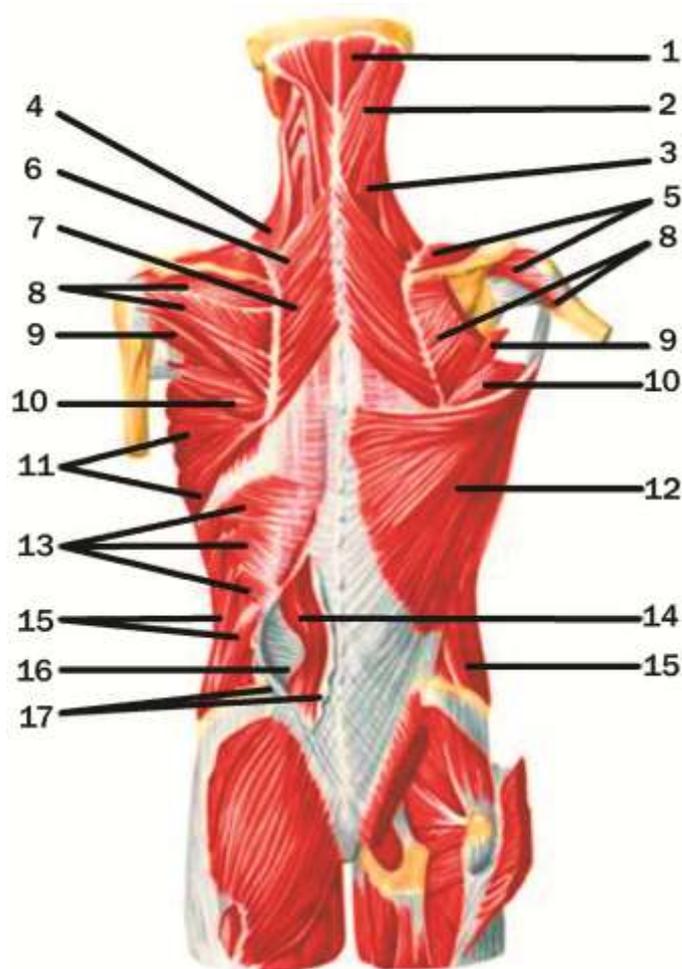

Сурт 91. Букъан оьзгаш — мышцы спины:

- 1 — ахминдан оьзг: коьртан дакъа — полуостистая мышца: головной отдел;
- 2 — коьртан бахтаран оьзг — ременная мышца головы;
- 3 — логан бахтаран оьзг — ременная мышца шеи;
- 4 — пханар хъалаойу оьзг — мышца, поднимающая лопатку;
- 5 — белшан ирбохь тлехулара оьзг — надостная мышца плеча;
- 6 — ромбах тера жима оьзг — малая ромбовидная мышца;
- 7 — йоккха ромбах тера оьзг — большая ромбовидная мышца;
- 8 — белшан ирбохь клелара оьзг — ирбохьподостная мышца плеча;
- 9 — жима горга оьзг — малая круглая мышца;
- 10 — йоккха горга оьзг — большая круглая мышца;
- 11 — цергаш йолу хъалхара оьзг — передняя зубчатая мышца;

- 12 — **букъан тлех шуьйра оьзг** — широчайшая мышца спины;
- 13 — **цэргаш йолу лахара тлехъара оьзг** — нижняя задняя зубчатая мышца;
- 14 — **букъсурт нисден оьзг** — мышца, выпрямляющая позвоночник;
- 15 — **ген арахъара раз оьзг** — наружная косая мышца живота;
- 16 — **некха-хоттаршан моьрдиг: кlorгера тахта** — грудопоясничная фасция: глубокий листок;
- 17 — **некха-хоттаршан моьрдиг: тлехулара тахта** — грудопоясничная фасция: поверхностный листок



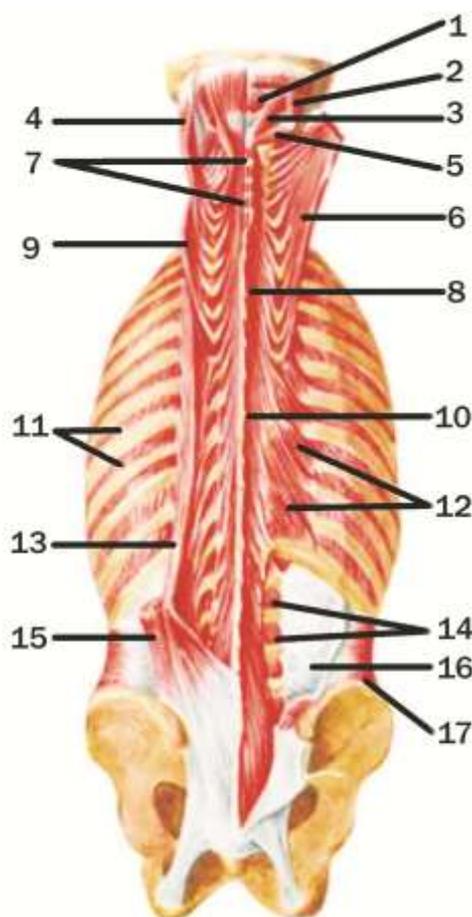

Сурт 92. Букъан оьзгаш — мышцы спины:

- 1 — **коьртан тлехъара жима нийса оьзг** — малая задняя прямая мышца головы;
- 2 — **коьртан лакхара раз оьзг** — верхняя косая мышца головы;
- 3 — **тлехъара йоккха коьртан нийса оьзг** — большая задняя прямая мышца головы;
- 4 — **коьртан тлех еха оьзг** — длиннейшая мышца головы;
- 5 — **коьртан лахара раз оьзг** — нижняя косая мышца головы;
- 6 — **ахминдан оьзгаш: коьртан дакъа** — полуостистая мышца: головной отдел;
- 7 — **миндана ш юккъера оьзгаш** — межостистые мышцы;
- 8 — **ахминдан оьзг: логан дакъа** — полуостистая мышца: шейный отдел;
- 9 — **логан тлех еха оьзг** — длиннейшая мышца шеи;

- 10 — **ахминдан оьзг: некхан дакъа** — полуостистая мышца: грудной отдел;
- 11 — **плендарш юккъера оьзгаш** — наружные межреберные мышцы;
- 12 — **плендарш хъалаойу оьзгаш** — мышцы, поднимающие ребра;
- 13 — **некхан возан тлехъеха оьзг** — длинная мышца грудной клетки;
- 14 — **хуттаршан йистехъара пурх-юккъара оьзгаш** — латеральные межпоперечные мышцы поясницы;
- 15 — **хоттаршан-плендарийн оьзг** — подвздошно-реберная мышца;
- 16 — **некха-хоттаршан моьрдиг: клоргера тахта** — грудопоясничная фасция: глубокий листок;
- 17 — **ген пурх оьзг** — поперечная мышца живота



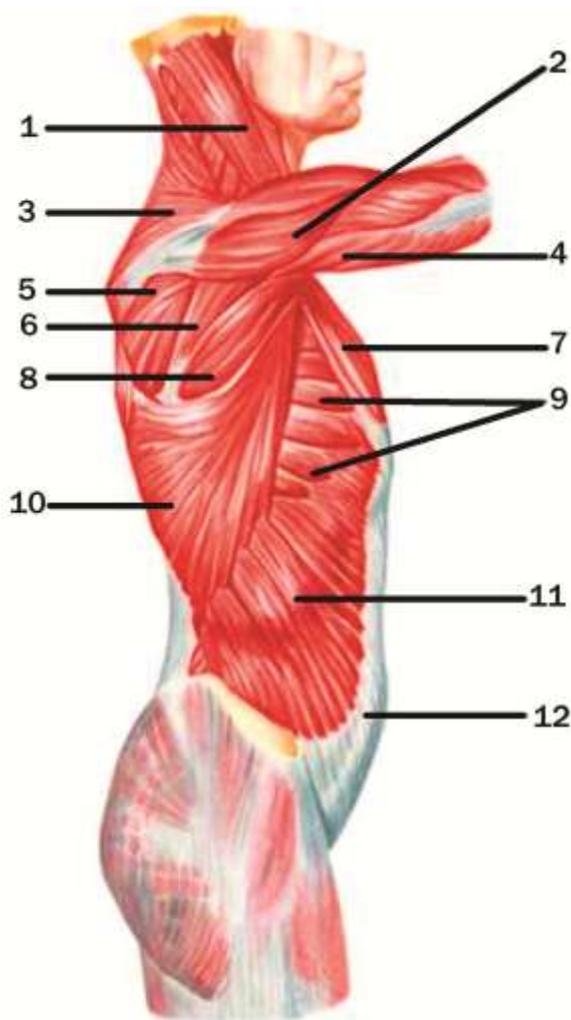

Сурт 93. Некхан тлехуленан оьзгаш — поверхностные мышцы груди (аглонгахъара сурт):

- 1 — **некхауьнан-динбухкан-лергагун оьзг** — грудино-ключично-сосцевидная мышца;
- 2 — **белшан куйнан оьзг** — дельтовидная мышца;
- 3 — **трапещих тера оьзг** — трапециевидная мышца;
- 4 — **белшан кхо корта болу оьзг** — трехглавая мышца плеча;
- 5 — **ирбохъ клелара оьзг** — подостная мышца;
- 6 — **жима горга оьзг** — малая круглая мышца;

- 7 — некхан йоккха оьзг — большая грудная мышца;
 8 — йоккха горга оьзг — большая круглая мышца;
 9 — цергаш йолу хьалхара оьзг — передняя зубчатая мышца;
 10 — букъан тӀех шуьйра оьзг — широчайшая мышца спины;
 11 — ген арахьара раз оьзг — наружная косая мышца живота;
 12 — ген арахьара раз оьзган чӀапхьорзам — апоневроз наружной косой
 мышцы живота



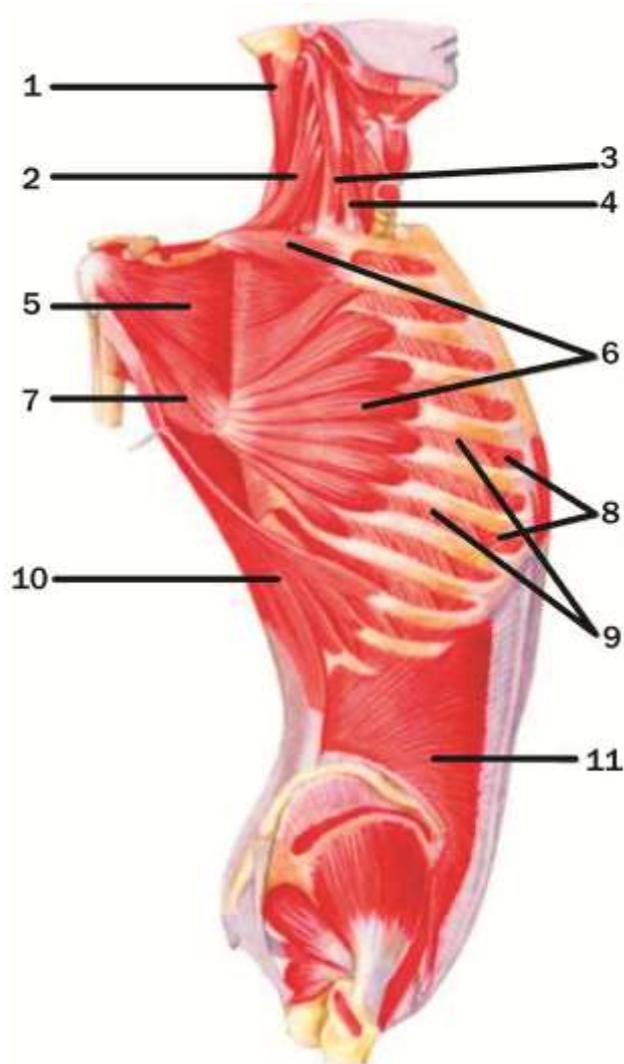

Сурт 94. Некхан а, ген клоргера а оьзгаш — глубокие мышцы груди и живота (аглонгахъара сурт):

- 1 — коьртан бахтаран оьзг — ременная мышца головы;
- 2 — пханар хъалаойу оьзг — мышца, поднимающая лопатку;
- 3 — ламин юккъера оьзг — средняя лестничная мышца;
- 4 — хъалхара ламин оьзг — передняя лестничная мышца;
- 5 — пханар клелара оьзг — подлопаточная мышца;
- 6 — хъалхара цергаш йолу оьзг — передняя зубчатая мышца;
- 7 — йоккха горга оьзг — большая круглая мышца;
- 8 — плендарш юккъера чохъара оьзгаш — внутренние межреберные мышцы;
- 9 — плендарш юкъара арахъара оьзгаш — наружные межреберные мышцы;
- 10 — букъан тлех шуьйра оьзг — широчайшая мышца спины;
- 11 — ген чохъара раз оьзг — внутренняя косая мышца живота



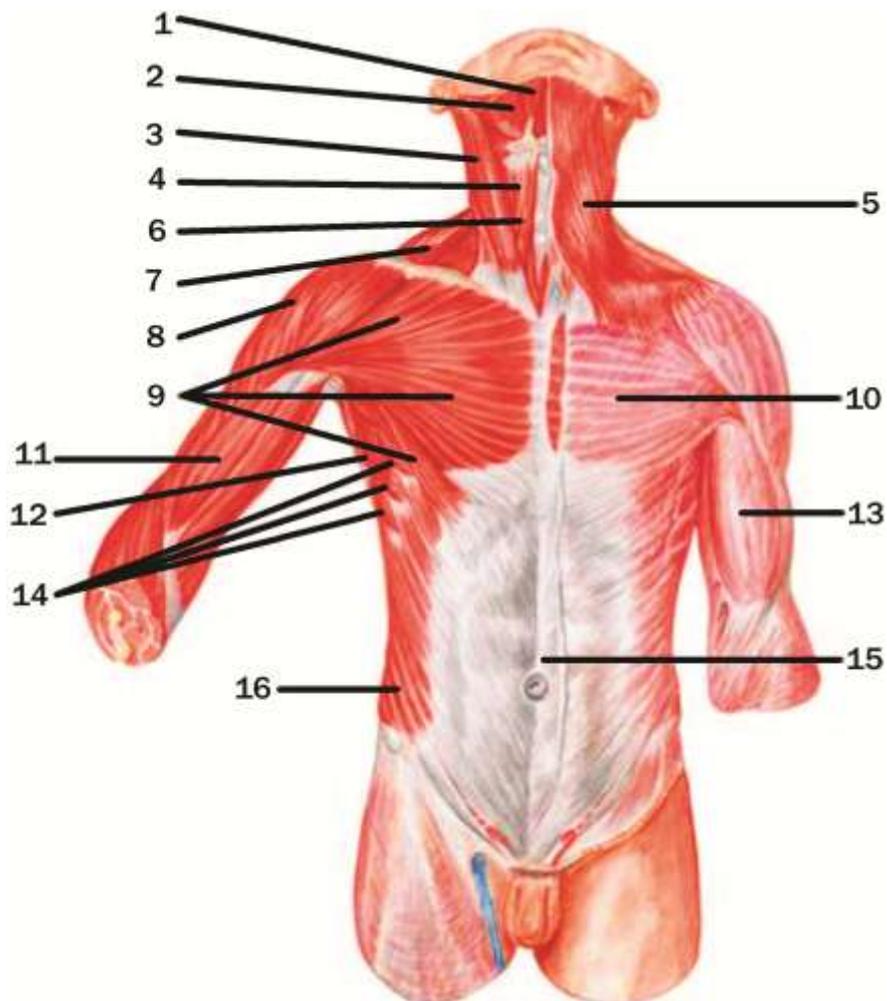

Сурт 95. Некхан а, ген а тлехуленан оьзгашший, моьрдигашший — поверхностные мышцы и фасции груди и живота:

- 1 — ши ге долу оьзг: хьалхара ге — двубрюшная мышца: переднее брюшко;
- 2 — салазан-шалгонан оьзг — челюстно-подъязычная мышца;
- 3 — некхауьнан-динбухкан-лергагун оьзг — грудино-ключично-сосцевидная мышца;
- 4 — пханаран-шалгонан оьзг — лопаточно-подъязычная мышца;
- 5 — логан чкьура клеalara оьзг — подкожная мышца шеи;
- 6 — некхан-шалгонан оьзг — грудино-подъязычная мышца;
- 7 — трапещих тера оьзг — трапециевидная мышца;
- 8 — белшан куйнан оьзг — дельтовидная мышца;
- 9 — некхан йоккха оьзг — большая грудная мышца;
- 10 — некхан моьрдиг — грудная фасция;
- 11 — белшан ши корта болу оьзг — двуглавая мышца плеча;
- 12 — букъан тлех шуьйра оьзг — широчайшая мышца спины;
- 13 — белшан моьрдиг — фасция плеча;
- 14 — цергаш йолу хьалхара оьзг — передняя зубчатая мышца;
- 15 — ген арахьара раз оьзган члапхьорзам — апоневроз наружной косой мышцы живота;
- 16 — ген арахьара раз оьзг — наружная косая мышца живота



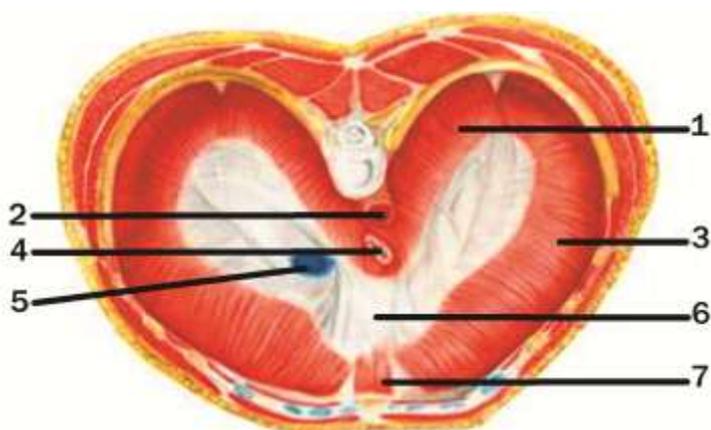

Сурт 96. Оьз — диафрагма (тлехуленан сурт):

- 1 — оьзан хоттаршан дакъа — поясничная часть диафрагмы;
- 2 — циймаршан луьрг — аортальное отверстие;
- 3 — оьзан плендарийн дакъа — реберная часть диафрагмы;

- 4 — тледа къамкъарган луьрг — пищеводное отверстие;
- 5 — баьсса сийнапхенан луьрг — отверстие полой вены;
- 6 — хьорзаман юкъ — сухожильный центр;
- 7 — оьзан некхехьара дакъа — грудинная часть диафрагмы



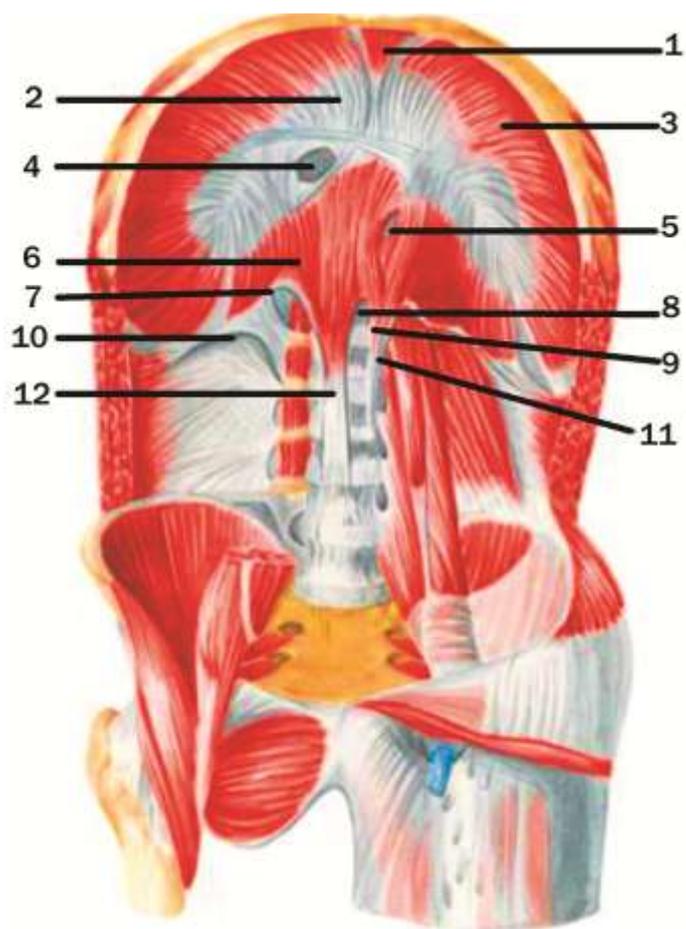

Сурт 97. Оьз а, ген тлехьара оган оьзгаш а — диафрагма и мышцы задней стенки живота:

- 1 — **оъзан некхехъара дакъа** — грудинная часть диафрагмы;
- 2 — **хьорзаман юкъ** — сухожильный центр;
- 3 — **оъзан плендарийн дакъа** — реберная часть диафрагмы;
- 4 — **баъсса сийнапхенан луьрг** — отверстие полой вены;
- 5 — **тледа къамкъарган луьрг** — пищеводное отверстие;
- 6 — **оъзан хоттаршан дакъа** — поясничная часть диафрагмы;
- 7 — **юккъехъара лодан клоъйохург** — медиальная дуговая связка;
- 8 — **циймаршан луьрг** — аортальное отверстие;
- 9 — **юккъенан лодан клоъйохург** — срединная дуговая связка;
- 10 — **йистехъара лодан клоъйохург** — латеральная дуговая связка;
- 11 — **оъзан аьрру ког** — левая ножка диафрагмы;
- 12 — **оъзан аьтту ког** — правая ножка диафрагмы



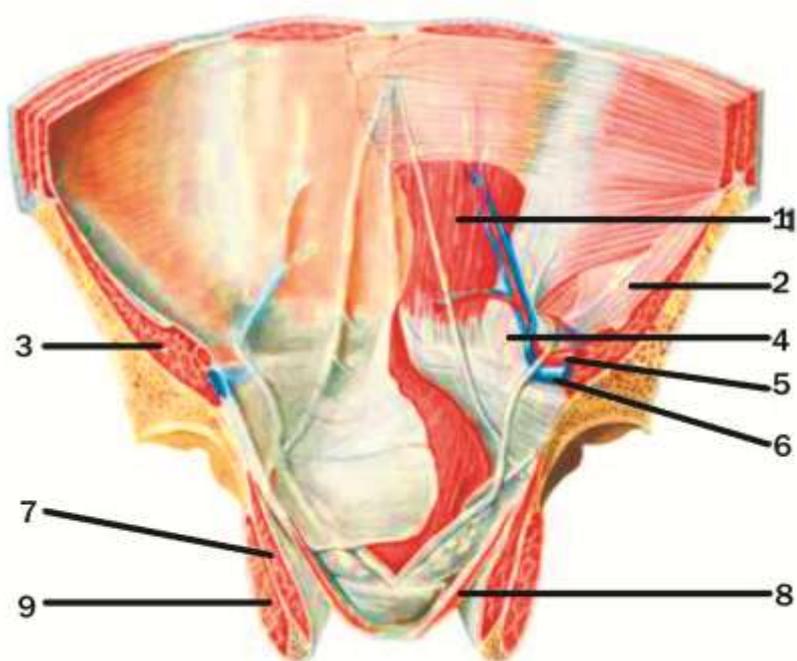

Сурт 98. Ген а, юхан хьалхара оган а оьзгаш — мышцы передней стенки живота и таза:

- 1 — ген нийса оьзг — прямая мышца живота;
- 2 — хонан моьрдиг — подвздошная фасция;
- 3 — хонан-хоттаршан оьзг — подвздошно-поясничная мышца;
- 4 — клаьгнашна юккьера клоьдохург — межъямочковая связка;
- 5 — хонан арахьара циэпха — наружная подвздошная артерия;
- 6 — хонан арахьара сийнапха — наружная подвздошная вена;
- 7 — чохьара кьовларан оьзг — внутренняя запирающая мышца;
- 8 — гоьта хьалазуу оьзг — мышца, поднимающая задний проход;
- 9 — тлехулара кьовларан оьзг — наружная запирающая мышца



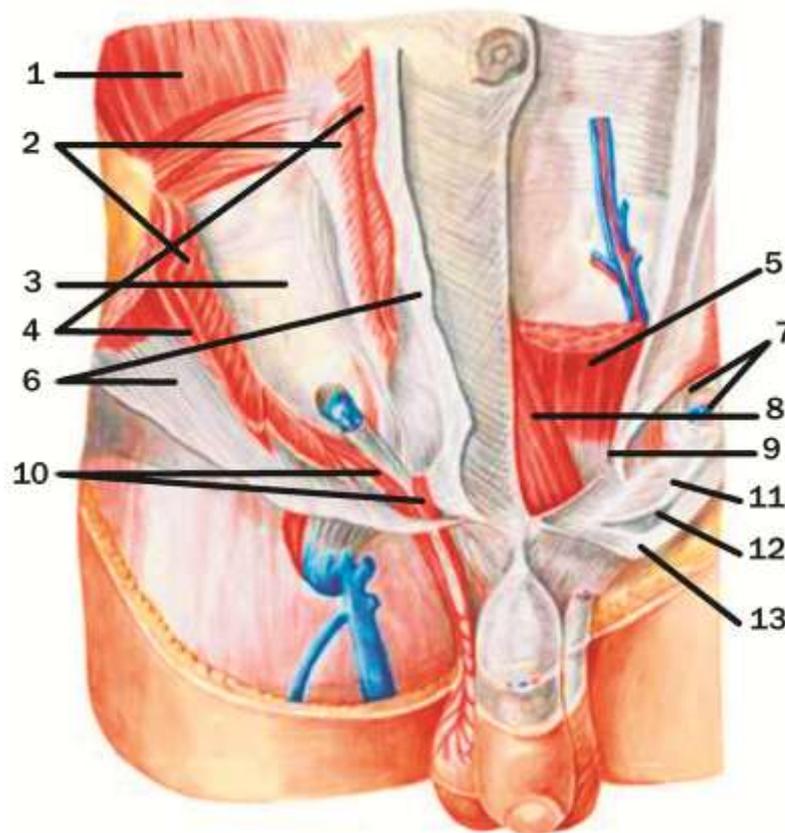

Сурт 99. Чохьан харш а, ген оьзгаш а — паховый канал и мышцы живота:

- 1 — ген арахьара раз оьзг — наружная косая мышца живота;
- 2 — ген пурх оьзг — поперечная мышца живота;
- 3 — пурх моьрдиг — поперечная фасция;
- 4 — ген чохьара раз оьзг — внутренняя косая мышца живота;
- 5 — ген нийса оьзг — прямая мышца живота;

- 6 — ген арахъара раз оьзган чӀапхьорзам — апоневроз наружной косой мышцы живота;
- 7 — чьжан кӀоргера хӀоз — глубокое паховое кольцо;
- 8 — ген пирамидех тера оьзг — пирамидальная мышца живота;
- 9 — чьжан марс — паховый серп;
- 10 — эрацӀарни ойу оьзг — мышца, поднимающая яичко;
- 11 — чьжан кӀозйохурган йистехъара ког — латеральная ножка паховой связки;
- 12 — чьжан тӀехулара хӀоз — поверхностное паховое кольцо;
- 13 — чьжан кӀозйохурган юккъехъара ког — медиальная ножка паховой связки



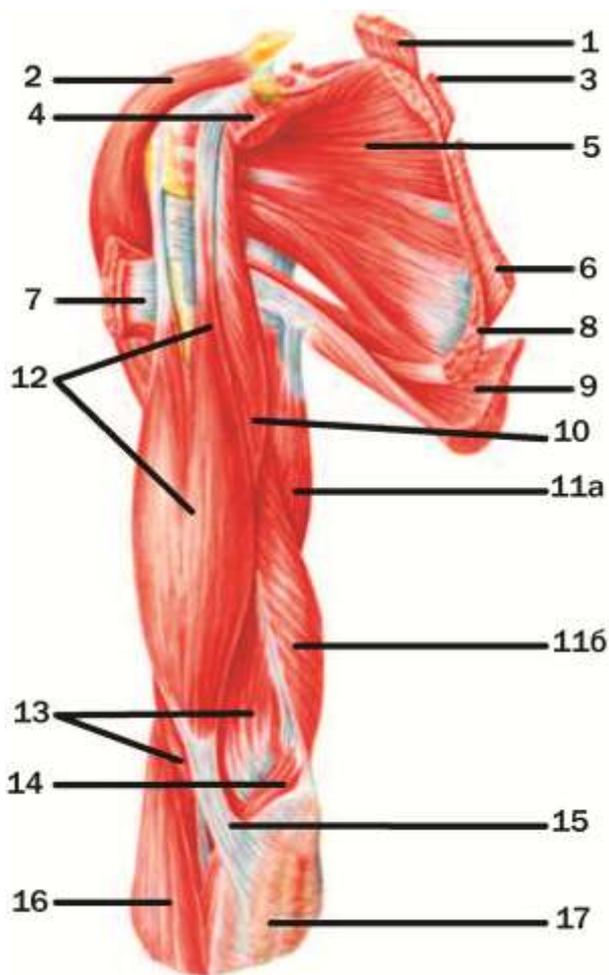

Сурт 100. Белшан а, белшан доьхкаран а оьзгаш — мышцы плеча и плечевого пояса (хьалхашхара сурт):

- 1 — пханар хьалаойу оьзг — мышца, поднимающая лопатку;
- 2 — белшан куйнан оьзг — дельтовидная мышца;
- 3 — ромбах тера жима оьзг — малая ромбовидная мышца;
- 4 — некхан жима оьзг — малая грудная мышца;
- 5 — пханарна клелара оьзг — подлопаточная мышца;
- 6 — ромбах тера йоккха оьзг — большая ромбовидная мышца;
- 7 — некхан йоккха оьзг — большая грудная мышца;
- 8 — цергаш йолу хьалхара оьзг — передняя зубчатая мышца;
- 9 — букъан тIех шуьйра оьзг — широчайшая мышца спины;
- 10 — зIокгонан-белшан оьзг — клювовидно-плечевая мышца;
- 11 — белшан кхо корта болу оьзг: а) беха корта, б) юккъехьара корта — трехглавая мышца плеча: а) длинная головка, б) медиальная головка;
- 12 — белшан ши корта болу оьзг — двуглавая мышца плеча;
- 13 — белшан оьзг — плечевая мышца;
- 14 — горга пронатор — круглый пронатор;
- 15 — белшан ши корта болу оьзган чIапхьорзам — апоневроз двуглавой мышцы плеча;
- 16 — белшан-бупхьаьрсан оьзг — плечелучевая мышца;
- 17 — пхьаьрсан моьрдиг — фасция предплечья



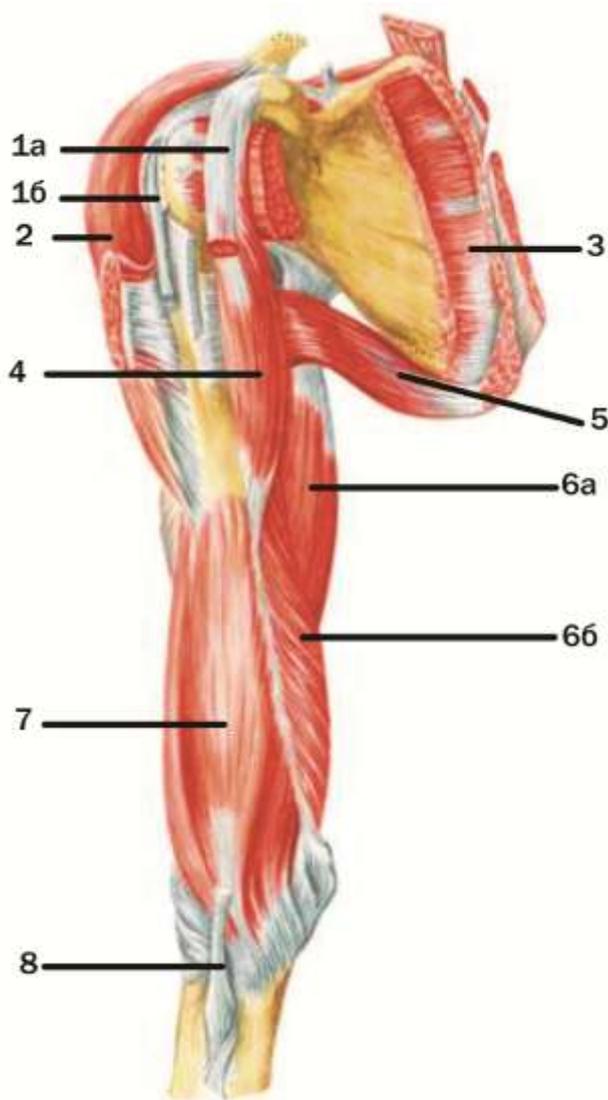

Сурт 101. Белшан а, белшан доьхкаран а оьзгаш — мышцы плеча и плечевого пояса (хьалхашхара сурт):

- 1 — белшан ши корта болу оьзг: а) боца корта, б) беха корта — двуглавая мышца плеча: а) короткая головка, а) длинная головка;
- 2 — белшан куйнан оьзг — дельтовидная мышца;
- 3 — пханарна клелара оьзг — подлопаточная мышца;
- 4 — злокгонан-белшан оьзг — клювовидно-плечевая мышца;
- 5 — йоккха горга оьзг — большая круглая мышца;
- 6 — белшан кхо корта болу оьзг: а) беха корта, б) юккъехьара корта — трехглавая мышца плеча: а) длинная головка, б) медиальная головка;
- 7 — белшан оьзг — плечевая мышца;
- 8 — ши корта болу оьзган хьорзам — сухожилие двуглавой мышцы плеча



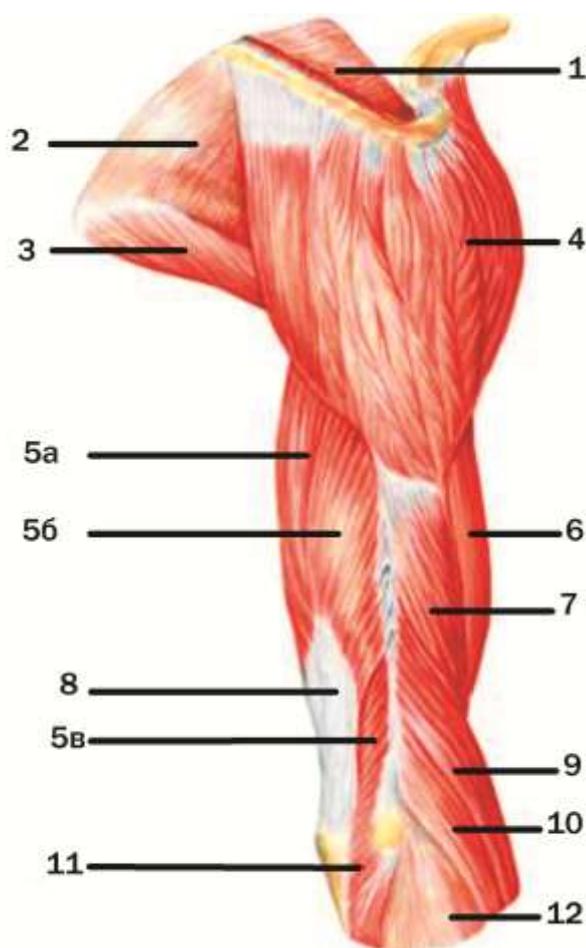

Сурт 102. Белшан а, белшан доьхкаран а оьзгаш — мышцы плеча и плечевого пояса (аглонан сурт):

- 1 — ирбохь тлехулара моьрдиг — надостная фасция;
- 2 — ирбохь клелара моьрдиг — подостная фасция;
- 3 — йоккха горга оьзг — большая круглая мышца;

- 4 — белшан куйнан оьзг — дельтовидная мышца;
- 5 — белшан кхо корта болу оьзг: а) бежа корта, б) аглонан корта, в) юккъехъара корта — трехглавая мышца плеча: а) длинная головка, б) боковая головка, в) медиальная головка;
- 6 — белшан ши корта болу оьзг — двуглавая мышца плеча;
- 7 — белшан оьзг — плечевая мышца;
- 8 — кхо корта болу оьзган хьорзам — сухожилие трехглавой мышцы плеча;
- 9 — белшан-бупхъаьрсан оьзг — плечелучевая мышца;
- 10 — билзиган бупхъаьрсехъара хьаласатто еха оьзг — длинный лучевой разгибатель запястья;
- 11 — члупхъаьрсан оьзг — локтевая мышца;
- 12 — пхъаьрсан моьрдиг — фасция предплечья



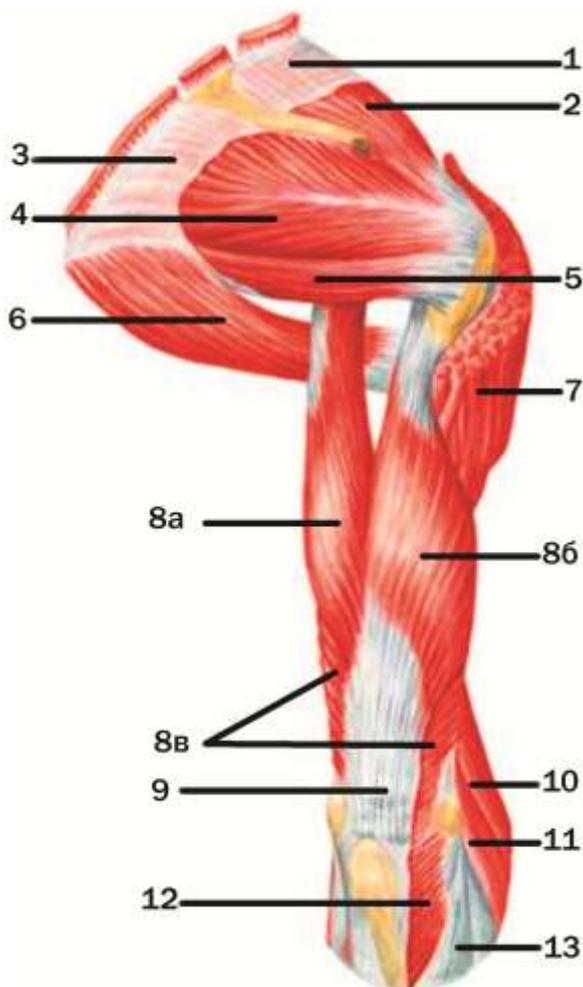

Сурт 103. Белшан а, белшан доьхкаран а оьзгаш — мышцы плеча и плечевого пояса (тлехъашхара сурт):

- 1 — ирбохъ тлехулара моьрдиг — надостная фасция;
- 2 — ирбохъ тлехулара оьзг — надостная мышца;
- 3 — ирбохъ клелара моьрдиг — подостная фасция;
- 4 — ирбохъ клелара оьзг — подостная мышца;
- 5 — жима горга оьзг — малая круглая мышца;
- 6 — йоккха горга оьзг — большая круглая мышца;

- 7 — белшан куйнан оьзг — дельтовидная мышца;
 8 — белшан кхо корта болу оьзг: а) бежа корта, б) йистера корта, в) юккъехъара корта — трехглавая мышца плеча: а) длинная головка б) боковая головка, в) медиальная головка;
 9 — белшан кхо корта болу оьзган хьорзам — сухожилие трехглавой мышцы плеча;
 10 — белшан-бупхъаьрсан оьзг — плечелучевая мышца;
 11 — билзиган бупхъаьрсехъара хьаласатто еха оьзг — длинный лучевой разгибатель запястья;
 12 — члупхъаьрсан оьзг — локтевая мышца;
 13 — пхъаьрсан моьрдиг — фасция предплечья

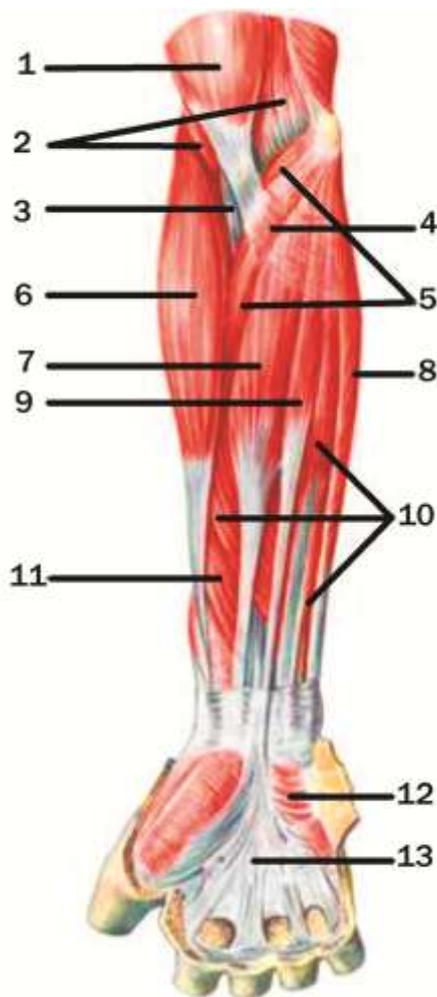

Сурт 104. Пхъаьрсан оьзгаш — мышцы предплечья

(хьалхашхара сурт):

- 1 — белшан ши корта болу оьзг — двуглавая мышца плеча;
 2 — белшан оьзг — плечевая мышца;
 3 — ши корта болу оьзган хьорзам — сухожилие двуглавой мышцы плеча;
 4 — белшан ши корта болу оьзган члпхьорзам — апоневроз двуглавой мышцы плеча;
 5 — горга пронатор — круглый пронатор;

- 6 — белшан-бупхьяьрсан оьзг — плечелучевая мышца;
- 7 — куьйган бупхьяьрсехьяра тлесатто оьзг — лучевой сгибатель кисти;
- 8 — куьйган члупхьяьрсехьяра тлесатто оьзг — локтевой сгибатель кисти;
- 9 — кераюкьян еха оьзг — длинная ладонная мышца;
- 10 — плелгаш тлесатто тлехулара оьзг — поверхностный сгибатель пальцев;
- 11 — нана-плелг тлесатто еха оьзг — длинный сгибатель большого пальца кисти;
- 12 — кераюкьян йоца оьзг — короткая ладонная мышца;
- 13 — кераюкьян члапхьорзам — ладонный апоневроз



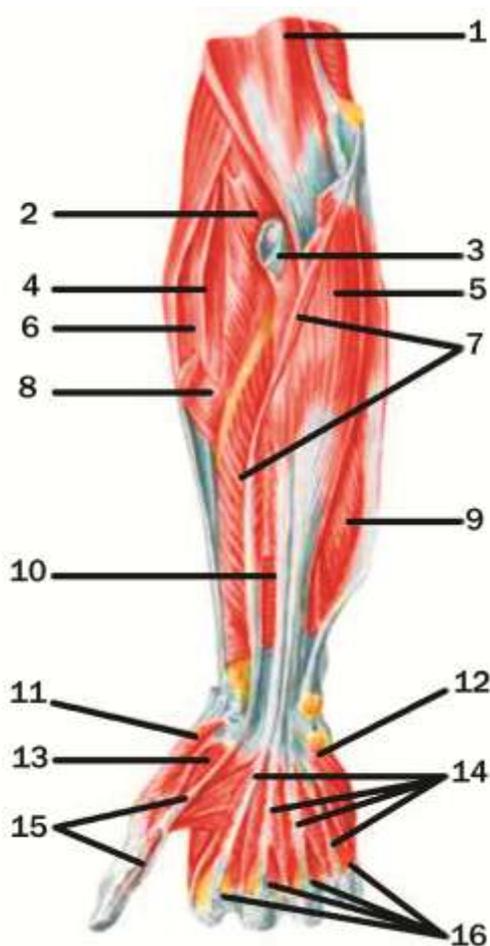

Сурт 105. Пхьяьрсан оьзгаш — мышцы предплечья (хьялха аглор сурт):

- 1 — белшан оьзг — плечевая мышца;
- 2 — супинатор — супинатор;
- 3 — белшан ши корта болу оьзган хьорзам — сухожилие двуглавой мышцы плеча;
- 4 — билзиган бупхьяьрсехьяра хьяласатто еха оьзг — длинный лучевой разгибатель запястья;
- 5 — плелгаш тлесатто клоргера оьзг — глубокий сгибатель пальцев;
- 6 — белшан-бупхьяьрсан оьзг — плечелучевая мышца;

- 7 — **нана-пелг тлесатто еха оьзг** — длинный сгибатель большого пальца кисти;
- 8 — **горга пронатор** — круглый пронатор;
- 9 — **куьйган члупхьяьрсан тлесатто оьзг** — локтевой сгибатель кисти;
- 10 — **еаклов пронатор** — квадратный пронатор;
- 11 — **куьйган нана-пелг дуьхьялхютто оьзг** — мышца, противопоставляющая большой палец кисти;
- 12 — **цлаза-пелг тлебало оьзг** — мышца, приводящая мизинец;
- 13 — **куьйган нана-пелг тлесатто йоца оьзг** — короткий сгибатель большого пальца кисти;
- 14 — **пелгаш тлесатто клоргера хьорзам** — сухожилия глубокого сгибателя пальцев;
- 15 — **нана-пелг тлесатто еха оьзган хьорзам** — сухожилие длинного сгибателя большого пальца кисти;
- 16 — **пелгаш тлесатто тлехулара оьзган хьорзам** — сухожилия поверхностного сгибателя пальцев



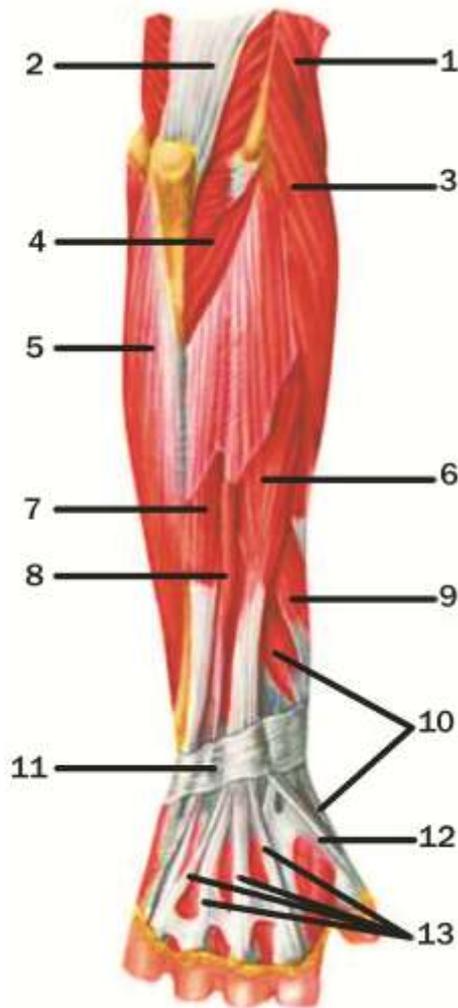

Сурт 106. Пхьяърсан оьзгаш — мышцы предплечья

(тлехъашхара сурт):

- 1 — **белшан оьзг** — плечелучевая мышца;
- 2 — **белшан кхо корта болу оьзг** — трехглавая мышца плеча;
- 3 — **билзиган бупхьяърсехъара хьаласатто еха оьзг** — длинный лучевой разгибатель запястья;
- 4 — **члупхьяърсан оьзг** — локтевая мышца;
- 5 — **куьйган члупхьяърсехъара тлесатто оьзг** — локтевой сгибатель кисти;
- 6 — **плелгаш хьаланисдо оьзг** — разгибатель пальцев;
- 7 — **билзиган члупхьяърсехъара хьаласатто оьзг** — локтевой разгибатель запястья;
- 8 — **цлаза-плелг хьаласатто оьзг** — разгибатель мизинца;
- 9 — **нана-плелг длабуьгу еха оьзг** — длинная мышца, отводящая большой палец кисти;
- 10 — **куьйган нана-плелг хьаласатто йоца оьзг** — короткий разгибатель большого пальца кисти;
- 11 — **хьаласаттораш сацорг** — удерживатель разгибателей;

12 — **куыйган нана-пелг хьаласатто еха оьзг** — длинный разгибатель большого пальца кисти;

13 — **пелгаш хьаласатторгийн хьорзаш** — сухожилия разгибателей пальцев



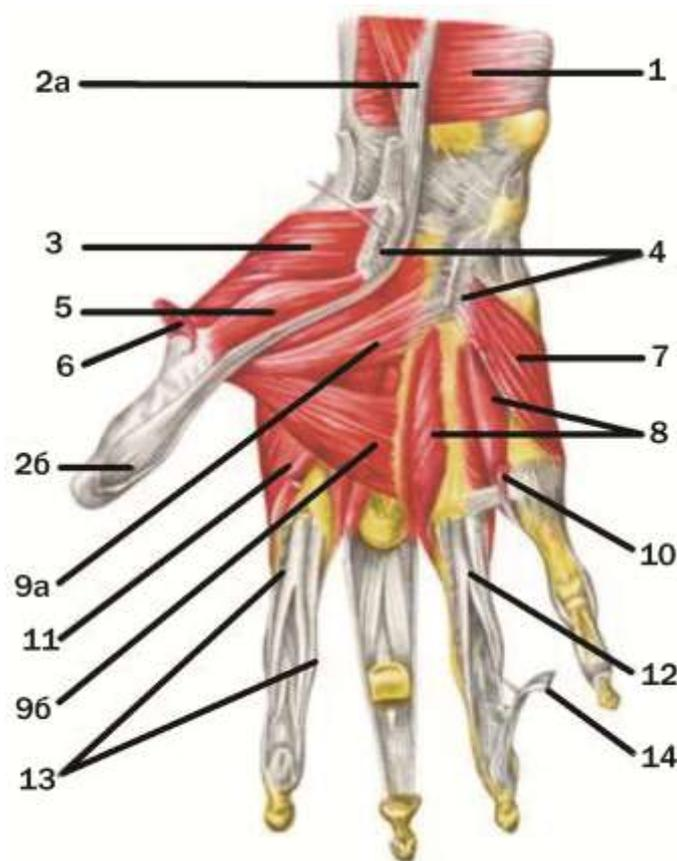

Сурт 107. Куыйган оьзгаш — мышцы кисти (кераюкъян агло):

1 — **еаклов пронатор** — квадратный пронатор;

2 — **нана-пелг сатто еха оьзг: а) ге, б) хьорзам** — длинный сгибатель большого пальца кисти: а) брюшко, б) сухожилие;

3 — **куыйган нана-пелг дуьхьалхлотто оьзг** — мышца, противопоставляющая большой палец кисти;

4 — **тлесаттораш сацорг** — удерживатель сгибателей;

5 — **куыйга нана-пелг тлесатто йоца оьзг** — короткий сгибатель большого пальца кисти;

6 — **куыйган нана-пелг длабуьгу йоца оьзг** — короткая мышца, отводящая большой палец кисти;

7 — **цаза-пелг тлебало оьзг** — мышца, приводящая мизинец;

8 — **кераюкъян даьлахкашна юккьера оьзгаш** — ладонные межкостные мышцы;

9 — **куыйган нана-пелг тлебало оьзг; а) лач корта, б) пурх корта** — мышца, приводящая большой палец кисти: а) косая головка, б) поперечная головка;

10 — **нлаьних тера оьзг** — червеобразная мышца;

11 — **тлехьашхара даьлахкаш юккьера оьзг** — дорсальная межкостная мышца;

12 — **пелгаш тлесатту тлехулара оьзган хьорзам** — сухожилие

поверхностного сгибателя пальцев;

13 — **куьйган пелгийн хьорзамийн чухта** — влагалище сухожилий пальцев кисти;

14 — **пелгаш тлесатто клоргера оьзган хьорзам** — сухожилие глубокого сгибателя пальцев



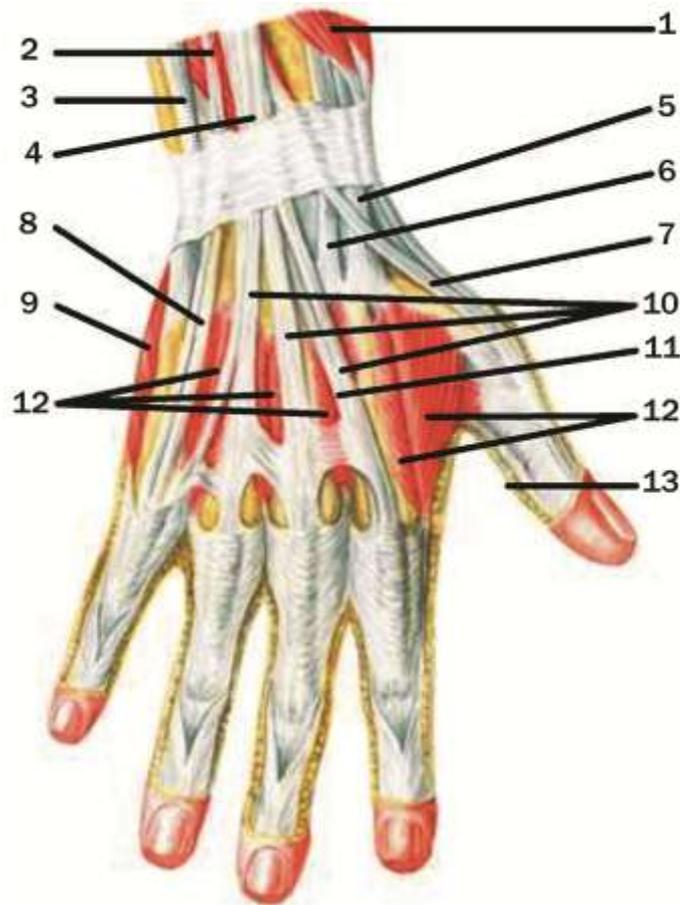

Сурт 108. Куьйган оьзгаш — мышцы кисти (тлехьашхара сурт):

1 — **куьйган нана-пелг хьаласатто йоца оьзг** — короткий разгибатель большого пальца кисти;

2 — **цлаза-пелг хьаласатто оьзг** — разгибатель мизинца;

3 — **билзиган члупхьяьрсехьяра хьаласатто оьзган хьорзам** — сухожилие локтевого разгибателя запястья;

4 — **пелгаш хьаласатторг** — разгибатель пальцев;

5 — **билзиган бупхьяьрсехьяра хьаласатту еха оьзган хьорзам** — сухожилие длинного лучевого разгибателя запястья;

6 — **билзиган бупхьяьрсехьяра хьаласатто йоца оьзган хьорзам** — сухожилие короткого лучевого разгибателя запястья;

7 — **куьйган нана-пелг хьаласатто еха оьзган хьорзам** — сухожилие длинного разгибателя большого пальца кисти;

8 — **цлаза-пелг хьаласаторган хьорзам** — сухожилие разгибателя мизинца;

9 — **цлаза-пелг длабуьгу оьзг** — мышца, отводящая мизинец;

10 — **пелгаш хьаласатторган хьорзам** — сухожилия разгибателя пальцев;

11 — **хьяжо-пелг хьаласатто оьзган хьорзам** — сухожилие разгибателя

указательного пальца;

12 — **даьлахкашна юкъара тлехъашхара оьзгаш** — дорсальные межкостные мышцы;

13 — **нана-плелг тлесатто еха оьзган хьорзам** — сухожилие длинного сгибателя большого пальца кисти



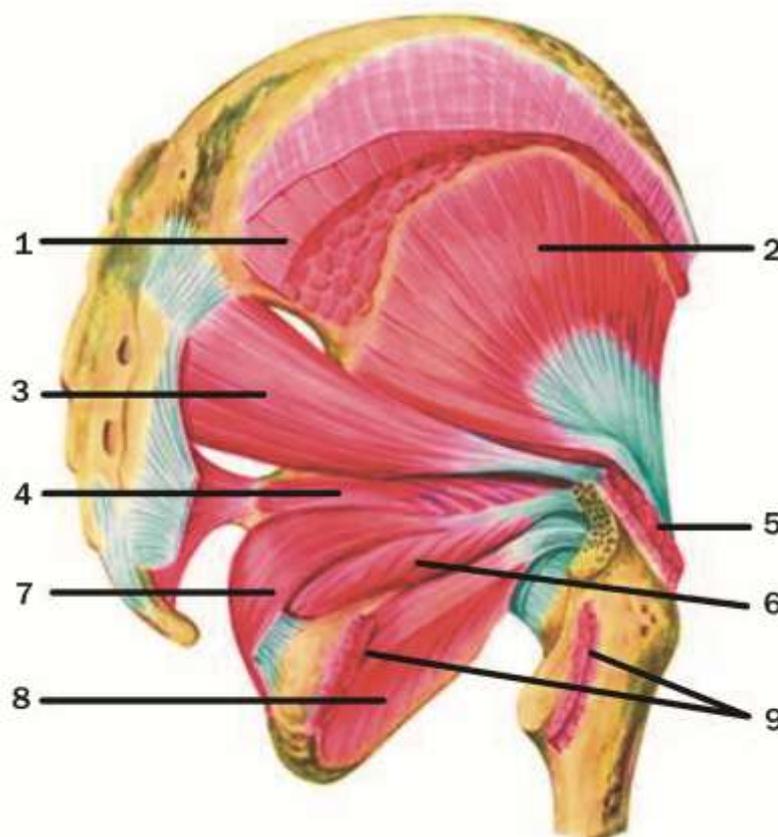

Сурт 109. Юхан оьзгаш — мышцы таза

(тлехъашхара сурт):

1 — **хонамаьлиган йоккха оьзг** — большая ягодичная мышца;

2 — **хонамаьлиган жима оьзг** — малая ягодичная мышца;

3 — **кхурах тера оьзг** — грушевидная мышца;

4 — **шолхаган лакхара оьзг** — верхняя близнецовая мышца;

5 — **юккъера хонамаьлиган оьзг** — средняя ягодичная мышца;

6 — **шолхаган лахара оьзг** — нижняя близнецовая мышца;

7 — **къовларан чохъара оьзг** — внутренняя запирающая мышца;

8 — **къовларан арахъара оьзг** — наружная запирающая мышца;

9 — **варен еаклов оьзг** — квадратная мышца бедра



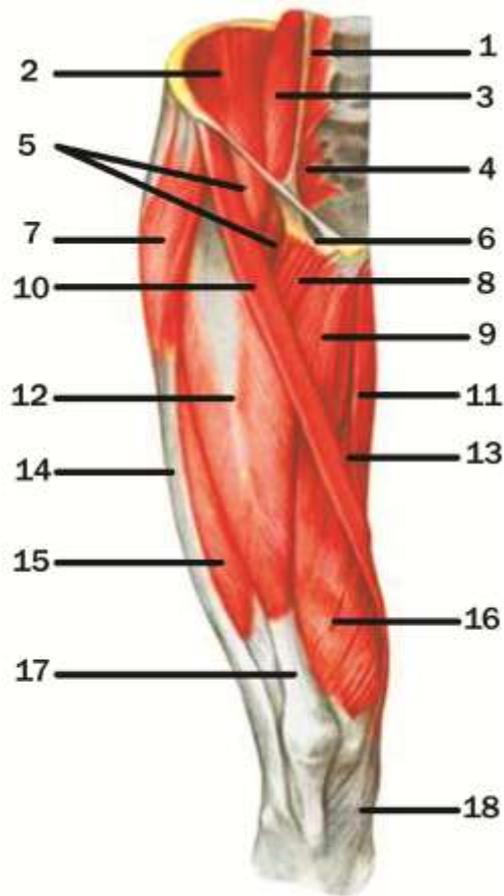

Сурт 110. Юхан а, варен а оьзгаш — мышцы таза и бедра (хьалхашхара сурт):

- 1 — хоттаршан жима оьзг — малая поясничная мышца;
- 2 — хонан оьзг — подвздошная мышца;
- 3 — хонан йоккха оьзг — большая поясничная мышца;
- 4 — кхурах тера оьзг — грушевидная мышца;
- 5 — хонан-хоттаршан оьзг — подвздошно-поясничная мышца;
- 6 — харапхенийн чо — сосудистая лакуна;
- 7 — варен шуьйра моьрдиг кловлу оьзг — мышца, натягивающая широкую фасцию бедра;
- 8 — раьгнаш йолу оьзг — гребешковая мышца;
- 9 — тлеяло еха оьзг — длинная приводящая мышца;
- 10 — тегархойн оьзг — портняжная мышца;
- 11 — юткъа оьзг — тонкая мышца;
- 12 — варен уггар еха нийса оьзг — самая длинная прямая мышца бедра;
- 13 — тлеяло йоккха оьзг — большая приводящая мышца;
- 14 — хонан-бунастаран некъ — подвздошно-большеберцовый тракт;
- 15 — варен йистехьара шуьйра оьзг — латеральная широкая мышца бедра;
- 16 — варен юккъехьара шуьйра оьзг — медиальная широкая мышца бедра;
- 17 — варен уггар еха нийса оьзган хьорзам — сухожилие самой длинной прямой мышцы бедра;
- 18 — тегархойн оьзган хьорзам — сухожилие портняжной мышцы



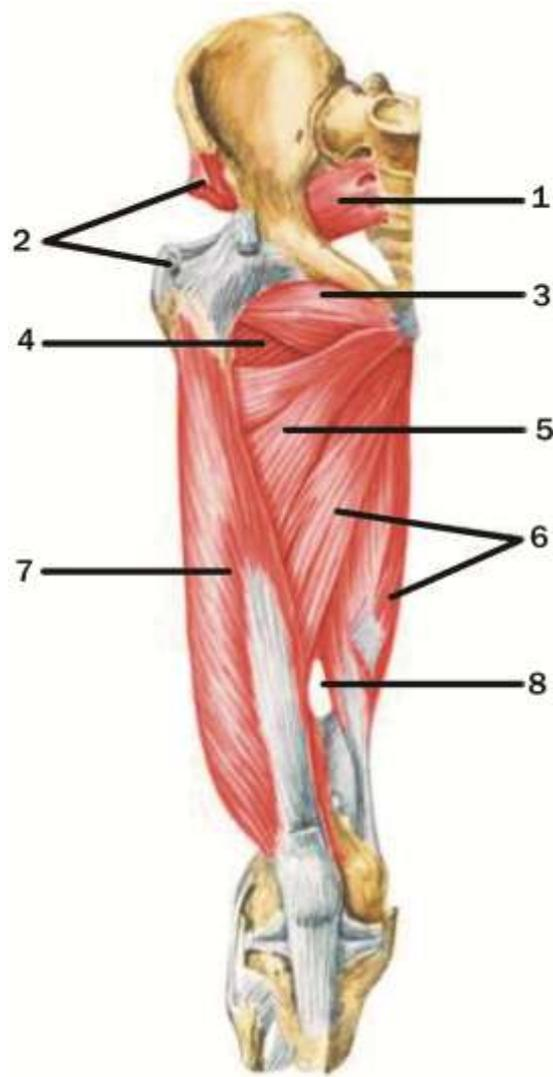

Сурт 111. Юхан а, варен а оьзгаш — мышцы таза и бедра (хьалхашхара сурт):

- 1 — кхурах тера оьзг — грушевидная мышца;
- 2 — хонамаьиган жима оьзг — малая ягодичная мышца;
- 3 — арахьара кьовларан оьзг — наружная запирающая мышца;
- 4 — биъ корта болу оьзг — четырехглавая мышца бедра;
- 5 — тӀеяло йоца оьзг — короткая приводящая мышца;
- 6 — тӀеяло йоккха оьзг — большая приводящая мышца;
- 7 — варен йистехьара шуьйра оьзг — латеральная широкая мышца бедра;
- 8 — тӀекхачо харш — приводящий канал



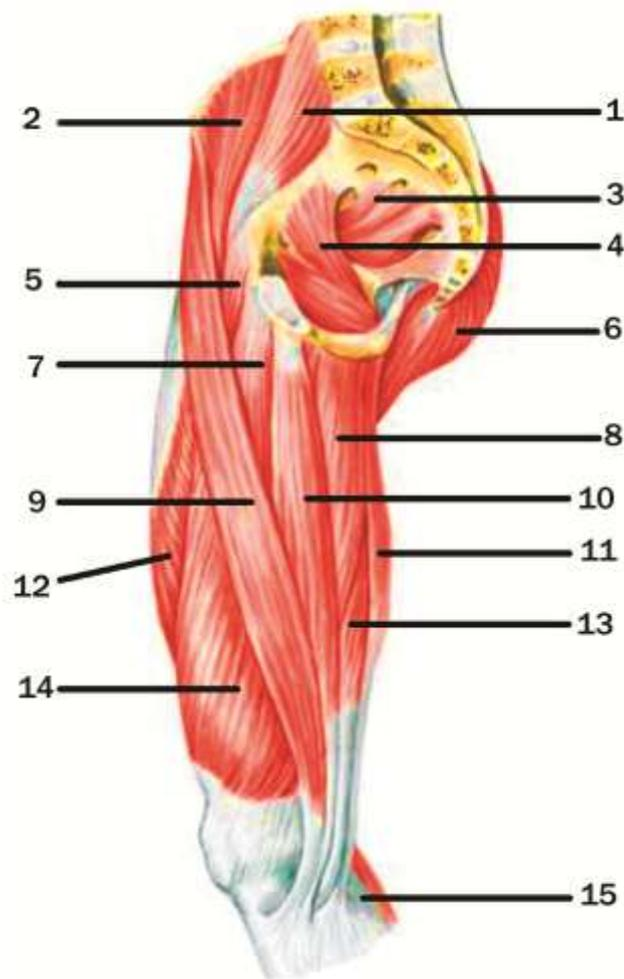

Сурт 112. Юхан а, варен а оьзгаш — мышцы таза и бедра (чохьа аглонан сурт):

- 1 — хонан йоккха оьзг — большая поясничная мышца;
- 2 — хонан оьзг — подвздошная мышца;
- 3 — кхурах тера оьзг — грушевидная мышца;
- 4 — чохьара кьовларан оьзг — внутренняя запирающая мышца;
- 5 — раьгнаш йолу оьзг — гребешковая мышца;
- 6 — хонамаьлиган йоккха оьзг — большая ягодичная мышца;
- 7 — тӀеяло еха оьзг — длинная приводящая мышца;
- 8 — тӀеяло йоккха оьзг — большая приводящая мышца;
- 9 — тегархойн оьзг — портняжная мышца;
- 10 — юткъа оьзг — тонкая мышца;
- 11 — ахъхьорзам йолу оьзг — полусухожильная мышца;
- 12 — варен уггар еха нийса оьзг — самая длинная прямая мышца бедра;
- 13 — ахпардонийн оьзг — полуперепончатая мышца;
- 14 — варен юккъехьара шуьйра оьзг — медиальная широкая мышца бедра;
- 15 — настарпхьидан оьзг — икроножная мышца



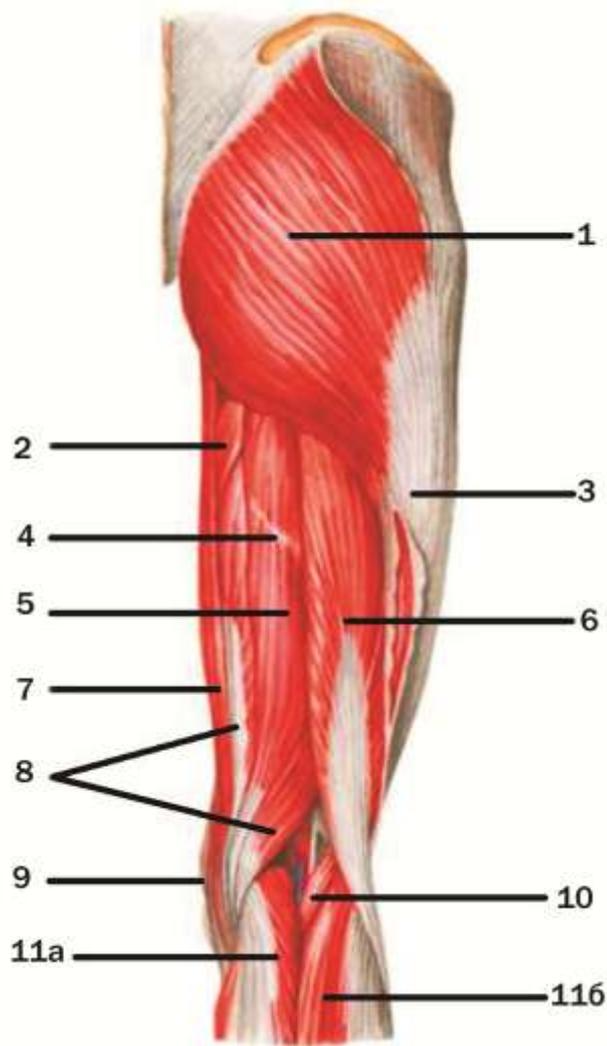

Сурт 113. Юхан а, варен а оьзгаш — мышцы таза и бедра (тлехъашхара сурт):

- 1 — хонан йоккха оьзг — большая ягодичная мышца;
- 2 — тлеляло йоккха оьзг — большая приводящая мышца;
- 3 — хонан-бунастаран некъ — подвздошно-большеберцовый тракт;
- 4 — ахъхьорзаман оьзган хьорзаман тлай — сухожильная перемычка полусухожильной мышцы;
- 5 — ахъхьорзаман оьзг — полусухожильная мышца;
- 6 — варен ши корта болу оьзг — двуглавая мышца бедра;
- 7 — юткъа оьзг — тонкая мышца;
- 8 — ахпардонийн оьзг — полуперепончатая мышца;
- 9 — тегархойн оьзг — портняжная мышца;
- 10 — айран оьзг — подошвенная мышца;
- 11 — настарпхьидан оьзг: а) юккъехъара корта, б) йистехъара корта — икроножная мышца: а) медиальная головка, б) латеральная головка



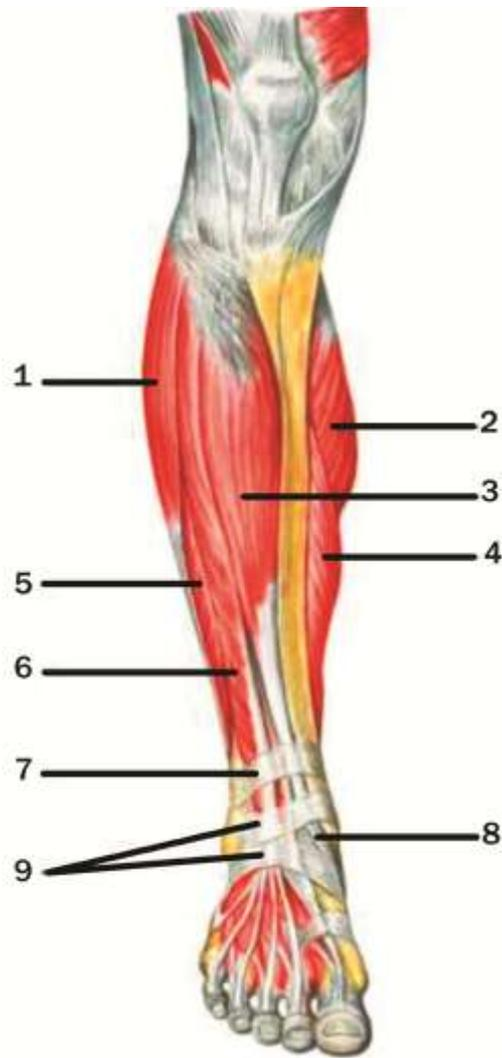

Сурт 114. Настаран оьзгаш — мышцы голени

(хьалхашхара сурт):

- 1 — **чунастаран еха оьзг** — длинная малоберцовая мышца;
- 2 — **настарпхьидан юккъехьара корта** — медиальная головка икроножной мышцы;
- 3 — **хьалхара бунастаран оьзг** — передняя большеберцовая мышца;
- 4 — **члерах тера оьзг** — камбаловидная мышца;
- 5 — **чунастаран йоца оьзг** — короткая малоберцовая мышца;
- 6 — **плелгийн хьаласатто еха оьзг** — длинный разгибатель пальцев;
- 7 — **лакхара хьаласатторгийн сацорг** — верхний удерживатель разгибателей;
- 8 — **бунастаран оьзган хьалхара хьорзам** — сухожилие передней большеберцовой мышцы;
- 9 — **лахара хьаласатторгийн сацорг** — нижний удерживатель разгибателей



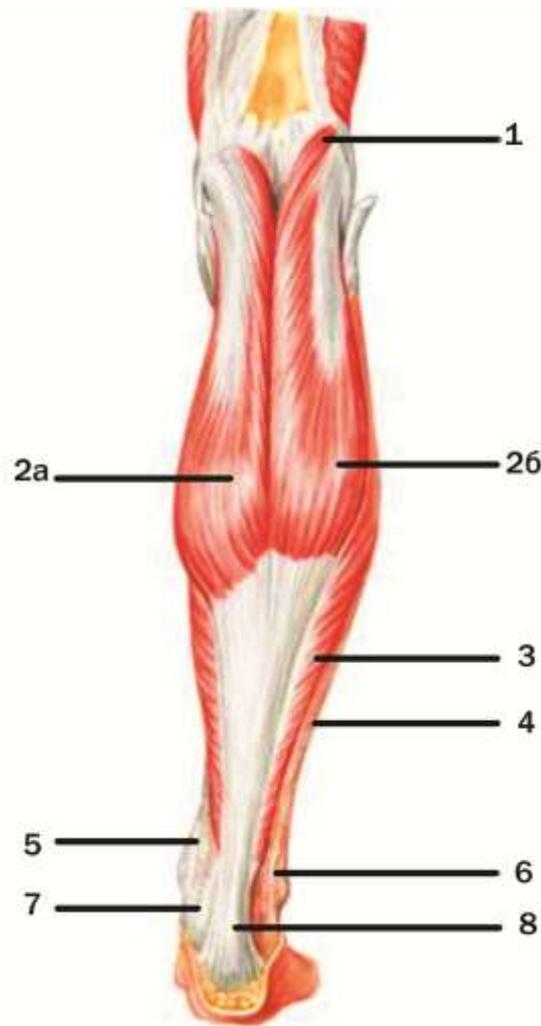

Сурт 115. Настаран оьзгаш — мышцы голени

(тлехъашхара сурт):

- 1 — айран оьзг — подошвенная мышца;
- 2 — настарпхьидан оьзг: а) юккъехъара корта — б) йистехъара корта — икроножная мышца: а) медиальная головка, б) латеральная головка;
- 3 — члерах тера оьзг — камбаловидная мышца;
- 4 — настаран моьрдиг — фасция голени;
- 5 — бунастаран тлехъара оьзган хьорзам — сухожилие задней большеберцовой мышцы;
- 6 — чунастаран еха оьзган хьорзам — сухожилие длинной малоберцовой мышцы;
- 7 — плелгийн тлесатто еха оьзган хьорзам — сухожилие длинного сгибателя пальцев;
- 8 — клажин хьорзам — пяточное сухожилие (сухожилие Ахилла)



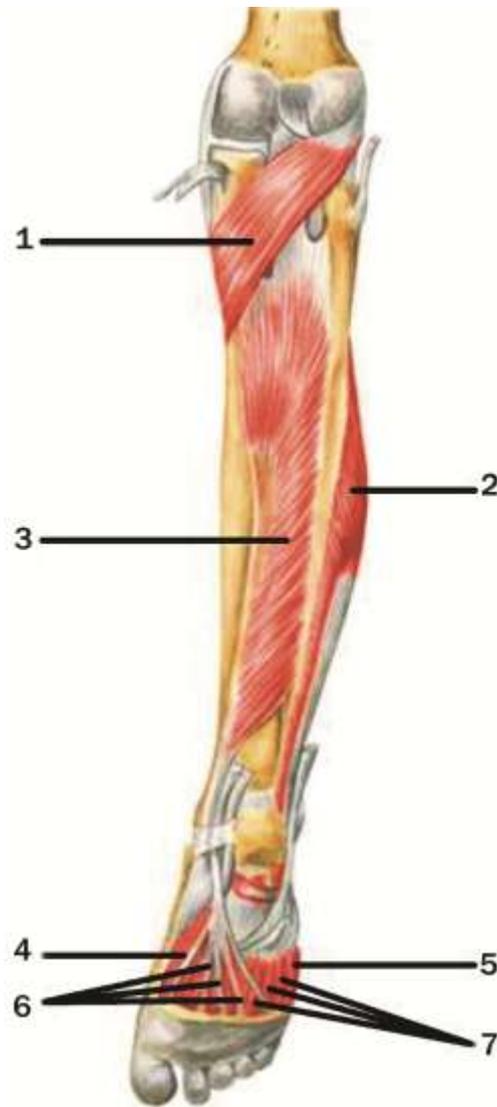

Сурт 116. На старан а, когана оьзгаш — мышцы голени и стопы (тлехъашхара сурт):

- 1 — гоьла клелара оьзг — подколенная мышца;
- 2 — члунастаран йоца оьзг — короткая малоберцовая мышца;
- 3 — бунастаран тлехъара оьзг — задняя большеберцовая мышца;
- 4 — коган нана-плелган йоца тлесатто оьзг — короткий сгибатель большого пальца стопы;
- 5 — коган цлаза-плелган тлесатто оьзг — короткий сгибатель мизинца стопы;
- 6 — плелгаш тлесатто еха оьзган хьорзам — сухожилия длинного сгибателя пальцев;
- 7 — даьлахкаш юккьера оьзгаш — межкостные мышцы



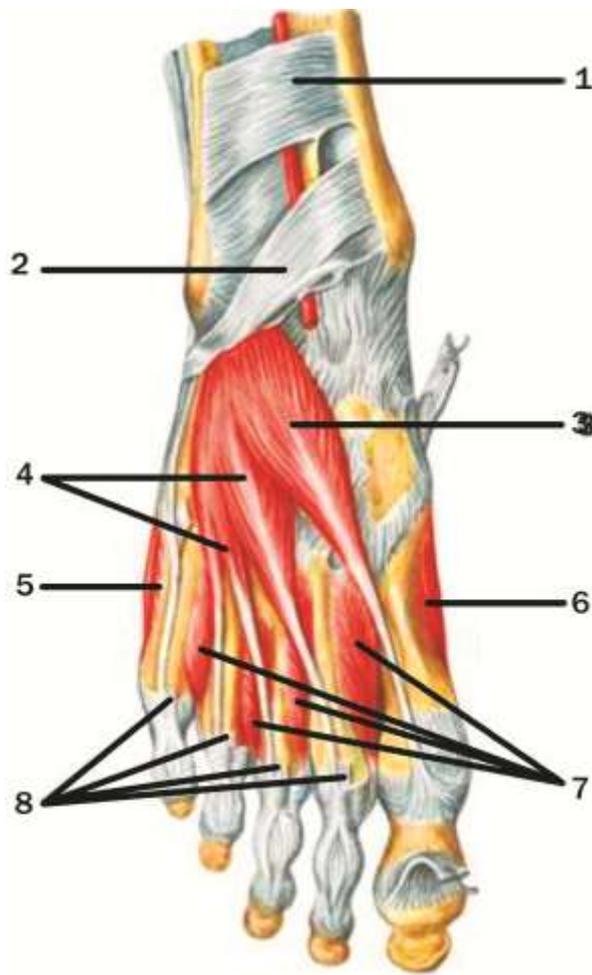

Сурт 117. Коган оьзгаш — мышцы стопы

(тлехъашхара сурт):

- 1 — хьаласатторгийн лакхара сацорг — верхний удерживатель разгибателей;
- 2 — хьаласатторгийн лахара сацорг — нижний удерживатель разгибателей;
- 3 — коган нана-пелган йоца хьаласатто оьзг — короткий разгибатель большого пальца стопы;
- 4 — пелгаш хьаласатто йоца оьзг — короткий разгибатель пальцев;
- 5 — коган цлаза-пелг длабуьгу оьзг — мышца, отводящая мизинец стопы;
- 6 — коган нана-пелг длабуьгу оьзг — мышца, отводящая большой палец стопы;
- 7 — даьлахкашна юккьера тлехъашхара оьзг — дорсальные межкостные мышцы;
- 8 — пелгаш хьаласатто еха оьзган хьорзам — сухожилия длинного разгибателя пальцев



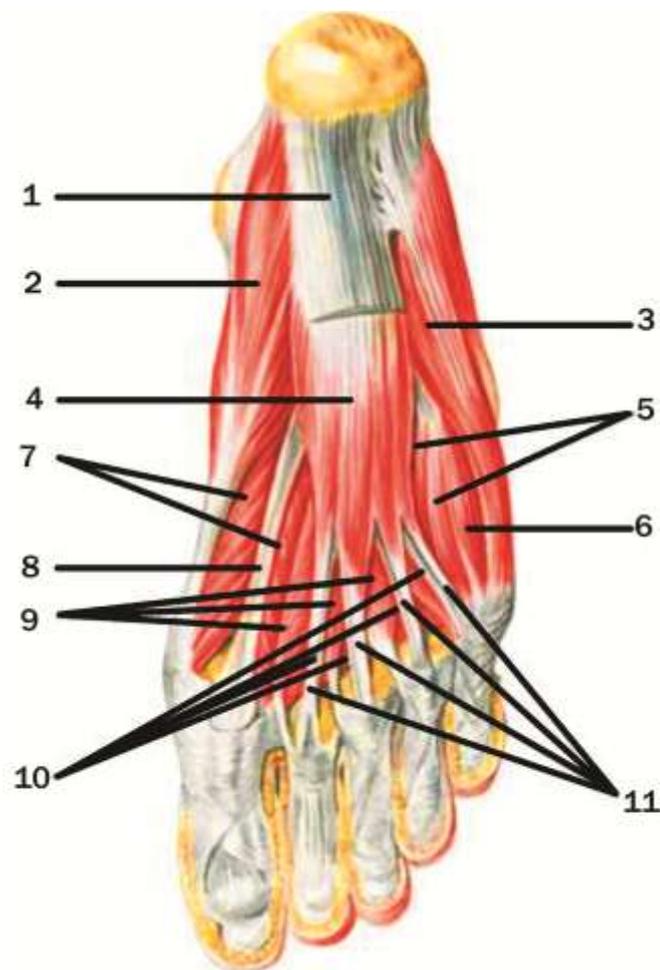

Сурт 118. Коган оъзгаш — мышцы стопы

(айран тлехуле):

- 1 — айран члапхьорзам — подошвенный апоневроз;
- 2 — коган нана-плелг длабуьгу оъзг — мышца, отводящая большой палец стопы;
- 3 — коган цлаза-плелг длабуьгу оъзг — мышца, отводящая мизинец стопы;
- 4 — плелгаш тлесатто йоца оъзг — короткий сгибатель пальцев;
- 5 — айрехъара даьлахкашна юккъера оъзгаш — подошвенные межкостные мышцы;
- 6 — коган цлаза-плелг тлесатто йоца оъзг — короткий сгибатель мизинца стопы;
- 7 — коган нана-плелг тлесатто йоца оъзг — короткий сгибатель большого пальца стопы;
- 8 — нана-плелган еха тлесатторган хьорзам — сухожилие длинного сгибателя большого пальца;
- 9 — нлаьних тера оъзг — червеобразные мышцы;
- 10 — плелгийн тлесатторган еха хьорзам — сухожилия длинного сгибателя пальцев;
- 11 — плелгаш тлесатторган йоца оъзган хьорзам — сухожилия короткого сгибателя пальцев



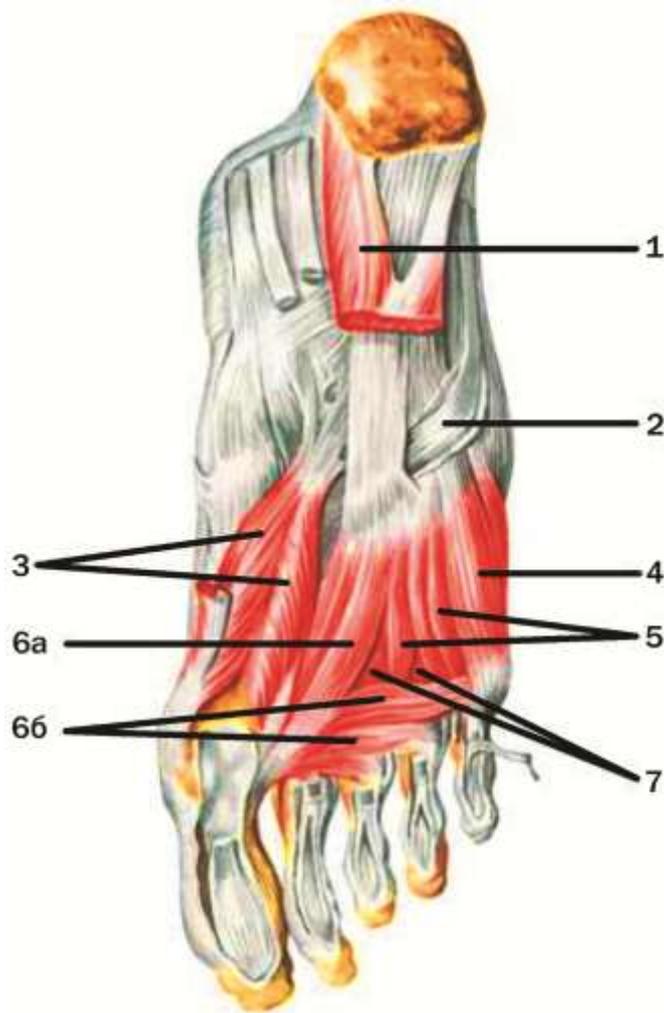

Сурт 119. Коган оьзгаш — мышцы стопы

(айран тлехуле):

- 1 — айран еаклов оьзг — квадратная мышца подошвы;
- 2 — чунастаран еха оьзг — длинная малоберцовая мышца;
- 3 — коган нана-плелг тлесатто йоца оьзг — короткий сгибатель большого пальца стопы;
- 4 — коган цлаза-плелг тлесатто йоца оьзг — короткий сгибатель мизинца стопы;
- 5 — айрехъара даьлахкашна юккъера оьзгаш — подошвенные межкостные мышцы;
- 6 — коган нана-плелг тлебало оьзг: а) пурх корта, б) лач корта — мышца, приводящая большой палец стопы: а) поперечная головка, б) косая головка;
- 7 — тлехъашхара даьлахкашна юккъера оьзгаш — дорсальные межкостные мышцы



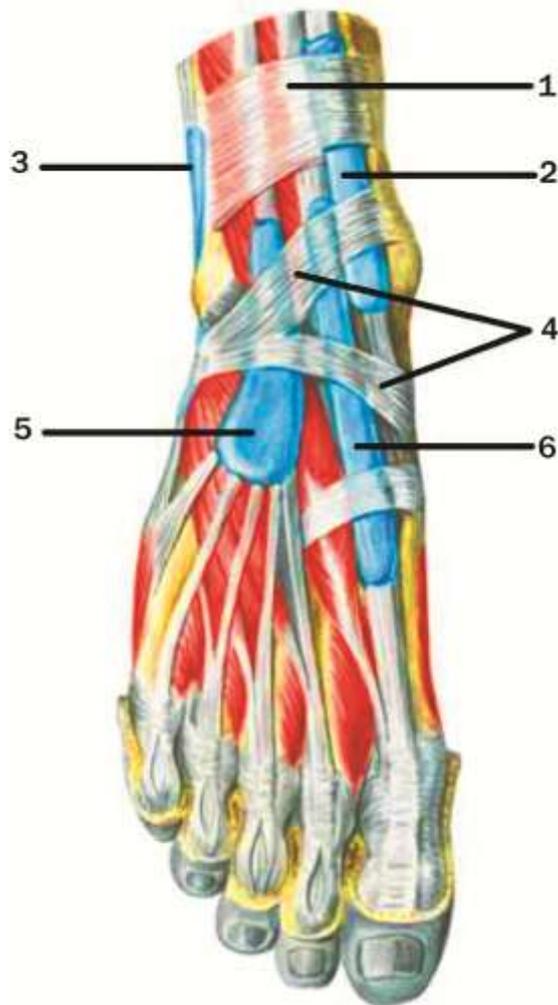

Сурт 120. Коган хьорзамийн чухтанаш — влагалище сухожилий стопы (тлехъашхара тлехуленан сурт):

- 1 — хьаласатторгийн лакхара сацорг — верхний удерживатель разгибателей;
- 2 — бунастаран хьалхара оьзган хьорзаман чухта — влагалище сухожилия передней большеберцовой мышцы;
- 3 — чунастаран оьзгийн юкъяра чухта — общее влагалище малоберцовых мышц;
- 4 — хьаласатторгийн лахара сацорг — нижний удерживатель разгибателей;
- 5 — коган пелгийн еха хьаласатторгийн хьорзамийн чухта — влагалище сухожилий длинного разгибателя пальцев стопы;
- 6 — коган нана-пелган еха хьаласатторган чухта — влагалище сухожилия длинного разгибателя большого пальца стопы



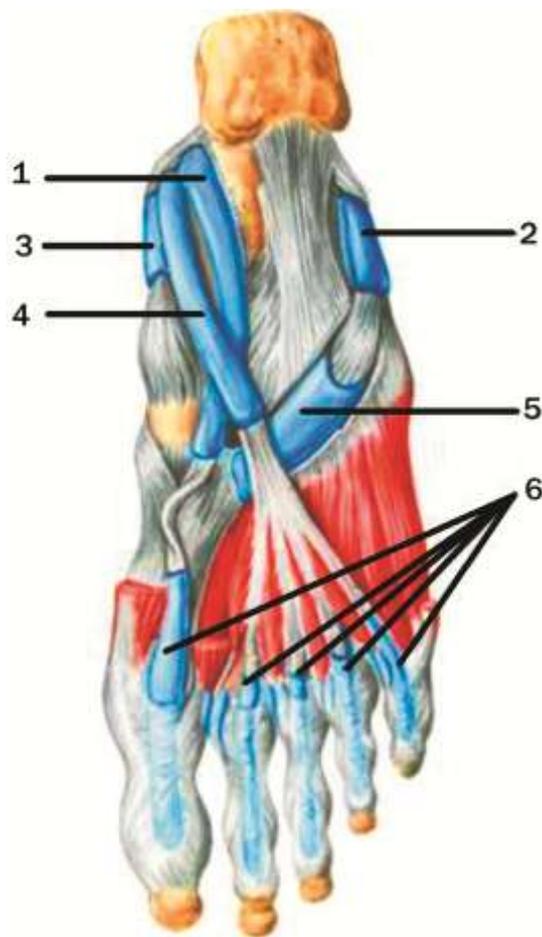

Сурт 121. Коган хьорзамийн чухтанаш, влагалище сухожилий стопы (айран тлехуле сурт):

- 1 — коган нана-пелган еха тлесатторган хьорзаман чухта — синовиальное влагалище сухожилия длинного сгибателя большого пальца стопы;
- 2 — чунастаран озгийн юкъяра чухта — общее влагалище малоберцовых мышц;
- 3 — бунастаран озган тлехъара хьорзаман чухта — влагалище сухожилия задней большеберцовой мышцы;
- 4 — коган еха тлесатторган хьорзаман чухта — влагалище сухожилий длинного сгибателя стопы;
- 5 — чунастаран еха озган хьорзаман чухта — влагалище сухожилия длинной малоберцовой мышцы;
- 6 — коган пелгийн хьорзамийн чухта — влагалища сухожилий пальцев стопы

**IV ДАКЪА
КХАЧА ОХЬУ КЪЕП
ПИЩЕВАРИТЕЛЬНАЯ СИСТЕМА**



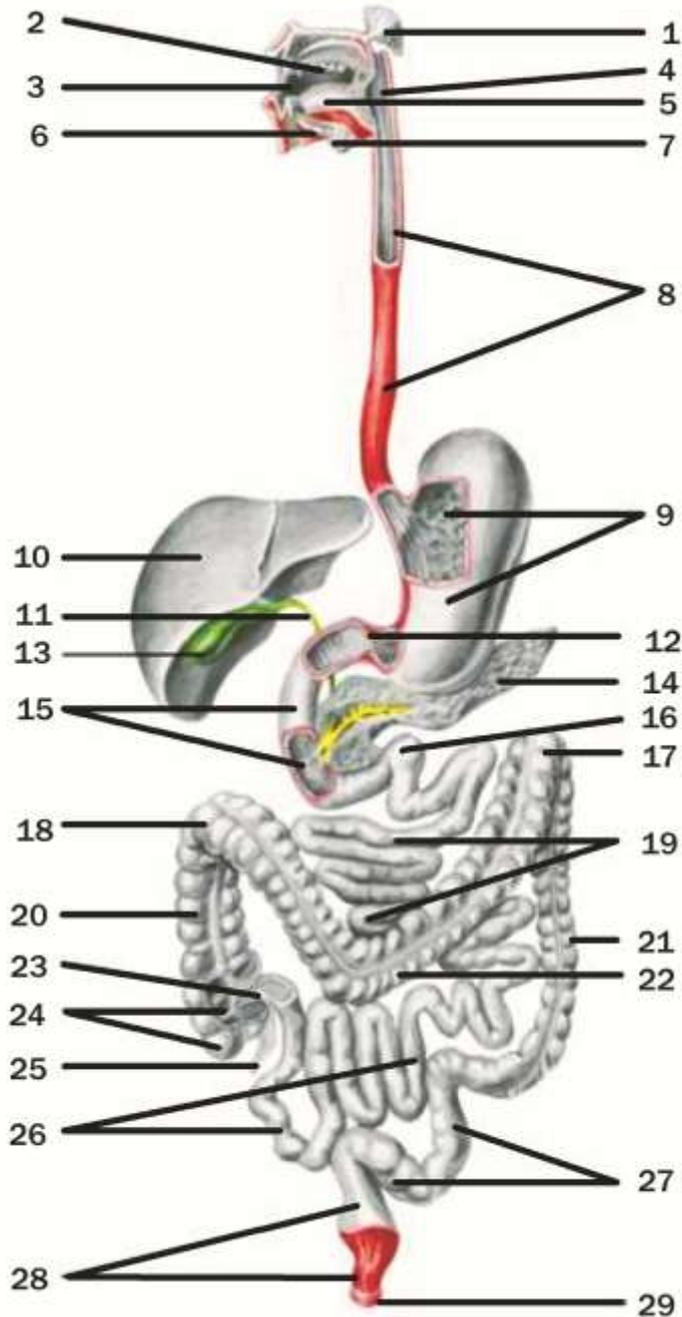

Сурт 122. Кхача охьу чарх — пищеварительный аппарат:

- 1 — **лергаюххера Ийдарг** — околоушная железа;
- 2 — **цегаш** — зубы;
- 3 — **баганан хара** — полость рта;
- 4 — **лаг** — глотка;
- 5 — **мотт** — язык;
- 6 — **метта клелара Ийдарг** — подъязычная железа;
- 7 — **салаз клелара Ийдарг** — поднижнечелюстная железа;
- 8 — **тледа къамкъарг** — пищевод;
- 9 — **хьер** — желудок;
- 10 — **долах** — печень;
- 11 — **долахан юкъара стиман пха** — общий желчный проток;
- 12 — **хьерайоьхъан готте** — сжиматель (сфинктер) привратника;
- 13 — **стиман ахарг** — сжелчный пузырь;
- 14 — **наб** — поджелудочная железа;
- 15 — **голайоьхъ** — двенадцатиперстная кишка;
- 16 — **йоьхъгоьлан Iункар сеттина гола** — крутой изгиб двенадцатиперстной кишки;
- 17 — **дейоьхъан аьрру гола** — левый изгиб ободочной кишки;
- 18 — **дейоьхъан аьтту гола** — правый изгиб ободочной кишки;
- 19 — **оза йоьхъ** — тощая кишка;
- 20 — **хьаладоьду дейоьхъ** — восходящая ободочная кишка;
- 21 — **охьадоьду дейоьхъ** — нисходящая ободочная кишка;
- 22 — **пурх дейоьхъ** — поперечная ободочная кишка;
- 23 — **хонан-къора чоькъовлург** — илеоцекальный клапан;
- 24 — **къора йоьхъ** — слепая кишка;
- 25 — **сов йоьхъ** — аппендикс;
- 26 — **хонан йоьхъ** — подвздошная кишка;
- 27 — **сеттина дейоьхъ** — сигмовидная ободочная кишка;
- 28 — **дамагI** — прямая кишка;
- 29 — **дамагIан араьхара гоьта** — наружный сжиматель заднего прохода



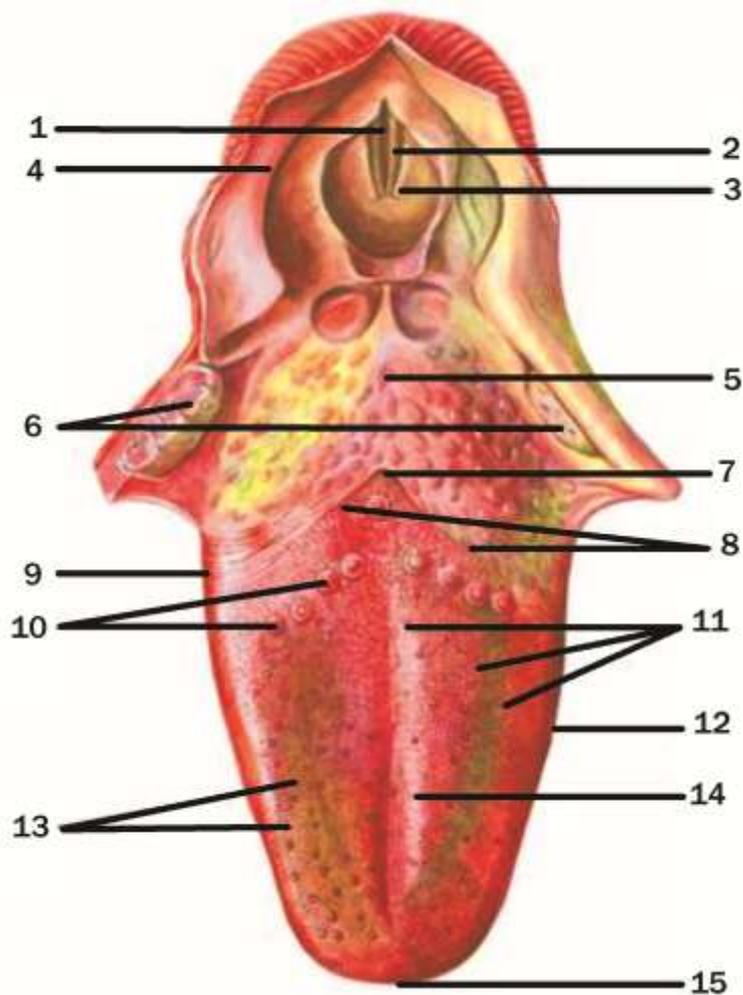

Сурт 123. Мотт — язык:

- 1 — **озан херо** — голосовая щель;
- 2 — **озан хебар** — голосовая складка;
- 3 — **бертиган хебар** — складка преддверия;
- 4 — **чада-логанегларан хебар** — черпалонадгортанная складка;
- 5 — **меттан орам** — корень языка;
- 6 — **стигалан дегахелаш** — небные миндалины;
- 7 — **меттан къора Iуьрг** — слепое отверстие языка;
- 8 — **дозанан харш** — пограничная бороздка;
- 9 — **глах тера зуьмалгаш** — листовидные сосочки;
- 10 — **гонаха вал болу зуьмалгаш** — сосочки, окруженные валом;
- 11 — **нускалх тера зуьмалгаш** — грибовидные сосочки;
- 12 — **меттан дегI** — корпус языка;
- 13 — **тех тера зуьмалгаш** — нитевидные сосочки;
- 14 — **меттан букъ** — спинка языка;
- 15 — **меттан буьхьиг** — верхушка языка



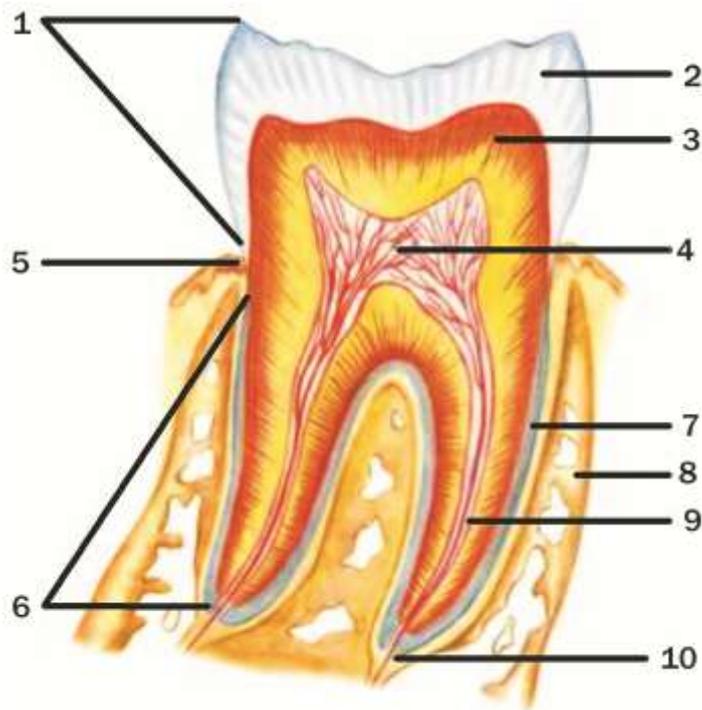

Сурт 124. Церган дlахlоттам — строение зуба:

- 1 — **церган ботт** — коронка зуба;
- 2 — **церган чкъуъриг** — эмаль;
- 3 — **церган дилха** — дентин;
- 4 — **церган тlум** — пульпа зуба;
- 5 — **церган лаг** — шейка зуба;
- 6 — **церган орам** — корень зуба;
- 7 — **церган гlоргла** — цемент;
- 8 — **церг-кlаг** — альвеола;
- 9 — **церган ораман харш** — канал корня зуба;
- 10 — **церган ораман буъххъера lуърг** — отверстие верхушки корня зуба



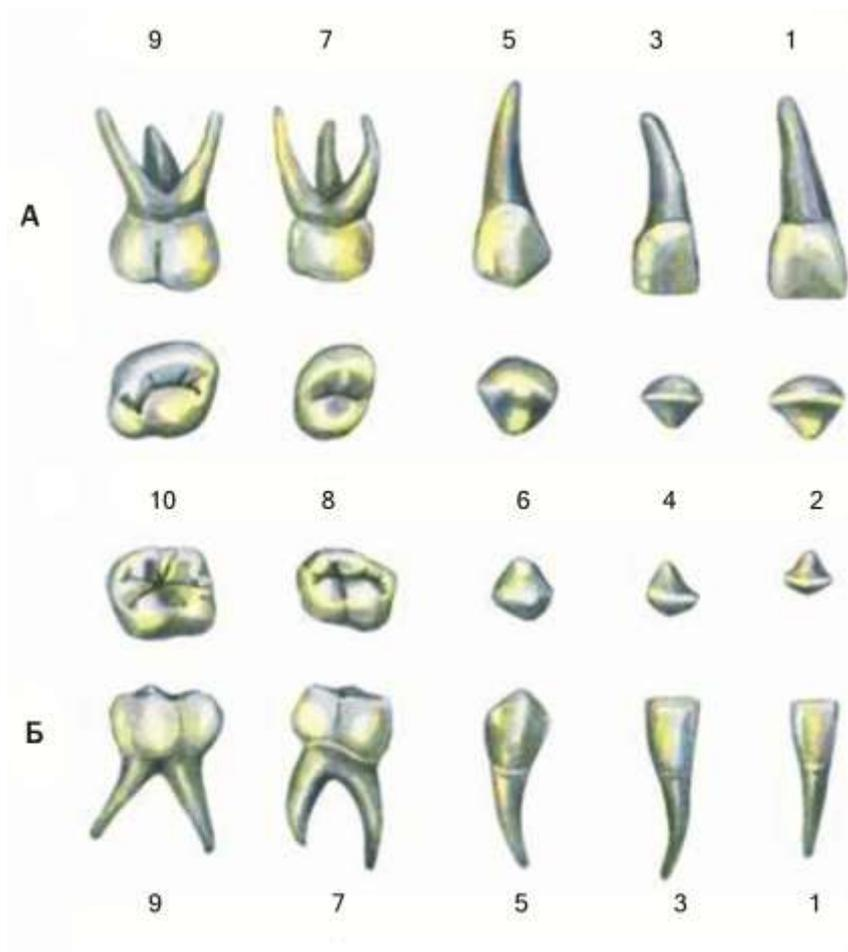

Сурт 125. Гацеш (хорцу цергаш) — молочные зубы:

А — лакхара мочхалан цергаш; Б — лахара мочхалан цергаш:

1 — юккъера церган арахъара тӀехуле — лицевая поверхность медиального резца;

2 — юккъера церган хадо йист — режущий край медиального резца;

3 — йистера церган хьалхара тӀехуле — лицевая поверхность латерального резца;

4 — йистера церган хадо йист — режущий край латерального резца;

5 — кӀомсаран арахъара тӀехуле — лицевая поверхность клыка;

6 — кӀомсаран хадо йист — режущий край клыка;

7 — хьалхарчу кхелан арахъара йист — лицевая поверхность первого большого коренного;

8 — хьалхарчу кхелан ловшаран тӀехуле — жевательная поверхность первого большого коренного;

9 — шолгӀачу кхелан арахъара тӀехуле — лицевая поверхность второго большого коренного;

10 — шолгӀачу кхелан ловшаран тӀехуле — жевательная поверхность второго большого коренного



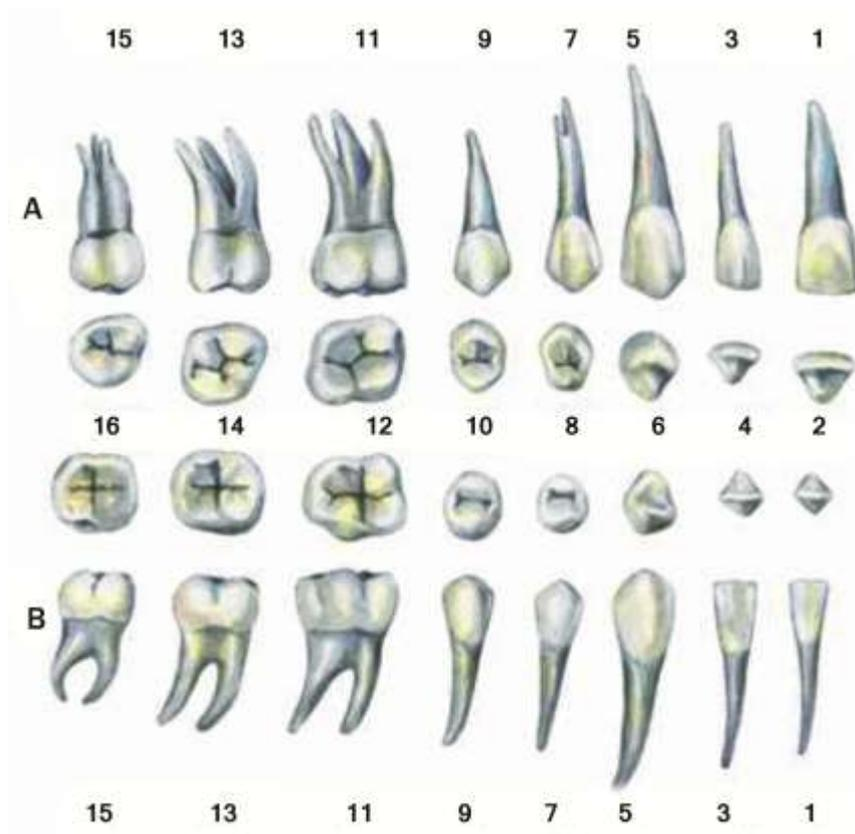

Сурт 126. Хаърцина цергаш — постоянные зубы:

А — лакхара мочхалан; **Б** — лахара мочхалан:

- 1 — юккъера церган арахъара тӀехуле — лицевая поверхность медиального резца;
- 2 — юккъера церган хадо йист — режущий край медиального резца;
- 3 — йистера церган хьалхара тӀехуле — лицевая поверхность латерального резца;
- 4 — йистера церган хадо йист — режущий край латерального резца;
- 5 — кӀомсаран арахъара тӀехуле — лицевая поверхность клыка;
- 6 — кӀомсаран хадо йист — режущий край клыка;
- 7 — хьалхарчу пхьаьрцерган арахъара йист — лицевая поверхность первого малого коренного;
- 8 — хьалхарчу пхьаьрцерган ювшаран тӀехуле — жевательная поверхность первого малого коренного;
- 9 — шолгӀачу пхьаьрцерган арахъара йист — лицевая поверхность второго малого коренного;
- 10 — шолгӀачу пхьаьрцерган ювшаран тӀехуле — жевательная поверхность второго малого коренного;
- 11 — хьалхарчу кхелан арахъара йист — лицевая поверхность первого большого коренного;
- 12 — хьалхарчу кхелан ювшаран тӀехуле — жевательная поверхность первого большого коренного;
- 13 — шолгӀачу кхелан арахъара тӀехуле — лицевая поверхность второго большого коренного;

14 — **шолгіачу кхелан Іовшаран тіехуле** — жевательная поверхность второго большого коренного;

15 — **кхоалгіачу кхелан арахъара тіехуле** — лицевая поверхность третьего большого коренного;

16 — **кхоалгіачу кхелан Іовшаран тіехуле** — жевательная поверхность третьего большого коренного



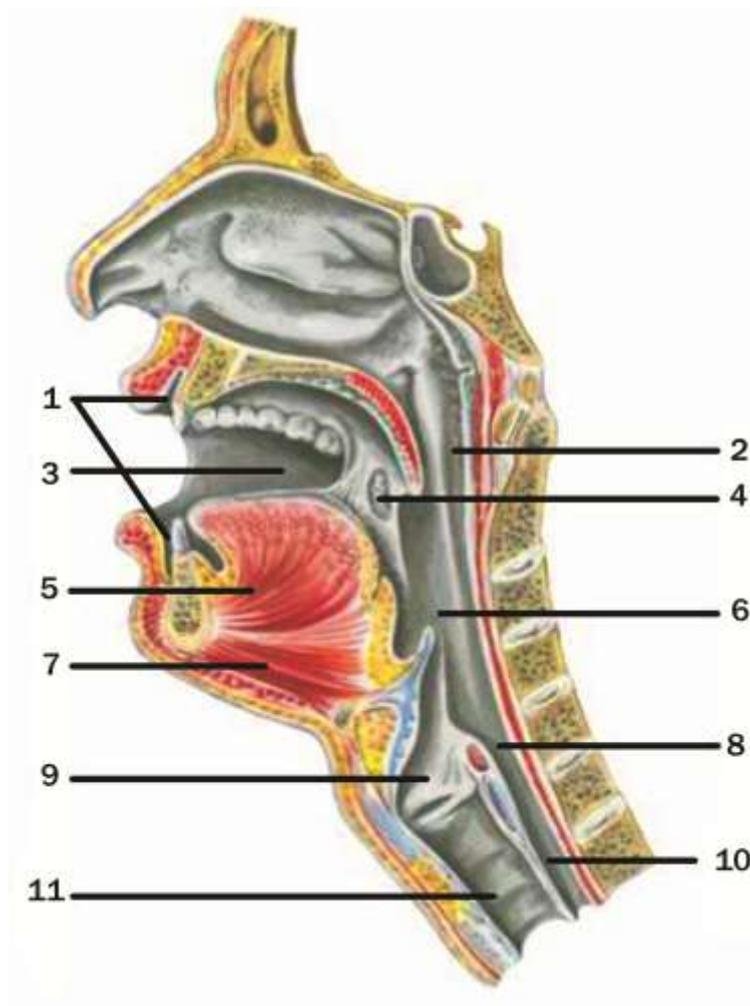

Сурт 127. Логан хара — полость глотки:

- 1 — баганан бертиг — преддверие рта;
- 2 — логан меран дакъа (мералаг) — носовая часть глотки (носоглотка);
- 3 — баганан хара — полость рта;
- 4 — стигалан дегакхел — небная миндалина;
- 5 — члениган-меттан оьзг — подбородочно-язычная мышца;
- 6 — логан баганан дакъа — ротовая часть глотки;
- 7 — члениган-шалгонан оьзг — подбородочно-подъязычная мышца;
- 8 — логан екъа къамкъарган дакъа — гортанная часть глотки;
- 9 — логашад — гортань;
- 10 — тледа къамкъарг — пищевод;
- 11 — екъа къамкъарг — трахея



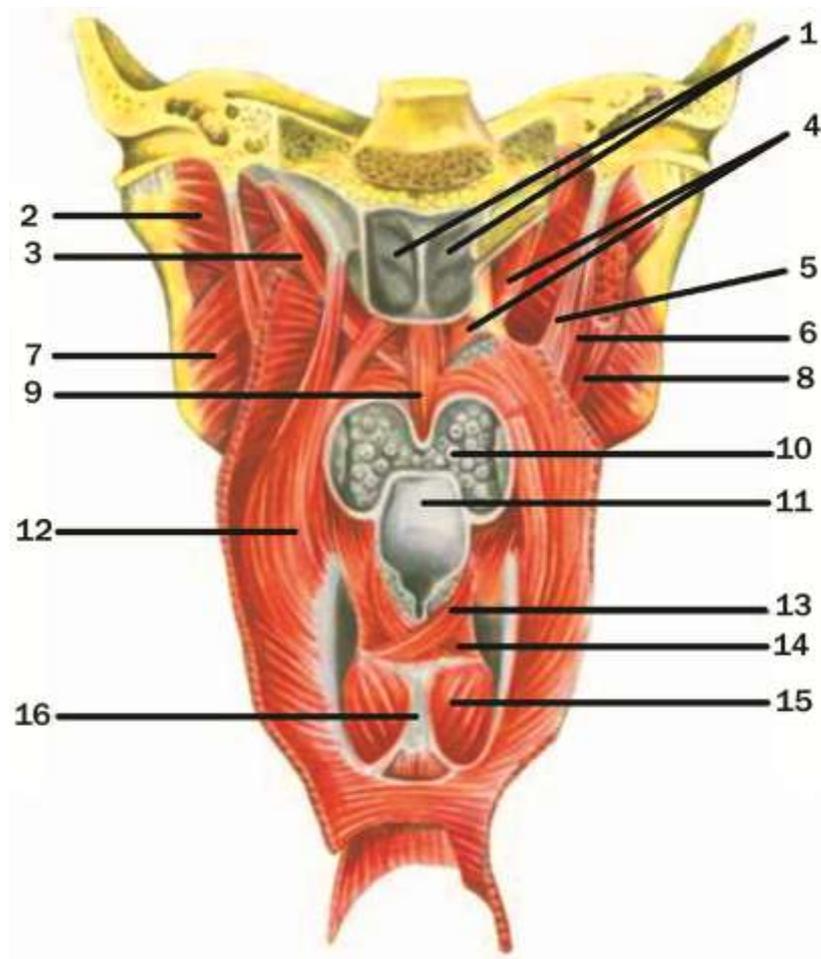

Сурт 128. Логан оьзгаш — мышцы глотки:

- 1 — меран тлехъара луьргаш — хоаны;
- 2 — тламтера йистехъара оьзг — латеральная крыловидная мышца;
- 3 — стигалан кирхъа ойу оьзг — мышца, поднимающая небную занавеску;
- 4 — стигалан кирхъа дулу оьзг — мышца, напрягающая небную занавеску;
- 5 — юн-пханаран оьзг — шилоглоточная мышца;
- 6 — юн-шалгонан оьзг — шилоподъязычная мышца;
- 7 — тламтера юккъехъара оьзг — медиальная крыловидная мышца;
- 8 — ши ге долу оьзг — двубрюшная мышца;
- 9 — кледа стигалан тилдиг — небный язычок;
- 10 — меттан орам — корень языка;
- 11 — логанеглар — надгортанник;
- 12 — стигалан-логан оьзг — небно-глоточная мышца;
- 13 — чадатера раз оьзг — косая черпаловидная мышца;
- 14 — чадатера пурх оьзг — поперечная черпаловидная мышца;
- 15 — мухлар-чадатера оьзг — задняя перстнечерпаловидная мышца;
- 16 — мухлартера оьзг — перстневидный хрящ



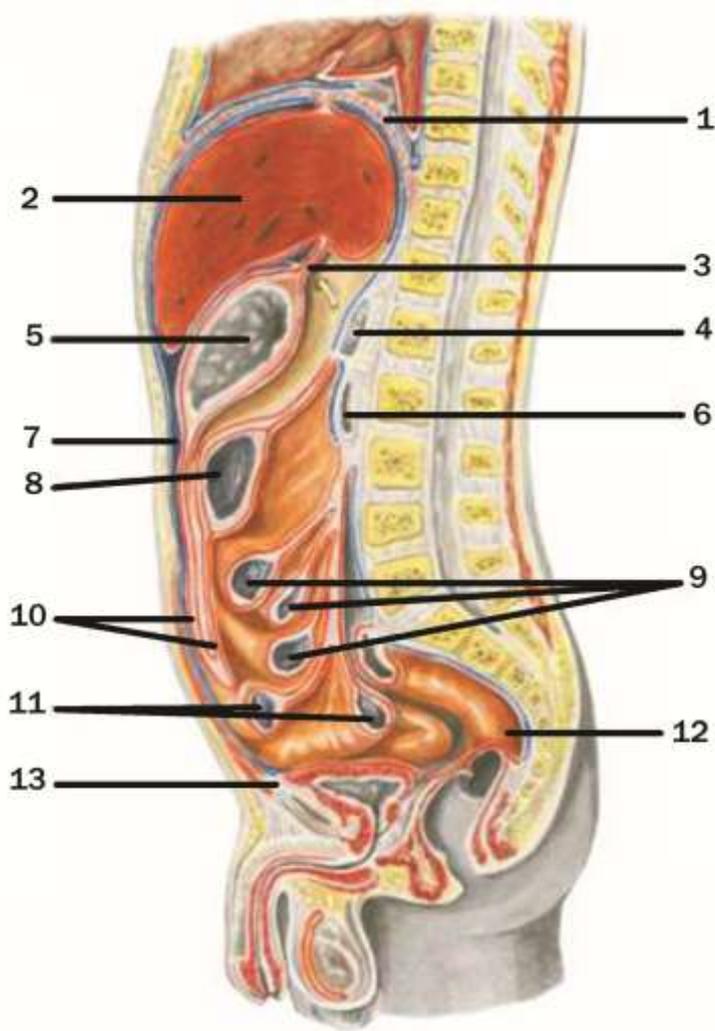

Сурт 129. Морд — брюшина:

- 1 — **оъз** — диафрагма;
- 2 — **долах** — печень;
- 3 — **жима мохь-тӀоърмиг** — малый сальник;
- 4 — **наб** — поджелудочная железа;
- 5 — **хьер** — желудок;
- 6 — **голайоьхь** — двенадцатиперстная кишка;
- 7 — **мордан чоь** — полость брюшины;
- 8 — **пурх дейоьхь** — поперечная ободочная кишка;
- 9 — **оза йоьхь** — тощая кишка;
- 10 — **моллин куй** — большой сальник;
- 11 — **хонан йоьхь** — подвздошная кишка;
- 12 — **дамагӀ** — прямая кишка;
- 13 — **ге мордан тӀехьара яьссалла** — позадивисцеральное пространство



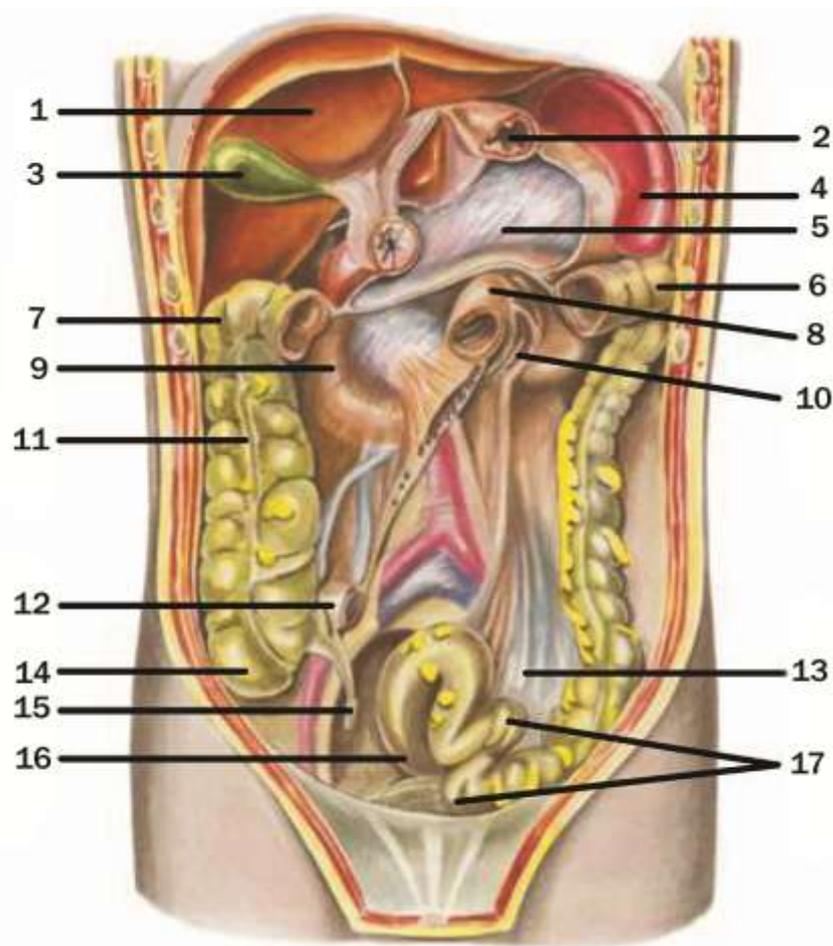

Сурт 130 . Ген чьн воканаш — органы брюшной полости:

- 1 — **долах** — печень;
- 2 — **хьер** — желудок;
- 3 — **стиман ахкарг** — желчный пузырь;
- 4 — **лонжар** — селезенка;
- 5 — **наб** — поджелудочная железа;
- 6 — **дейохъан аьрру гола** — левый изгиб ободочной кишки;
- 7 — **дейохъан аьтту гола** — правый изгиб ободочной кишки;
- 8 — **йохъгоьлан лакхара гола** — верхний изгиб двенадцатиперстной кишки;
- 9 — **йохъгоьлан иллалан кеп** — рельеф двенадцатиперстной кишки;
- 10 — **йохъгоьлан хьаладьоду дакъа** — восходящая часть двенадцатиперстной кишки;
- 11 — **хьаладьоду дейохъ** — восходящая ободочная кишка;
- 12 — **хонан йохъ** — подвздошная кишка;
- 13 — **сеттина йохъан гола** — брыжейка сигмовидной кишки;
- 14 — **къора йохъ** — слепая кишка;
- 15 — **сов йохъ** — аппендикс;
- 16 — **дамагI** — прямая кишка;
- 17 — **сеттина йохъ** — сигмовидная ободочная кишка



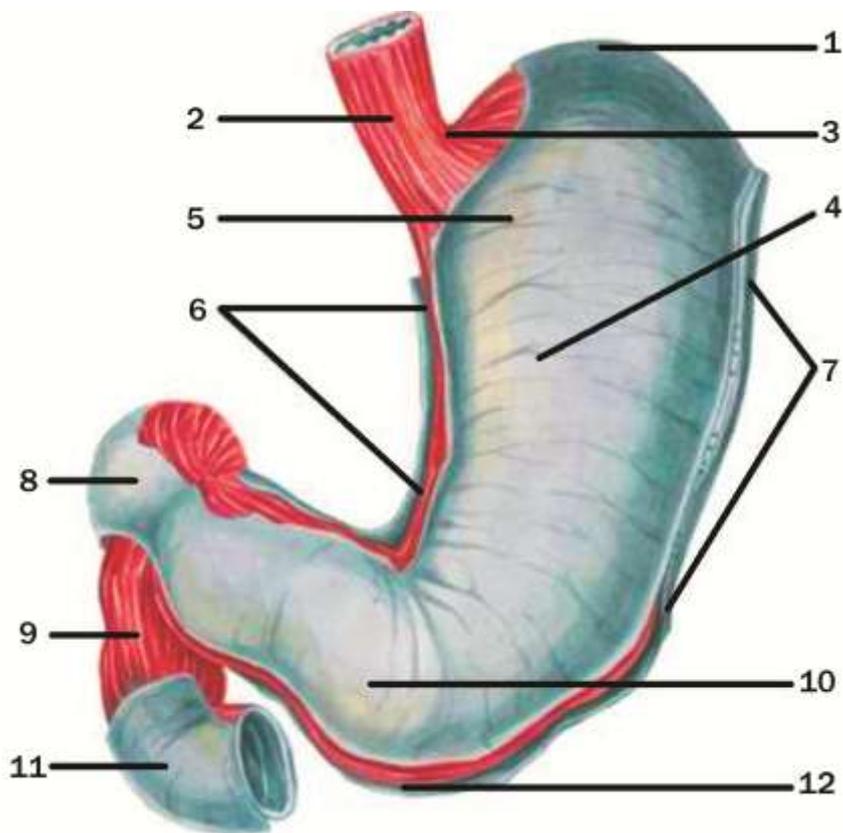

Сурт 131. Хьер, голайохь — желудок и двенадцатиперстная кишка:

- 1 — хьеран бух — дно желудка;
- 2 — тледа къамкъарг — пищевод;
- 3 — дегехъара хьеран схъахадар — кардиальная вырезка желудка;
- 4 — хьеран дегI — тело желудка;
- 5 — хьеран дегехъара дакъа — кардиальная часть (входной отдел) желудка;
- 6 — хьеран жима саттар — малая кривизна желудка;
- 7 — хьеран йоккха саттар — большая кривизна желудка;
- 8 — йохьгоьлан лакхара дакъа — верхняя часть двенадцатиперстной кишки;
- 9 — йохьгоьлан оьзгийн гIатли — мышечная оболочка двенадцатиперстной кишки;
- 10 — хьерйохъан дакъа — привратниковая часть (выходной отдел) желудка;
- 11 — йохьгоьлан охъадоьду дакъа — нисходящая часть двенадцатиперстной кишки;
- 12 — хьеран оьзгийн гIатли — мышечная оболочка желудка



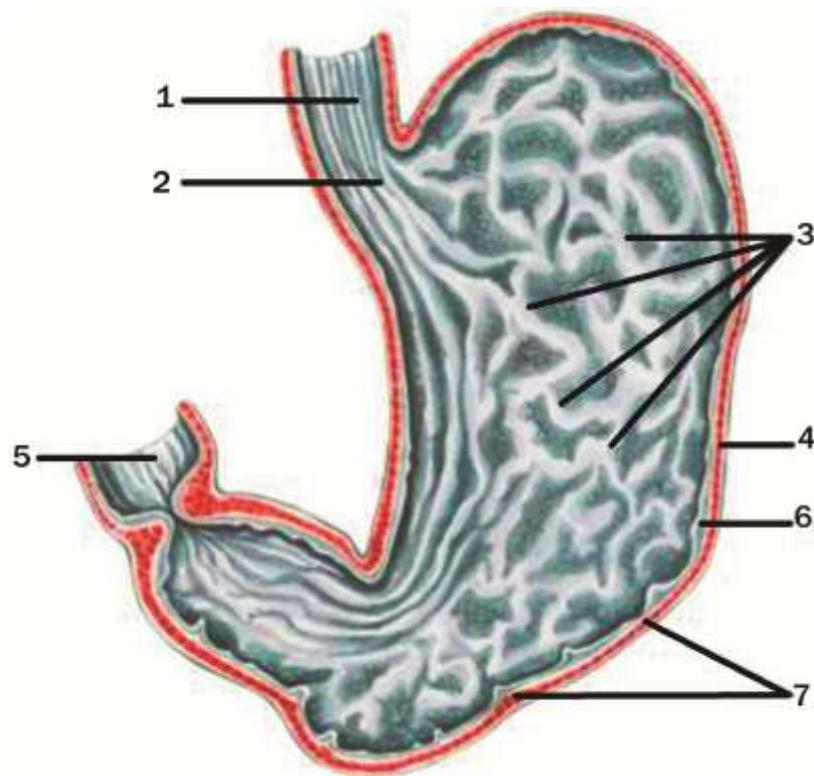

Сурт 132. Хъеран мазин пардо — слизистая оболочка желудка:

- 1 — тледа къамкъарган мазин пардо — слизистая оболочка пищевода;
- 2 — дегехъара луьрг — кардиальное отверстие;
- 3 — хъеран хебарш — желудочные складки;
- 4 — хъеран мазин пардо клелара лард — подслизистая основа желудка;
- 5 — йохъгоьлан мазин пардо — слизистая оболочка двенадцатиперстной кишки;
- 6 — хъеран мазин пардо — слизистая оболочка желудка;
- 7 — хъеран оьзгийн глатли — мышечная оболочка желудка



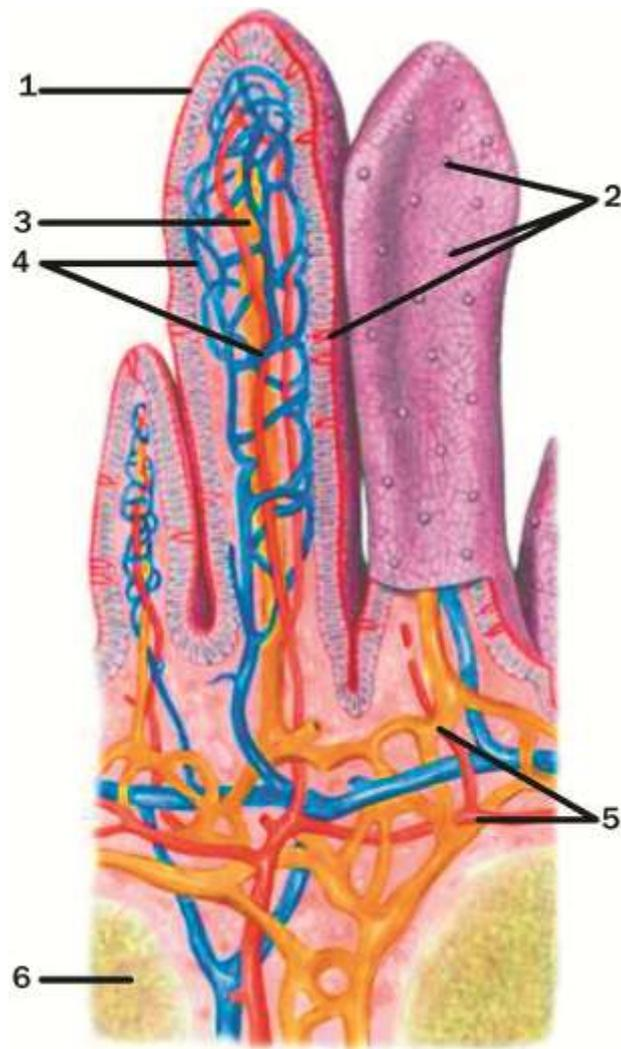

Сурт 133. Хонан йохъан гирт-чоъш — ворсинки подвздошной кишки:

- 1 — гирт-чкъор — эпителий;
- 2 — къовларан салгаш — блокадные клетки;
- 3 — юккъера соьлахарш — центральный лимфатический капилляр;
- 4 — ций лела харапхенийн бой — сеть кровеносных капилляров;
- 5 — чохъара ций лела, соьла лела харапхенийн глатли — внутренний слой сети кровеносных и лимфатических сосудов;
- 6 — соьлин фолликул — лимфатический фолликул



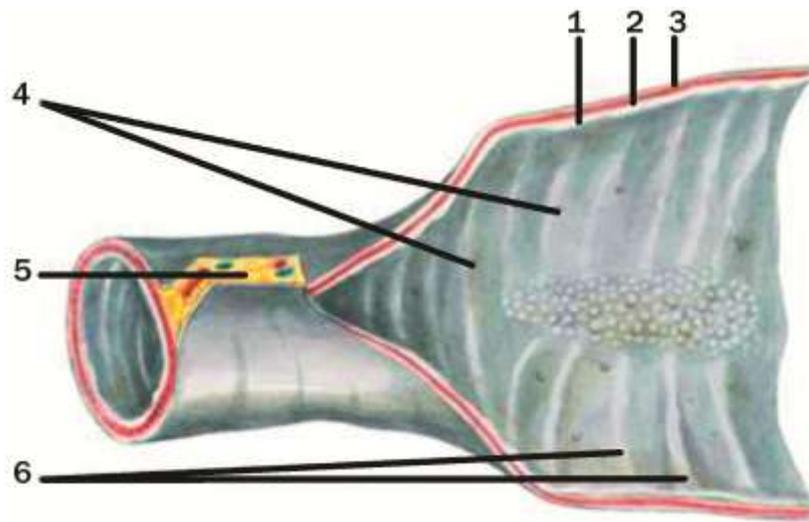

Сурт 134. Коча йохъан мазин пардо — слизистая оболочка тонкой кишки:

- 1 — **коча йохъан мазин пардо** — слизистая оболочка тонкой кишки;
- 2 — **мазин пардо келара лард** — подслизистая основа;
- 3 — **оьзгийн глатли** — мышечная оболочка;
- 4 — **соьлин фолликулш** — лимфатические фолликулы;
- 5 — **шаг** — брыжейка;
- 6 — **члагаран пурх хебарш** — поперечные круговые складки



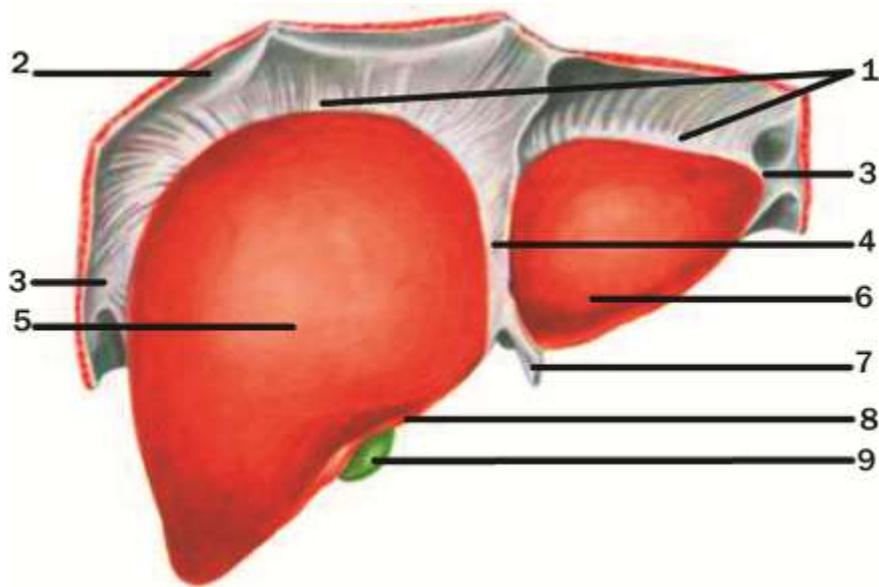

Сурт 135. Долах — печень (оьзехъара тлехуле):

- 1 — долахан тажан клоьдохург — венечная связка печени;
- 2 — оьз — диафрагма;
- 3 — долахан кхо са болу клоьдохург — треугольная связка печени;
- 4 — долахан марсах тера клоьдохург — серповидная связка печени;
- 5 — долахан аьтту дакъа — правая доля печени;
- 6 — долахан аьрру дакъа — левая доля печени;
- 7 — долахан гобоккху клоьдохург — круглая связка печени;
- 8 — долахан лахара ира дакъа — острый нижний край;
- 9 — стиман ахкарг — желчный пузырь



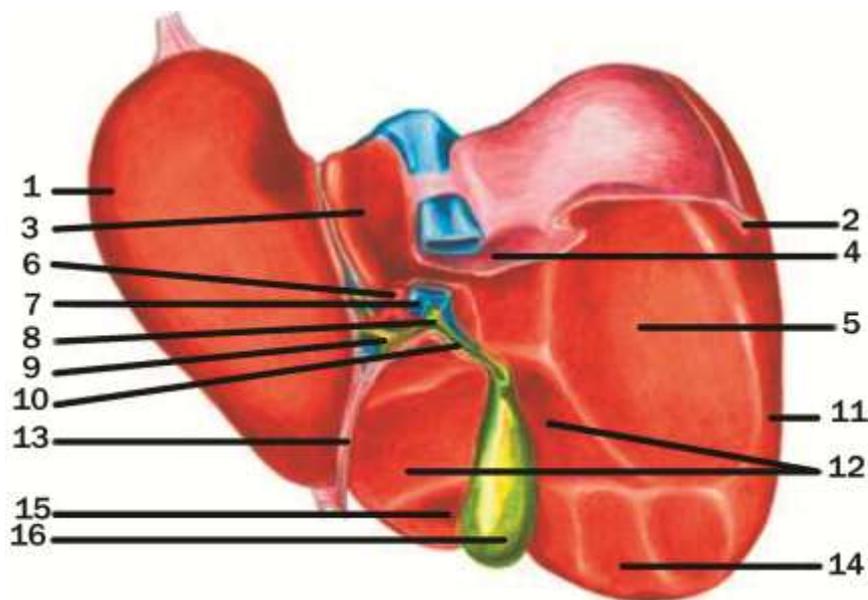

Сурт 136. Долах — печень

(лахара тлехуле):

- 1 — долахан аьрру дакъа — левая доля печени;
- 2 — долахан кхо са болу кюзийохург — треугольная связка печени;
- 3 — долахан тлехъара дакъа — задняя (хвостатая) доля печени;
- 4 — жим тлехулара лийдарган чуталар — надпочечное вдавливание;
- 5 — жиман чуталар — почечное вдавливание;
- 6 — долахан шен циэпха — собственная печеночная артерия;
- 7 — долахан кевнан сийнапха — воротная вена;
- 8 — стиман юкъара пха — общий желчный проток;
- 9 — долахан юкъара стиман пха — общий печеночный проток;
- 10 — стиман ахкарган пха — пузырный проток;
- 11 — долахан аьтту дакъа — правая доля печени;
- 12 — голайоьхъан-йоьхъан чуталар — двенадцатиперстно-кишечное вдавливание;
- 13 — долахан гобоккху кюзийохург — круглая связка печени;
- 14 — дейоьхъан чуталар — ободочно-кишечное вдавливание;
- 15 — хьалхара дакъа — передняя (квадратная) доля;
- 16 — стиман ахкарг — желчный пузырь



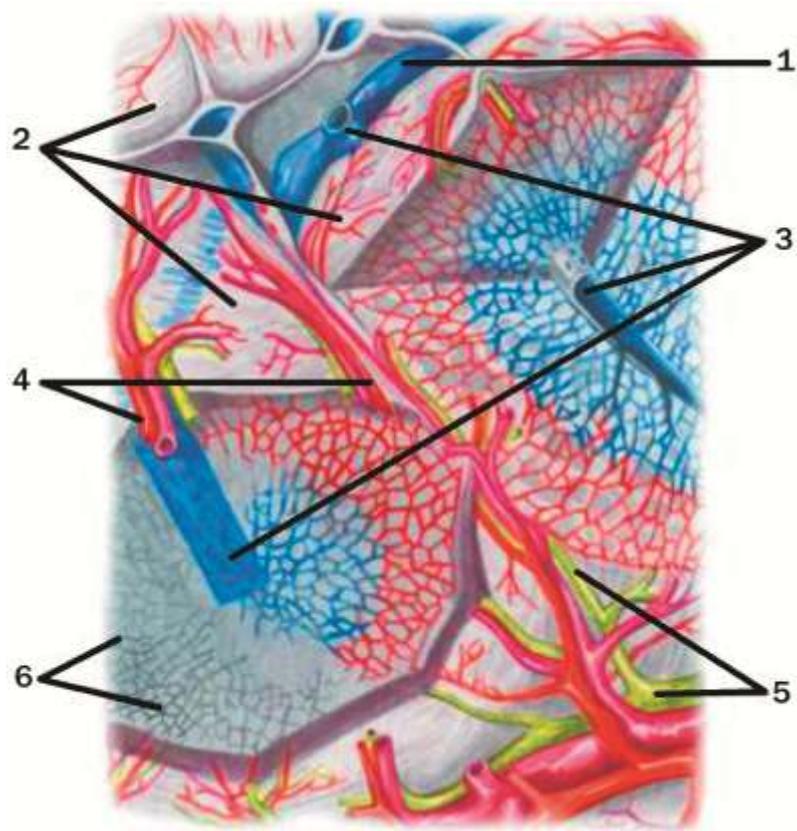

Сурт 137. Долахан дакъалгаш — дольки печени:

- 1 — долахан сийнапха — печеночная вена;
- 2 — долахан дакъалгаш — дольки печени;
- 3 — юккъенан сийнапхенаш — центральные вены;
- 4 — дакъалгашна юккъера харапхенаш — междольковые артерии;
- 5 — дакъалгашна юккъера хершнаш — междольковые проточки;
- 6 — стиман цѳулпхенаш — желчные капилляры



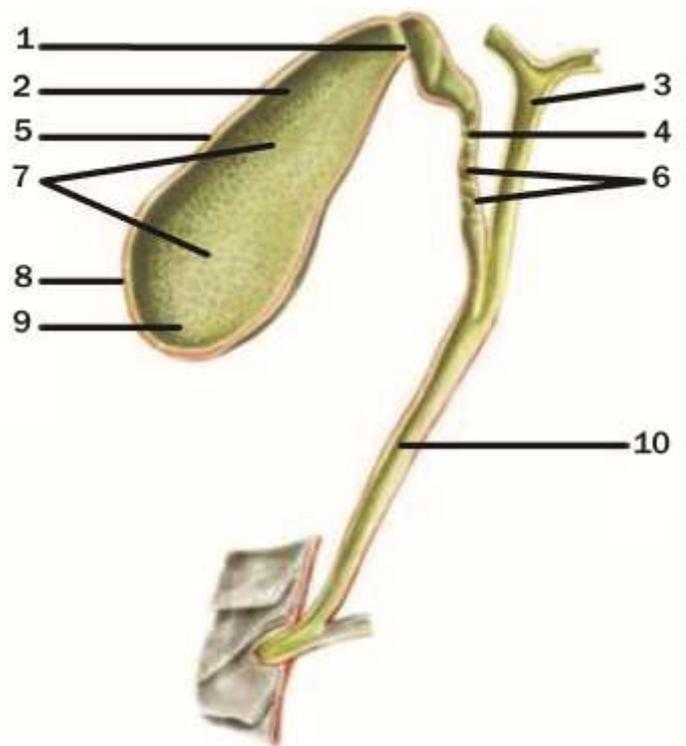

Сурт 138. Стиман ахарг — желчный пузырь:

- 1 — **стиман ахарган лаг** — шейка желчного пузыря;
- 2 — **стиман ахарган дегі** — тело желчного пузыря;
- 3 — **долахан юкъара стиман пха** — общий печеночный проток;
- 4 — **ахарган пха** — пузырный проток;
- 5 — **стиман пхонан мазин пардо** — слизистая оболочка желчного пузыря;
- 6 — **хьерчаларан хебарш** — спиральные складки;
- 7 — **стиман ахарган мазин пардонан кегий хебарш** — мелкие складки слизистой оболочки желчного пузыря;
- 8 — **стиман ахарган оьзгийн глатли** — мышечная оболочка желчного пузыря;
- 9 — **стиман ахарган бух** — дно желчного пузыря;
- 10 — **стиман юкъара пха** — общий желчный проток



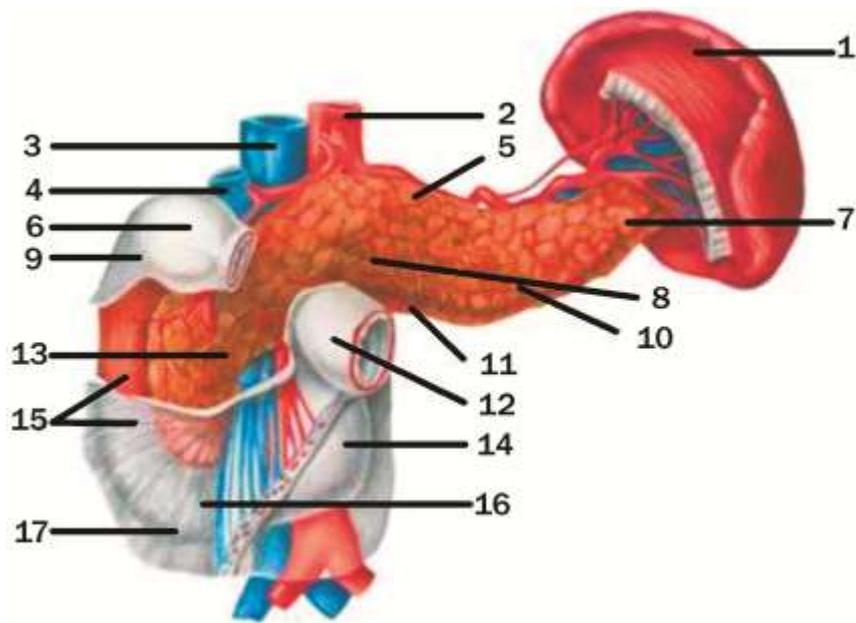

Сурт 139. Наб, голайоьхь — поджелудочная железа и двенадцатиперстная кишка:

- 1 — **Юнжар** — селезенка;
- 2 — **ге чоьн циймарш** — брюшная аорта;
- 3 — **лахара баьсса сийнапха** — нижняя полая вена;
- 4 — **кевнан сийнапха** — воротная вена;
- 5 — **наб-ийдарган лакхара дакъа** — верхний край поджелудочной железы;
- 6 — **гоьлайоьхьан лакхара дакъа** — верхняя часть двенадцатиперстной кишки;
- 7 — **наб-ийдарган цюга** — хвост поджелудочной железы;
- 8 — **наб-ийдарган дегI** — тело поджелудочной железы;
- 9 — **гоьлайоьхьан лакхара гола** — верхний изгиб двенадцатиперстной кишки;
- 10 — **наб-ийдарган хьалхара йист** — передний край поджелудочной железы;
- 11 — **наб-ийдарган лахара йист** — нижний край поджелудочной железы;
- 12 — **оза йоьхь** — тощая кишка;
- 13 — **наб-ийдарган корта** — головка поджелудочной железы;
- 14 — **голайоьхьан охьадоьду дакъа** — нисходящая часть двенадцатиперстной кишки;
- 15 — **голайоьхьан хьаладоьду дакъа** — восходящая часть двенадцатиперстной кишки;
- 16 — **голайоьхьан пурх дакъа** — горизонтальная часть двенадцатиперстной кишки;
- 17 — **голайоьхьан лахара гоьла** — нижний изгиб двенадцатиперстной кишки



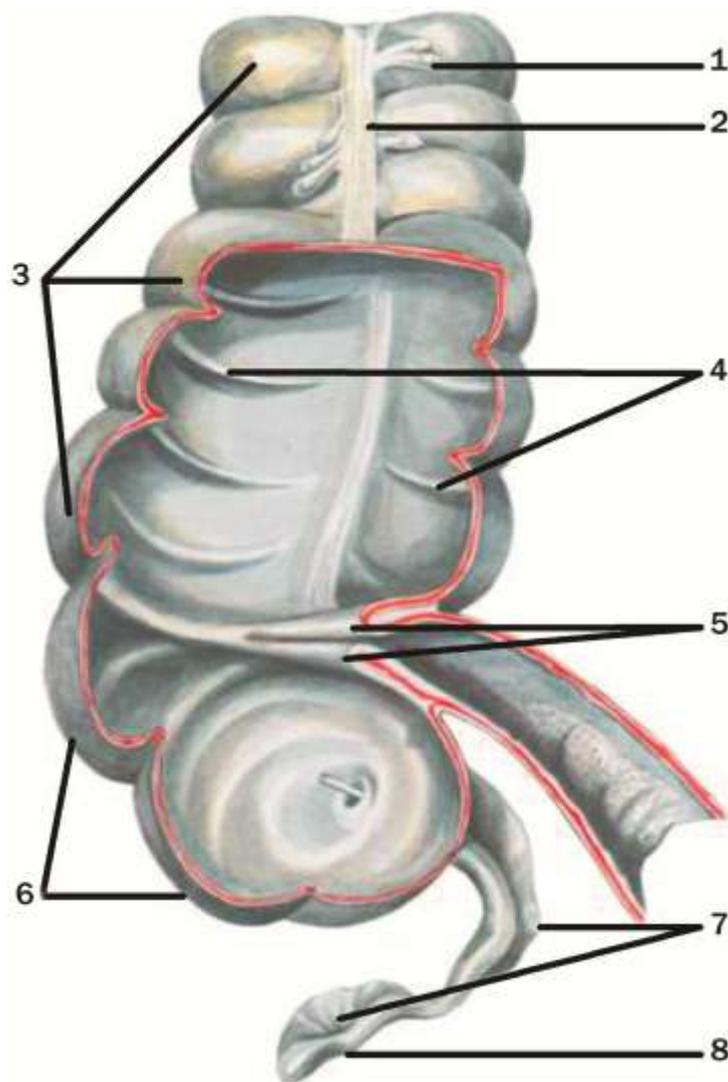

Сурт 140. Къора йохъ, сов йохъ — слепая кишка и аппендикс:

- 1 — махъаран га — сальниковый отросток;
- 2 — дейохъан маършан бахтар — свободная лента ободочной кишки;
- 3 — дейохъан арасийсарш — гаустры;
- 4 — дейохъан ахбеттан хебарш — полулунные складки ободочной кишки;
- 5 — хонан-къора чохъовлург — илеоцекальный клапан;
- 6 — къора йохъ — слепая кишка;
- 7 — сов йохъан шаг — брыжейка аппендикса;
- 8 — сов йохъ — аппендикс (червеобразный отросток)



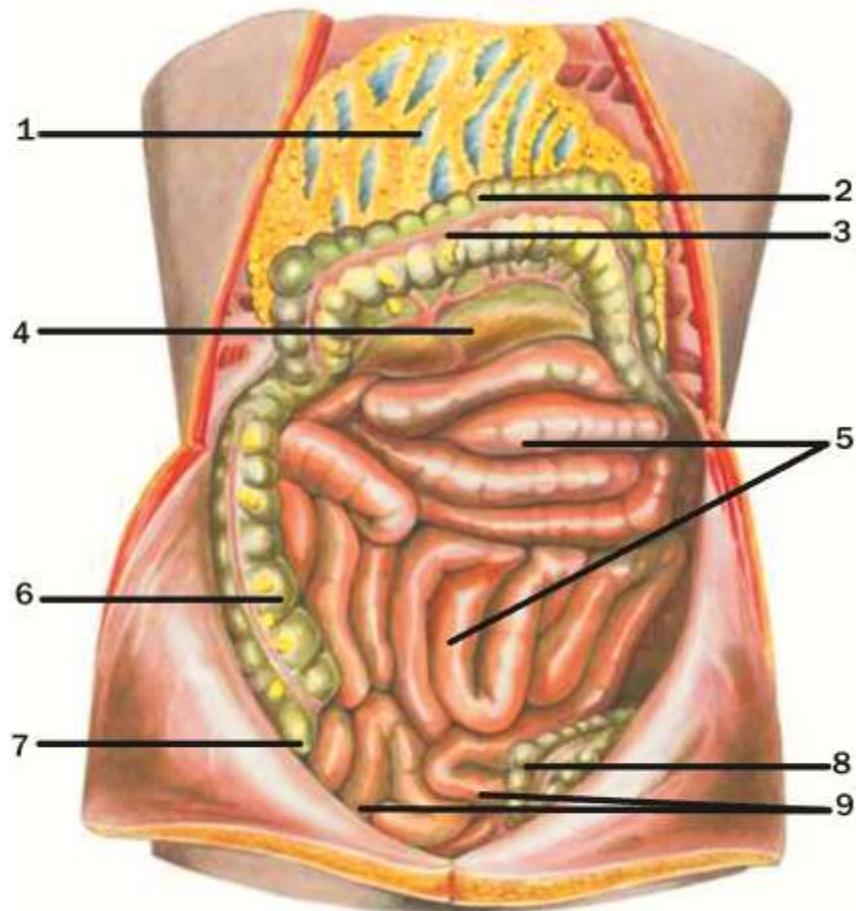

Сурт 141. Дейоьхь, оза йоьхь, хонан йоьхь — ободочная, тощая и подвздошная кишки:

- 1— **моллин куй** — большой сальник;
- 2 — **пурх дейоьхь** — поперечная ободочная кишка;
- 3 — **дейоьхьан маьрша бахтар** — свободная лента ободочной кишки;
- 4 — **пурх дейоьхьан шаг** — брыжейка поперечной ободочной кишки;
- 5 — **оза йоьхь** — тощая кишка;
- 6 — **хьаладоьду дейоьхь** — восходящая ободочная кишка;
- 7 — **къора йоьхь** — слепая кишка;
- 8 — **сеттина йоьхь** — сигмовидная ободочная кишка;
- 9 — **хонан йоьхь** — подвздошная кишка



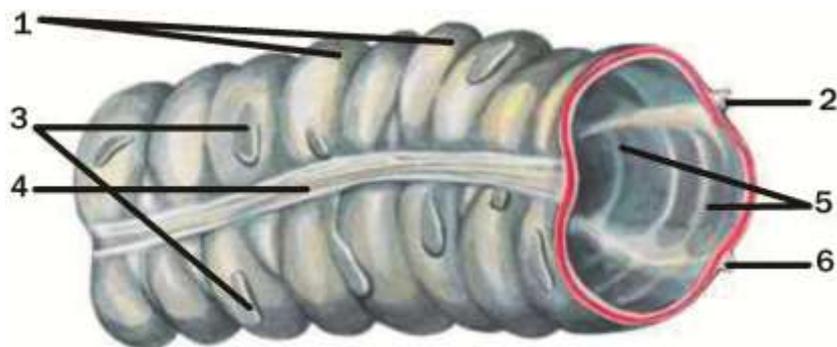

Сурт 142. Пурх дейоьхь — поперечная ободочная кишка:

- 1 — дейоьхьан арасийсарш — гаустры;
- 2 — махьаран бахтар — сальниковая лента;
- 3 — махьаран гаьннаш — сальниковые отростки;
- 4 — дейоьхьан маьрша бахтар — свободная лента ободочной кишки;
- 5 — дейоьхьан ахбеттан хебарш — полулунные складки ободочной кишки;
- 6 — шаган бахтар — брыжеечная лента



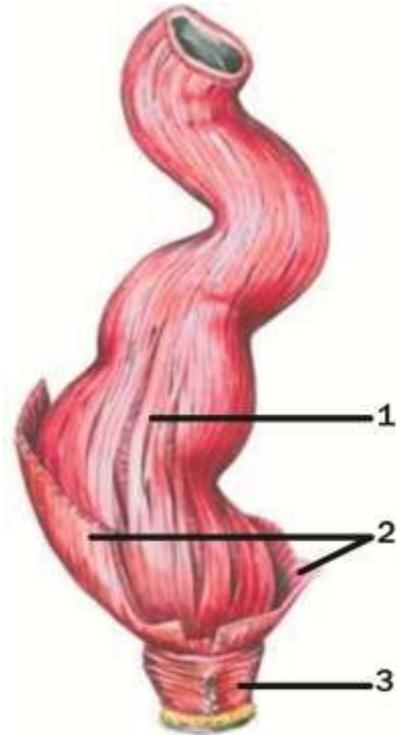

Сурт 143. Дамаглан оьзгийн глатли — мышечная оболочка прямой кишки:

- 1 — дамаглан зока — ампула прямой кишки;
- 2 — дамаглан ойу оьзг — мышца, поднимающая задний проход;
- 3 — дамаглан арахьяра гоьта — наружный сжиматель заднего прохода



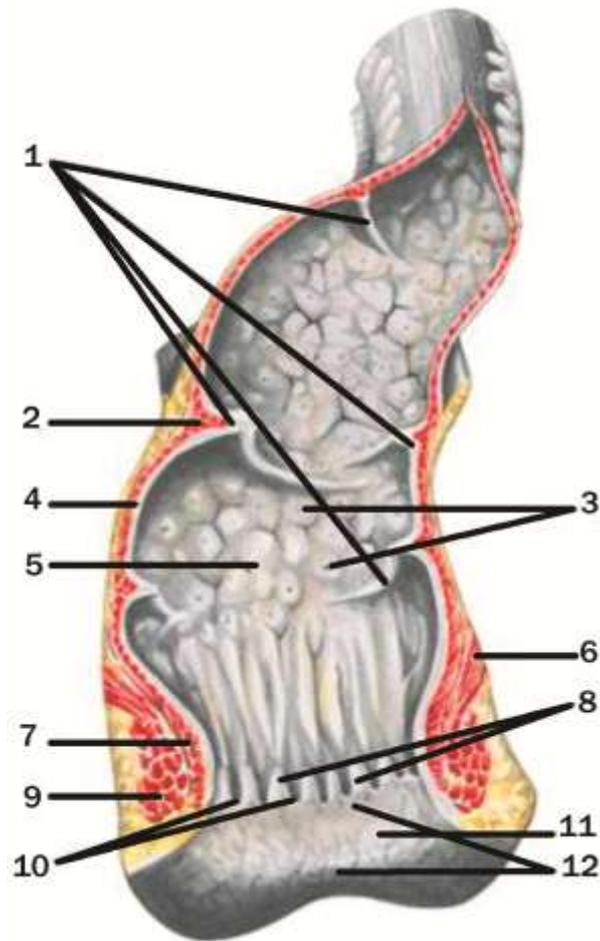

Сурт 144. Дамаган мазин пардо — слизистая оболочка прямой кишки:

- 1 — **пурх хебарш** — поперечные складки;
- 2 — **оьзгийн глатли** — мышечная оболочка;
- 3 — **соьлин фолликулш** — лимфатические фолликулы;
- 4 — **мазин пардо** — слизистая оболочка;
- 5 — **дамаган зока** — ампула прямой кишки;
- 6 — **дамагI ойу оьзг** — мышца, поднимающая задний проход;
- 7 — **дамаган чохьара гоьта** — внутренний сжиматель заднего прохода;
- 8 — **юхен бIогIамаш** — заднепроходные столбы;
- 9 — **дамаган арахьара гоьта** — наружный сжиматель заднего прохода;
- 10 — **дамаган чоьнаш** — заднепроходные пазухи;
- 11 — **дамаган ций гулло меттиг** — геморроидальная зона;
- 12 — **дамаган харш** — заднепроходный анальный канал

V ДАКЪА САДАІАРАН КЪЕП ДЫХАТЕЛЬНАЯ СИСТЕМА



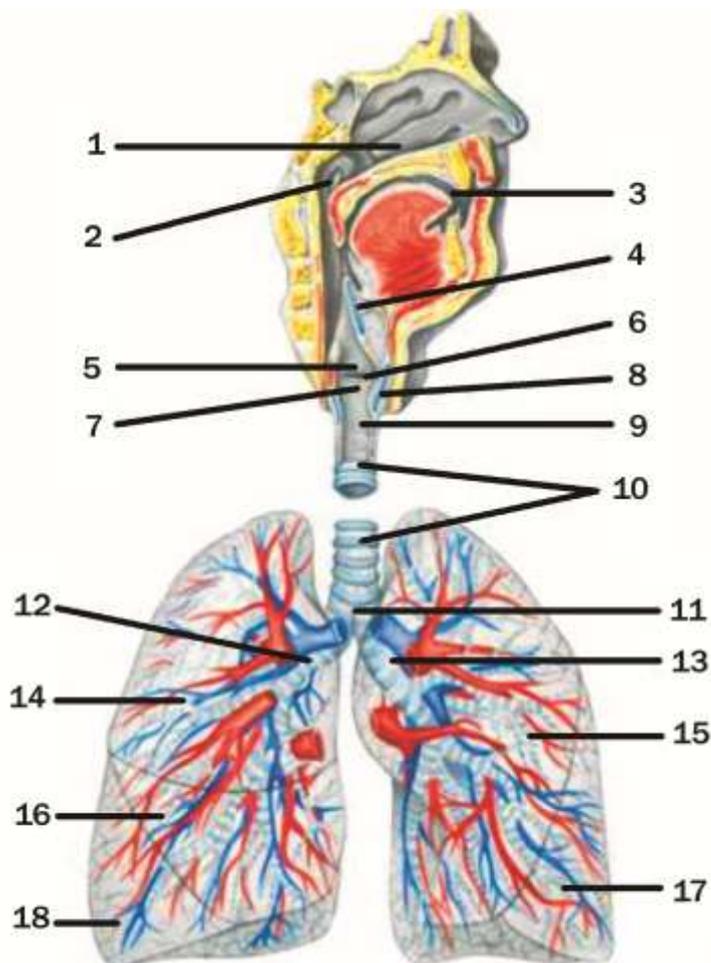

Сурт 145. Садаларан чарх — дыхательный аппарат:

- 1 — меран хара — полость носа;
- 2 — лаг — глотка;
- 3 — баганан хара — полость рта;
- 4 — логанегларан чохчам — надгортанный хрящ;
- 5 — бертиган хабар — складка преддверия;
- 6 — логашодан зорх — желудочек гортани;
- 7 — озан хебар — голосовая складка;
- 8 — кхалкътер чохчам — щитовидный хрящ;
- 9 — логашад — гортань;
- 10 — екъа къамкъарг — трахея;
- 11 — екъа къамкъарган шалго — бифуркация трахеи;
- 12 — аьтту боккха похапха — главный правый бронх;

- 13 — аьрру боккха похапха — главный левый бронх;
 14 — аьтту похан лакхара дакъа — верхняя доля правого легкого;
 15 — аьрру похан лакхара дакъа — верхняя доля левого легкого;
 16 — аьтту похан юккьера дакъа — средняя доля правого легкого;
 17 — аьрру похан лахара дакъа — нижняя доля левого легкого;
 18 — аьтту похан лахара дакъа — нижняя доля правого легкого



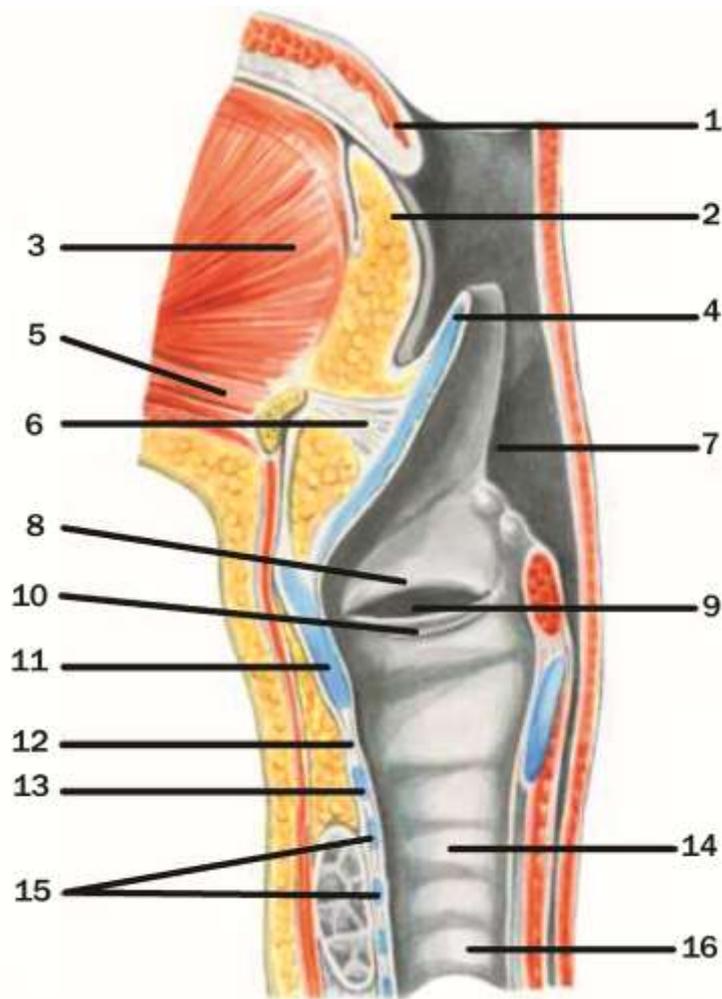

Сурт 146. логан хара — полость гортани:

- 1 — стигалан тилдиг — язычок;
 2 — меттан орам — корень языка;
 3 — члениган-меттан оьзг — подбородочно-язычная мышца;
 4 — логанегларан чохчам — надгортанный хрящ;
 5 — члениган-шалгонан оьзг — подбородочно-подъязычная мышца;
 6 — шалгонан-логанегларан оьзг — подъязычно-надгортанная связка;
 7 — чаданан-логанегларан оьзг — черпалонадгортанная связка;
 8 — бертиган хебарш — преддверная складка;
 9 — логашодан зорх — желудочек гортани;
 10 — озан хебар — голосовая складка;
 11 — кхалкътер чохчам — щитовидный хрящ;
 12 — мухлар-кхалкътер кюзийохург — перстнещитовидная связка;

- 13 — мухлартера чохчам — перстневидный хрящ;
 14 — екъа къамкъарг — трахея;
 15 — екъа къамкъарган члагара чохчамаш — дугообразные трахейные хрящи;
 16 — тледа къамкъарг — пищевод



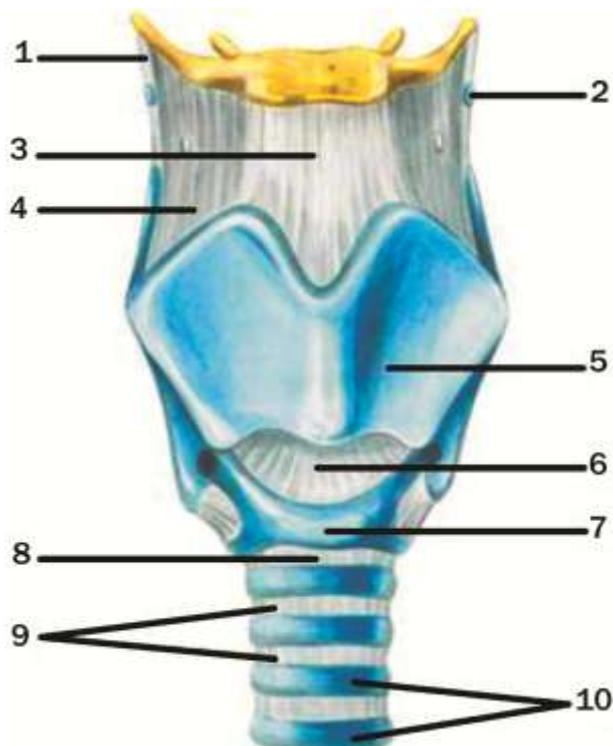

Сурт 147. Логашодан кюйюхургаш, чохчамаш — связки и хрящи гортани (хьалхашхара сурт):

- 1 — кхалкъ-шалгонан кюйюхург — щитоподъязычная связка;
 2 — кля-буьртиган чохчам — зерновидный хрящ;
 3 — кхалкъ -шалгонан юккъера кюйюхург — срединная щитоподъязычная связка;
 4 — кхалкъ-шалгонан пардо — щитоподъязычная перепонка;
 5 — кхалкътера чохчам — щитовидный хрящ;
 6 — мухларан-кхалкътеран кюйюхург — перстнещитовидная связка;
 7 — мухлартера чохчам — перстневидный хрящ;
 8 — мухлара-къамкъарган кюйюхург — перстнетрахеальная связка;
 9 — екъа къамкъарган члагара кюйюхург — кольцевые связки трахеи;
 10 — екъа къамкъарган члагара чохчамаш — дугообразные трахейные хрящи



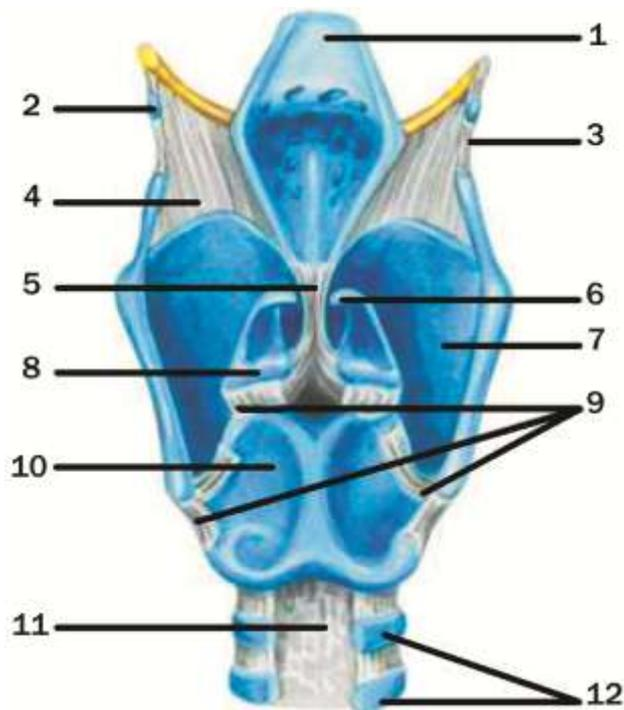

Сурт 148. Логашодан кюзийохургаш, чохчамаш — связки и хрящи гортани (тлехъашхара сурт):

- 1 — логанегларан чохчам — надгортанный хрящ;
- 2 — кIа-буьртиган чохчам — зерновидный хрящ;
- 3 — кхалкъ-шалгонан кюзийохург — щитоподъязычная связка;
- 4 — кхалкъ-шалгонан пардо — щитоподъязычная перепонка;
- 5 — кхалкъ- логанегларан кюзийохург — щитонадгортанная связка;
- 6 — маIтер чохчамаш — рожковидный хрящ;
- 7 — кхалкътера чохчам — щитовидный хрящ;
- 8 — чадатера чохчам — черпаловидный хрящ;
- 9 — мухIар-кхалкътера хоттарг — перстнещитовидный сустав;
- 10 — мухIартера чохчам — перстневидный хрящ;
- 11 — екъа къамкъарган пардонийн ога — перепончатая стенка трахеи;
- 12 — екъа къамкъарган чIагара чохчамаш — дугообразные трахейные хрящи



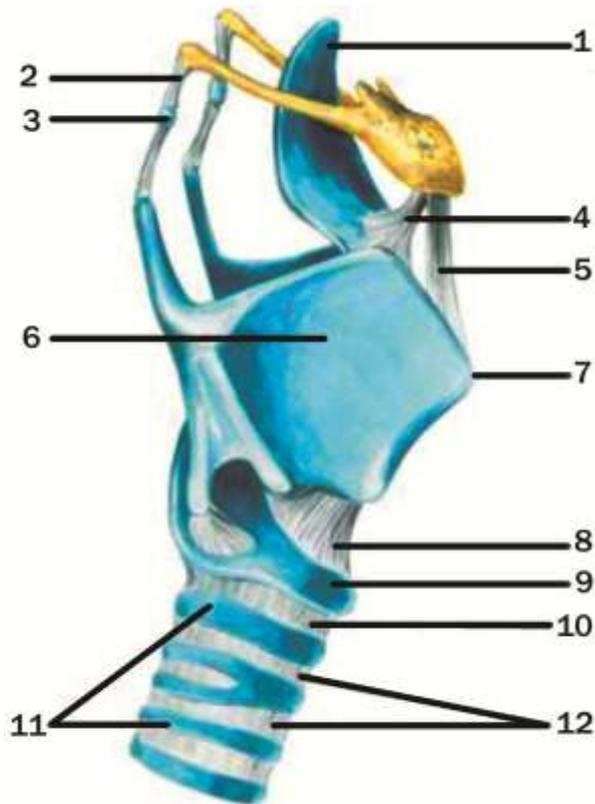

Сурт 149. Логашодан кюзийохургаш, чохчамаш — связки и хрящи гортани (аглонан сурт):

- 1 — логанегларан чохчам — надгортанный хрящ;
- 2 — кхалкъ-шалгонан кюзийохург — щитоподъязычная связка;
- 3 — кIа-буъртиган чохчам — зерновидный хрящ;
- 4 — шалгонан-логанегларан оьзг — подъязычно-надгортанная связка;
- 5 — кхалкътеран юккъера кюзийохург — срединная щитоподъязычная связка;
- 6 — кхалкътера чохчам — щитовидный хрящ;
- 7 — логашодан тIилдиг — гортанный выступ (кадык);
- 8 — мухIаран-кхалкътера кюзийохург — перстнещитовидная связка;
- 9 — мухIартера чохчам — перстневидный хрящ;
- 10 — мухIар-къамкъарган кюзийохург — перстнетрахеальная связка;
- 11 — екъа къамкъарган чIагара чохчамаш — дугообразные трахейные хрящи;
- 12 — екъа къамкъарган чIагара кюзийохургаш — кольцевые связки трахеи



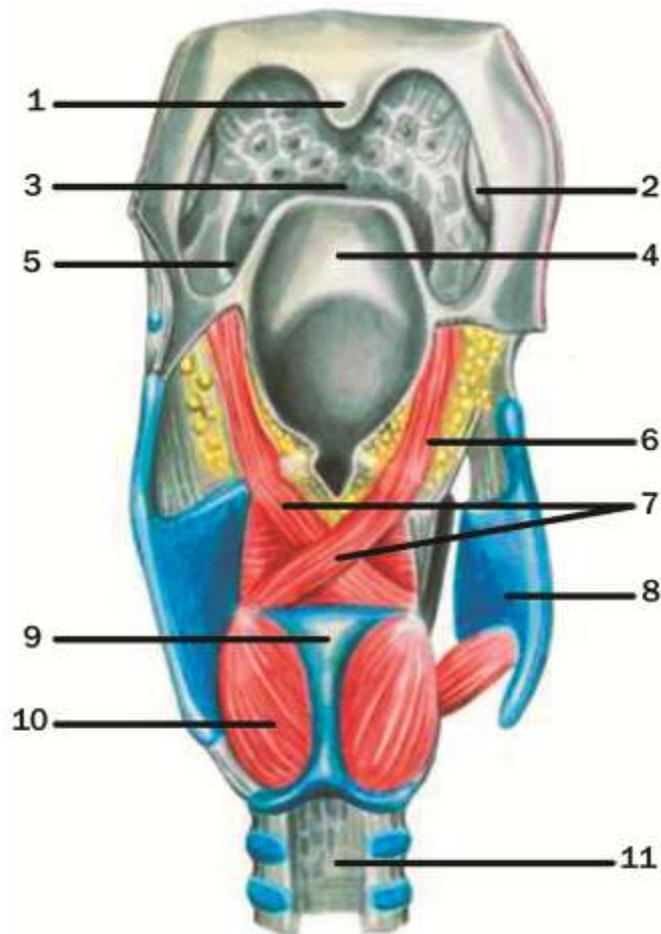

Сурт 150. Логашодан озгаш — мышцы гортани

(тлехъашхара сурт):

- 1 — стигалан тилдиг — язычок;
- 2 — стигалан дегахел — небная миндалина;
- 3 — меттан орам — корень языка;
- 4 — логанегларан чохчам — надгортанный хрящ;
- 5 — мазин пардонан йистехъара хабар — боковая складка слизистой оболочки;
- 6 — чадан-логанегларан озг — черпалонадгортанная мышца;
- 7 — чадатера пурх озг — поперечная черпаловидная мышца;
- 8 — кхалкътера чохчам — щитовидный хрящ;
- 9 — мухлартера чохчам — перстневидный хрящ;
- 10 — мухлар-чадатера озг — задняя перстнечерпаловидная мышца;
- 11 — екъа къамкъарган пардонийн ога — перепончатая стенка трахеи



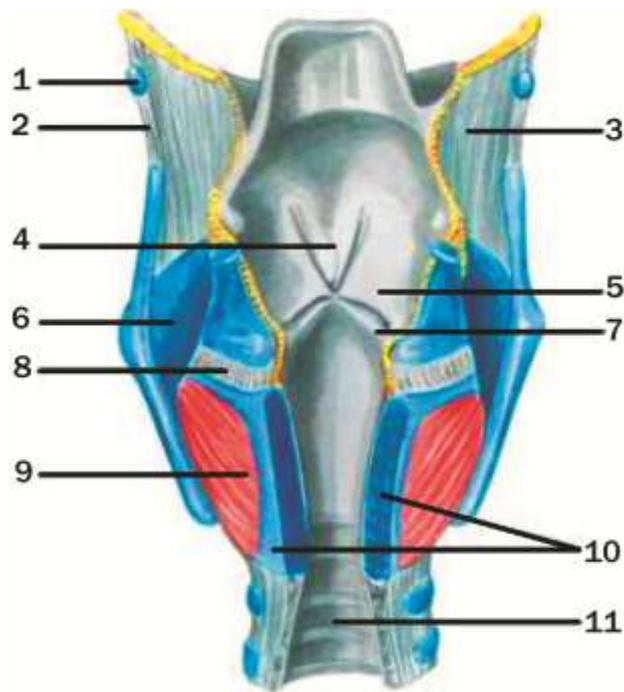

Сурт 151. Логашодан хара — полость гортани

(тлехъашхара сурт):

- 1 — **кIа-буъртиган чохчам** — зерновидный хрящ;
- 2 — **кхалкъ-шалгонан кIозйохург** — щитоподъязычная связка;
- 3 — **кхалкъ-шалгонан пардо** — щитоподъязычная перепонка;
- 4 — **логашодан бертиг** — преддверие гортани;
- 5 — **бертиган хебар** — складка преддверия;
- 6 — **чадатера чохчам** — черпаловидный хрящ;
- 7 — **озан хабар** — голосовая складка;
- 8 — **мухIар-кхалкътера хоттарг** — перстнещитовидный сустав;
- 9 — **мухIар-чадатера йисттера оьзг** — боковая перстнечерпаловидная мышца;
- 10 — **мухIартера чохчам** — перстневидный хрящ;
- 11 — **екъа къамкъарг** — трахея



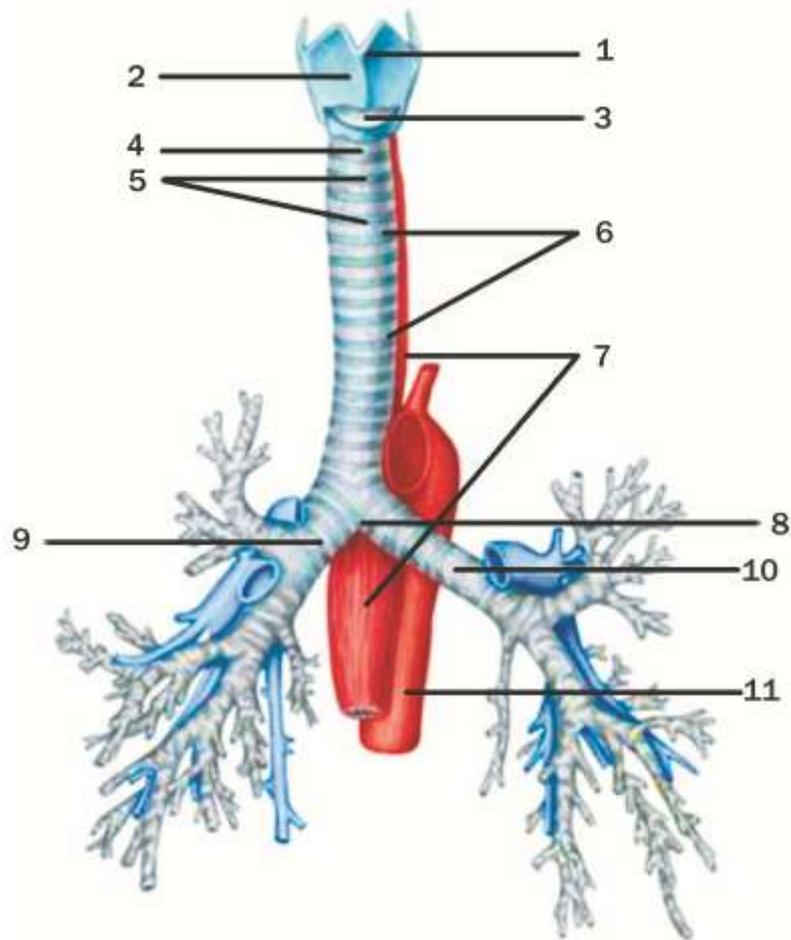

Сурт 152. Екѡа кѡамкѡарг — трахея и бронхи:

- 1 — логашодан тїлдиг — гортанный выступ (кадык);
- 2 — кхалкѡтера чохчам — щитовидный хрящ;
- 3 — мухлар-кхалкѡтера кѡзїохург — перстнещитовидная связка;
- 4 — мухларан-кѡамкѡарган кѡзїохург — перстнетрахеальная связка;
- 5 — екѡа кѡамкѡарган чїагара чохчамаш — дугообразные трахейные хрящи;
- 6 — екѡа кѡамкѡарган чїагара кѡзїохург — кольцевые связки трахеи;
- 7 — тїеда кѡамкѡарг — пищевод;
- 8 — екѡа кѡамкѡарган шалго — раздвоение трахеи;
- 9 — аьтту боккха похапха — главный правый бронх;
- 10 — аьрру боккха похапха — главный левый бронх;
- 11 — цїиймарш — аорта



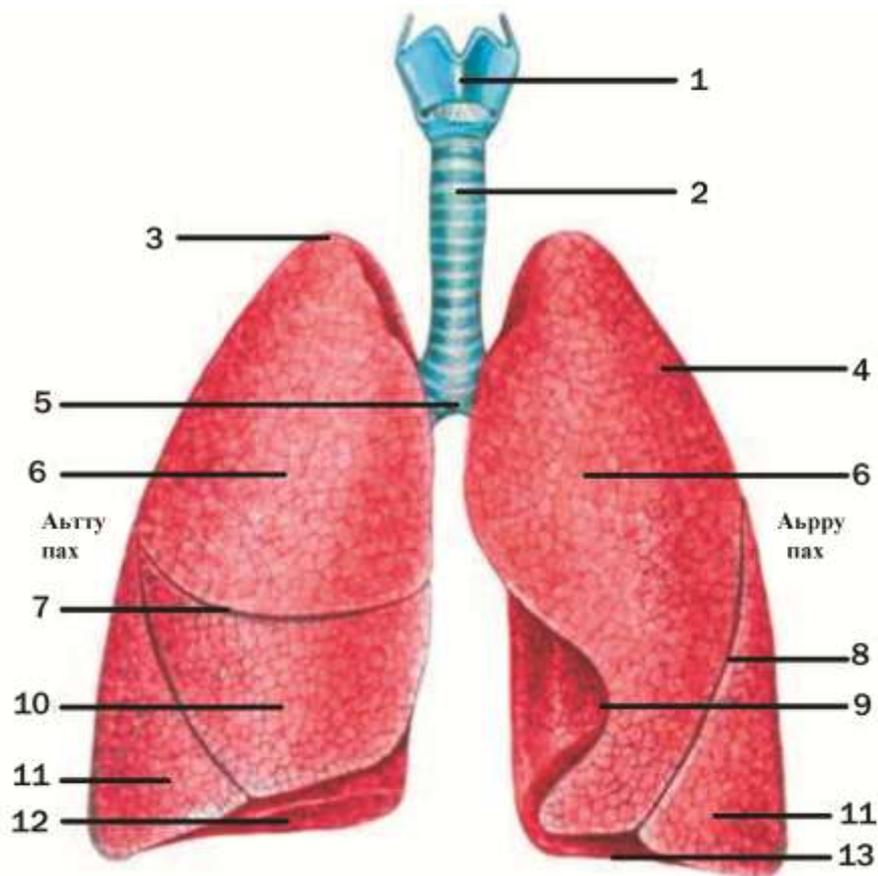

Сурт 153. Пехаш — легкие:

- 1 — логашад — гортань;
- 2 — екъа къамкъарг — трахея;
- 3 — похан бохъ — верхушка легкого;
- 4 — плендаршкахъара тѣхуле — реберная поверхность;
- 5 — тѣда къамкъарган шалго — раздвоение трахеи;
- 6 — похан лакхара дакъа — верхняя доля легкого;
- 7 — похан пурх харш — горизонтальная щель правого легкого;
- 8 — раз харш — косая щель;
- 9 — аьрру похан деган схъахадар — сердечная вырезка левого легкого;
- 10 — похан юккъера дакъа — средняя доля легкого;
- 11 — похан лахара дакъа — нижняя доля легкого;
- 12 — оьзехъара тѣхуле — диафрагмальная поверхность;
- 13 — похан лард — основание легкого



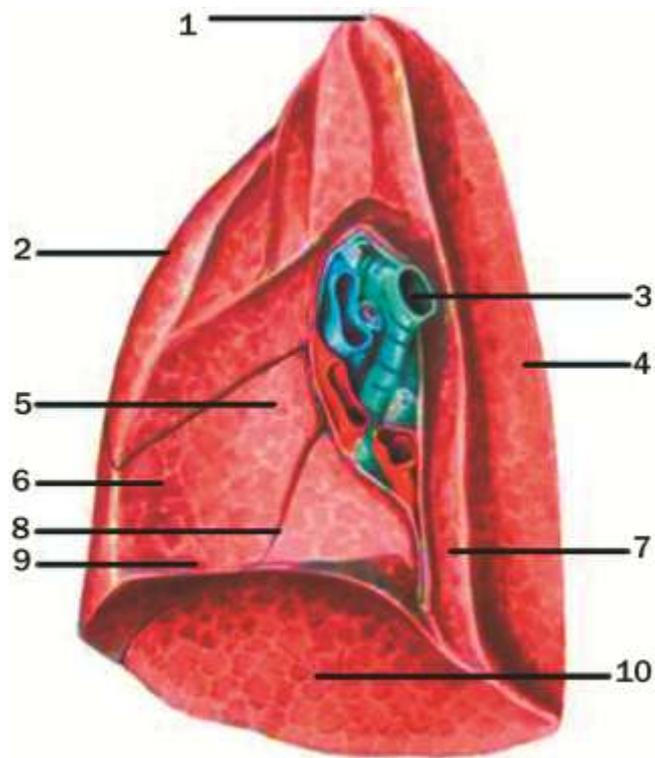

Сурт 154. Аьтту пах — правое легкое:

- 1 — похан бохь — верхушка легкого;
- 2 — лакхара дакъа — верхняя доля;
- 3 — аьтту боккха похапха — главный правый бронх;
- 4 — плендаршкахьара тӀехуле — реберная поверхность;
- 5 — юккъера дакъа — средостенная (медиастинальная) часть;
- 6 — деган кӀаг — сердечное вдавливание;
- 7 — букъсуьртан дакъа — позвоночная часть;
- 8 — раз харш — косая щель;
- 9 — юккъера дакъа — средняя доля;
- 10 — оьзехьара тӀехуле — диафрагмальная поверхность



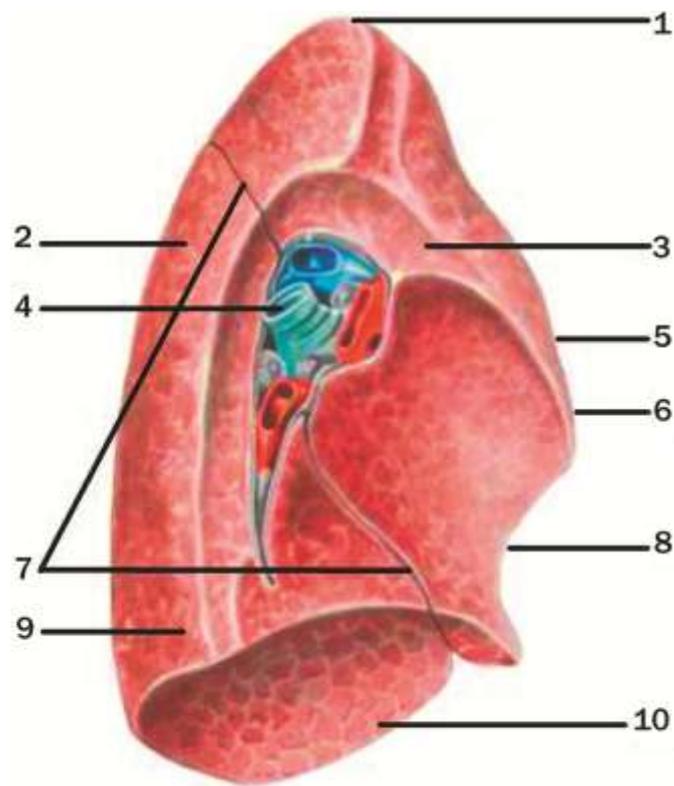

Сурт 155. Аьрру пах — левое легкое:

- 1 — похан орам — корень легкого;
- 2 — плендаршкахьара тӀехуле — реберная поверхность;
- 3 — нехӀаюкъан дакъа — средостенная (медиастинальная) часть;
- 4 — аьрру боккха похапха — главный левый бронх;
- 5 — лакхара дакъа — верхняя доля;
- 6 — деган кӀаг — сердечное вдавливание;
- 7 — раз харш — косая щель;
- 8 — аьрру похан деган схьахадар — сердечная вырезка левого легкого;
- 9 — лахара дакъа — нижняя доля;
- 10 — оьзехьара тӀехуле — диафрагмальная поверхность



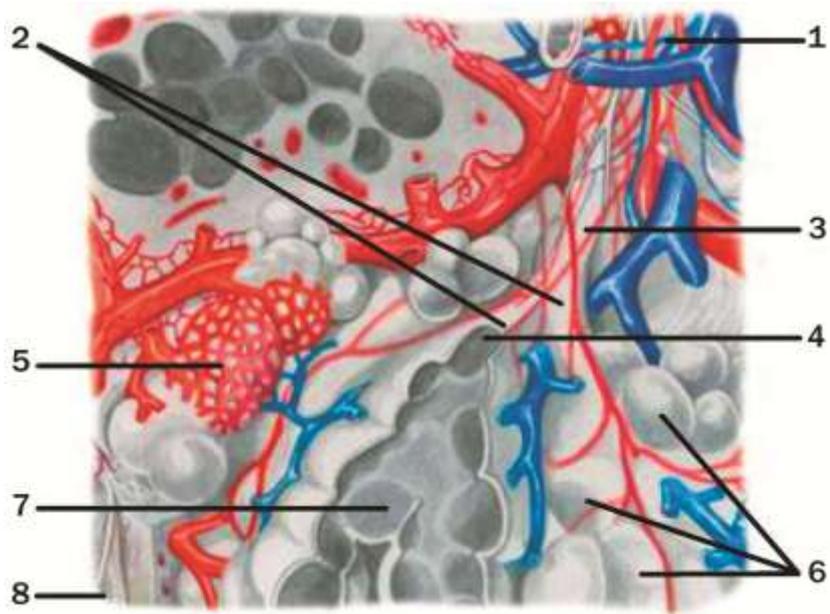

Сурт — 156. Похан дакъалг — долька легкого:

- 1 — **цѳулпохапха** — бронхиола;
- 2 — **пехкийн хершнаш** — альвеолярные ходы;
- 3 — **садаларан цѳулпохапхенаш** — дыхательная (респираторная) бронхиола;
- 5 — **пехкаш юккъера цѳулхарапхенийн бой** — капиллярная сеть альвеол;
- 6 — **пohan пхенаш** — альвеолы легких;
- 7 — **хедийна пехкаш** — альвеолы в разрезе;
- 8 — **похчкъор** — плевра





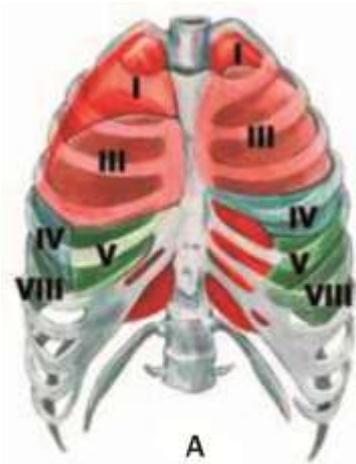

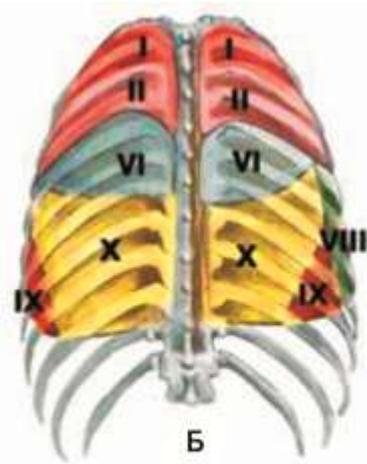

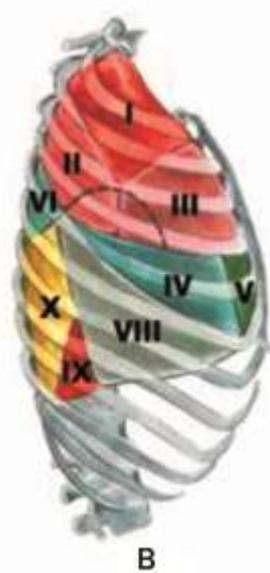

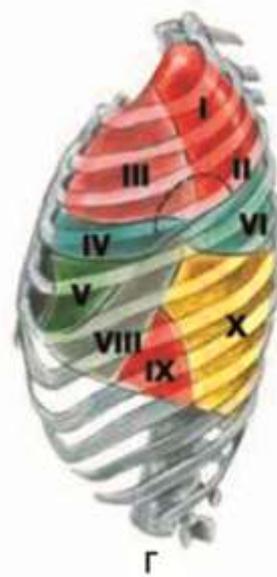

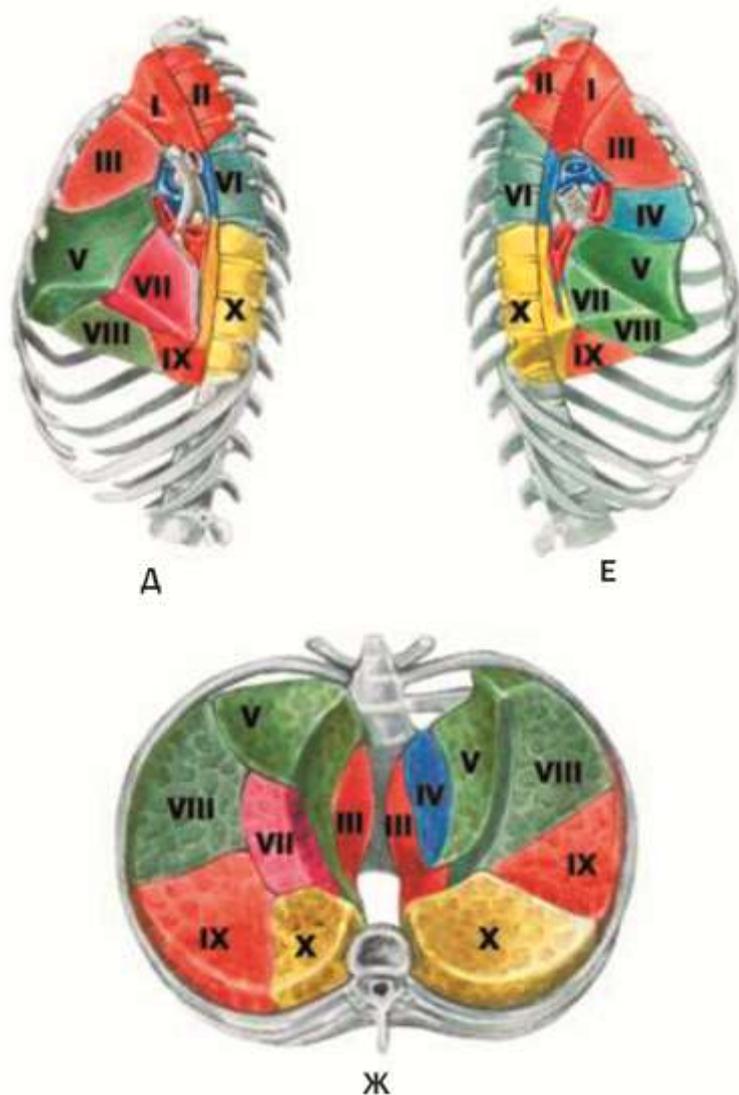

Сурт 157. Пехийн декъа-дакъош — сегменты легких:

А — хьалхе; Б — тлехье; В — аьтту агло; Г — аьрру агло; Д — чохьара атту агло;

Е — чохьара аьрру агло; Ж — клелара

аьтту похан лакхара дакъа — верхняя доля правого легкого:

I — буюьхьиган декъа-дакъа — верхушечный сегмент

II — тлехьара декъа-дакъа — задний сегмент

III — хьалхара декъа-дакъа; — передний сегмент

аьтту похан юккъера дакъа — средняя доля правого легкого:

IV — йистехьара декъа-дакъа — латеральный сегмент;

V — юккъехьара декъа-дакъа — медиальный сегмент;

аьтту похан лахара дакъа — нижняя доля правого легкого:

VI — **буьхьиган декъа-дакъа** — верхушечный сегмент;
VII — **лардан юккъехъара декъа-дакъа** — медиальный сегмент базальный;
VIII — **лардан хьалхахъара декъа-дакъа** — передний сегмент базальный;
IX — **лардан йистехъара декъа-дакъа** — латеральный сегмент базальный;
X — **лардан тлехъара декъа-дакъа** — задний сегмент базальный;

аьрру похан лакхара дакъа — верхняя доля левого легкого:

I и II — **буьхьиган-тлехъенан декъа-дакъа** — верхушечно-задний сегмент;
III — **хьалхенан декъа-дакъа** — передний сегмент;
IV — **меттан лакхара декъа-дакъа** — верхний язычковый сегмент;
V — **меттан лахара декъа-дакъа** — нижний язычковый сегмент;

аьрру похан лахара дакъа — верхняя доля левого легкого:

VI — **буьхьиган декъа-дакъа**; верхушечный (верхний) сегмент;
VII — **лардан юккъехъара декъа-дакъа**; медиальный (сердечный) базальный сегмент;
VIII — **лардан хьалхара декъа-дакъа**; передний базальный сегмент;
IX — **лардан йистехъара декъа-дакъа**; латеральный базальный сегмент;
X — **лардан тлехъара декъа-дакъа**; — задний базальный сегмент

VI ДАКЪА ГІАШВОКАНИЙН КЪЕП МОЧЕПОЛОВАЯ СИСТЕМА



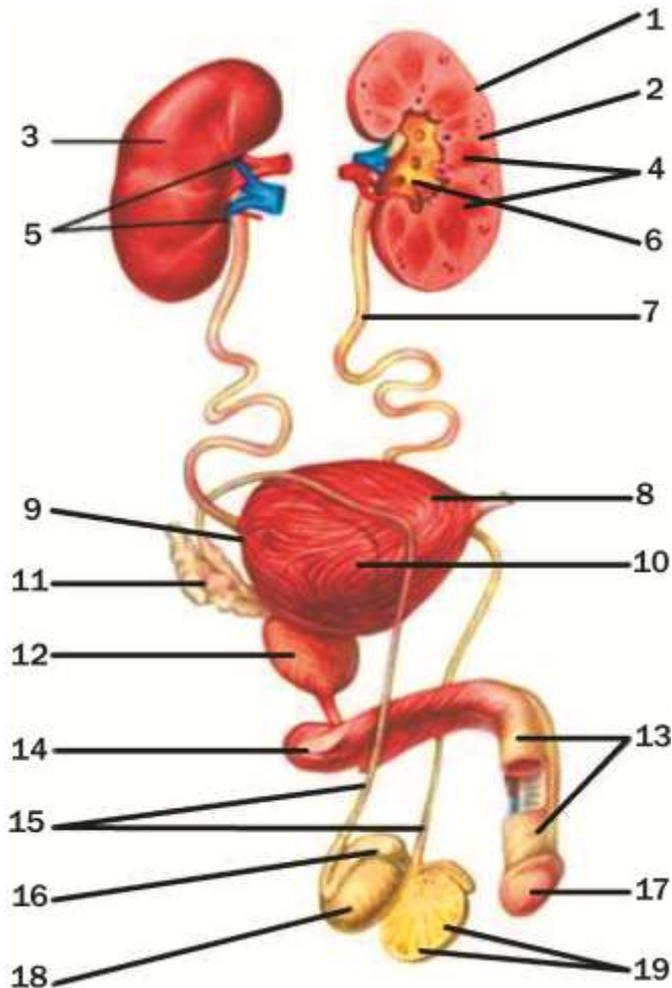

**Сурт 158. Бoърша стеган глaшвоканийн чарх — мочеполовой аппарата
мужчины**

- 1 — аьрру жим — левая почка;
- 2 — жиман кевстиг — корковое вещество;
- 3 — аьтту жим — правая почка;
- 4 — жиман пирамидаш — почечные пирамиды;
- 5 — жиман ков — ворота почки;
- 6 — жиман чара — почечная лоханка;
- 7 — аьрру хьаткьйoвьхь — левый мочеточник;
- 8 — хьоткьан ахкарган бохь — верхушка мочевого пузыря;
- 9 — хьоткьан ахкарган лард — дно мочевого пузыря;
- 10 — хьоткьан ахкарган дегl — тело мочевого пузыря;
- 11 — ораллин лоппаг — семенной пузырек;
- 12 — глaшийдарг — предстательная железа;

- 13 — **эравоканан дегI** — тело полового члена;
- 14 — **эравоканан орам** — корень полового члена;
- 15 — **оралла арахьо харш** — семявыносящие протоки;
- 16 — **эрацIарнийн совдилха** — придаток;
- 17 — **эравоканан корта** — головка полового члена;
- 18 — **эрацIарне** — яичко;
- 19 — **эрацIарнен дакъалгаш** — дольки яичка



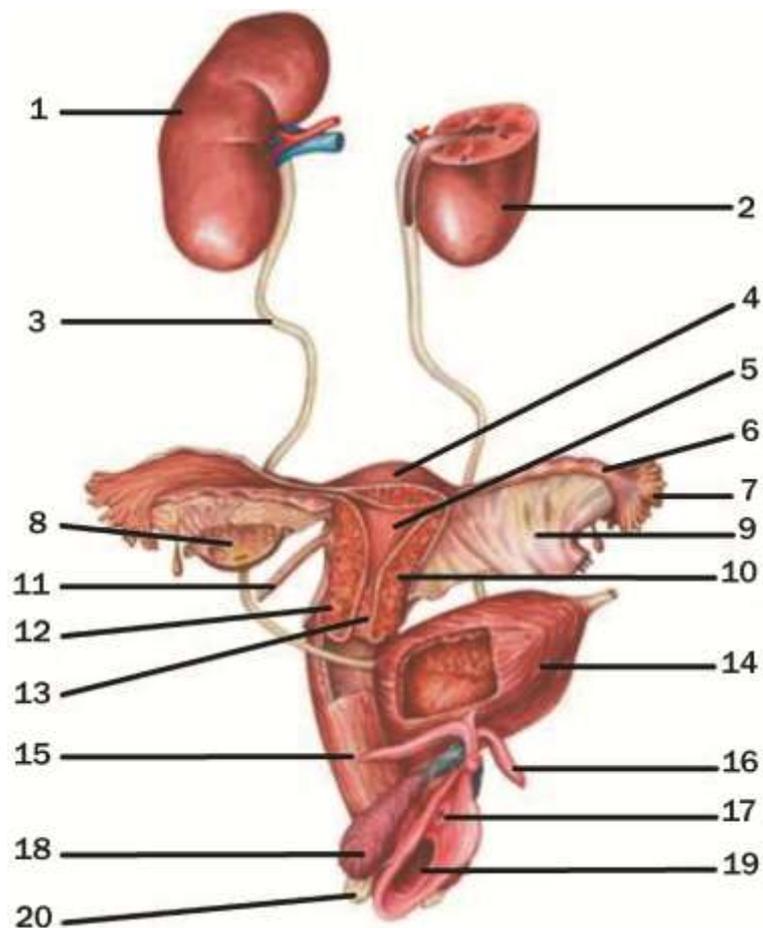

Сурт 159. Зударийн глшвоканийн чарх — мочеполовой аппарат женщины:

- 1 — **аьтту жим** — правая почка;
- 2 — **аьрру жим** — левая почка;
- 3 — **аьтту хьаткьйоьхь** — правый мочеточник;
- 4 — **берацла** — дно матки;
- 5 — **берацйинан чоь** — полость матки;
- 6 — **берацйинан зока** — ампула маточной трубы;
- 7 — **берацйинан биргланан чич** — бахромки маточной трубы;
- 8 — **стиэцарне** — яичник;
- 9 — **стиэцарнен шаг** — брыжейка яичника;
- 10 — **берацйинан дегI** — тело матки;
- 11 — **берацйинан горга кIозйохург** — круглая связка матки;
- 12 — **берацйинан лаг** — шейка матки;
- 13 — **берацйинан логан харш** — канал шейки матки;
- 14 — **хьоткьан ахарг** — мочевого пузыря;
- 15 — **зударийн глшвока** — влагалище;
- 16 — **клиторан чкьор** — ножка клитора;
- 17 — **хьаткья охьахьцучу хоршан арахьара Iуьрг** — наружное отверстие мочеиспускательного канала;
- 18 — **бертиган хох** — луковица преддверия;
- 19 — **зударийн глшвоканан харш** — отверстие влагалища;
- 20 — **бертиган доккха Iийдарг** — большая железа преддверия



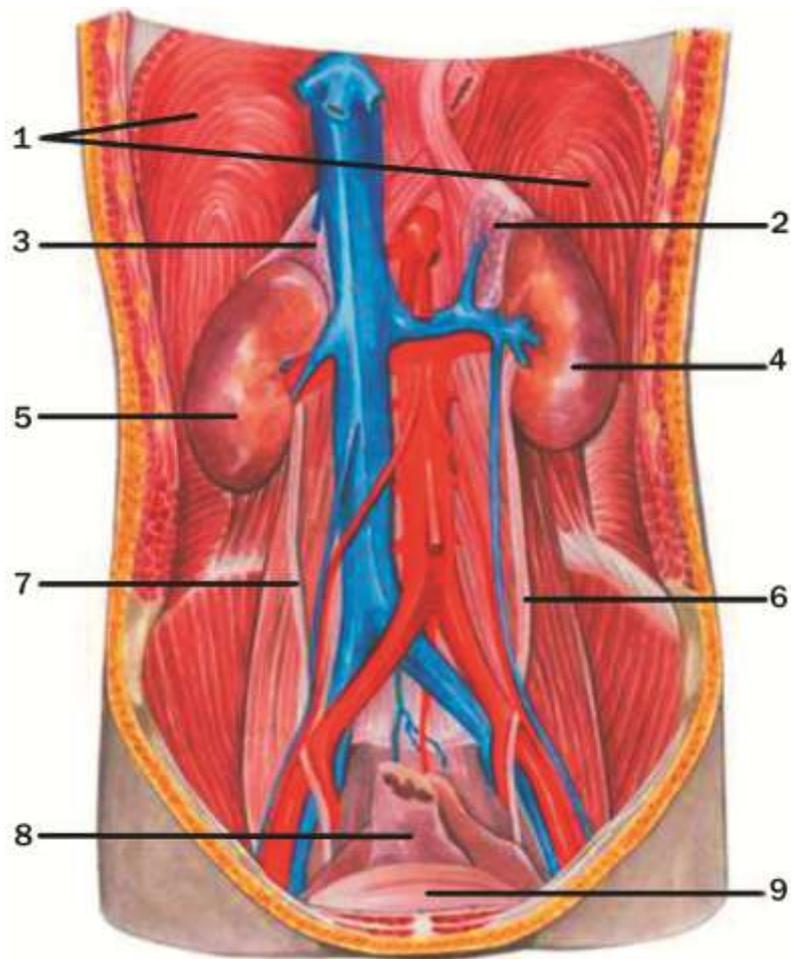

Сурт 160. Хьаткъа доккху воканаш — мочеобразующие органы (хьалхашхара сурт):

- 1 — оьз — диафрагма;
- 2 — аьрру жимна тӀехулара Ӏийдарг — левая надпочечная железа;
- 3 — аьтту жимна тӀехулара Ӏийдарг — правая надпочечная железа;
- 4 — аьрру жим — левая почка;
- 5 — аьтту жим — правая почка;
- 6 — аьрру хьаткъӀоьхь — левый мочеточник;
- 7 — аьтту хьаткъӀоьхь — правый мочеточник;
- 8 — дамагӀ — прямая кишка;
- 9 — хьаткъан ахкарг — мочевого пузыря



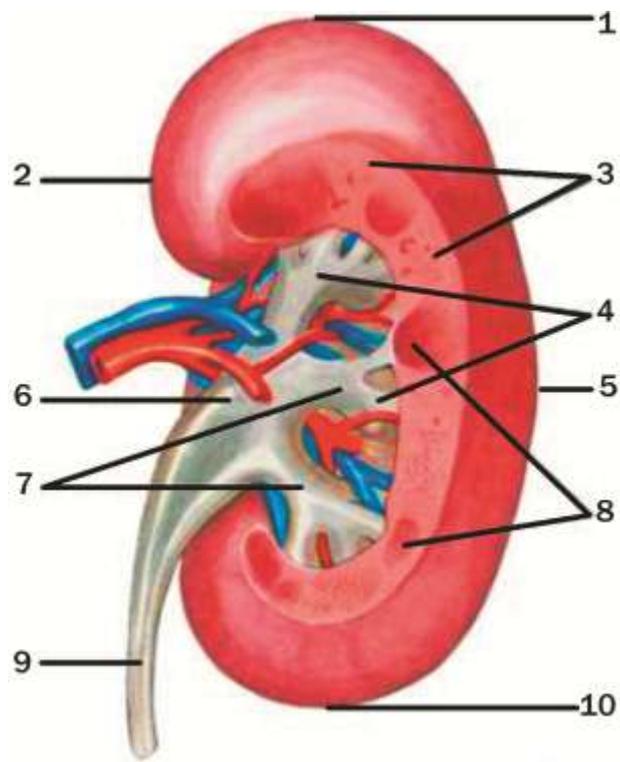

Сурт 161. Жим — почка

(тлехъашхара сурт):

- 1 — лакхара бӀостйист — верхний полюс;
- 2 — юккъехъара йист — медиальный край;
- 3 — жиман кевстиг — корковое вещество почки;
- 4 — жиман кегий кедаш — малые почечные чашечки;
- 5 — арахъара йист — латеральный край;
- 6 — жиман чара — почечная лоханка;
- 7 — жиман даккхий кедаш — большие почечные чашки;
- 8 — жиман тӀамаран дилха — мозговое вещество почки (пирамиды);
- 9 — хъаткъйобъхь — мочеточник;
- 10 — лахара бӀостйист — нижний полюс



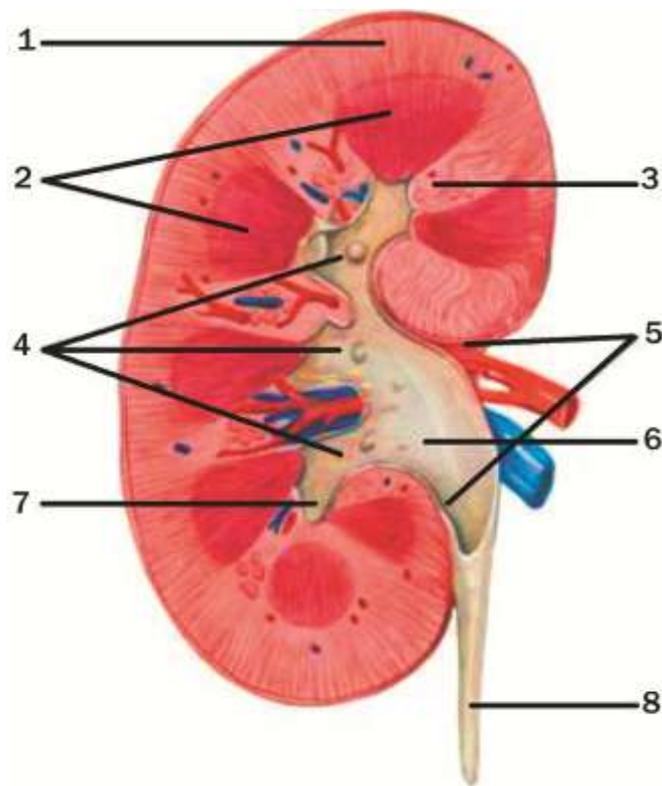

Сурт 162. Жим — почка

(бохалла хадийна):

- 1 — жиман кевстиган дилха — корковое вещество почки;
- 2 — жиман тIамаран дилха — мозговое вещество почки (пирамиды);
- 3 — жиман блоIам — столб почки;
- 4 — жиман дакхий кедаш — большие почечные чашки;
- 5 — жиман ков — ворота почки;
- 6 — жиман чара — почечная лоханка;
- 7 — жиман жима кад — малая почечная чашечка;
- 8 — хьаткъйобъхь — мочеточник



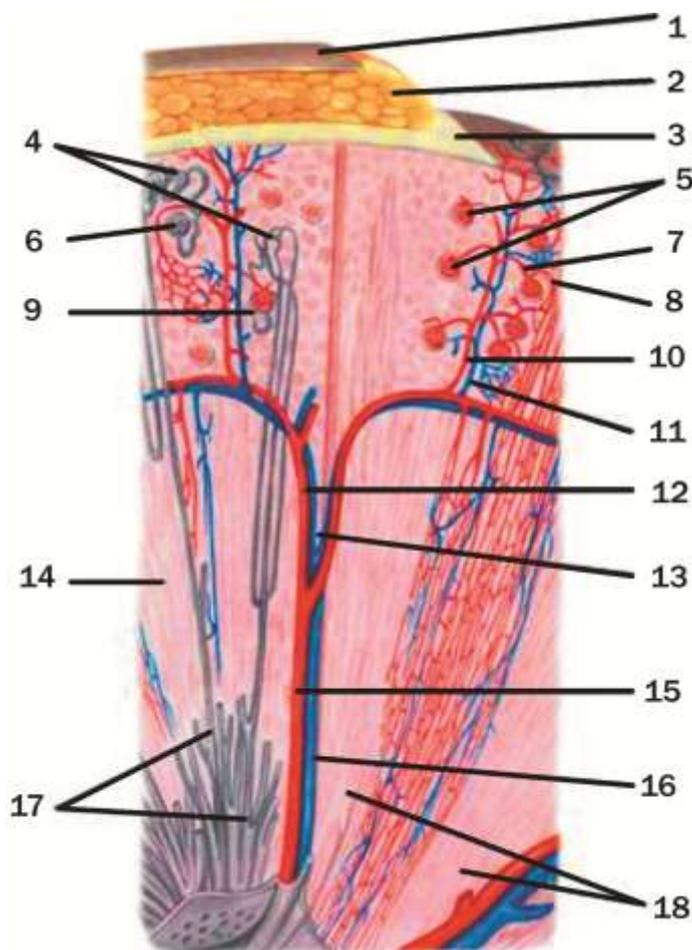

Сурт 163. Жиман хьоткъан хершнаш а, харапхенаш а — мочевые канальцы и сосуды почки:

- 1 — жиман моърдиг — фасция почки;
- 2 — жиман махъаран тлоърмиг — жировая капсула;
- 3 — хъесийн тлоърмиг — волокнистая капсула;
- 4 — ситтина хершнаш — извитые канальцы;
- 5 — харапхенийн оьргаш — сосудистые клубочки;
- 6 — жиман дегI — почечное тельце;
- 7 — тлекхоъхью харапха — приносящий сосуд;
- 8 — арахьо харапха — выносящий сосуд;
- 9 — ши гIатли долу тлоърмиг — двухслойная капсула;
- 10 — дакъалгийн цIиэпха — междольковая артерия;
- 11 — дакъалгаш юккъера сийнапха — междольковая вена;
- 12 — Iодан цIиэпха — дуговая артерия;
- 13 — Iодан сийнапха — дуговая вена;
- 14 — жиман тIамаран дилха — мозговое вещество почки;
- 15 — дакъош юккъара цIиэпха — междолевая артерия;
- 16 — дакъош юккъера сийнапха — междолевая вена;
- 17 — зуьмалгийн хершнаш — сосочковые протоки;
- 18 — жиман пирамидаш — пирамиды почки



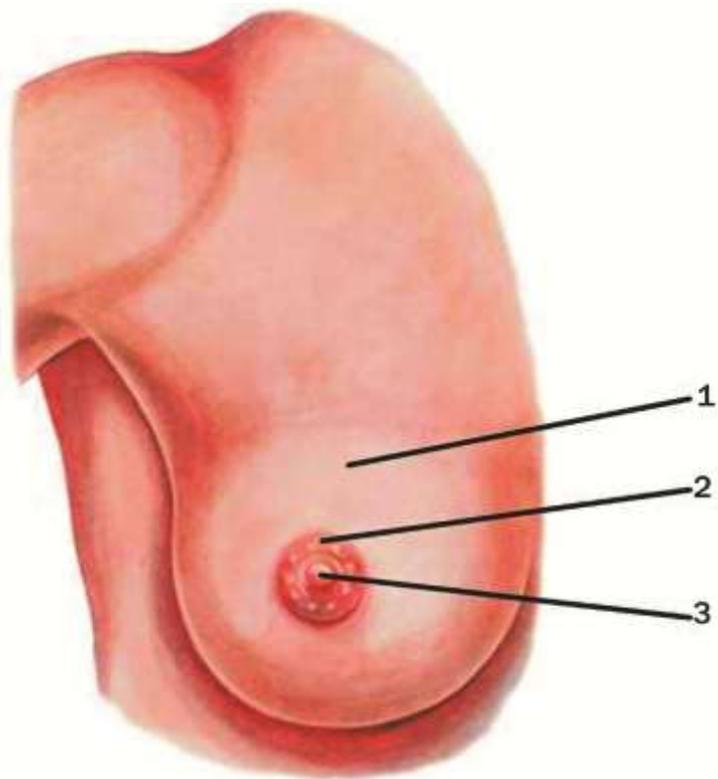

Сурт 164. Некхан Ийдарг — молочная железа:

- 1 — **некхан Ийдарган дегі** — тело молочной железы;
- 2 — **некхан Ийдарган тлерана гонахара хіоз** — околососковый кружок молочной железы;
- 3 — **некхан Ийдарган тіара** — сосок молочной железы



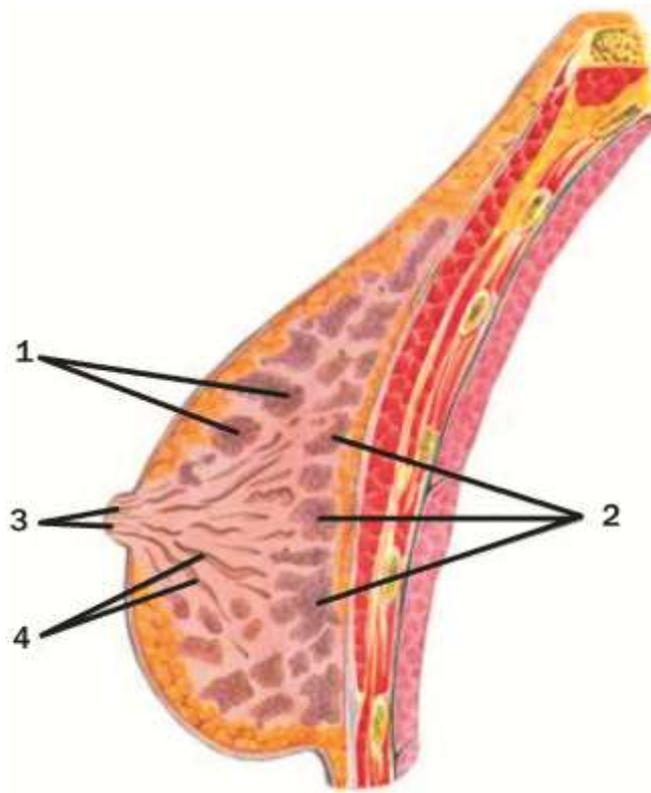

Сурт 165. Некхан Ийдарг — молочная железа:

- 1 — **некхан дакъалгаш** — дольки молочной железы;
- 2 — **некхан дегI** — тело молочной железы;
- 3 — **шура арахьо хершнаш** — выводящие млечные протоки;
- 4 — **шурин харапхенаш** — млечные синусы

VII ДАКЪА ДЕГА-ХАРАПХЕНИЙН КЪЕП СЕРДЕЧНО-СОСУДИСТАЯ СИСТЕМА



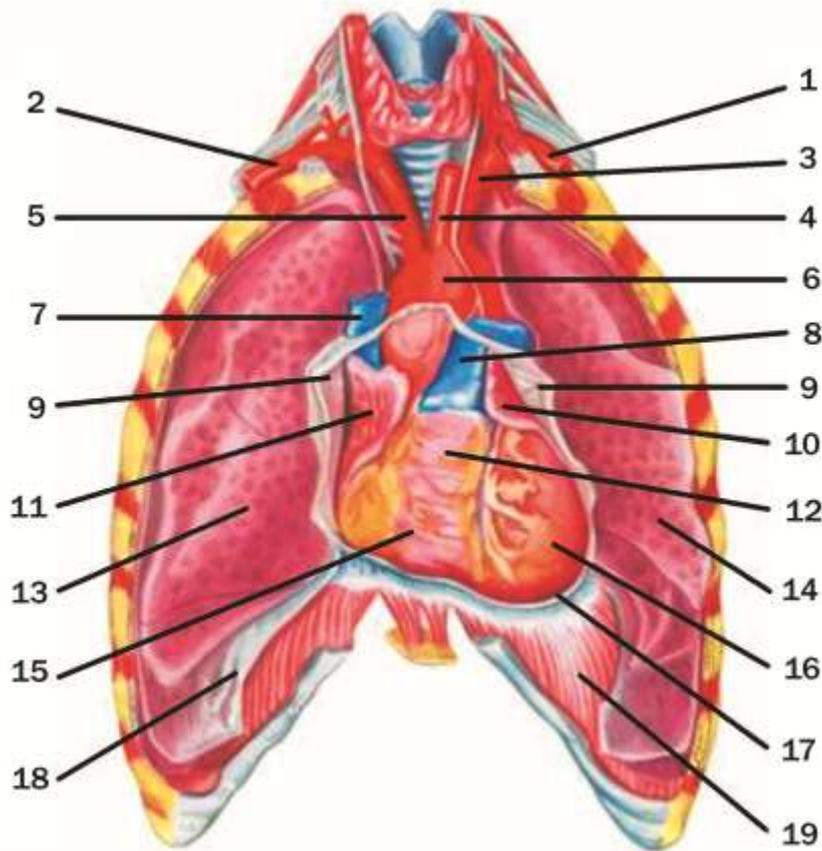

Сурт 166. Деган Иллалар — положение сердца:

- 1 — динбухка келара аьрру цийэпха — левая подключичная артерия;
- 2 — динбухка келара аьтту цийэпха — правая подключичная артерия;
- 3 — кхалкъ-логан гад — щитовидный ствол;
- 4 — юкъяра аьрру дундузпха — левая общая сонная артерия;
- 5 — белш-коьртан гад — плечеголовной ствол;
- 6 — циймаршан лад — дуга аорты;
- 7 — лакхара баьсса сийнапха — верхняя полая вена;
- 8 — пехийн гад — легочный ствол;
- 9 — дагна гонахара тлоьрмиг — околосердечная сумка;
- 10 — деган аьрру лердиг — левое ушко;
- 11 — деган аьтту лердиг правое ушко;
- 12 — цийэпхонан конус — артериальный конус;
- 13 — аьтту пах — правое легкое;
- 14 — аьрру пах — левое легкое;
- 15 — аьтту зорх — правый желудочек;
- 16 — аьрру зорх — левый желудочек;

- 17 — деган буьхьиг — верхушка сердца;
 18 — пехачкьор — плевра;
 19 — оьз — диафрагма



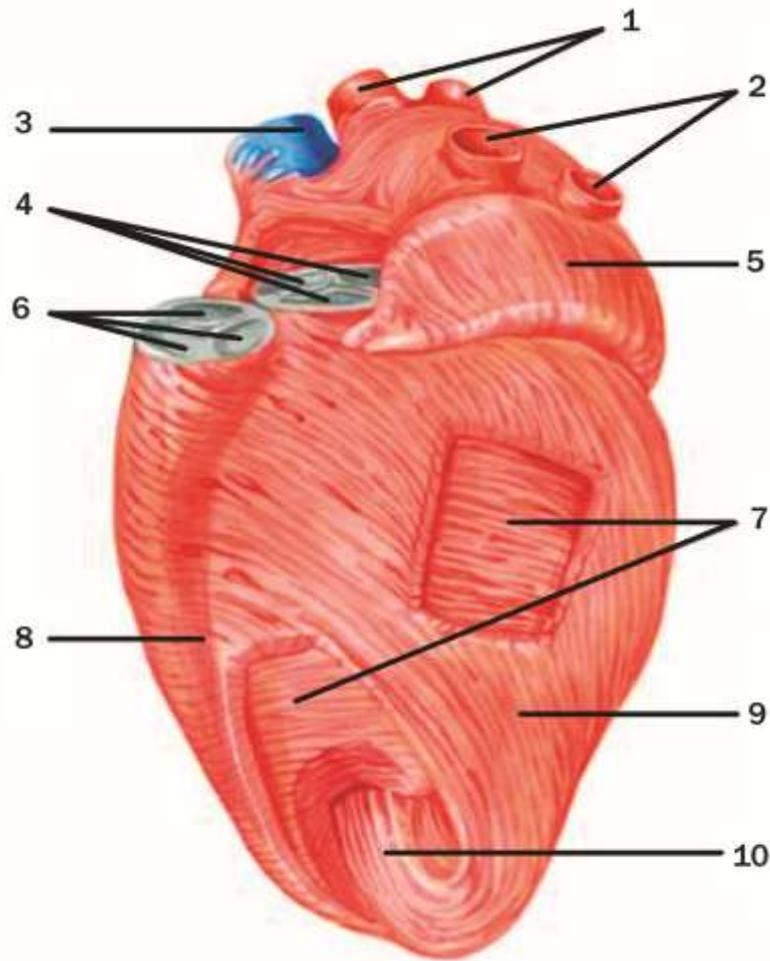

Сурт 167. Деган оьзгийн глатли — мышечный слой сердца:

- 1 — аьтту похан сийнапхенаш — правые легочные вены;
 2 — аьрру похан сийнапхенаш — левые легочные вены;
 3 — лакхара баьсса сийнапха — верхняя полая вена;
 4 — циймаршан деганеглар — клапан аорты;
 5 — деган аьрру лердиг — левое ушко;
 6 — аьрру глдан деганеглар — клапан легочного ствола;
 7 — юккьера оьзгийн глатли — средний мышечный слой;
 8 — зорхаш юкьяра харш — межжелудочковая борозда;
 9 — чохьяра оьзгийн глатли — внутренний мышечный слой;
 10 — клоргера оьзгийн глатли — глубокий мышечный слой



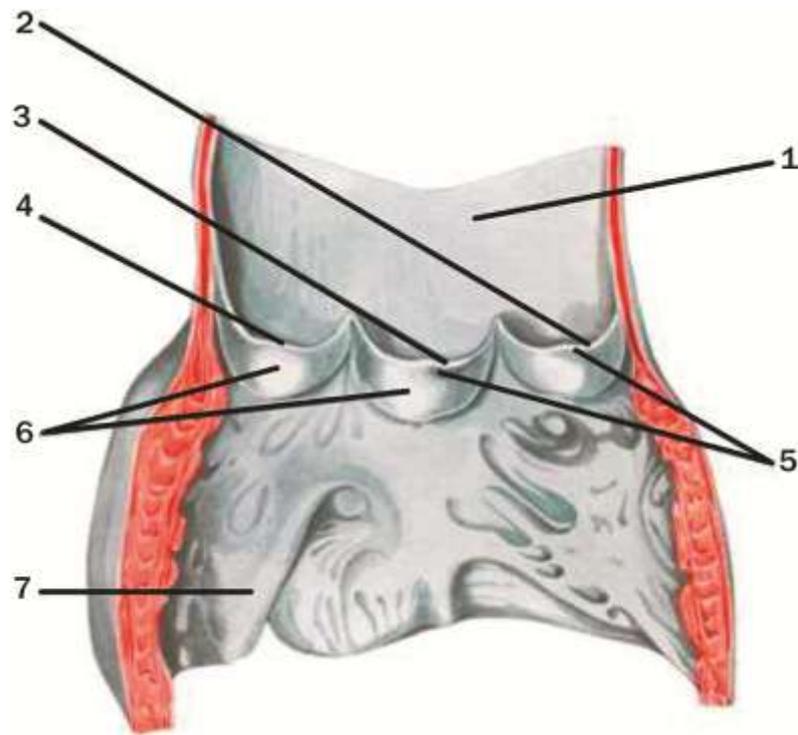

Сурт 168. Похан гүдэн ахбеттан деганегларш — полулунные клапаны легочного ствола:

- 1 — похан гүдэн — легочный ствол;
- 2 — ахбеттан хьалхара деганеглар — передний полулунный клапан;
- 3 — ахбеттан аьрру деганеглар — левый полулунный клапан;
- 4 — ахбеттан аьтту деганеглар — правый полулунный клапан;
- 5 — ахбеттан деганегларан шеддаш — узелки полулунного клапана;
- 6 — ахбеттан деганегларан клаьгнаш — луночки полулунного клапана;
- 7 — аьтту зорх — правый желудочек



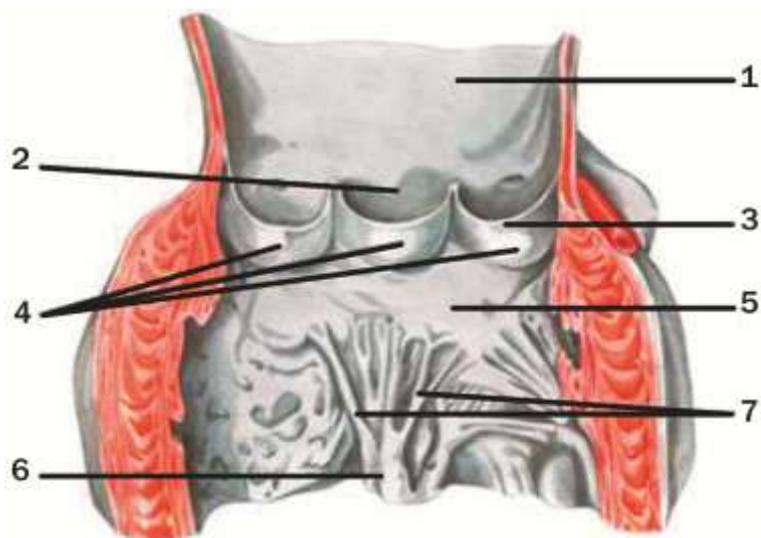

Сурт 169. Циймаршан деганегларш — клапаны аорты:

- 1 — **циймарш** — аорта;
- 2 — **циймаршан зока** — пазуха аорты;
- 3 — **ахбеттан деганегларш** — полулунные клапаны;
- 4 — **ахбеттан деганегларан шеддаш** — узелок полулунного клапана;
- 5 — **митральни деганеглар** — митральный клапан;
- 6 — **зуюмалган оьзг** — сосочковая мышца;
- 7 — **хьорзаман теш** — сухожильные нити

A



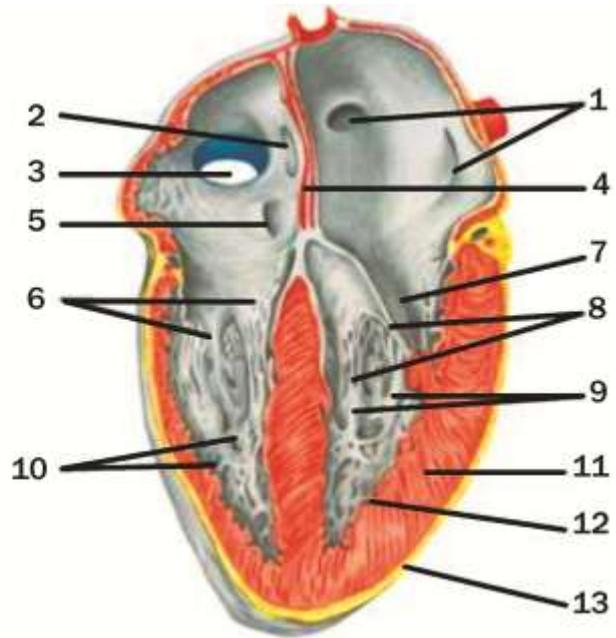

Б



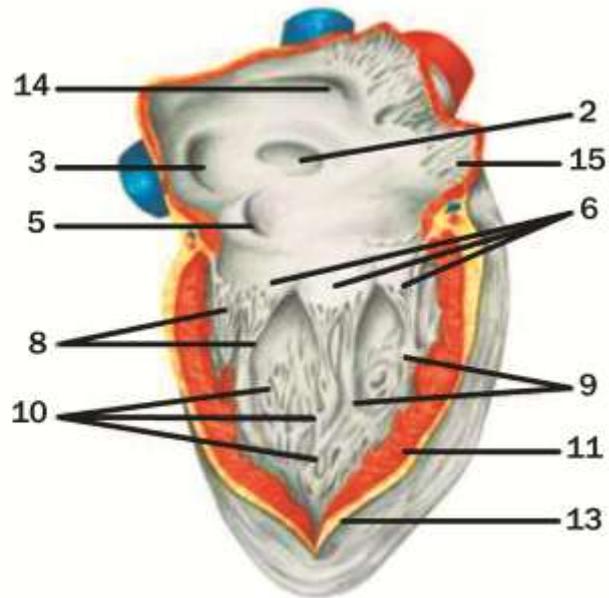

B



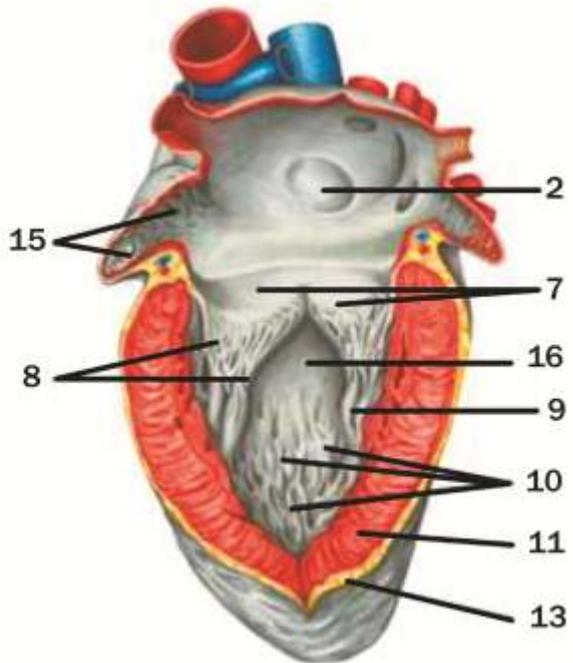

Сурт 170. Дог — сердце:

А — хьалхе; Б — аьтту аглонан сурт; В — аьрру аглонан сурт

- 1 — похан сийнапхенийн луьргаш — отверстия легочных вен;
- 2 — озийна луьрг — овальное отверстие;
- 3 — лакхара баьсса сийнапхенан луьрг — отверстие нижней полой вены;
- 4 — дегалергашна дохалла юккъера ога — продольная межпредсердная перегородка;
- 5 — тажан хара — венечная пазуха;
- 6 — кхо киса долу деганеглар — трехстворчатый клапан;
- 7 — митральни деганеглар — митральный клапан;
- 8 — хьорзаман теш — сухожильные нити;
- 9 — зуьмалган оьзг — сосочковые мышцы;
- 10 — жижиган теш — мясистые перекладки;
- 11 — деган оьзгаш — миокард;
- 12 — дегамлаьдиг — эндокард;
- 13 — дегаморд — эпикард;
- 14 — лакхара баьссачу сийнапхенан луьрг — отверстие верхней полой вены;
- 15 — тилдигаш йолу оьзгаш — гребенчатые мышцы;
- 16 — зорхан хара — полость желудочка



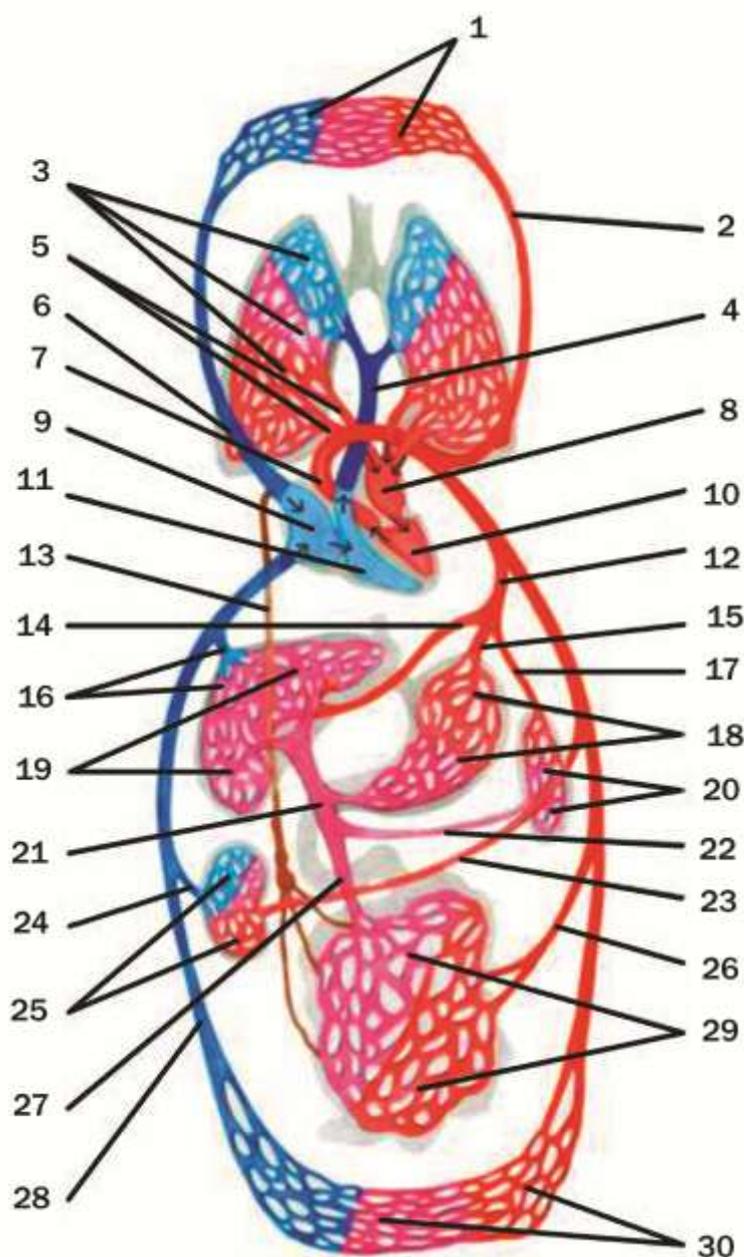

Сурт 171. Бокхий, жимий ций лела гуо — большой и малый круг кровообращения:

- 1 — коьртан, деглан лакхара декъан, куьг-меженийн цуьлпхенаш — капилляры головы, верхних отделов туловища и верхних конечностей;
- 2 — аьрру юкъара длуьндузпха — левая общая сонная артерия;
- 3 — похан цуьлпхенаш — капилляры легких;
- 4 — пехийн глад — легочный ствол;
- 5 — пехийн сийнапхенаш — легочные вены;
- 6 — лакхара баьсса сийнапха — верхняя полая вена;
- 7 — циймарш — аорта;

- 8 — **аьрру дегалерг** — левое предсердие;
- 9 — **аьтту дегалерг** — правое предсердие;
- 10 — **аьрру зорх** — левый желудочек;
- 11 — **аьтту зорх** — правый желудочек;
- 12 — **чоьнан гIад** — чревный ствол;
- 13 — **некхан соьлин харш** — лимфатический грудной проток;
- 14 — **доIахан юкъара цIиэпха** — общая печеночная артерия;
- 15 — **хьеран аьрру цIиэпха** — левая желудочная артерия;
- 16 — **доIахан сийнапхенаш** — печеночные вены;
- 17 — **Iонжаран цIиэпха** — селезеночная артерия;
- 18 — **хьеран цIулпхенаш** — капилляры желудка;
- 19 — **доIахан цIулпхенаш** — капилляры печени;
- 20 — **Iонжаран цIулпхенаш** — капилляры селезенки;
- 21 — **кевнан сийнапха** — воротная вена;
- 22 — **Iонжаран сийнапха** — селезеночная вена;
- 23 — **жиман цIиэпха** — почечная артерия;
- 24 — **жиман сийнапха** — почечная вена;
- 25 — **жиман цIулпхенаш** — капилляры почки;
- 26 — **шаган цIиэпхенаш** — брыжеечная артерия;
- 27 — **шаган сийнапхенаш** — брыжеечная вена;
- 28 — **лахара баьсса пха** — нижняя полая вена;
- 29 — **йоьхъан цIулпхенаш** — капилляры кишечника;
- 30 — **дегIан лахара декъан, ког-меженан цIулпхенаш** — капилляры нижних отделов туловища и нижних конечностей



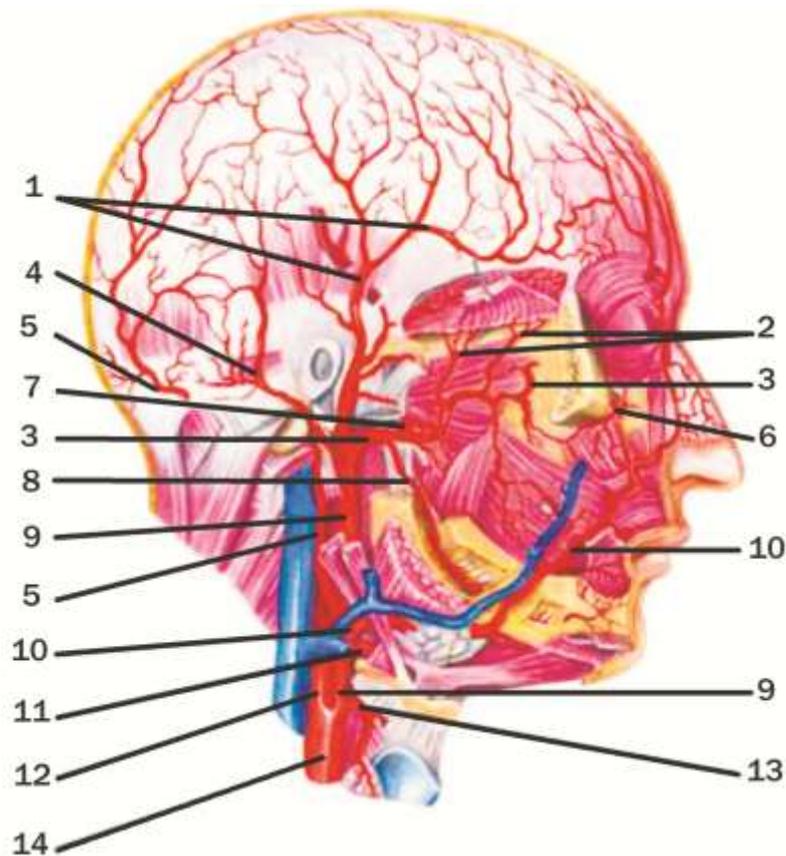

Сурт 172. Логан, коьртан, юхан циэпхенаш — артерии шеи, головы и лица:

- 1 — **блаьрдаьлахкан тлехулара циэпха, цуьнан га** — поверхностная височная артерия и ее ветвь;
- 2 — **блаьрдаьлахкан клоргера циэпха** — глубокая височная артерия;
- 3 — **лакхара мочхалан циэпха** — верхнечелюстная артерия;
- 4 — **лерга тлехьара циэпха** — задняя ушная артерия;
- 5 — **тлутьскан циэпха** — затылочная артерия;
- 6 — **блаьрган кедан циэпха** — глазничная артерия;
- 7 — **тлум-чкьуран юккьера циэпха** — средняя менингеальная артерия;
- 8 — **салазан церг-клаьгнийн циэпха** — нижняя альвеолярная артерия;
- 9 — **арахьара длундузпха** — наружная сонная артерия;
- 10 — **юхьан циэпха** — лицевая артерия;
- 11 — **меттан циэпха** — язычная артерия;
- 12 — **чохьара длундузпха** — внутренняя сонная артерия;
- 13 — **кхалкьтера циэпха** — верхняя щитовидная артерия;
- 14 — **юкьара аьрру длундузпха** — общая сонная артерия



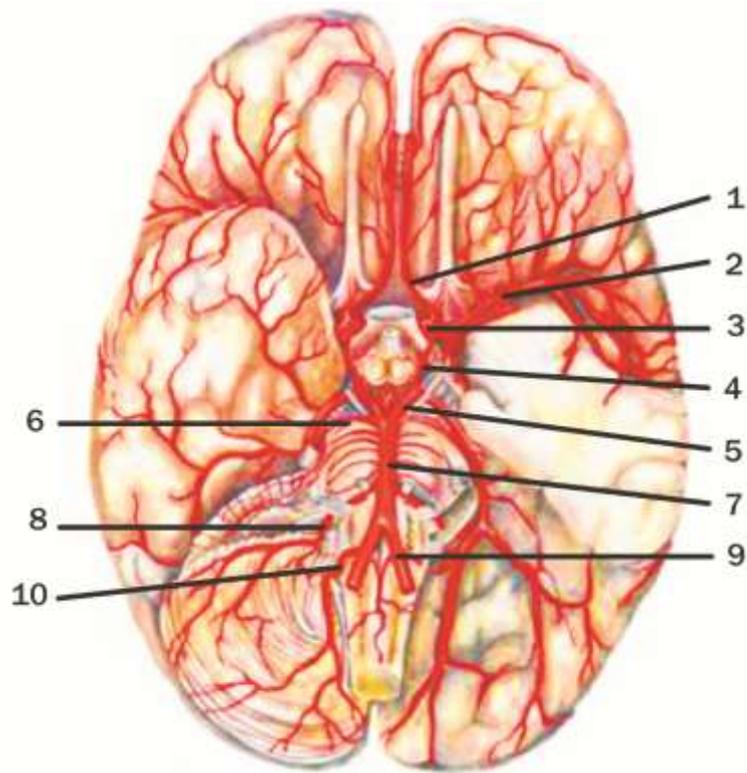

Сурт 173. Коьртан тIамаран цIиэпхенаш — артерии мозга:

- 1 — хьен тIамаран хьалхара цIиэпха — передняя мозговая артерия;
- 2 — хьен тIамаран юккьера цIиэпха — средняя мозговая артерия;
- 3 — арахьара дIундузпха — внутренняя сонная артерия;
- 4 — тIехьара хутту цIиэпха — задняя соединительная артерия;
- 5 — хьен тIамаран тIехьара цIиэпха — задняя мозговая артерия;
- 6 — кIасархьен лакхара цIиэпха — верхняя мозжечковая артерия;
- 7 — лардан цIиэпха — основная артерия;
- 8 — кIасархьен хьалхара лахара цIиэпха — передняя нижняя мозжечковая артерия;
- 9 — букъсуьртан цIиэпха — позвоночная артерия;
- 10 — кIасархьен тIехьара лахара цIиэпха — задняя нижняя мозжечковая артерия



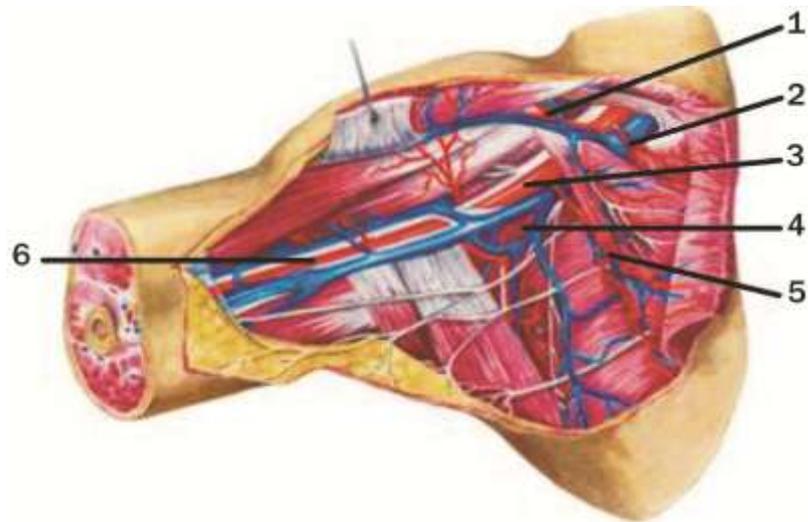

Сурт 174. Темаклелара цїзпхенаш — артерии подмышечной области:

- 1 — некхан-злокгонан цїзпха — грудноакроміальна артерія;
- 2 — некхан лакхара цїзпха — верхня грудна артерія;
- 3 — темаклелара цїзпха — подмышечна артерія;
- 4 — пханар клелара цїзпха — подлопаточна артерія;
- 5 — некхан йистехьара цїзпха — латеральна грудна артерія;
- 6 — белшан цїзпха — плечева артерія



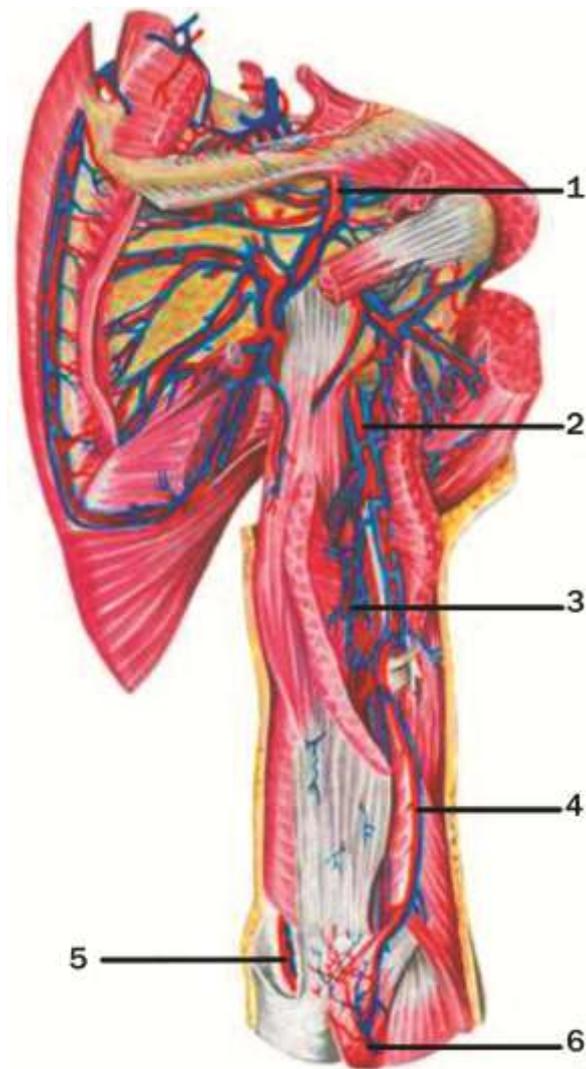

Сурт 175. Белшан, куьг-меженан доьхкаран циэпхенаш — артерии плечевого пояса и плеча:

- 1 — пханар тѣхулара циэпха — надлопаточная артерия;
- 2 — белшан кѳргера циэпха — глубокая артерия плеча;
- 3 — йистехуленан юккъера циэпха — средняя коллатеральная артерия;
- 4 — бупхьяьрсан йистехуленан циэпха — лучевая коллатеральная артерия;
- 5 — члупхьяьрсан лакхара йистехуленан циэпха — верхняя локтевая коллатеральная артерия;
- 6 — бупхьяьрсан бухабоглу циэпха — возвратная лучевая артерия



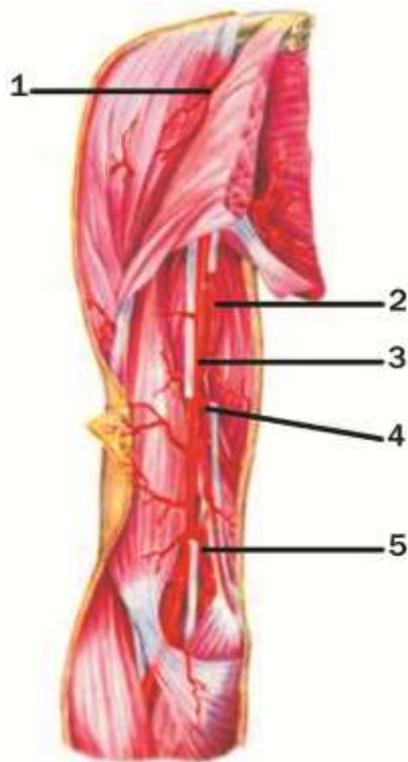

Сурт 176. Белшан цїиэпхенаш — артерии плеча:

- 1 — **некхан-зюкгонан цїиэпха** — грудноакромиальная артерия;
- 2 — **белшан кюргера цїиэпха** — глубокая артерия плеча;
- 3 — **белшан цїиэпха** — плечевая артерия;
- 4 — **члупхьяьрсан лакхара йистехуленан цїиэпха** — верхняя локтевая коллатеральная артерия;
- 5 — **члупхьяьрсан лахара йистехуленан цїиэпха** — нижняя локтевая коллатеральная артерия



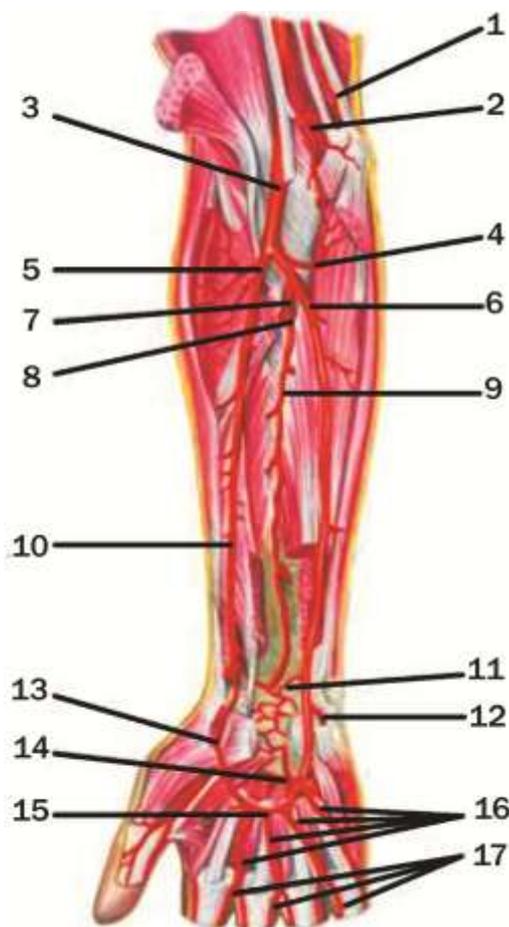

Сурт 177. Пхьяърсан, куыйган цїиэпхенаш — артерии предплечья и кисти (кераюккъехъара аглонан сурт):

- 1 — члупхьяърсан лакхара йистехуленан цїиэпха — верхняя локтевая коллатеральная артерия;
- 2 — члупхьяърсан лахара йистехуленан цїиэпха — нижняя локтевая коллатеральная артерия;
- 3 — белшан цїиэпха — плечевая артерия;
- 4 — бупхьяърсан бухабоглу цїиэпха — локтевая возвратная артерия;
- 5 — члупхьяърсан бухабоглу цїиэпха — лучевая возвратная артерия;
- 6 — члупхьяърсан цїиэпха — локтевая артерия;
- 7 — даьлахкашна юккъера юкъара цїиэпха — общая межкостная артерия;
- 8 — даьлахкашна юккъера тлехъара цїиэпха — задняя межкостная артерия;
- 9 — даьлахкашна юккъера хьалхара цїиэпха — передняя межкостная артерия;
- 10 — бупхьяърсан цїиэпха — лучевая артерия;
- 11 — кераюкъан билзиган га — ладонная запястная ветвь;
- 12 — кераюкъан клоргера га — глубокая ладонная ветвь;
- 13 — кераюкъан тлехуларга га — поверхностная ладонная ветвь;
- 14 — кераюкъан клоргера лад — глубокая ладонная дуга;
- 15 — кераюкъан тлехуларга лад — поверхностная ладонная дуга;
- 16 — кераюкъан плелгийн юкъара цїиэпхенаш — общие ладонные пальцевые артерии;

17 — **кераюкъан плелгийн циэпхенаш** — собственные ладонные пальцевые артерии



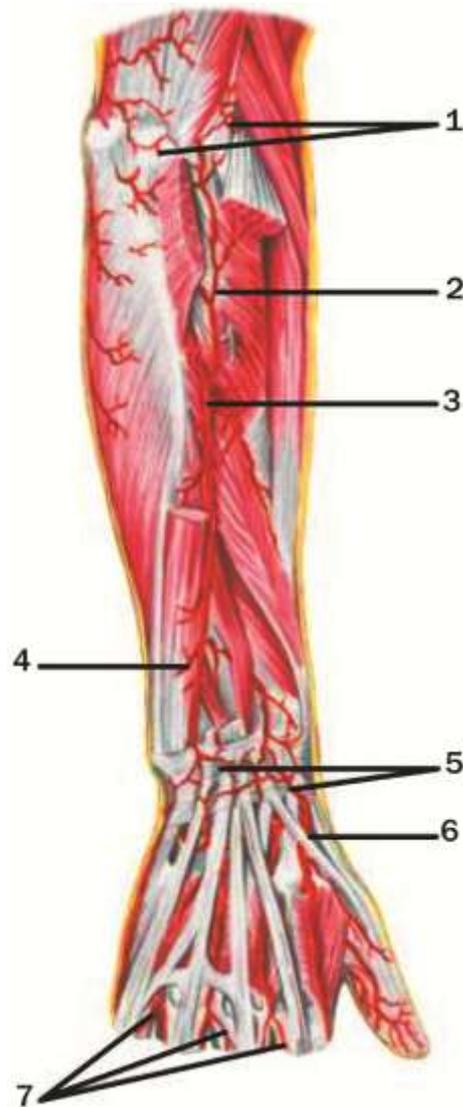

Сурт 178. Пхьяърсан, куьйган циэпхенаш — артерии предплечья и кисти (тлехъашхара сурт):

- 1 — **пхьяърсан хоттарган бой** — суставная сеть локтя;
- 2 — **даьлахкашна юкъара бухабоглу циэпха** — возвратная межкостная артерия;
- 3 — **даьлахкашна юккъера тлехъара циэпха** — задняя межкостная артерия;
- 4 — **даьлахкашна юккъера хьалхара циэпха** — передняя межкостная артерия;
- 5 — **билзиган тлехъашхара бой** — дорсальная сеть запястья;
- 6 — **бупхьяърсан циэпха** — лучевая артерия;
- 7 — **тлехъашхара плелгийн циэпха** — дорсальные пальцевые артерии



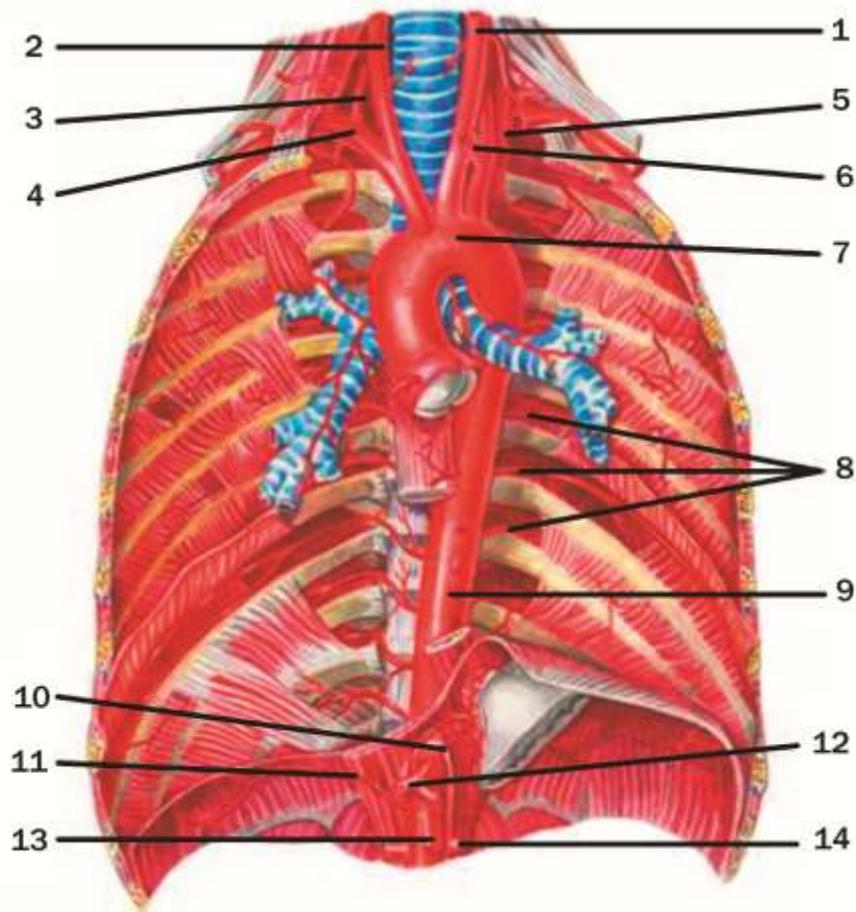

Сурт 179. Некхан чоьн цїиэпхенаш — артерии грудной полости:

- 1 — аьрру дїундузпха — левая общая сонная артерия;
- 2 — аьтту дїундузпха — правая общая сонная артерия;
- 3 — букьсуьртан цїиэпха — позвоночная артерия;
- 4 — динбухка кїелара аьтту цїиэпха — правая подключичная артерия;
- 5 — пїендарш юккьера уггар лакхара цїиэпха — наивысшая межреберная артерия;
- 6 — динбухка кїелара аьрру цїиэпха — левая подключичная артерия;
- 7 — цїиймаршан їад — дуга аорты;
- 8 — пїендаршна юккьера цїиэпхенаш — межреберные артерии;
- 9 — цїиймарш — аорта;
- 10 — хьеран аьрру цїиэпха — левая желудочная артерия;
- 11 — оьзан лахара цїиэпха — нижняя диафрагмальная артерия;
- 12 — доїахан юкьара цїиэпха — общая печеночная артерия;
- 13 — лакхара шаган цїиэпха — верхняя брыжеечная артерия;
- 14 — жиман цїиэпха — почечная артерия



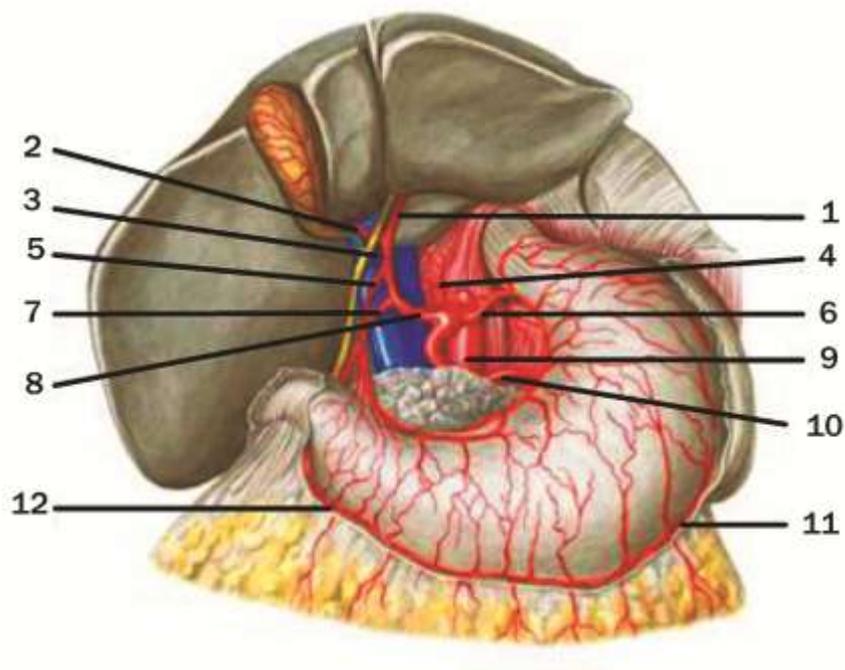

Сурт 180. Ген чоьн цїзпхенаш — артерии брюшной полости:

- 1 — **долахан шен цїзпхенан аьрру га** — левая ветвь собственной печеночной артерии;
- 2 — **долахан шен цїзпхенан аьтту га** — правая ветвь собственной печеночной артерии;
- 3 — **долахан шен цїзпха** — собственная печеночная артерия;
- 4 — **оьзан лахара цїзпха** — нижняя диафрагмальная артерия;
- 5 — **хьеран аьтту цїзпха** — правая желудочная артерия;
- 6 — **хьеран аьрру цїзпха** — левая желудочная артерия;
- 7 — **хьеран-йохьгоьлан цїзпха** — желудочно-двенадцатиперстникокишечная артерия;
- 8 — **долахан юкьара цїзпха** — общая печеночная артерия;
- 9 — **некхан цїймарш** — брюшная аорта;
- 10 — **їонжаран цїзпха** — селезеночная артерия;
- 11 — **хьеран-махьаран аьрру цїзпха** — левая желудочно-сальниковая артерия;
- 12 — **хьеран-махьаран аьтту цїзпха** — правая желудочно-сальниковая артерия.



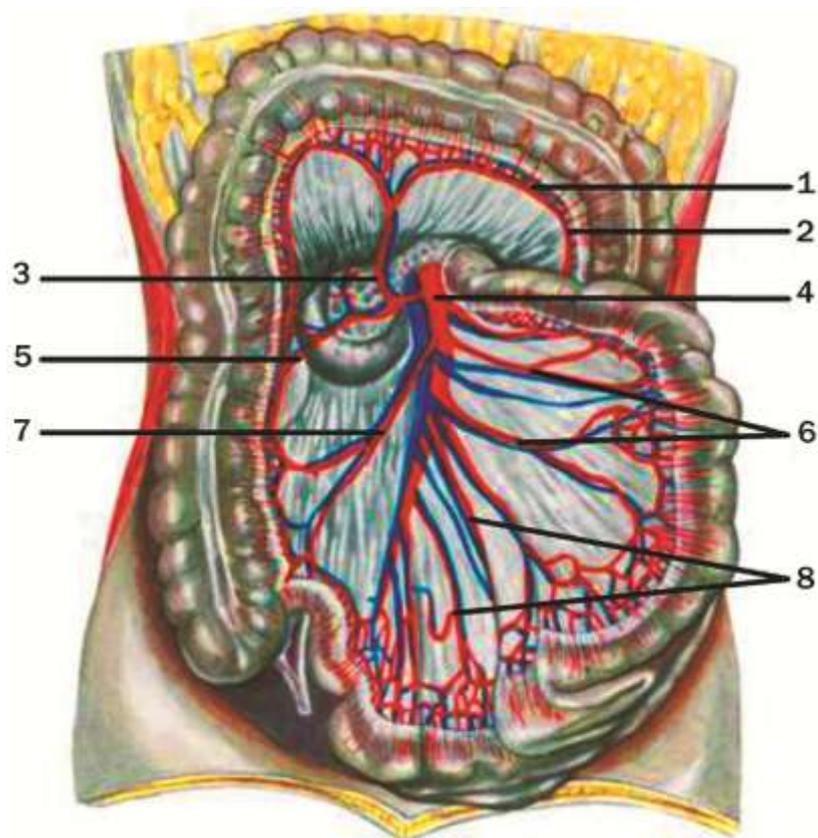

Сурт 181. Дейоьхъан, коча йоьхъан цїзпхенаш — артерии толстой и тонкой кишки:

- 1 — дейоьхъан аьрру а, юккъера а цїзпхенашна юккъера хуттупха — анастомоз между левой и средней ободочно-кишечными артериями;
- 2 — дейоьхъан аьрру цїзпха — левая ободочно-кишечная артерия;
- 3 — дейоьхъан юккъера цїзпха — средняя ободочно-кишечная артерия;
- 4 — шаган лакхара цїзпха — верхняя брыжеечная артерия;
- 5 — дейоьхъан аьтту цїзпха — правая ободочно-кишечная артерия;
- 6 — дейоьхан цїзпха — толстокишечные артерии;
- 7 — хонан-дейоьхъан-йоьхъийн цїзпха — подвздошно-ободочно-кишечная артерия;
- 8 — хонан-йоьхъан цїзпха — подвздошно-кишечная артерия



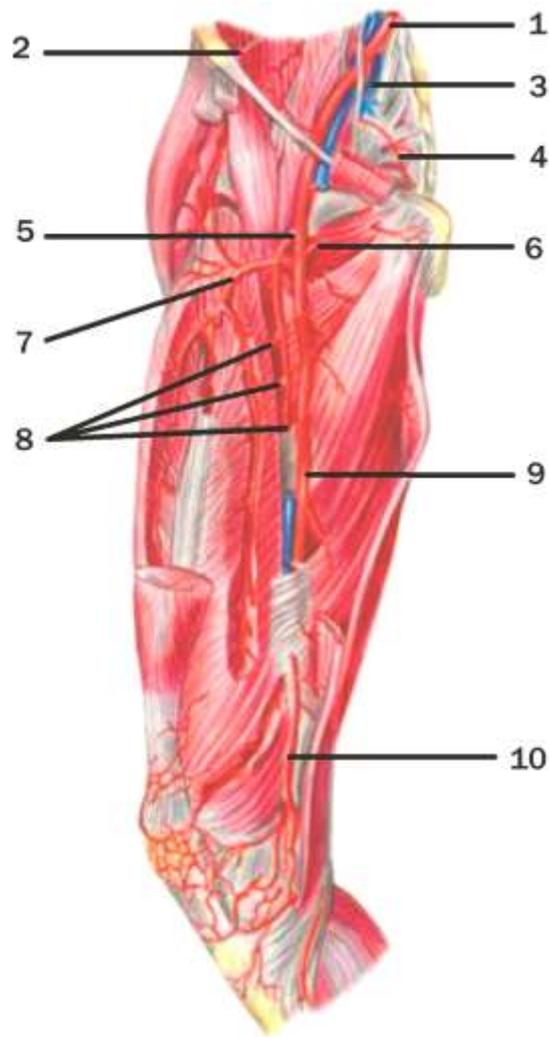

Сурт 182. Варен циэпха — бедренная артерия:

- 1 — **хонан юкъара циэпха** — общая подвздошная артерия;
- 2 — **варен даьлахкан гоутуху кӀоргера циэпха** — глубокая артерия, огибающая бедренную кость;
- 3 — **хонан чохъара циэпха** — внутренняя подвздошная артерия;
- 4 — **пӀортхоттен йистехъара циэпха** — латеральная крестцовая артерия;
- 5 — **варен кӀоргера циэпха** — глубокая артерия бедра;
- 6 — **варен даьлахкан гоутуху юккъехъара циэпха** — медиальная артерия, огибающая бедренную кость;
- 7 — **варен даьлахкан гоутуху йистехъара циэпха** — латеральная артерия — огибающая бедренную кость;
- 8 — **чекхдовлу циэпхенаш** — прободающие артерии;
- 9 — **варен циэпха** — бедренная артерия;
- 10 — **гоьлан охъабьоду циэпха** — нисходящая коленная артерия



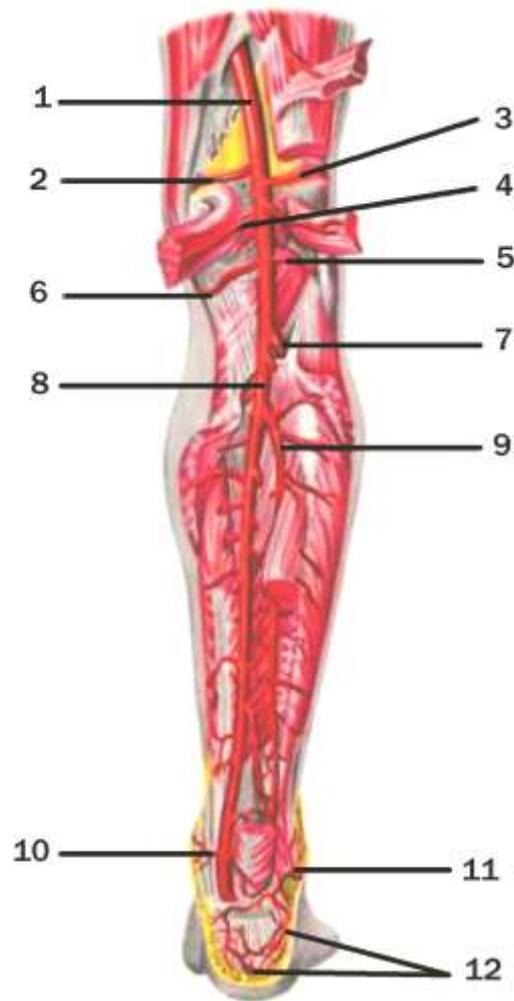

Сурт 183. Настаран ціэпхенаш — артерии голени:

- 1 — гоьлана келара ціэпха — подколенная артерия;
- 2 — гоьлан йистера лакхара ціэпха — боковая верхняя артерия колена;
- 3 — гоьлан юккъехъара лакхара ціэпха — медиальная верхняя артерия колена;
- 4 — настарпхьидан ціэпха — икроножные артерии;
- 5 — гоьлан йистера лахара ціэпха — боковая нижняя артерия колена;
- 6 — гоьлан юккъехъара лакхара ціэпха — медиальная нижняя артерия колена;
- 7 — бунастаран хьалхара ціэпха — передняя большеберцовая артерия;
- 8 — бунастаран тлехъара ціэпха — задняя большеберцовая артерия;
- 9 — чунастаран ціэпха — малоберцовая артерия;
- 10 — хьорканан юккъехъара гаьннаш — медиальные лодыжковые ветви;
- 11 — хьорканан йистехъара гаьннаш — боковые лодыжковые ветви;
- 12 — клажин бой — пяточная сеть



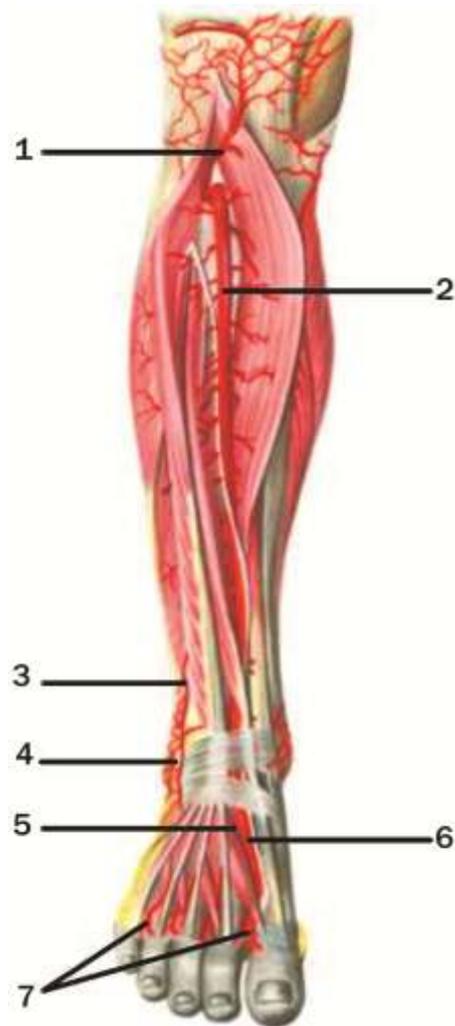

Сурт 184. Бунастаран хьалхара ціэпха — передняя большеберцовая артерия:

- 1 — бунастаран хьалхара бухабоглу ціэпха — возвратная передняя большеберцовая артерия;
- 2 — бунастаран бухабоглу ціэпха — передняя большеберцовая артерия;
- 3 — чунастаран чекхдолу га — прободающая ветвь малоберцовой артерии;
- 4 — хьорканан йистехьара харапхенийн бой — боковая сосудистая сеть лодыжки;
- 5 — когабилзиган йистехьара ціэпха — латеральная предплюневая артерия;
- 6 — коган тлехьашхара ціэпха — тыльная артерия стопы;
- 7 — когадукъан тлехьашхара ціэпха — тыльные плюсневые артерии



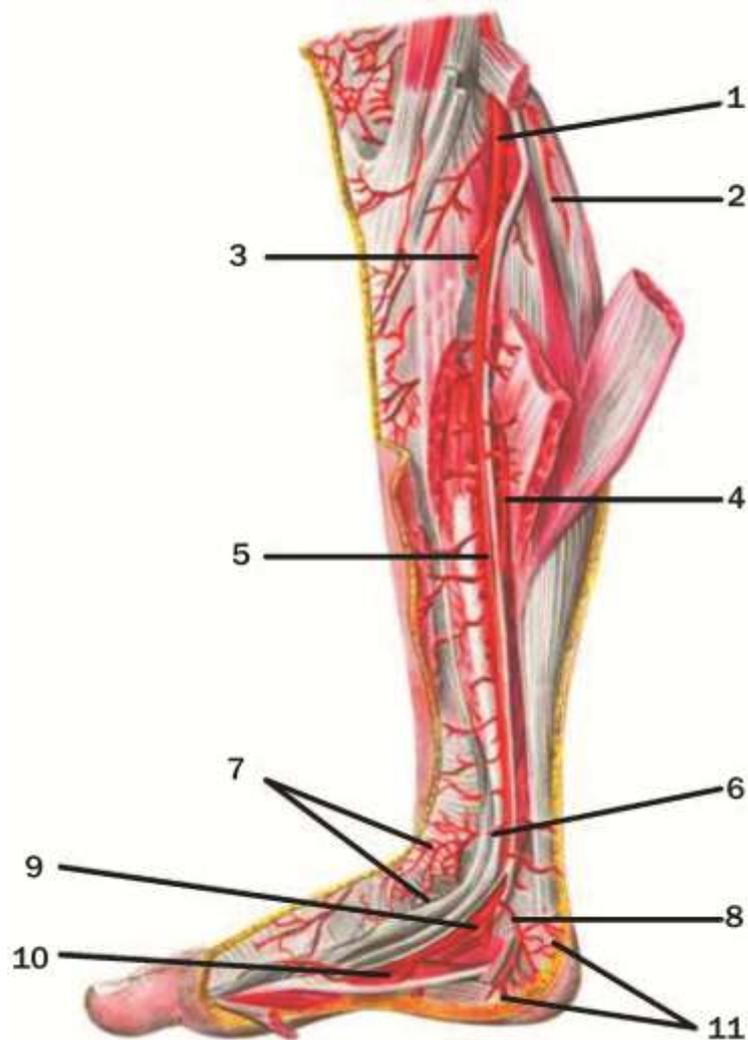

Сурт 185. Бунастаран тлехъара циэпха — задняя большеберцовая артерия:

- 1 — гоъла клелара циэпха — подколенная артерия;
- 2 — настарпхьидан оъзг — икроножная мышца;
- 3 — бунастаран хьалхара циэпха — передняя большеберцовая артерия;
- 4 — чунастаран циэпха — малоберцовая артерия;
- 5 — бунастаран тлехъара циэпха — задняя большеберцовая артерия;
- 6 — хьорканан юккъехъара гаьннаш — медиальная лодыжковая ветвь;
- 7 — хьорканан юккъехъара харапхенийн бой — медиальная сосудистая сеть лодыжки;
- 8 — клажин циэпха — пяточная ветвь;
- 9 — айран йистехъара циэпха — боковая подошвенная артерия;
- 10 — айран юккъехъара циэпха — медиальная подошвенная артерия;
- 11 — клажин бой — пяточная сеть



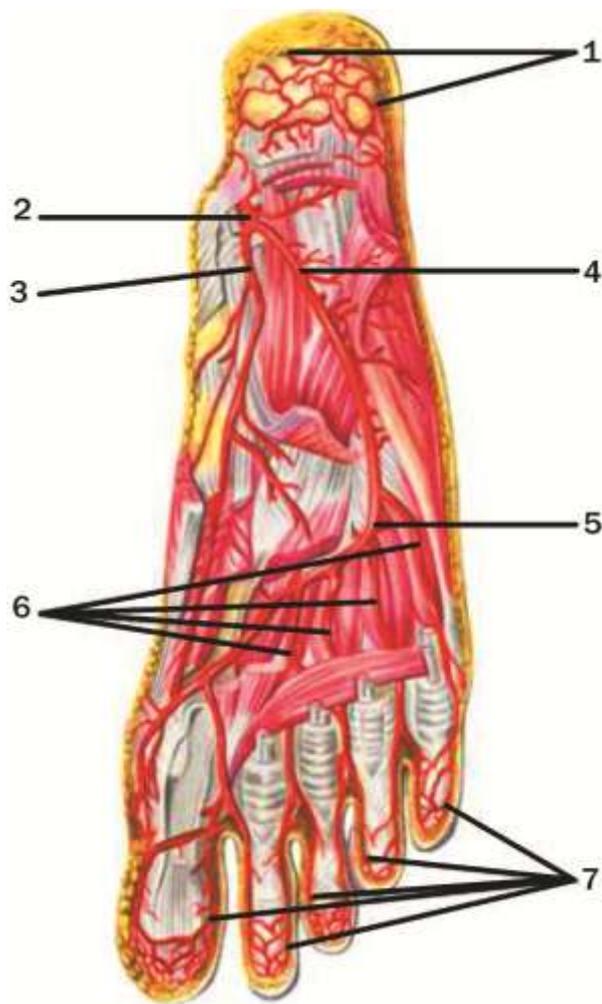

Сурт 186. Коган циэпхенаш — артерии стопы

(коган клело):

- 1 — **клагин бой** — пяточная сеть;
- 2 — **бунастаран тлехъара циэпха** — задняя большеберцовая артерия;
- 3 — **айран юккъехъара циэпха** — — медиальная подошвенная артерия;
- 4 — **айран йистехъара циэпха** — боковая подошвенная артерия;
- 5 — **айран клоргера циэпха** — глубокая подошвенная дуга;
- 6 — **коган дукъан айран циэпхенаш** — подошвенные плюсневые артерии;
- 7 — **плелгийн шайн айрийн циэпхенаш** — собственные подошвенные пальцевые артерии



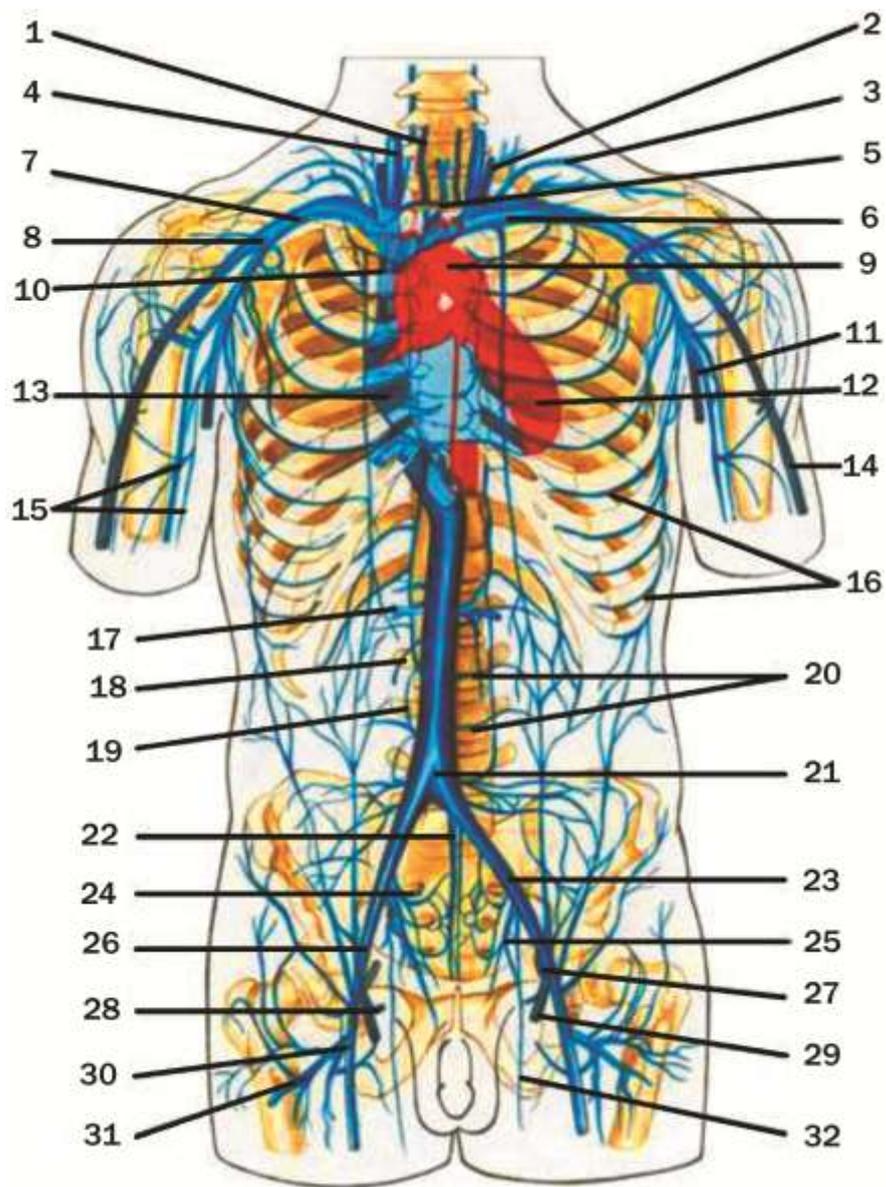

Сурт 187. Лакхара, лахара даьсса пхенийн къеп — системы верхней и нижней полых вен:

- 1 — гоматан хьалхара сийнапха — передняя яремная вена;
- 2 — гоматан арахьара сийнапха — наружная яремная вена;
- 3 — пханар клелара сийнапха — надлопаточная вена;
- 4 — гоматан чохьара сийнапха — внутренняя яремная вена;
- 5 — гоматан синапхенийн Iад — яремная венозная дуга;
- 6 — белш-коьртан сийнапха — плечеголовная вена;
- 7 — динбухка клелара сийнапха — подключичная вена;
- 8 — тлемаклелара сийнапха — подмышечная вена;
- 9 — циймаршан Iад — дуга аорты;
- 10 — лакхара баьсса сийнапха — верхняя полая вена;
- 11 — паччахьан сийнапха — царская вена;
- 12 — аьрру дегалерг — левый желудочек;
- 13 — аьтту дегалерг — правый желудочек;
- 14 — куьг-меженан коьрта сийнапха — головная вена руки;

- 15 — белшан сийнапха — плечевая вена;
- 16 — плендаршна юккъера тлехъара сийнапхенаш — задние межреберные вены;
- 17 — жиман сийнапха — почечная вена;
- 18 — эрацларнийн сийнапхенаш — — яичковые вены;
- 19 — хоттаршан бухабьоду аьтту сийнапха — правая восходящая поясничная вена;
- 20 — хоттаршан сийнапхенаш — поясничные вены;
- 21 — лахара баьсса сийнапха — нижняя полая вена;
- 22 — гортхоттен юккъера сийнапха — срединная крестцовая вена;
- 23 — хонан юкъара сийнапха — общая подвздошная вена;
- 24 — гортхоттен йистехъара сийнапха — латеральная крестцовая вена;
- 25 — хонан чохъара сийнапха — внутренняя подвздошная вена;
- 26 — хонан арахъара сийнапха — наружная подвздошная вена;
- 27 — чохтлехулара сийнапха — поверхностная надчревная вена;
- 28 — арахъара баьсса сийнапха — наружная половая вена;
- 29 — боккха къайлабаьлла сийнапха — большая скрытая вена;
- 30 — варен сийнапха — бедренная вена;
- 31 — варен клоргера сийнапха — глубокая вена бедра;
- 32 — къовларан сийнапха — запирающая вена



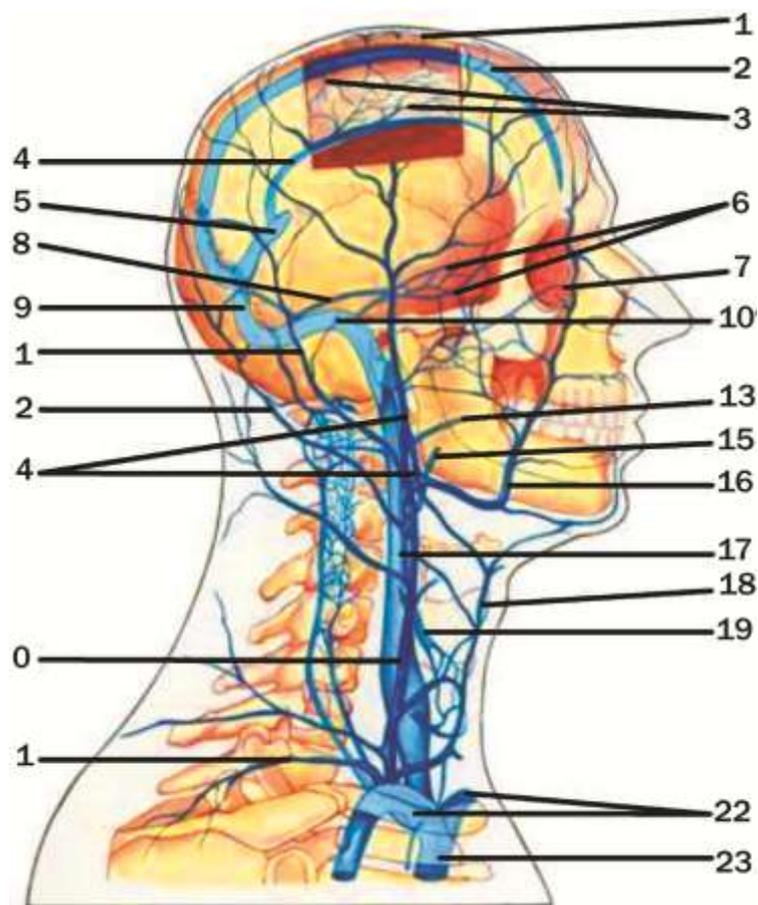

Сурт 188. Коьртан, логан сийнапхенаш — вены головы и шеи:

- 1 — диплоически сийнапхенаш — диплоические вены;
- 2 — лакхара сагиттальни харш-хара — верхняя сагиттальная пазуха;
- 3 — тамаран сийнапхенаш — вены мозга;
- 4 — лахара сагиттальни харш-хара — нижняя сагиттальная пазуха;
- 5 — нийса харш-хара — прямая пазуха;
- 6 — хъехаш йолу харш-хара — пещеристая пазуха;
- 7 — бляьрган сийнапхенаш — глазная вена;
- 8 — лакхара тулгйюьлла харш-хара — верхняя каменистая пазуха;
- 9 — пурх харш-хара — поперечная пазуха;
- 10 — сеттина харш-хара — сийнапха — сигмовидная пазуха;
- 11 — лерган тлехьара сийнапха — задняя ушная вена;
- 12 — тлуьскан сийнапха — затылочная вена;
- 13 — логан сийнапха — глоточная вена;
- 14 — салазан тлехьара сийнапха — занижнечелюстная вена;
- 15 — меттан сийнапха — язычная вена;
- 16 — юьхьан сийнапха — лицевая вена;
- 17 — гломатан чохьара сийнапха — внутренняя яремная вена;
- 18 — гломатан хьалхара сийнапха — передняя яремная вена;
- 19 — кхалкх-чохчаман лакхара сийнапха — верхняя щитовидная вена;
- 20 — гломатан арахьара сийнапха — наружная яремная вена;
- 21 — пханарна тлехулара сийнапха — надлопаточная вена;

22 — белш-коьртан сийнапха — плечеголовные вены;
 23 — лакхара баьсса сийнапха — верхняя полая вена



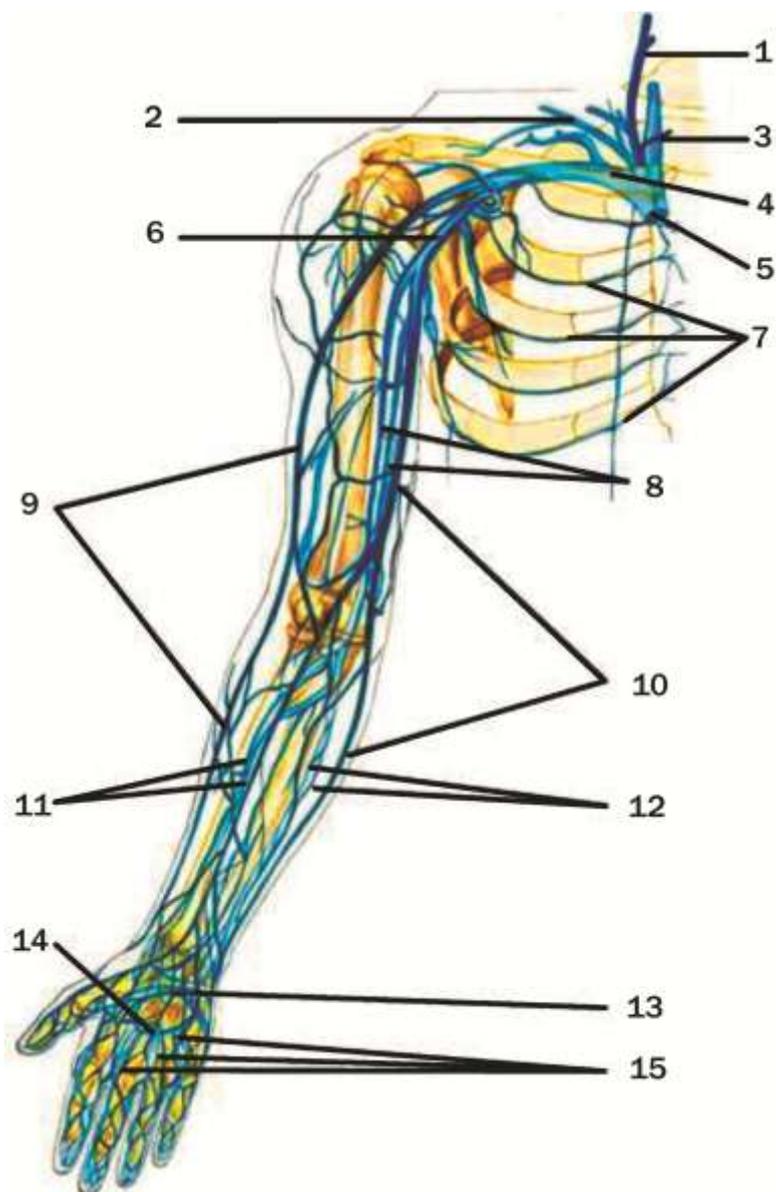

Сурт 189. Куьг-меженан сийнапхенаш — вены верхней конечности;

- 1 — гоматан арахьара сийнапха — наружная яремная вена;
- 2 — пханарна тьехулара сийнапха — надлопаточная вена;
- 3 — гоматан чохьара сийнапха — внутренняя яремная вена;
- 4 — динбухка клелара сийнапха — подключичная вена;
- 5 — белш-коьртан сийнапха — плечеголовная вена;
- 6 — тьемаклелара сийнапха — подмышечная вена;
- 7 — плендаршна юккьера тьехьара сийнапхенаш — задние межреберные вены;
- 8 — белшан сийнапхенаш — плечевые вены;
- 9 — коьрта куьйган сийнапха — головная вена руки;
- 10 — паччахьан сийнапха — царская вена;
- 11 — бупхьяьрсан сийнапхенаш — лучевые вены;

- 12 — члупхъаърсан сийнапха — локтевые вены;
 13 — клераюкъан клоргера сийнапхенийн Iад — глубокая венозная ладонная дуга;
 14 — клераюкъан тлехуленан сийнапхенийн Iад — поверхностная венозная ладонная дуга;
 15 — клераюкъан пелгийн сийнапхенаш — ладонные пальцевые вены



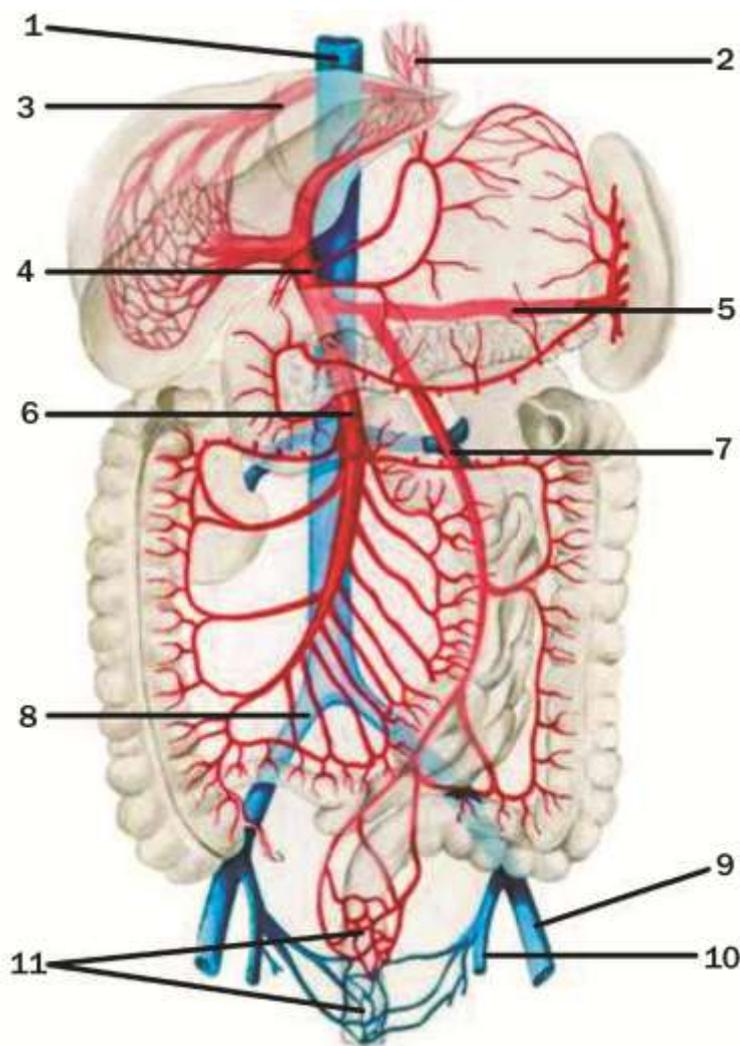

Сурт 190. Кевнан, лахара баъсса сийнапхенан къеп — система воротной и нижней полой вены:

- 1 — лахара баъсса сийнапха — нижняя полая вена;
 2 — кевнан лахара баъсса сийнапхена юккъера хутпха — анастомоз между ветвями воротной и верхней полой вен;
 3 — долахан сийнапха — печеночная вена;
 4 — кевнан сийнапха — воротная вена;
 5 — Ionжаран сийнапха — селезеночная вена;
 6 — шаган лакхара сийнапха — верхняя брыжеечная вена;
 7 — шаган лахара сийнапха — нижняя брыжеечная вена;
 8 — хонан юкъара сийнапха — общая подвздошная вена;
 9 — хонан арахъара сийнапха — наружная подвздошная вена;

10 — хонан чохъара сийнапха — внутренняя подвздошная вена;
 11 — кевнан лакхара баъсса сийнапхона юккъера хутпха — анастомоз между ветвями воротной и нижней полых вен



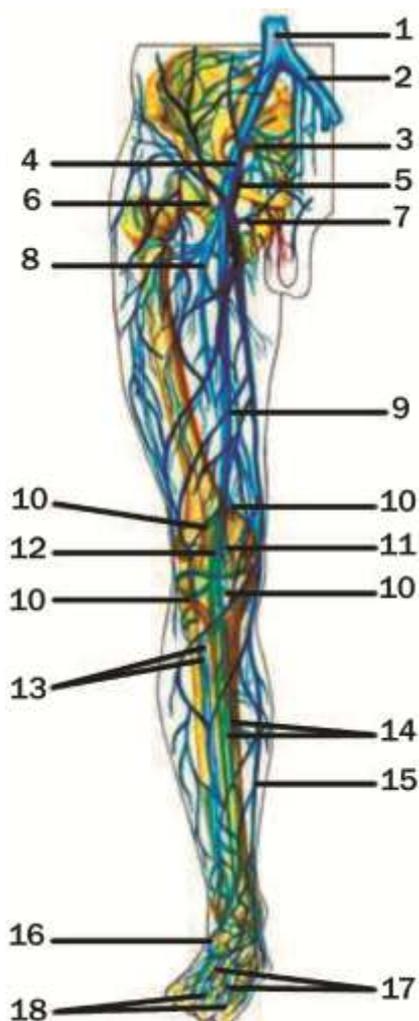

Сурт 191. Ког-меженан сийнапхенаш — вены нижней конечности:

- 1 — лахара баъсса сийнапха — нижняя полая вена;
- 2 — хонан юккъара сийнапха — общая подвздошная вена;
- 3 — хонан чохъара сийнапха — внутренняя подвздошная вена;
- 4 — хонан арахъара сийнапха — наружная подвздошная вена;
- 5 — чохтлехуларатлехуленан сийнапха — поверхностная надчревная вена;
- 6 — хонан даылахкана гобоккхутлехуленан сийнапха — поверхностная вена — окружающая подвздошную кость;
- 7 — арахъара даъсса сийнапхенаш — наружные половые вены;
- 8 — варен кюргера сийнапха — глубокая вена бедра;
- 9 — варен сийнапха — бедренная вена;
- 10 — гоьлан сийнапхенаш — коленные вены;
- 11 — гоьла келара сийнапха — подколенная вена;
- 12 — настаран къайлах сийнапха — скрытая вена голени;
- 13 — бунастаран хьалхара сийнапхенаш — передние большеберцовые вены;
- 14 — бунастаран тлехъара сийнапхенаш — задние большеберцовые вены;

- 15 — боккха къяйлаха сийнапха — большая скрытая вена;
 16 — тлехъашхара сийнапхенийн лад — тыльная венозная дуга;
 17 — когадукъан тлехъашхара сийнапхенаш — тыльные плюсневые вены;
 18 — коган плелгийн сийнапхенаш — пальцевые вены стопы.



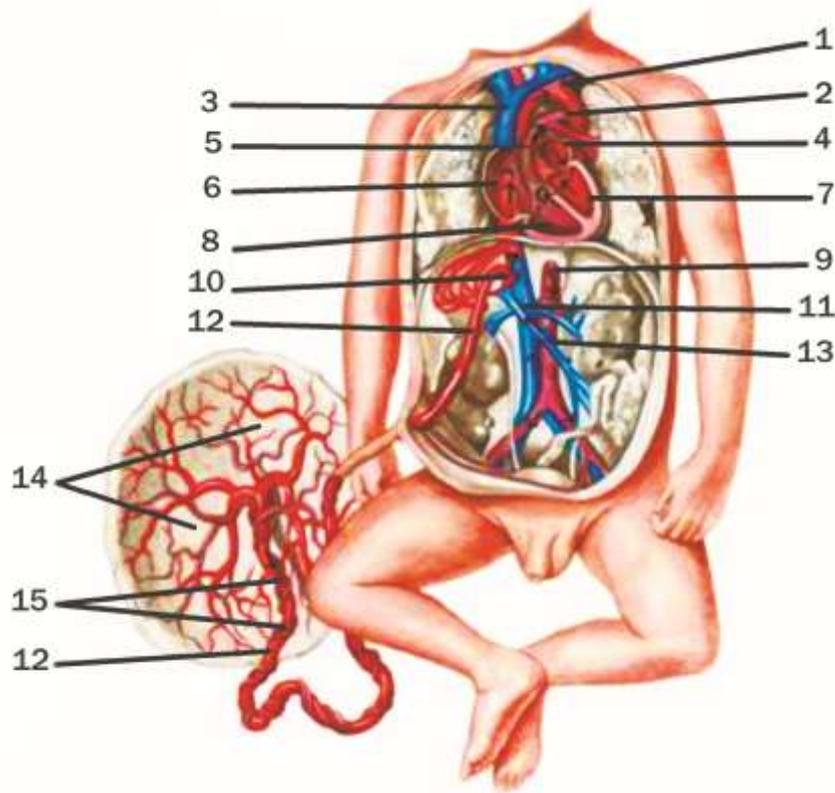

Сурт 192. Ненан кийрара беран цийэпхенаш а, сийнапхенаш а — артерии и вены плода:

- 1 — циймаршан лад — артериальный проток;
 3 — лакхара баьсса сийнапха — верхняя полая вена;
 4 — аьрру деглерг — левое предсердие;
 5 — пехийн глэд — легочный ствол;
 6 — аьрру деглерг — правое предсердие;
 7 — аьрру зорх — левый желудочек;
 8 — аьтту зорх — правый желудочек;
 9 — некхан циймарш — брюшная аорта;
 10 — сийнацийн харш — венозный проток;
 11 — кевнан сийнапха — воротная вена;
 12 — цлонгин сийнапха — пупочная вена;

- 13 — лахара баьсса сийнапха — нижняя полая вена;
 14 — цандар — плацента;
 15 — цлонгин циэпхенаш — пупочные артерии

VIII ДАКЪА ЦИЙКХОЛЛАРАН, ЦАМГАРДУЪХЪАЛОНАН ВОКАНАШ

ОРГАНЫ КРОВЕТВОРЕНИЯ И ИММУННОЙ ЗАЩИТЫ

СОБЛАПХЕНИЙН КЪЕП ЛИМФАТИЧЕСКАЯ СИСТЕМА



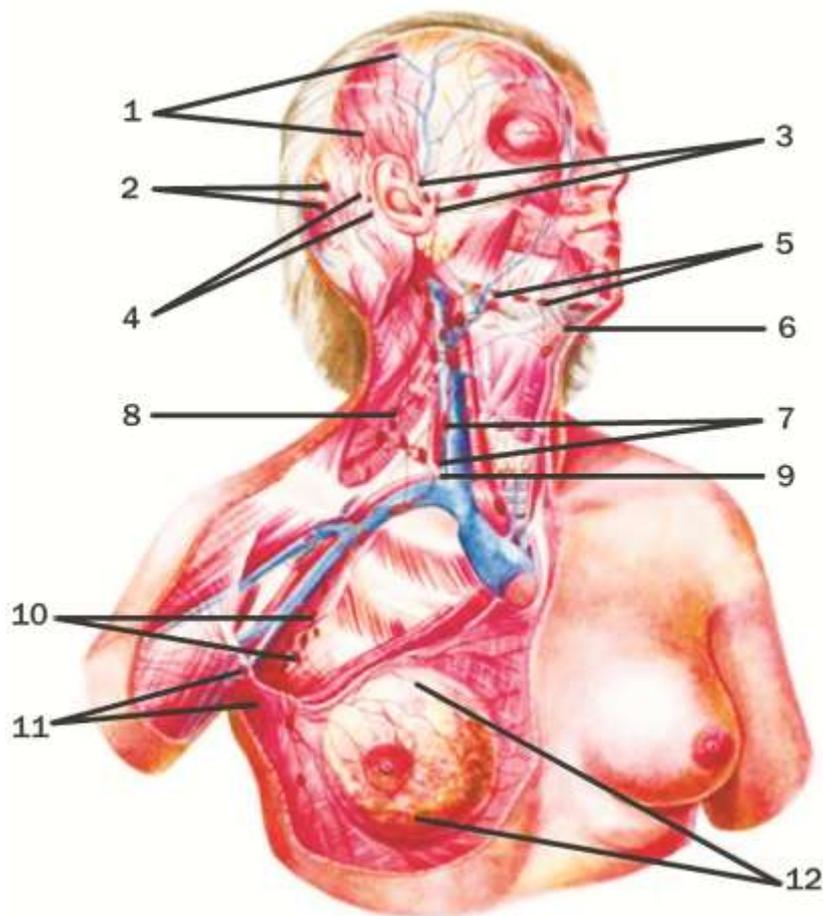

Сурт 193. Коьртан, логан соьлапхенаш, екхоаш — лимфатические сосуды и узлы головы и шеи:

- 1 — **коьртан соьлапхенаш** — лимфатические сосуды головы;
- 2 — **тӀуьскан екхоаш** — затылочные лимфатические узлы;
- 3 — **лергаюххера екхоаш** — околоушные лимфатические узлы;
- 4 — **лергагун екхоаш** — сосцевидные узлы;
- 5 — **салаз кӀелара екхоаш** — поднижнечелюстные лимфатические узлы;
- 6 — **чӀениган екхоаш** — подбородочные лимфатические узлы;
- 7 — **логан кӀоргера екхоаш** — глубокие шейные лимфатические узлы;
- 8 — **логан тӀехуленан екхоаш** — поверхностные шейные лимфатические узлы;
- 9 — **гӀоматан гӀад** — яремный ствол;
- 10 — **тӀемакӀелара екхоаш** — подмышечные лимфатические узлы;
- 11 — **юкъян екхоаш** — центральные лимфатические узлы;
- 12 — **некхан гӀийдарган екхоаш** — лимфатические сосуды молочной железы



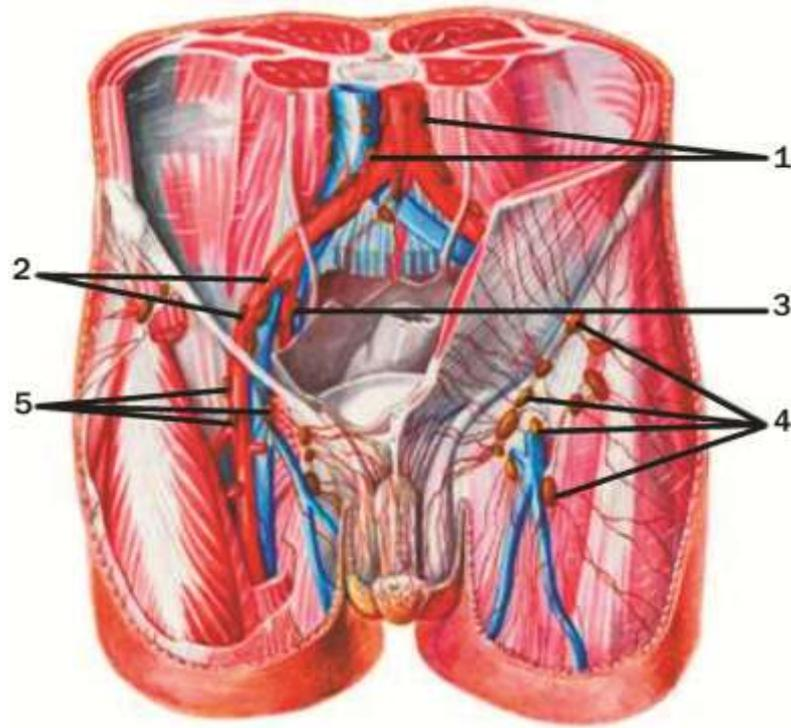

Сурт 194. Юхан соьлапхенаш, екхоаш — лимфатические сосуды и узлы таза:

- 1 — хоттаршан екхоаш — поясничные лимфатические узлы;
- 2 — хонан арахьара екхоаш — наружные подвздошные лимфатические узлы;
- 3 — хонан чохьара екхоаш — внутренние подвздошные лимфатические узлы;
- 4 — чохжан тлехуленан екхоаш — поверхностные паховые лимфатические узлы;
- 5 — чохжан клоргера екхоаш — глубокие паховые лимфатические узлы



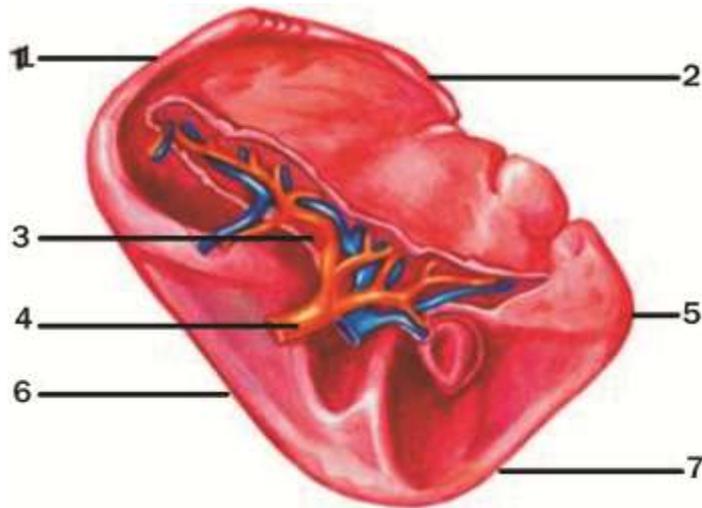

Сурт 195. Іонжар — селезенка:

- 1 — тлехъара чаккхе — задний конец;
- 2 — лакхара йист — верхний край;
- 3 — Іонжаран ков — ворота селезенки;
- 4 — Іонжаран ціэпха — селезеночная артерия;
- 5 — Іонжаран сийнапха — селезеночная вена;
- 6 — лахара йист — нижний край;
- 7 — хьалхара чаккхе — передний конец



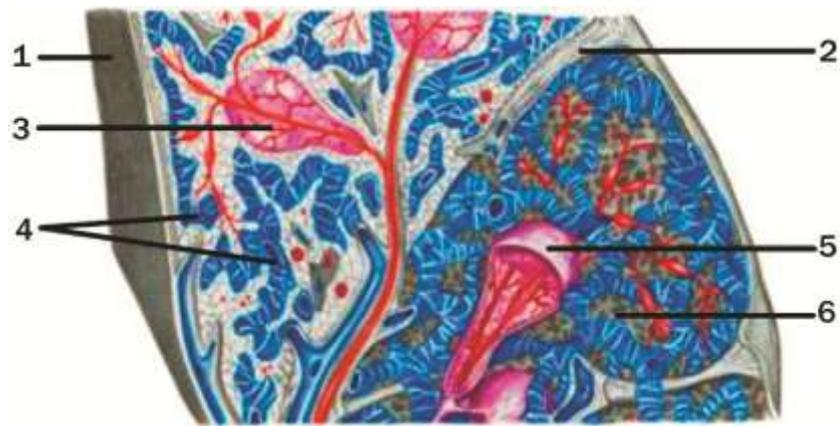

Сурт 196. Іонжар — селезенка:

- 1 — **млаьдиган чкьор** — фиброзная оболочка;
- 2 — **Іонжаран трабекул** — трабекула селезенки;
- 3 — **Іонжаран соьлин фолликулаш** — лимфоидные фолликулы селезенки;
- 4 — **сийна цийн хара-хершнаш** — венозные синусы;
- 5 — **клайн тлум** — белая пульпа;
- 6 — **цїз тлум** — красная пульпа



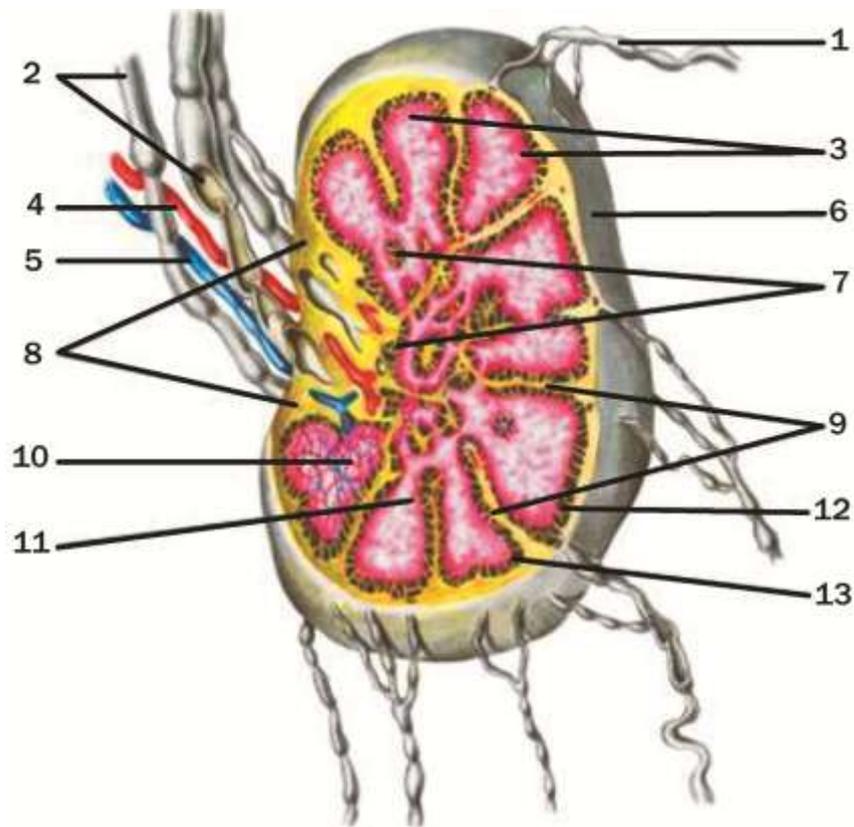

Сурт 197. Екхоъ — лимфатический узел:

- 1 — **соъла тѣдохъу соълапха** — приносящий лимфатический сосуд;
- 2 — **соъла дѣлахъ соълапхенаш** — выносящие лимфатические сосуды;
- 3 — **кевстиган дилха** — корковое вещество;
- 4 — **циѣпха** — артерия;
- 5 — **сийнапха** — вена;
- 6 — **тѣормиг** — капсула;
- 7 — **тѣамаран дилха** — мозговое вещество;
- 8 — **екхоан ков** — ворота лимфатического узла;
- 9 — **трабекулаш** — трабекулы;
- 10 — **кевстигна юххера меттиг** — паракортикальная зона;
- 11 — **юкъан тѣамаран харш-хара** — промежуточный мозговой синус;
- 12 — **юкъан кевстиган харш-хара** — промежуточный корковый синус;
- 13 — **соълин шад** — лимфатический узелок

IX ДАКЪА ЧУИЙДАРГИЙН КЪЕП ЭНДОКРИННАЯ СИСТЕМА



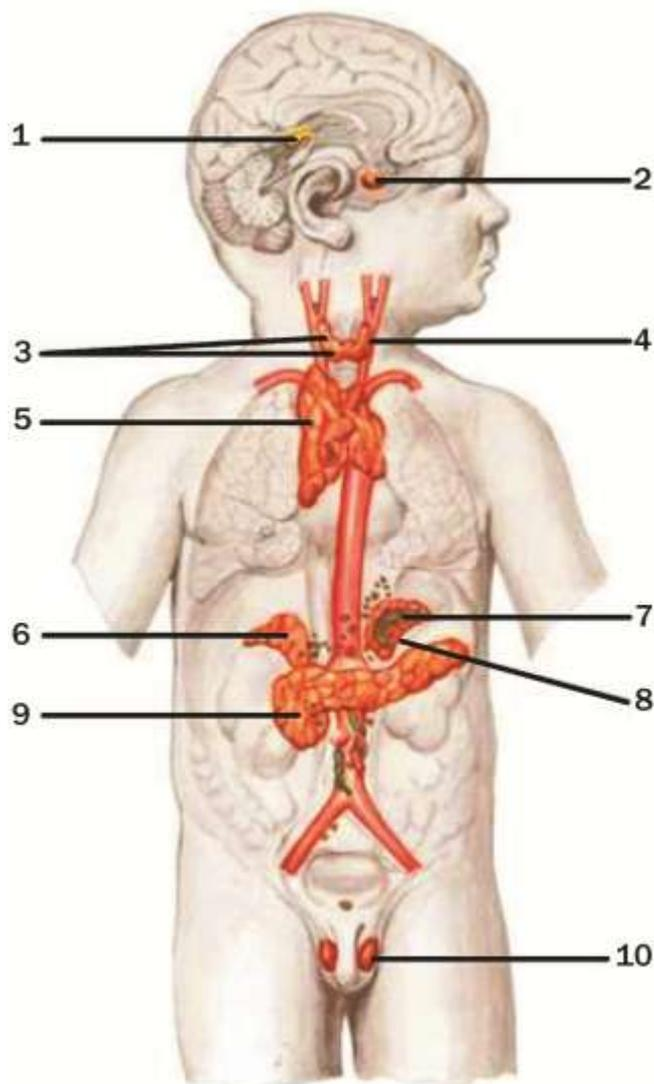

Сурт 198. Чуийдаргаш — железы внутренней секреции:

- 1 — **буьччалгах тера дегI** — шишковидное тело;
- 2 — **гипофиз** — гипофиз;
- 3 — **хьорзамхина юххера Iийдаргаш** — паращитовидные железы;
- 4 — **хьорзамха** — щитовидная железа;
- 5 — **шалго Iийдарг** — вилочковая железа;
- 6 — **жимна тIехулара Iийдаргаш** — надпочечная железа;
- 7 — **жимна тIехулара Iийдарган тIамаран дилха** — мозговое вещество надпочечной железы;
- 8 — **жимна тIехулара Iийдарган кевстиган дилха** — корковое вещество надпочечной железы;

9 — наб — поджелудочная железа;
10 — эрацарне — яичко



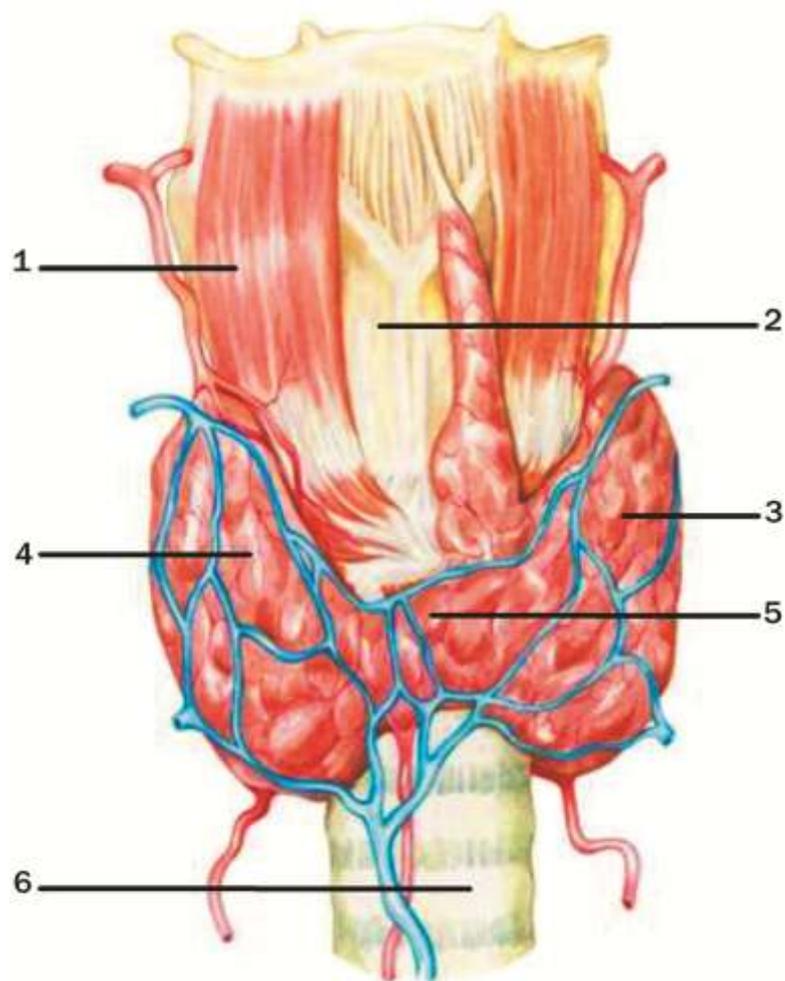

Сурт 199. Хьорзамха — щитовидная железа:

- 1 — кхалкътеран-шалгонан оьзг — щитовидно-подъязычная мышца;
- 2 — кхалкътера хьорзам — щитовидный хрящ;
- 3 — хьорзамхин аьрру дакъа — левая доля щитовидной железы;
- 4 — хьорзамхин аьтту дакъа — правая доля щитовидной железы;
- 5 — хьорзамхин юккъера лаг — перешеек щитовидной железы;
- 6 — екъа къамкъарг — трахея



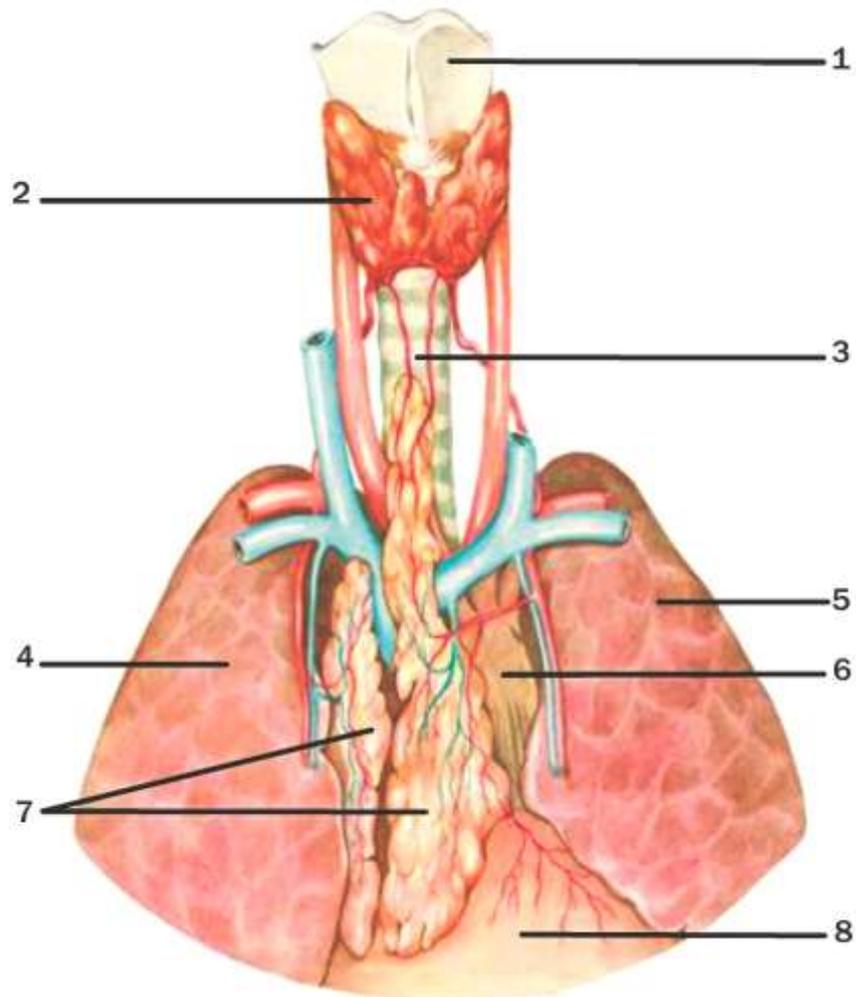

Сурт 200. Хьорзамха, шалго Iийдарг — щитовидная и вилочковая железы:

- 1 — кхалкътера чохчам — щитовидный хрящ;
- 2 — хьорзамха — щитовидная железа;
- 3 — екъа къамкъарг — трахея;
- 4 — аътту пах — правое легкое;
- 5 — аърру пах — левое легкое;
- 6 — циймарш — аорта;
- 7 — шалго Iийдарг — вилочковая железа;
- 8 — дагана гонахара тIоърмиг — околосердечная сумка

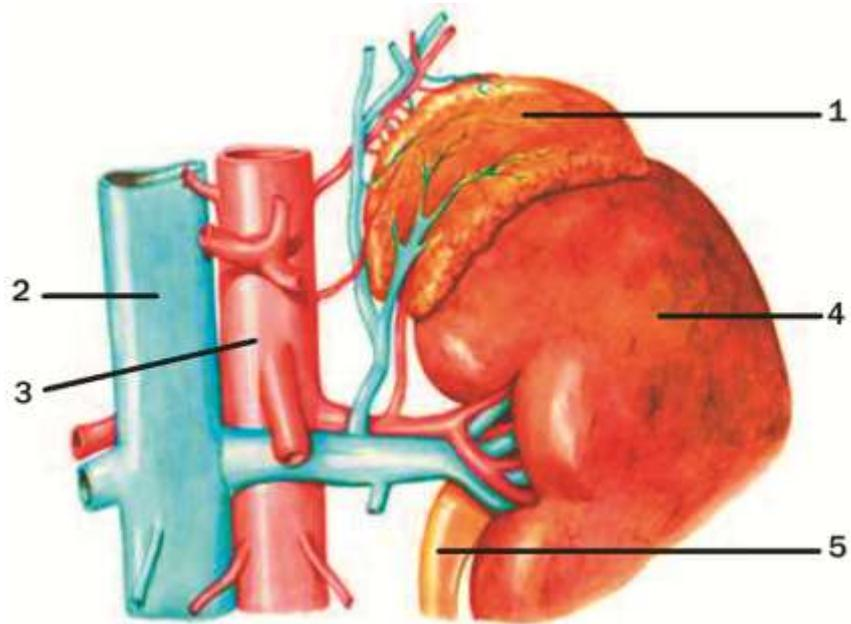

Сурт 201. Жимна тлехулара Ийдарг — надпочечная железа:

- 1 — жимна тлехулара Ийдарг — надпочечная железа;
- 2 — лахара баьсса сийнапха — нижняя полая вена;
- 3 — циймарш — аорта;
- 4 — жим — почка;
- 5 — хьаткъйобъхь — мочеточник

**Х ДАКЪА
САЛАТТОРАН КЪЕП
НЕРВНАЯ СИСТЕМА**

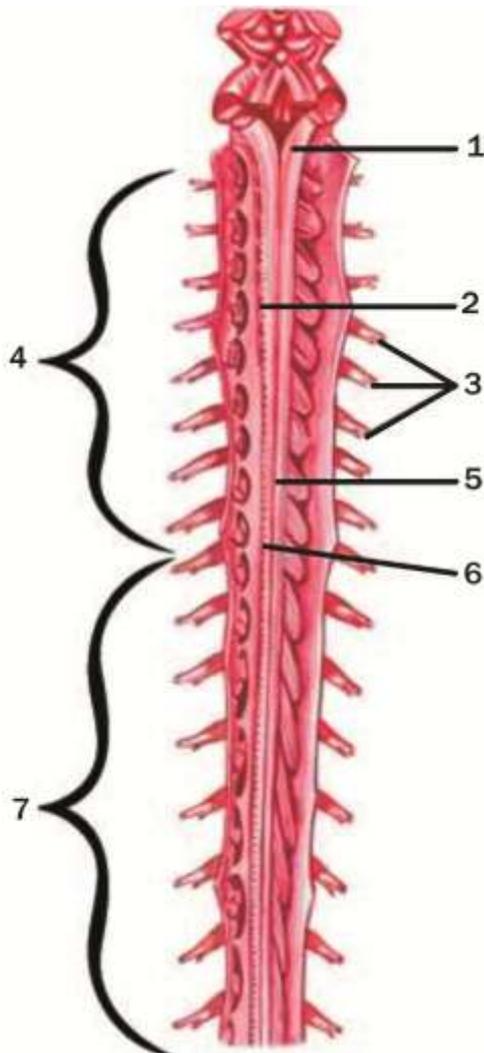

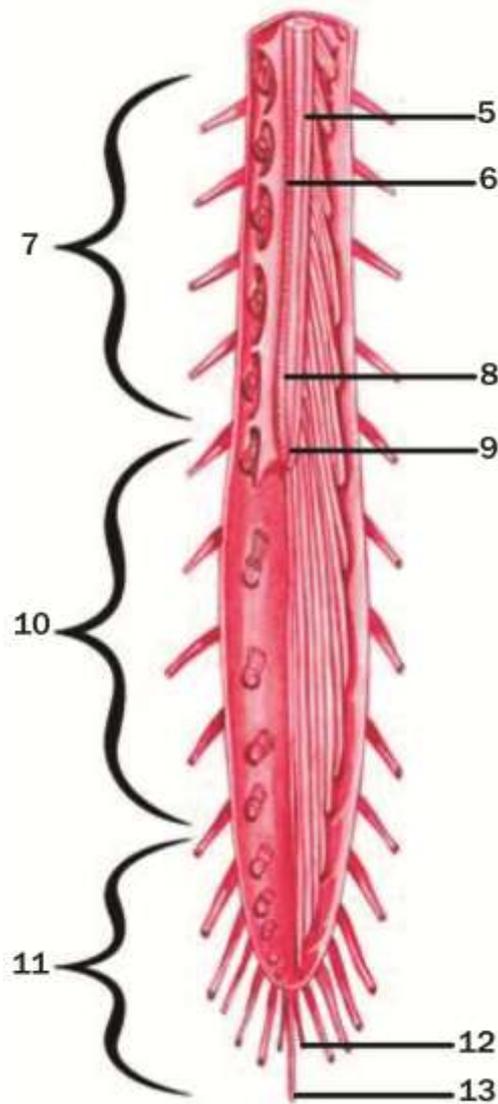

Сурт 202. Букъан тлум — спинной мозг

(тлехъашхара сурт):

- 1 — уккал-тлум — продолговатый мозг;
- 2 — логан шордалар — шейное утолщение;
- 3 — букъ-тламаран синпхенаш — спинно-мозговые нервы;
- 4 — йолзаран синпхенаш — шейные нервы;
- 5 — юкъан тлехъара харш — задняя срединная щель;
- 6 — тлехъара йистехъара харш — задняя латеральная борозда;
- 7 — некхан синпхенаш — грудные нервы;
- 8 — хоттаршан шордалар — поясничное утолщение;
- 9 — тламаран конус — мозговой конус;
- 10 — хоттаршан синпхенаш — поясничные нервы;
- 11 — гортхоттен синпхенаш — крестцовые нервы;
- 12 — цлоганан синпхенаш — копчиковый нерв;
- 13 — лаха йистера тай — терминальная нить



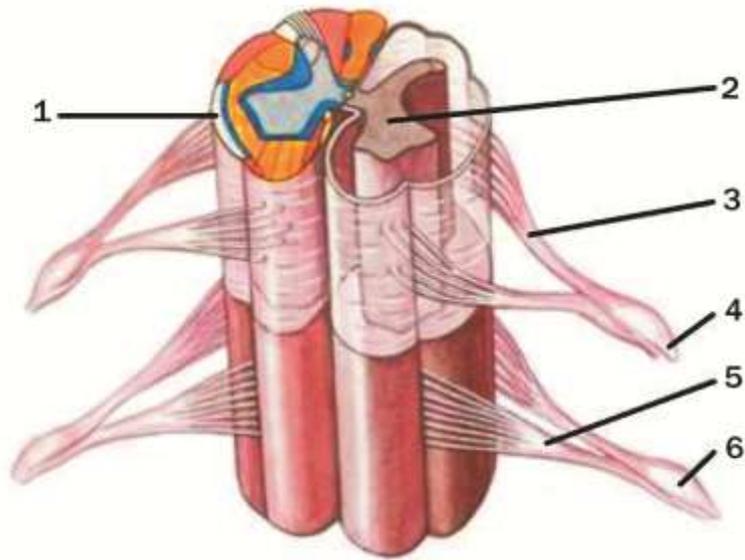

Сурт 203. Букъан тлум — спинной мозг:

- 1 — **клайн тлум** — белое вещество;
- 2 — **сира тлум** — серое вещество;
- 3 — **тлехъара орам-га** — задний (чувствительный) корешок;
- 4 — **букъан тламаран синпхенаш** — спинно-мозговые нервы;
- 5 — **хълхара орам-га** — передний (двигательный) корешок;
- 6 — **букъан тламаран гулам** — спинно-мозговой ганглий



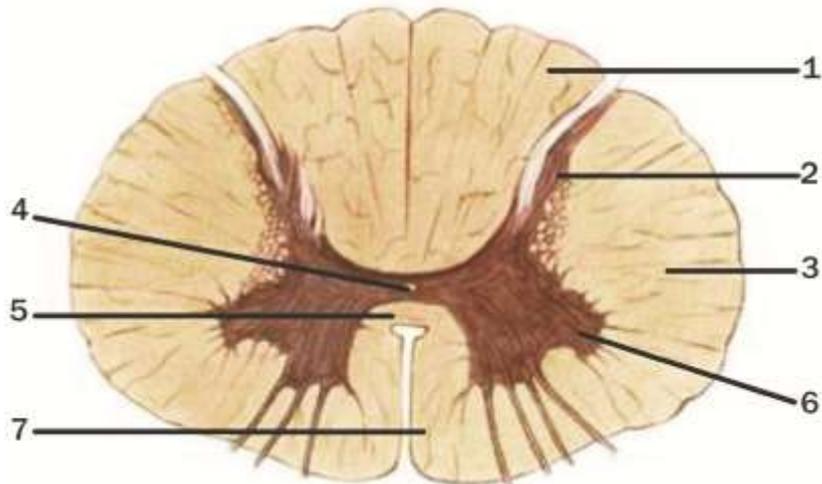

Сурт 204. Букъан тлум — спинной мозг (пурх ходана):

- 1 — **тлехъара орам-га** — задний канатик;
- 2 — **тлехъара мала** — задний рог;
- 3 — **йистехъара муш** — боковой канатик;
- 4 — **юккъера харш** — центральный канал;

- 5 — **клайн теттлалатар** — белая спайка;
- 6 — **хьалхара мала** — передний рог;
- 7 — **хьалхара муш** — передний канатик



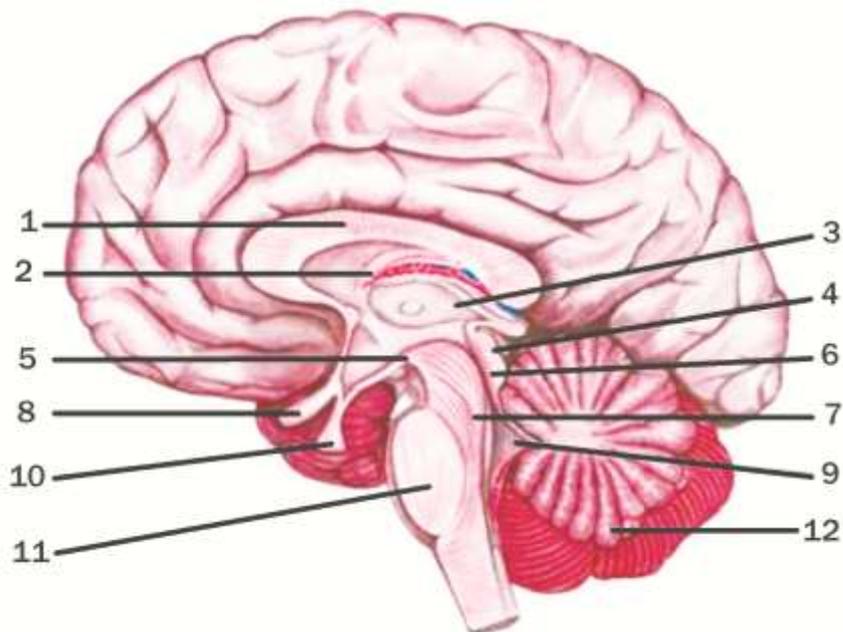

Сурт 205. Коьртан тлум — головной мозг

(хьала-охьа ходана):

- 1 — **берч-дегI** мозолистое тело;
- 2 — **нартол** — свод;
- 3 — **таламус** — таламус;
- 4 — **юккьера тIамаран тхов** — крыша среднего мозга;
- 5 — **тIармалан дегI** — сосцевидное тело;
- 6 — **юккьера тIамаран хитоттург** — водопровод среднего мозга;
- 7 — **тIамаран ког** — ножка мозга;
- 8 — **бIаьрсин галморзахалла** — зрительный перекрест;
- 9 — **IV зорх** — IV желудочек;
- 10 — **гипофиз** — гипофиз;
- 11 — **хьен тIамаран тIай** — мост;
- 12 — **кIасархье** — мозжечок



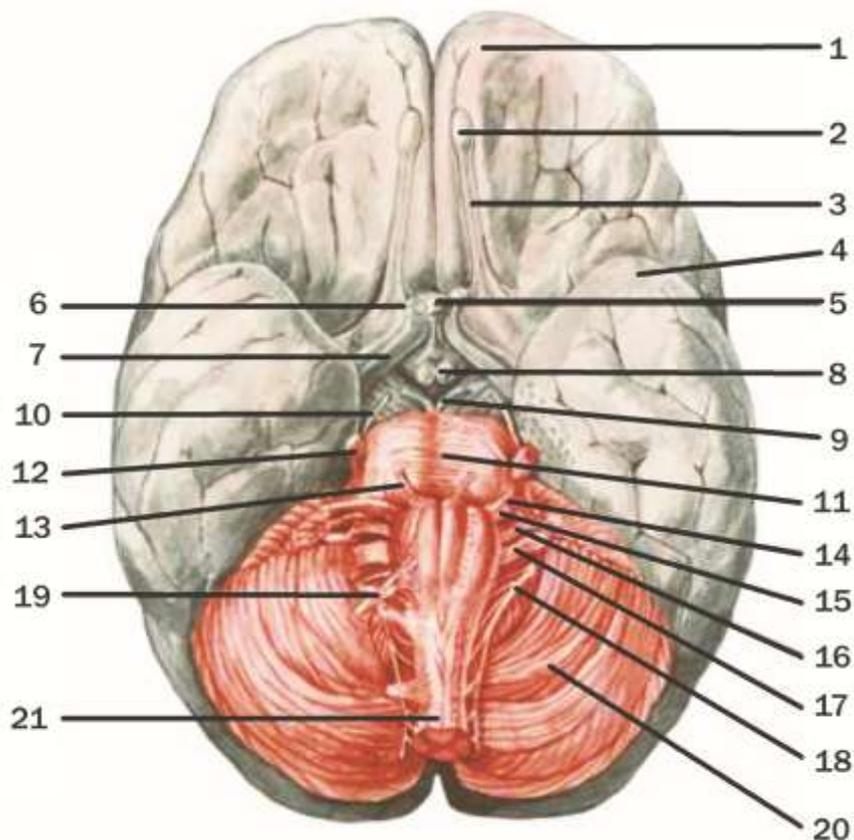

Сурт 206. Коьртан тлум — головной мозг

(келара сурт):

- 1 — хьабжан дакъа — лобная доля;
- 2 — хьожаяран чхьонкар — обонятельная луковица;
- 3 — хьожаяран некъ — обонятельный тракт;
- 4 — лергаюхан дакъа — височная доля;
- 5 — гипофиз — гипофиз;
- 6 — бляьрсин синпха — зрительный нерв;
- 7 — бляьрсин некъ — зрительный тракт;
- 8 — тлармалан дегI — сосцевидное тело;
- 9 — бляьргаш лело синпха — глазодвигательный нерв;
- 10 — трохлен синпха — блоковый нерв;
- 11 — хьен тIамаран тIай — мост;
- 12 — кхо га долу синпха — тройничный нерв;
- 13 — дIасинпха — отводящий нерв;
- 14 — юьхьан синпха — лицевой нерв;
- 15 — лергбертиган-лергнIаьнин синпха — преддверно-улитковый нерв;
- 16 — меттан-логшодан синпха — языкоглоточный нерв;
- 17 — кхерста синпха — блуждающий нерв;
- 18 — тIебелла синпха — добавочный нерв;
- 19 — метта кIелара синпха — подъязычный нерв;
- 20 — кIасархье — мозжечок;
- 21 — уккал-тIум — продолговатый мозг



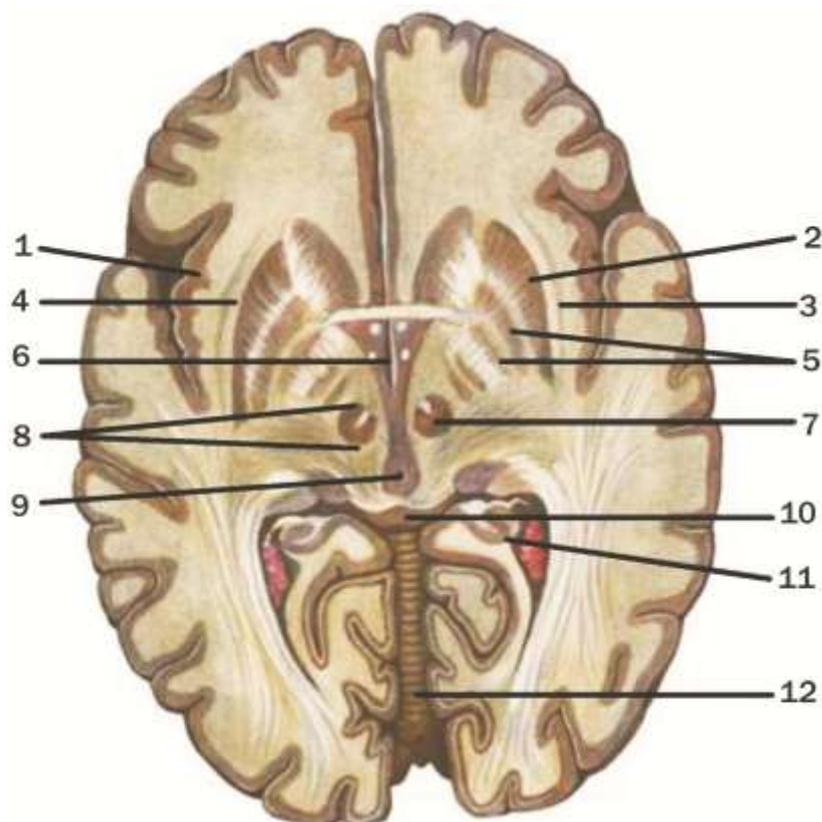

Сурт 207. Коьртан тлум — ГОЛОВНОЙ МОЗГ

(пурх ходана):

- 1 — **глайре** — островок;
- 2 — **чкьуйриг** — скорлупа;
- 3 — **керт** — ограда;
- 4 — **арахьара тлоьрмиг** — наружная капсула;
- 5 — **беса авгол** — бледный шар;
- 6 — **III зорх** — III желудочек;
- 7 — **циэн хюь** — красное ядро;
- 8 — **ботт** — покрышка;
- 9 — **юккьера тламаран хитоттург** — водопровод среднего мозга;
- 10 — **юккьера тламаран тхов** — крыша среднего мозга;
- 11 — **гиппокамп** — гиппокамп;
- 12 — **класархье** — мозжечок



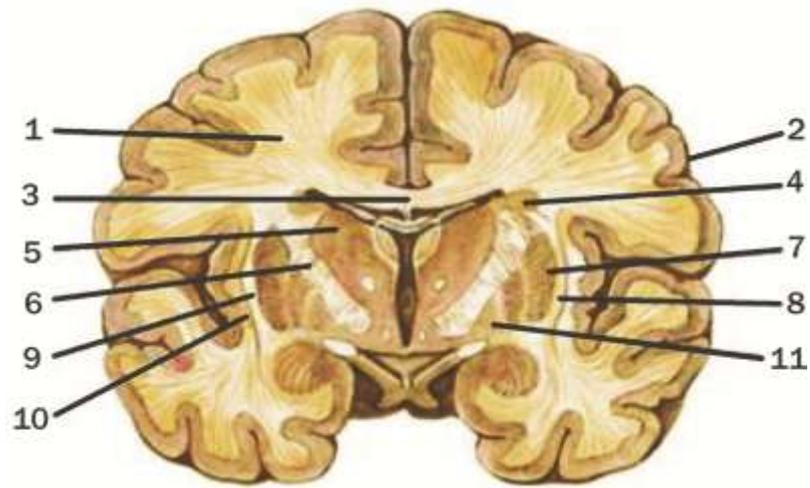

Сурт 208. Къортан тлум — головной мозг

(дуйхьалара ходана):

- 1 — **клайн тлум** — белое вещество головного мозга;
- 2 — **къорта хьен кевстиг** — кора головного мозга;
- 3 — **берч-дегI** — мозолистое тело;
- 4 — **цлогаран хIоъ** — хвостатое ядро;
- 5 — **таламус** — таламус;
- 6 — **чохьара тIоърмиг** — внутренняя капсула;
- 7 — **хьозанан кхоъх тера хIоъ** — чечевицеобразное ядро;
- 8 — **чкъуйриг** — скорлупа;
- 9 — **арахьара тIоърмиг** — наружная капсула;
- 10 — **керт** — ограда;
- 11 — **беса гарголаг** — бледный шар



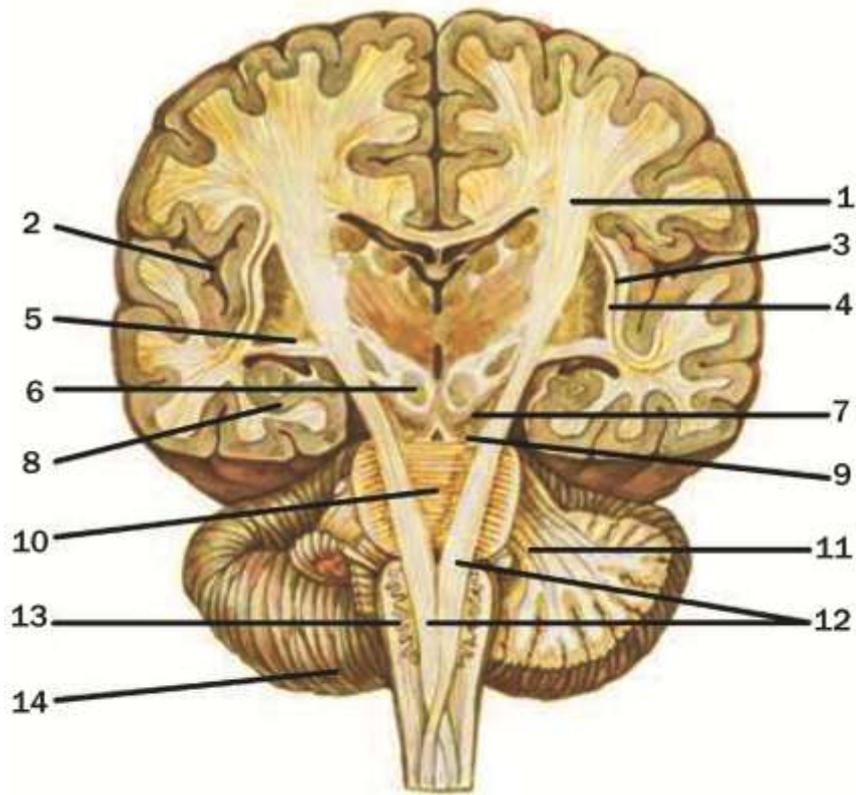

Сурт 209. Коьртан тлум — головной мозг

(пурх ходана сурт):

- 1 — **чохьара тлормиг** — внутренняя капсула;
- 2 — **глайре** — островок;
- 3 — **керт** — ограда;
- 4 — **арахьара тлормиг** — наружная капсула;
- 5 — **блаьрсин некъ** — зрительный тракт;
- 6 — **циэн хлюъ** — красное ядро;
- 7 — **лаьржа дилха** — черное вещество;
- 8 — **гиппокамп** — гиппокамп;
- 9 — **тламаран ког** — ножка мозга;
- 10 — **хьен тламаран тлай** — мост;
- 11 — **тламаран юккъера ког** — средняя ножка мозжечка;
- 12 — **пирамидин некъ** — пирамидный тракт;
- 13 — **зайтан хлюъ** — ядро оливы;
- 14 — **класархье** — мозжечок



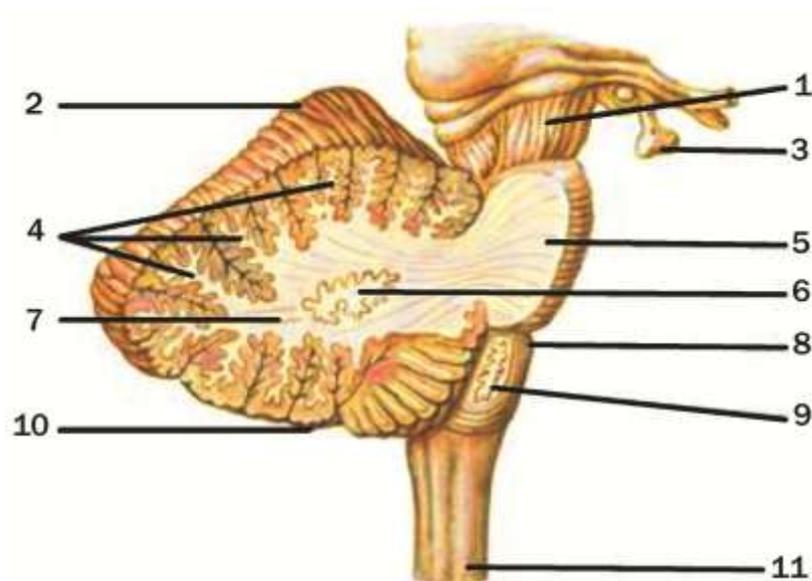

Сурт 210. Класархье — мозжечок

(йистехъара аглонан сурт):

- 1 — **тӀамаран ког** — ножка мозга;
- 2 — **класархьен эхиган лакхара тӀехуле** — верхняя поверхность полушария мозжечка;
- 3 — **гипофиз** — гипофиз;
- 4 — **кӀайн гӀатлиш** — белые пластинки;
- 5 — **хьен тӀамаран тӀай** — мост;
- 6 — **цergаш йолу хӀоъ** — зубчатое ядро;
- 7 — **кӀайн тӀум** — белое вещество;
- 8 — **уккал тӀум** — продолговатый мозг;
- 9 — **зайтан хӀоъ** — ядро оливы;
- 10 — **класархьен эхиган лакхара тӀехуле** — нижняя поверхность полушария мозжечка;
- 11 — **букъан тӀум** — спинной мозг



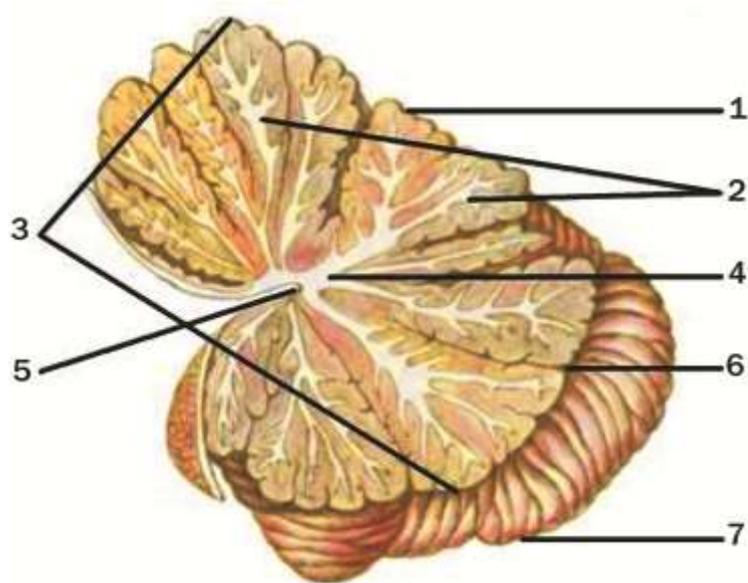

Сурт 211. Класархье — мозжечок

(хьала-охьа ходана):

- 1 — **класархьен эхиган лакхара тӀехуле** — верхняя поверхность полушария мозжечка;
- 2 — **кӀайн гӀатли** — белые пластинки;
- 3 — **нӀаьна** — червь;
- 4 — **кӀайн тӀум** — белое вещество;
- 5 — **четар** — шатер;
- 6 — **пурх харш** — горизонтальная щель;
- 7 — **класархьен эхиган лакхара тӀехуле** — нижняя поверхность полушария мозжечка



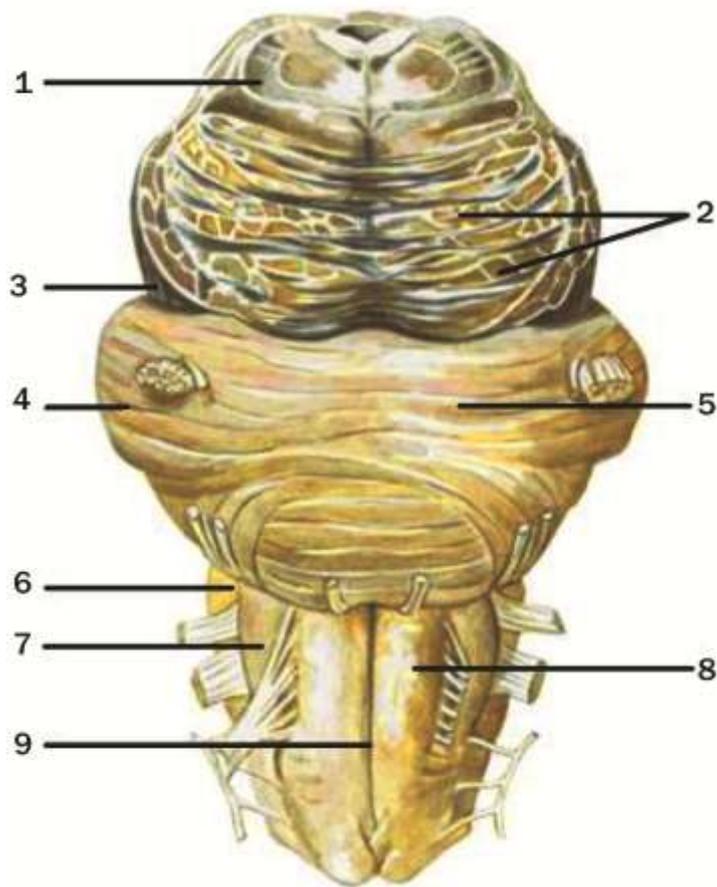

Сурт 212. Тамаран когаш — ножки мозга:

- 1 — тамаран лакхара ког — верхняя ножка мозжечка;
- 2 — пирамидин некъ — пирамидный тракт;
- 3 — чаккхенан тамаран ког — ножка конечного мозга;
- 4 — тамаран юккъера ког — средняя ножка мозжечка;
- 5 — хьен тамаран тлай — мост;
- 6 — тамаран лахара ког — нижняя ножка мозжечка;
- 7 — зайт — олива;
- 8 — пирамида — пирамида;
- 9 — юкъан хьалхара харш — передняя срединная щель



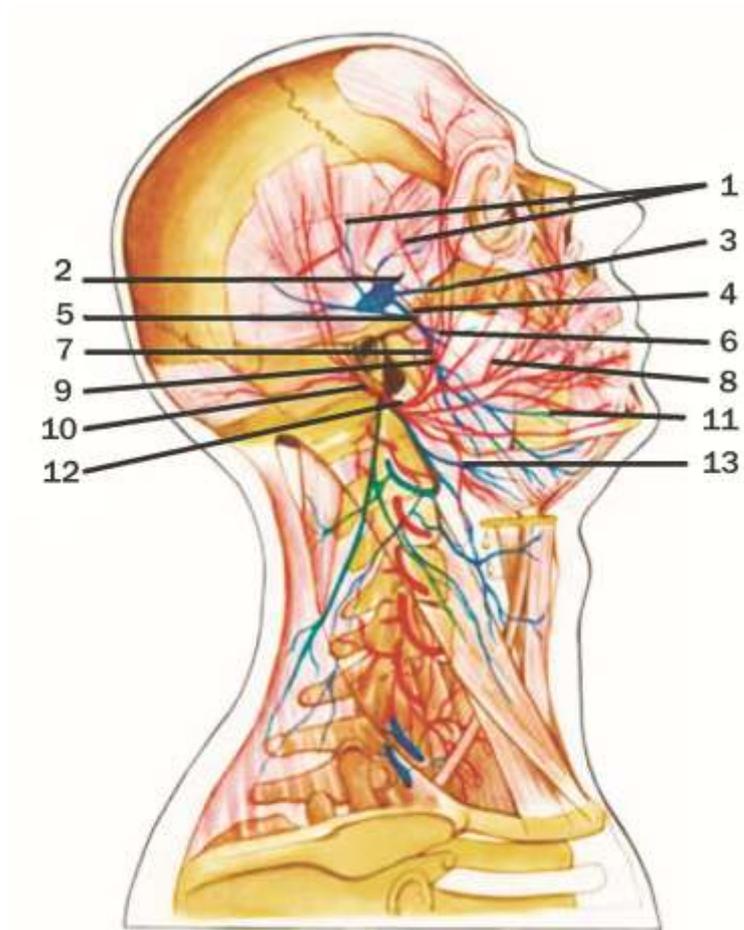

Сурт 213. Коьртан синпхенаш — нервы головы:

- 1 — юьхьан синпхенан гаьннаш — ветви лицевого нерва;
- 2 — блаьрган кедан синпха — глазничный нерв;
- 3 — лакхара мочхалан синпха — верхнечелюстной нерв;
- 4 — салазан синпха — нижнечелюстной нерв;
- 5 — блаьрдаьлахкан клоргера синпха — глубокий височный нерв;
- 6 — йистехьара тламтера синпха — латеральный крыловидный нерв;
- 7 — юккъехьара тламтера синпха — медиальный крыловидный нерв;
- 8 — ювшаран синпха — жевательный нерв;
- 9 — лерган хьалхара синпха — передний ушной нерв;
- 10 — лерган тлехьара синпха — задний ушной нерв;
- 11 — лахара церг-клаьгнийн синпха — нижний альвеолярный нерв;

- 12 — юьхьан синпха — лицевой нерв;
 13 — метта клелара синпха — подъязычный нерв



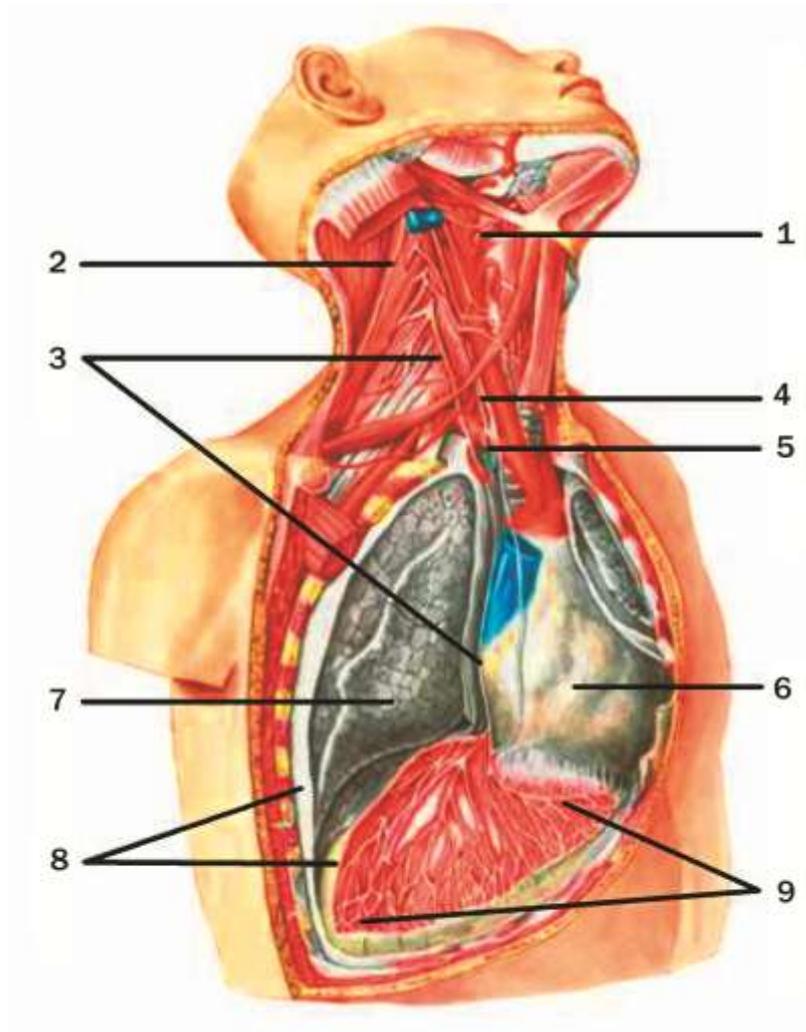

Сурт 214. Логан синпхенаш — нервы шеи:

- 1 — метта клелара синпха — подъязычный нерв;
 2 — тебелла синпха — добавочный нерв;
 3 — оьзан синпха — диафрагмальный нерв;
 4 — кхерста синпха — блуждающий нерв;
 5 — логшодан бухабоглу синпха — возвратный гортанный нерв;
 6 — деган тлоьрмиг — перикард;
 7 — аьтту пах — правое легкое;
 8 — похчкьор — плевра;
 9 — оьзан чохьара синхьерчар — внутримышечное сплетение диафрагмы



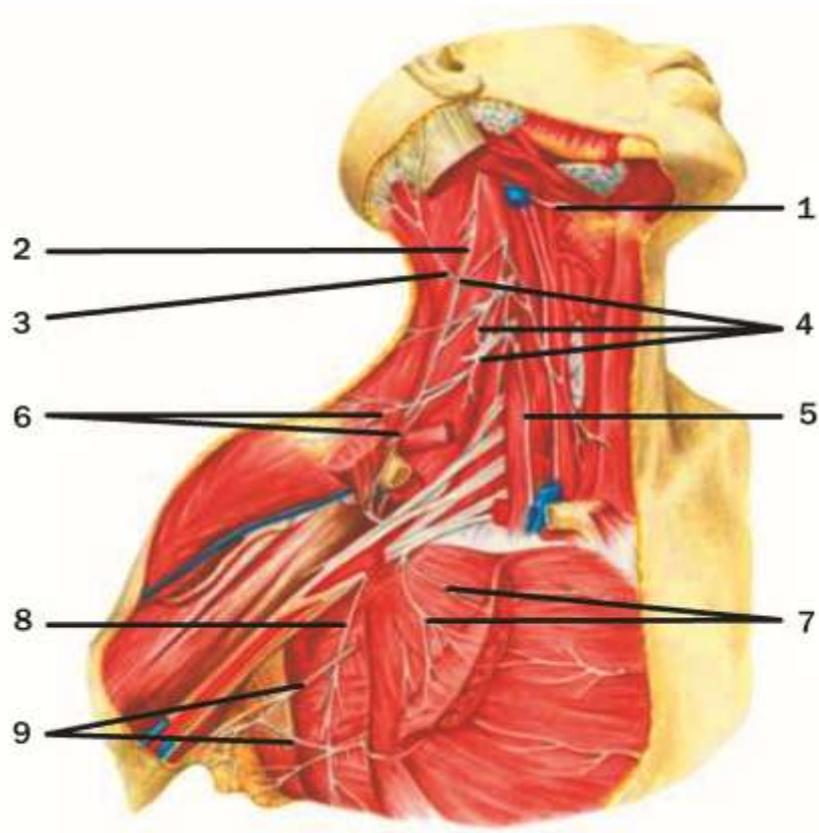

Сурт 215. Логан, белшан доьхкаран синпхенаш — нервы шеи и плечевого пояса:

- 1 — **метта клелара синпха** — подъязычный нерв;
- 2 — **тебелла синпха** — добавочный нерв;
- 3 — **тлускан жима синпха** — малый затылочный нерв;
- 4 — **йоlзаран синхьерчар** — шейное сплетение;
- 5 — **кхерста синпха** — блуждающий нерв;
- 6 — **динбухкашна тлехулара синпхенаш** — надключичные нервы;
- 7 — **некхан юккъера а, йистерера а синпхенаш** — медиальный и латеральный грудные нервы;
- 8 — **некхан бега синпха** — длинный грудной нерв;
- 9 — **плендаршна юккъера синпхенийн гаьннаш** — ветви межреберных нервов



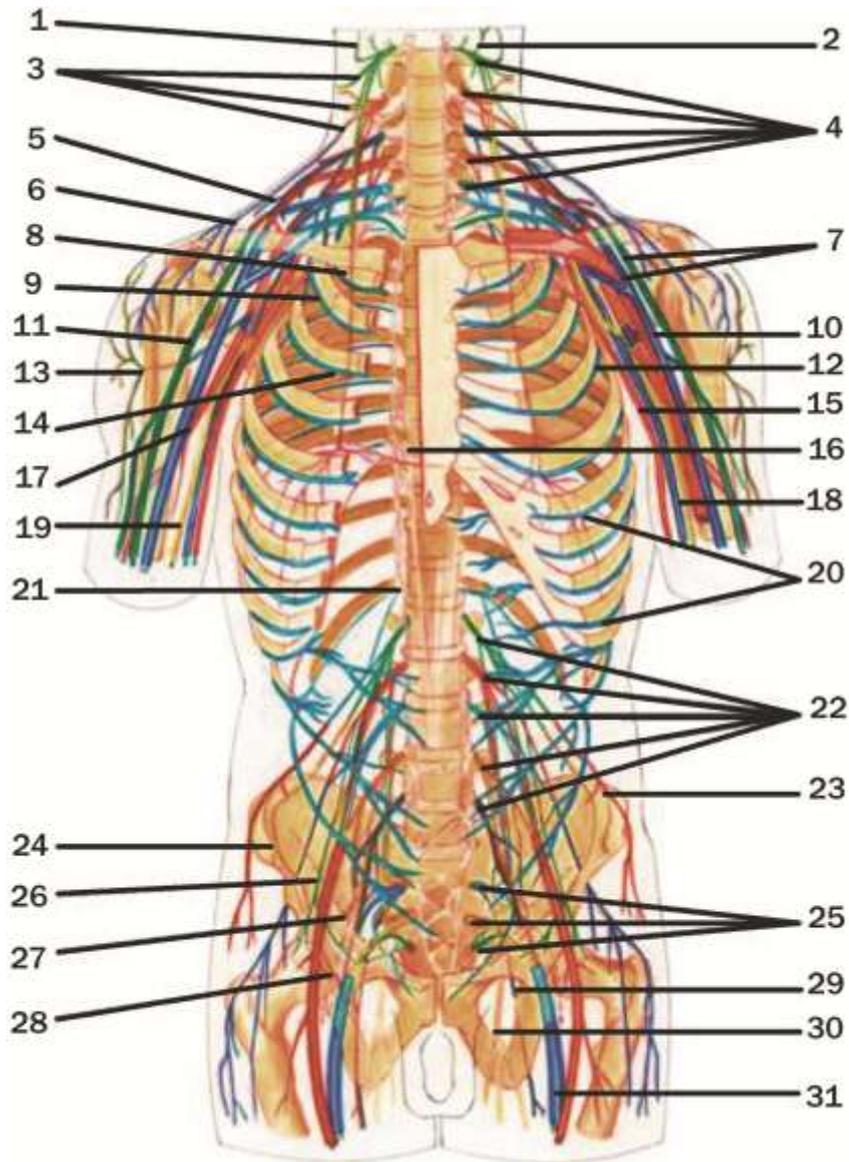

Сурт — 216. Букъан тӀамаран синпхенаш — спинно-мозговые нервы:

- 1 — лерган боккха синпха — большой ушной нерв;
- 2 — тӀуьскан жима синпха — малый затылочный нерв;
- 3 — динбухкашна тӀехулара синпхенаш — надключичные нервы;
- 4 — йолзаран синхьерчарийн синпхенаш — нервы шейного сплетения;
- 5 — динбухка клелара синпха — подключичный нерв;
- 6 — пханар тӀехулара синпха — надлопаточный нерв;
- 7 — белшан хьерчар — плечевое сплетение;
- 8 — оьзан синпхенаш — диафрагмальный нерв;
- 9 — пханар клелара синпха — подлопаточный нерв;
- 10 — юкъан синпха — срединный нерв;
- 11 — оьзгийн-чкъуран синпха — мышечно-кожный нерв;
- 12 — некхан-букъан синпха — грудоспинной нерв;
- 13 — лабана клелара синпха — подкрыльцовый нерв;

- 14 — **некхан беха синпха** — длинный грудной нерв;
- 15 — **чкъуран юккъехъара синпха** — медиальный кожный нерв плеча;
- 16 — **чоьнан воканийн боккха синпха** — большой внутренностный нерв;
- 17 — **бупхъаьрсан синпха** — лучевой нерв;
- 18 — **члупхъаьрсан синпха** — локтевой нерв;
- 19 — **пхъарсан юккъехъара чкъуран синпха** — медиальный кожный нерв предплечья;
- 20 — **плендаршна юккъера синпхенаш** — межреберные нервы;
- 21 — **жима чоьн вокнийн синпха** — малый внутренностный нерв;
- 22 — **хоттаршан синхьерчарийн синпхенаш** — нервы поясничного сплетения;
- 23 — **хонан-чоьккелара синпха** — подвздошно-подчревный нерв;
- 24 — **хонан-чоьжан синпха** — подвздошно-паховый нерв;
- 25 — **гортхоттен синхьерчарийн синпхенаш** — нервы крестцового сплетения;
- 26 — **гашвоканан-варен синпха** — полово-бедренный нерв;
- 27 — **хонамаьлиган лакхара синпха** — верхний ягодичный нерв;
- 28 — **хонамаьлиган лахара синпха** — нижний ягодичный нерв;
- 29 — **варена тлехъара чкъуран синпха** — задний кожный нерв бедра;
- 30 — **къовларан синпха** — запирательный нерв;
- 31 — **гоан синпха** — седалищный нерв



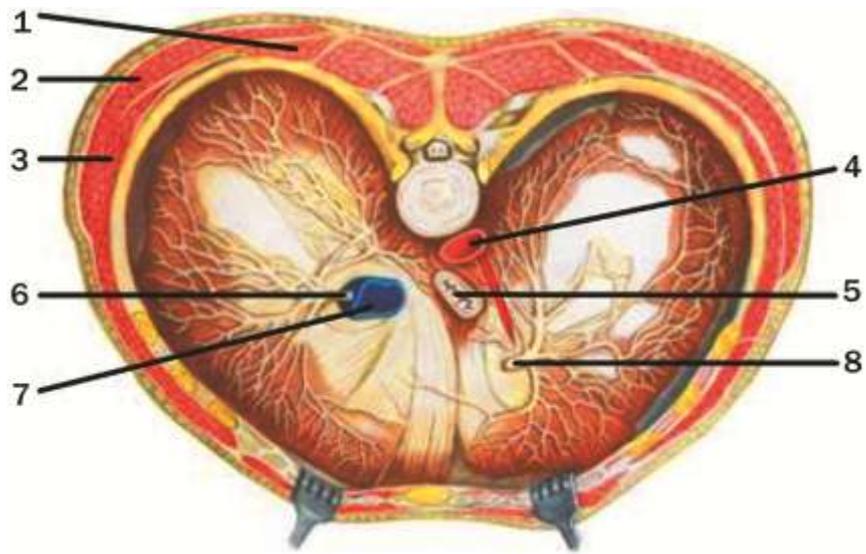

Сурт 217. Озан синпхенаш — нервы диафрагмы:

- 1 — **букъсурт хьалаузу оьзгаш** — мышца — поднимающая позвоночник;
- 2 — **ген арахьара раз оьзг** — наружная косая мышца живота;
- 3 — **ген чохьара раз оьзг** — внутренняя косая мышца живота;
- 4 — **некхан циймарш** — грудная аорта;
- 5 — **тледа къамкъарг** — пищевод;
- 6 — **оьзан аьтту синпха** — правый диафрагмальный нерв;
- 7 — **лахара баьсса пха** — нижняя полая вена;
- 8 — **оьзан аьрру синпха** — левый диафрагмальный нерв



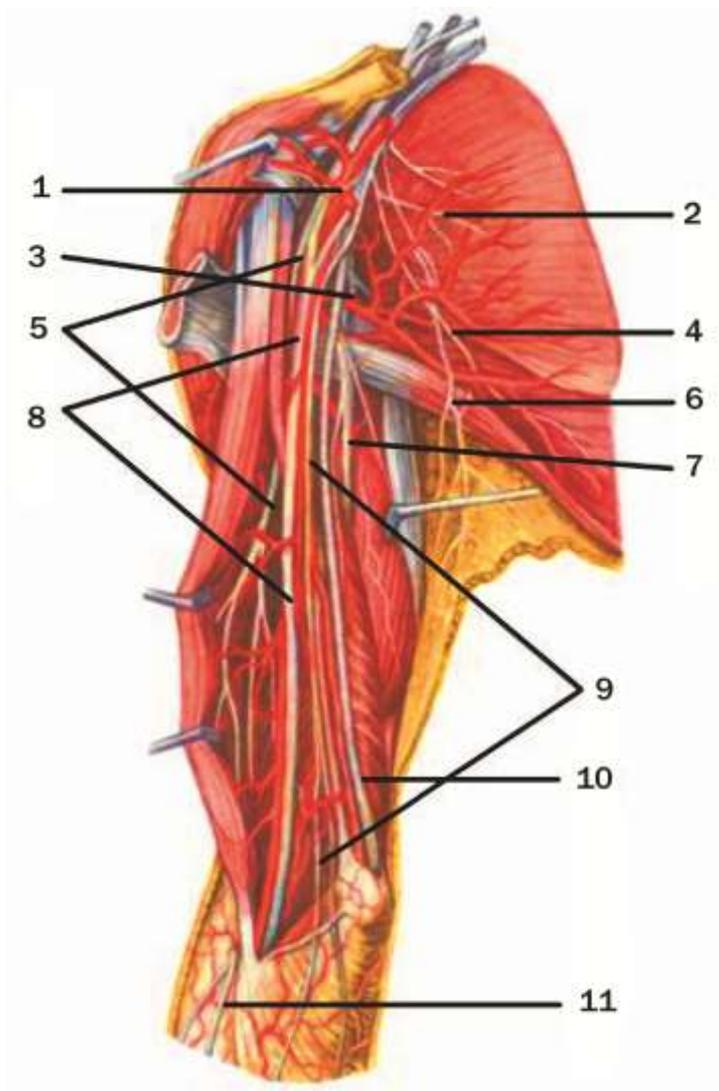

Сурт 218. Белшан доьхкаран синпхенаш — нервы плечевого пояса:

- 1 — йистехъара клоргера синпха — латеральный грудной нерв;
- 2 — пханар клелара синпха — подлопаточный нерв;
- 3 — лабана клелара синпха — подкрыльцовый нерв;
- 4 — некхан-букъан синпха — грудоспинной нерв;
- 5 — оьзгийн-чкъуран синпха — мышечно-кожный нерв;
- 6 — белшан чкъуран юккъехъара синпха — медиальный кожный нерв плеча;
- 7 — бупхъаьрсан синпха — лучевой нерв;
- 8 — юкъан синпха — срединный нерв;
- 9 — пхъаьрсан чкъуран юккъехъара синпха — медиальный кожный нерв предплечья;
- 10 — члупхъаьрсан синпха — локтевой нерв;
- 11 — пхъаьрсан чкъуран йистехъара синпха — латеральный кожный нерв предплечья



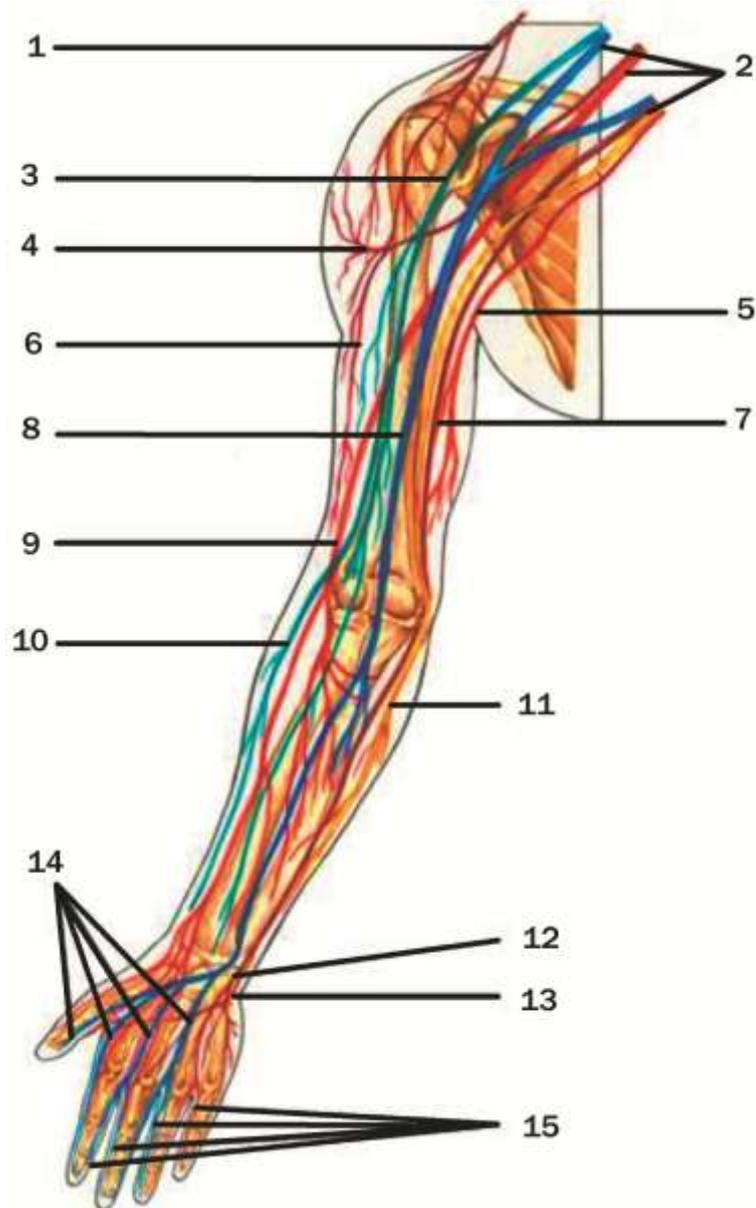

Сурт 219. Куьг-межен синпхенаш — нервы верхней конечности:

- 1 — **динбухкана тлехулара синпха** — надключичный нерв;
- 2 — **белшан хьерчарш** — плечевое сплетение;
- 3 — **оьзгийн-чкьуран синпха** — мышечно-кожный нерв;
- 4 — **лабана клелара синпха** — подкрыльцовый нерв;
- 5 — **белшан чкьуран юккьехьара синпха** — медиальный кожный нерв плеча;
- 6 — **белшан чкьуран йистехьара синпха** — латеральный кожный нерв плеча;
- 7 — **бупхьяьрсан синпха** — локтевой нерв;
- 8 — **юкьян синпха** — срединный нерв;
- 9 — **члупхьяьрсан синпха** — лучевой нерв;
- 10 — **пхьяьрсан чкьуран йистехьара синпха** — латеральный кожный нерв предплечья;

- 11 — **пхъаърсан чкъуран юккъехъара синпха** — медиальный кожный нерв предплечья;
- 12 — **бупхъаърсан синпхенан тлехуленан га** — поверхностная ветвь локтевого нерва;
- 13 — **бупхъаърсан синпхенан кlorгенан га** — глубокая ветвь локтевого нерва;
- 14 — **плелгийн кераюккъехъара юкъара синпхенаш** — общие ладонные пальцевые нервы;
- 15 — **плелгийн кераюккъехъара шайн синпхенаш** — собственные ладонные пальцевые нервы



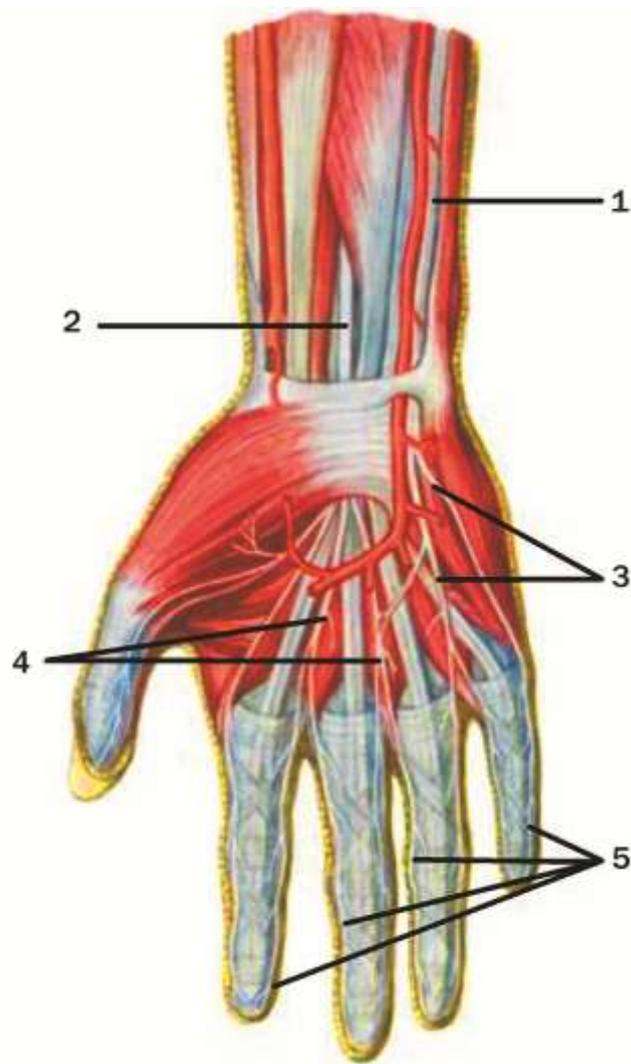

Сурт 220. Куьйган синпхенаш — нервы кисти:

- 1 — **бупхьяьрсан синпха** — локтевой нерв;
- 2 — **юкъян синпха** — срединный нерв;
- 3 — **бупхьяьрсан синпхенан тлехуленан генаш** — поверхностные ветви локтевого нерва;
- 4 — **пелгийн кераюккъехьара юкъяра синпхенаш** — общие ладонные пальцевые нервы;
- 5 — **пелгийн кераюккъехьара шайн синпхенаш** — собственные ладонные пальцевые нервы



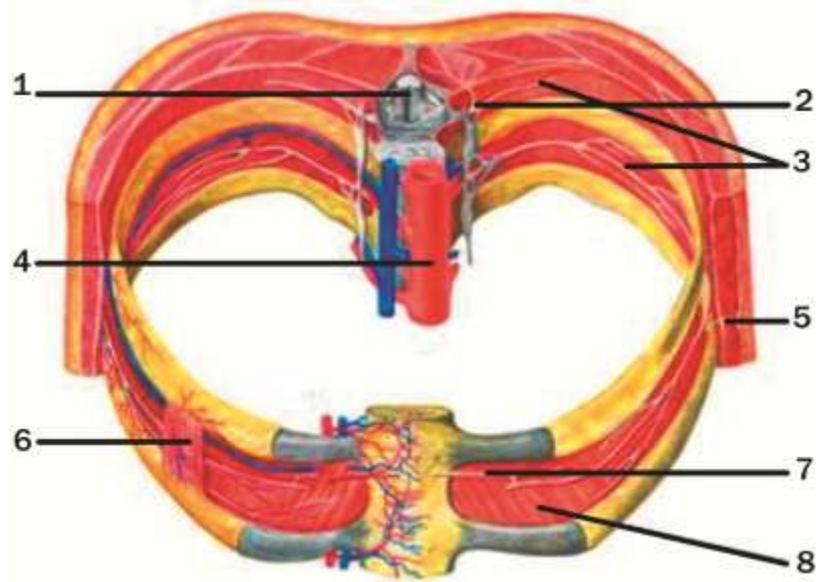

Сурт 221. Пендаршна юккъера синпхенаш — межреберные нервы:

- 1 — **букъан тIум** — спинной мозг;
- 2 — **букъан тIамаран синпха** — спинно-мозговой нерв;
- 3 — **пендаршна юккъара юккъера синпхенаш** — центральные межреберные нервы;
- 4 — **некхан цIиймарш** — грудная аорта;
- 5 — **некхан чкъуран йистехъара га** — латеральная кожная грудная ветвь;
- 6 — **пендаршна юккъера арахъара оьзг** — наружная межреберная мышца;
- 7 — **некхан чкъуран хьалхара га** — передняя кожная грудная ветвь;
- 8 — **пендаршна юккъера оьзг** — внутренняя межреберная мышца



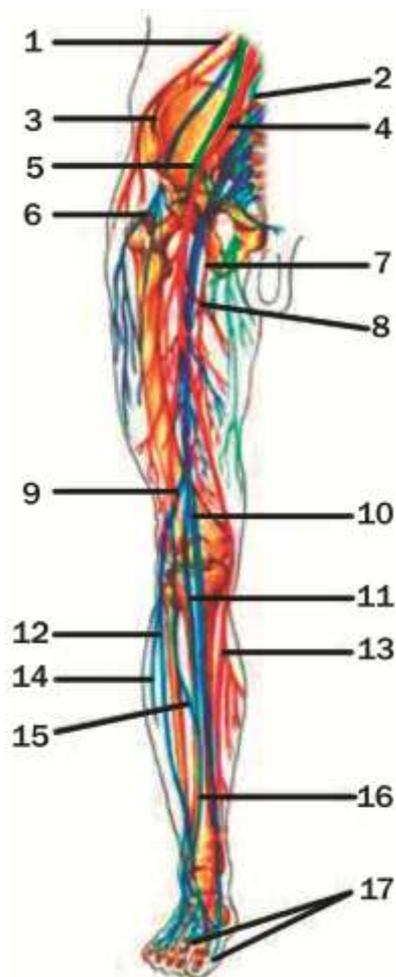

Сурт 222. Ког-межен синпхенаш — нервы нижней конечности:

- 1 — хонан-чоькелара синпха — подвздошно-подчревный нерв;
- 2 — къовларан синпха — запирающий нерв;
- 3 — хонан-чоьжан синпха — подвздошно-паховый нерв;
- 4 — варен синпха — бедренный нерв;
- 5 — глашвоканан-варен синпха — полово-бедренный нерв;
- 6 — варен чкъуран йистехъара синпха — латеральный кожный нерв бедра;
- 7 — гоан синпха — седалищный нерв;
- 8 — варен чкъуран тлехъара синпха — задний кожный нерв бедра;
- 9 — члунастаран юкъара синпха — общий малоберцовый нерв;
- 10 — бунастаран синпха — большеберцовый нерв;
- 11 — настарпхьидан чкъуран юккъехъара синпха — медиальный кожный нерв икры;
- 12 — члунастаран кlorгера синпха — глубокий малоберцовый нерв;
- 13 — чкъура келара синпха — подкожный нерв;
- 14 — члунастаран тлехуленан синпха — поверхностный малоберцовый нерв;
- 15 — настарпхьидан чкъуран йистехъара синпха — латеральный кожный нерв икры;
- 16 — настарпхьидан синпха — икроножный нерв;
- 17 — айран юккъехъара а, йистехъара а синпхенаш — медиальная и латеральная подошвенные ветви

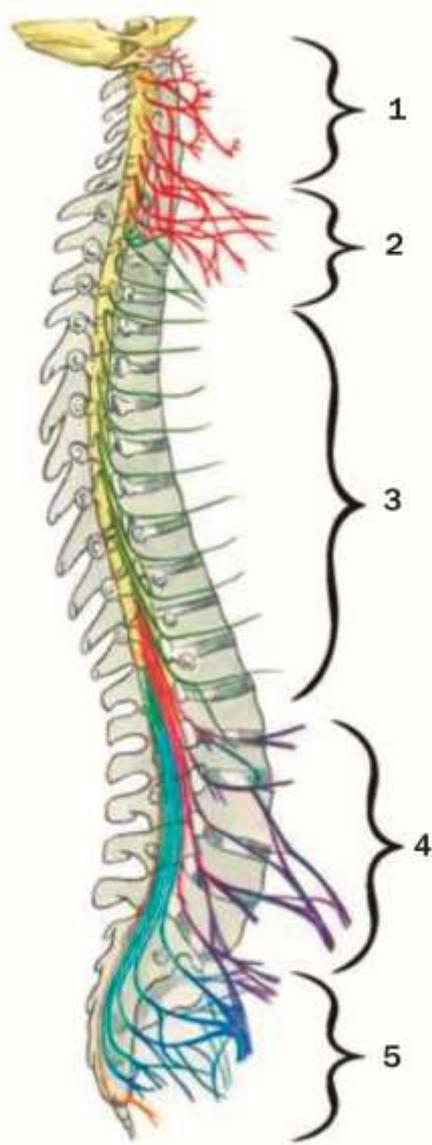

Сурт 223. Синхьерчарш — нервные сплетения :

- 1 — йолзаран синхьерчарш — шейное сплетение;
- 2 — белшан синхьерчарш — плечевое сплетение;
- 3 — плендаршна юккьера синпхенаш — межреберные нервы;
- 4 — хоттаршан синхьерчарш — поясничное сплетение;
- 5 — гортхоттен синхьерчарш — крестцовое сплетение

ХІ ДАКЪА ХААДАЛАРАН ВОКАНАШ

ОРГАНЫ ЧУВСТВ



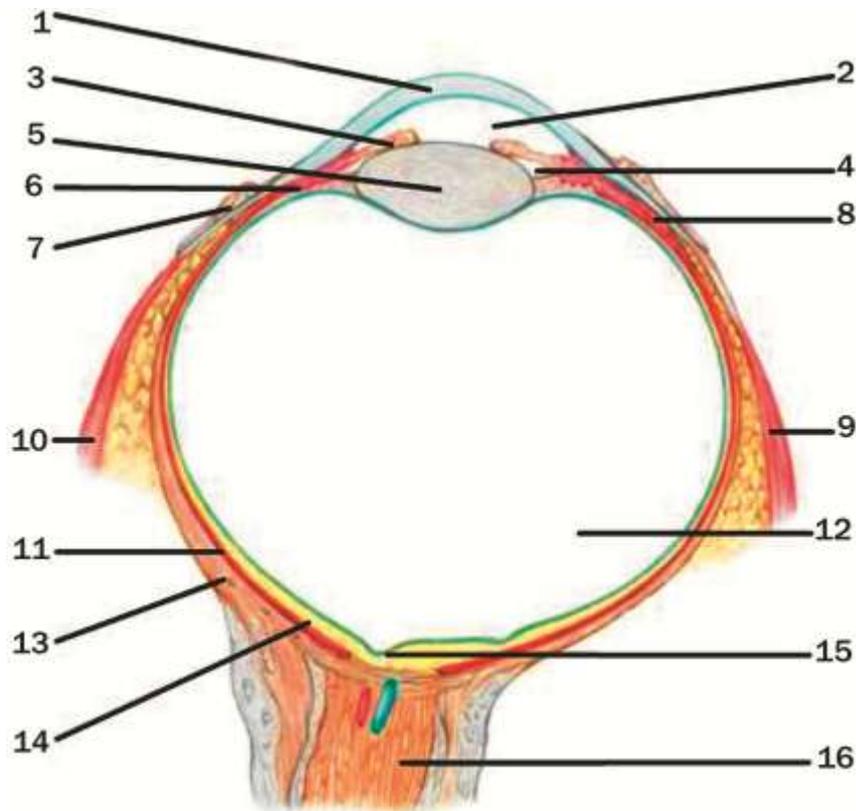

Сурт 224. Блаьрган хюь — глазное яблоко (хьала-охьа ходана):

- 1 — блаьрпардо — роговица;
- 2 — блаьрган хюьан хьалхахьара хара — передняя камера глазного яблока;
- 3 — блаьрбесан го — радужная оболочка;
- 4 — блаьрган хюьан тьехьара хара — задняя камера глазного яблока;
- 5 — йолблаьрг — хрусталик; —
- 6 — блаьрхьесийн оьзг — ресничная мышца;
- 7 — блаьрморд — конъюнктива;
- 8 — блаьрхьесийн дегI — ресничное тело;
- 9 — блаьрган хюьан йистехулен нийса оьзг — латеральная прямая мышца глазного яблока;
- 10 — блаьрган хюьан юккьехьара нийса оьзг — медиальная прямая мышца глазного яблока;
- 11 — харапхенийн шайн чкьор — собственно сосудистая оболочка;
- 12 — аьнгалитера дегI — стекловидное тело;
- 13 — блаьрган тьоьрмиг — склера;
- 14 — блаьрсинпардо — сетчатка;

15 — **блаърсин синпхенан экъа** — диск зрительного нерва;
16 — **блаърсин синпха** — зрительный нерв



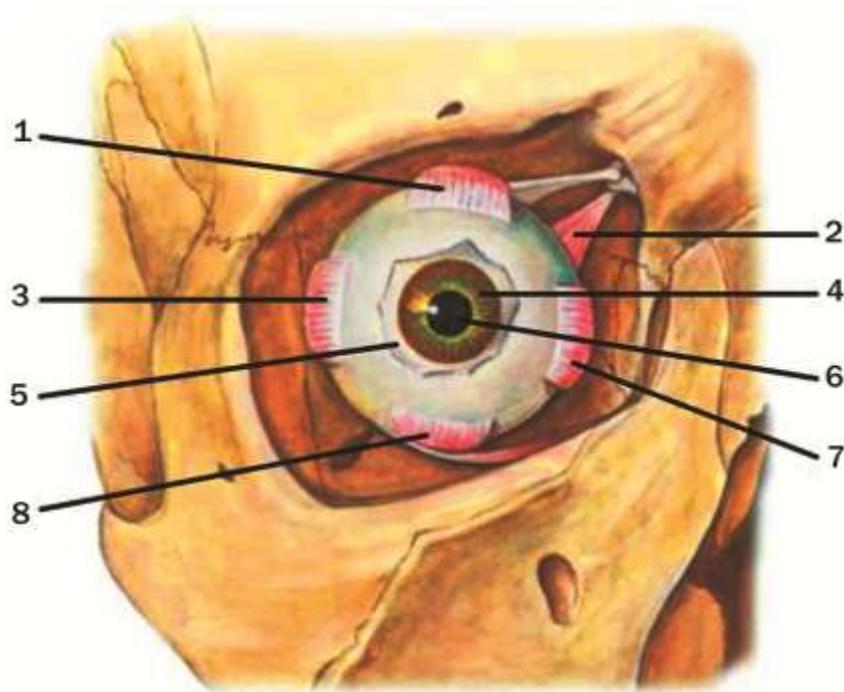

Сурт 225. Блаърган оъзгаш — мышцы глаза (хьалхашхара сурт):

- 1 — **лакхара нийса оъзг** — верхняя прямая мышца;
- 2 — **лакхара раз оъзг** — верхняя косая мышца;
- 3 — **йистехъара нийса оъзг** — латеральная прямая мышца;
- 4 — **блаърпардо** — роговица;
- 5 — **бларморд** — конъюнктива;
- 6 — **къаързарг** — зрачок;
- 7 — **юккъехъара нийса оъзг** — медиальная прямая мышца;
- 8 — **лахара нийса оъзг** — нижняя прямая мышца



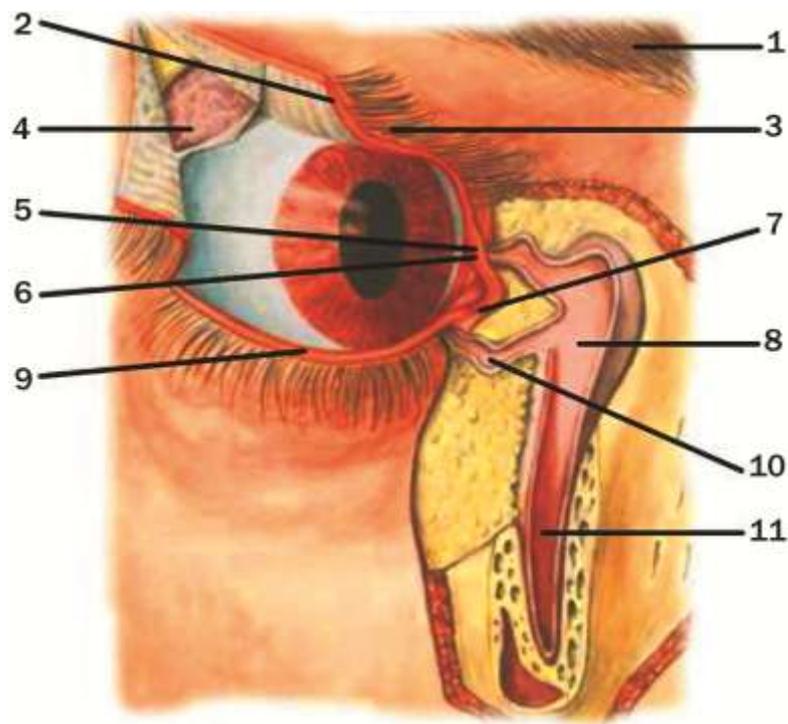

Сурт 226. Блаьрхин чарх а, блаьрг-негларш а — слезный аппарат и веки (хьалхашхара сурт):

- 1 — цюцкъам — бровь;
- 2 — лакхара блаьрг-неглар — верхнее веко;
- 3 — блаьрчюьш — ресницы;
- 4 — блаьрхин лийдарг — слезная железа;
- 5 — блаьрхин зуьмалг — слезный сосочек;
- 6 — блаьрхин тледа — слезная точка;
- 7 — блаьрхин лам — слезное озеро;
- 8 — блаьрхин тюьрмиг — слезный мешок;
- 9 — лахара блаьрг-неглар — нижнее веко;
- 10 — блаьрхин тача — слезный каналец;
- 11 — меран-блаьрхин харш — носослезный проток



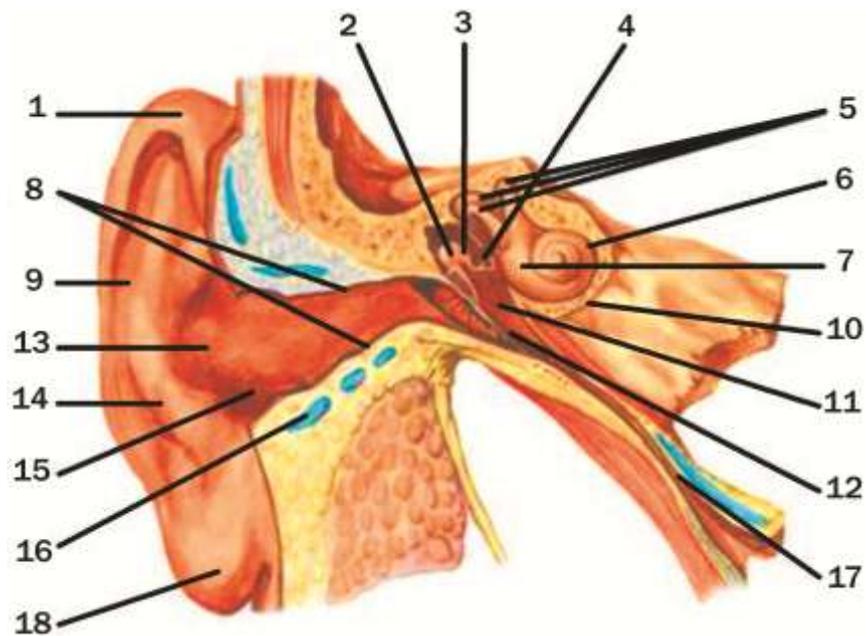

Сурт 227. Арахъара, юккъера, чохъара лерг — наружное, среднее и внутреннее ухо (дуьхъалара ходана):

- 1 — хъаьвзарг — завиток;
- 2 — лергжлов — молоточек;
- 3 — лергнуьйжа — наковальня;
- 4 — лерглуьйта — стремя;
- 5 — ахъхъаьвзина хершнаш — полукружные каналы;
- 6 — лергнлаьна — улитка;
- 7 — лергбертиг — преддверие;
- 8 — лерган арахъара харш — наружный слуховой проход;
- 9 — лергблов — ладья;
- 10 — чохъара лерг — внутреннее ухо;
- 11 — юккъера лерг — среднее ухо (барабанная полость);
- 12 — лергбад — барабанная перепонка;
- 13 — арахъара лерг — наружное ухо;
- 14 — дуьхъалхъаьвзарг — противозавиток;
- 15 — лерган лахъорч — раковина уха;
- 16 — лерган чохчам — ушной хрящ;
- 17 — лерсин биргIа — слуховая труба;
- 18 — лерган тIилдиг — ушная долька



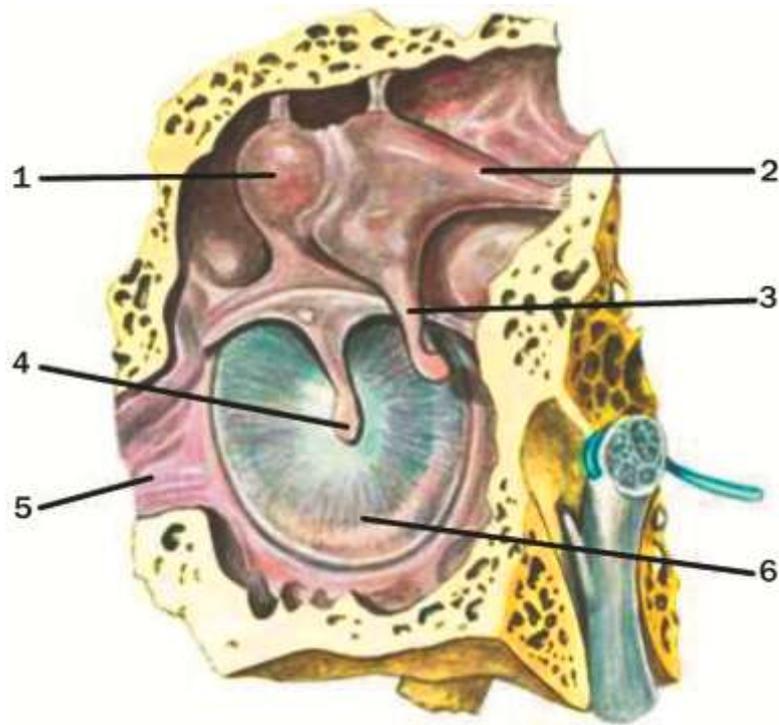

Сурт 228. Лергпхьалга, лерсин даьлахкаш — барабанная перепонка и слуховые косточки:

- 1 — лергжӀаьвнан корта — головка молоточка;
- 2 — лергнуьйжанан боца ког — короткая ножка наковальни;
- 3 — лергнуьйжанан бежа ког — длинная ножка наковальни;
- 4 — лергжӀаьвнан мукъ — рукоятка молоточка;
- 5 — лерсин биргӀанаш — слуховая труба;
- 6 — лергбад — барабанная перепонка



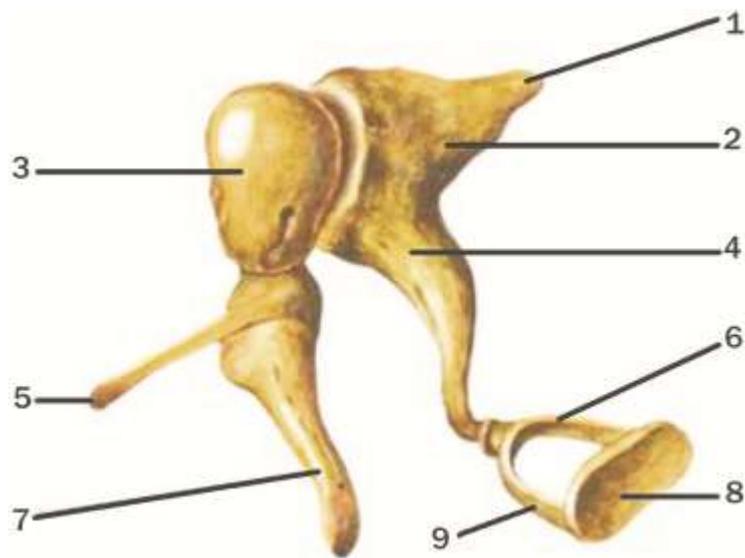

Сурт 229. Лерсин даьлахкаш — слуховые косточки:

- 1 — лергнуьйжанан боца ког — короткая ножка наковальни;
- 2 — лергнуьйжанан дегI — тело наковальни;
- 3 — лергжIаьвнан корта — головка молоточка;
- 4 — лергнуьйжанан беха ког — длинная ножка наковальни;
- 5 — лергжIаьвнан хьалхара га — передний отросток молоточка;
- 6 — лерглуьйтanan тIехьара ког — задняя ножка стремени;
- 7 — лергжIаьвнан мукъ — рукоятка молоточка;
- 8 — лерглуьйтanan лард — основание стремени;
- 9 — лерглуьйтanan хьалхара ког — передняя ножка стремени



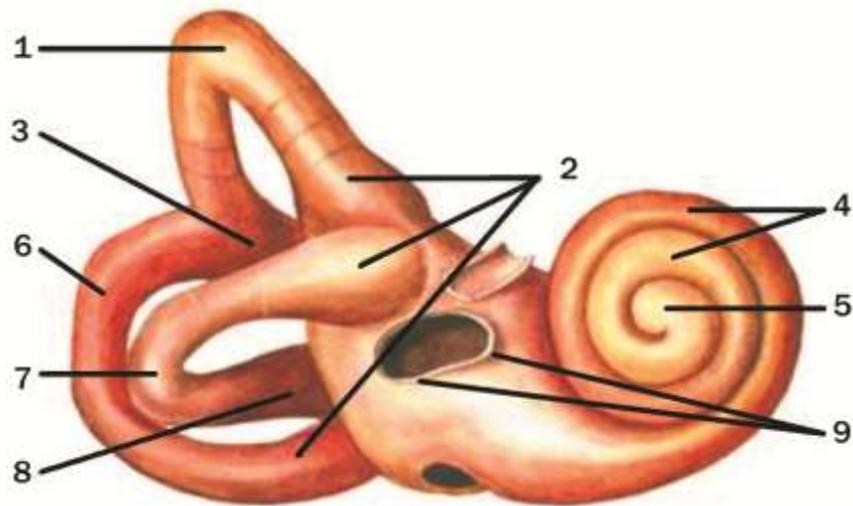

Сурт 230. Даьлахкан сетлар — костный лабиринт

(хьалхашхара сурт):

- 1 — хьалхахьара ахъхьаьвзина харш — передний полукружный канал;
- 2 — шордаларан даьлахкан когаш — ампулярные костные ножки;
- 3 — даьлахкан юкъяра ког — общая костная ножка;
- 4 — лергнаьнин хьаьвзаргаш — завитки улитки;
- 5 — лергнаьнин бохь — купол улитки;
- 6 — тлехьара ахъхьаьвзина харш — задний полукружный канал;
- 7 — йистер ахъхьаьвзина харш — боковой полукружный канал;
- 8 — даьлахкан беркъа ког — простая костная ножка;
- 9 — лергбертиг — преддверие



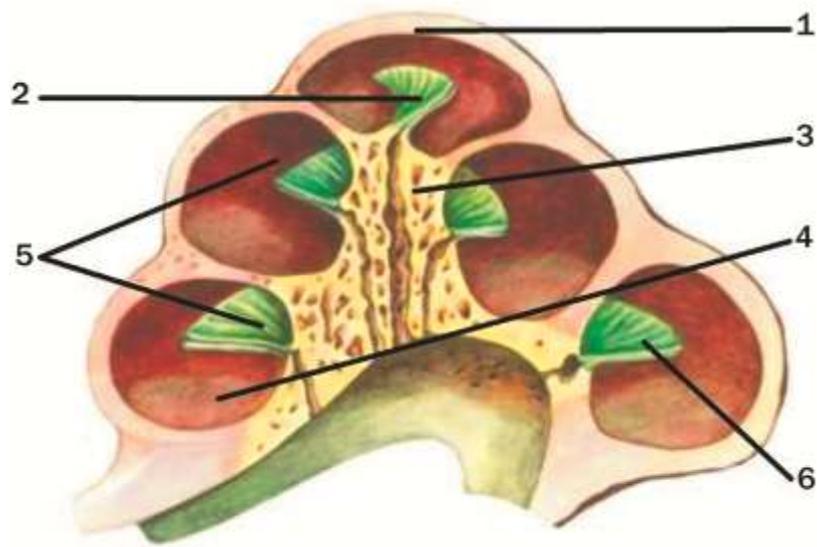

Сурт 231. Даьлахкан лергнаьна — костная улитка:

- 1 — лергнаьнин лакхара хьаьвзарг — верхний завиток улитки;
- 2 — лергнаьнин луьрг — отверстие улитки;
- 3 — лергнаьнин гIад — стержень;
- 4 — лергпхьалгин лами — барабанная лестница;
- 5 — лергбертиган лами — лестница преддверия;
- 6 — хьерчларан даьлахкан гIатли — спиральная костная пластинка



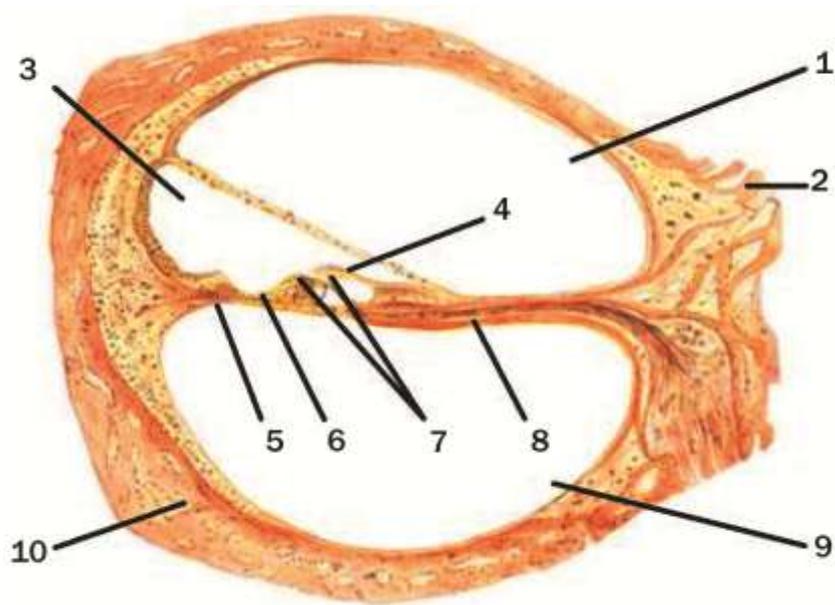

Сурт 232. Пардонийн сетлар — перепончатый лабиринт:

- 1 — лергбертиган лами — лестница преддверия;
- 2 — лергнлэньнин глэд — стержень улитки;
- 3 — лергнлэньнин харш (пардонийн лергнлэньна) — улитковый проток (перепончатая улитка);
- 4 — длакъовлу пардо — покровная мембрана;
- 5 — хьерчларан пардо — спиральная перепонка;
- 6 — лардан глатли — базилярная пластинка;
- 7 — кортин вока — кортиев (спиральный) орган;
- 8 — хьерчларан даьлахкан глатли — спиральная костная пластинка;
- 9 — лергпхьалгин лами — барабанная лестница;
- 10 — лергнлэньнин даьлахкан ога — костная стенка улитки.



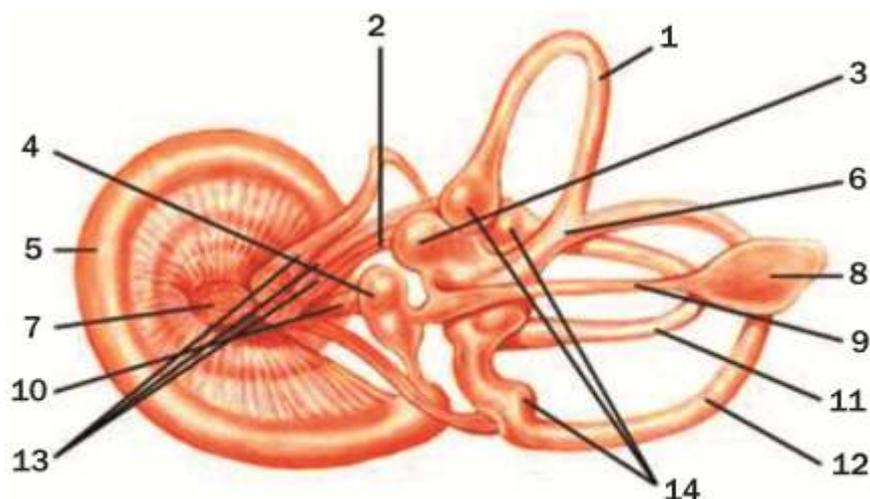

Сурт 233. Пардонийн сетлар — перепончатый лабиринт:

- 1 — пардонийн хьалхара ахъхьяавзина харш — передний перепончатый полукружный проток;
- 2 — гластан синпха — нерв маточки;
- 3 — гласт — маточка;
- 4 — тлоьрмиг — мешочек;
- 5 — пардонийн лергнайна — перепончатая улитка;
- 6 — пардонийн юкъяра ког — общая перепончатая ножка;
- 7 — лергнайнин синпха — улитковый нерв;
- 8 — лергсоьлин тлоьрмиг — эндолимфатический мешок;
- 9 — лергсоьлин харш — эндолимфатический проток;
- 10 — тлоьрмиган синпха — нерв мешочка;
- 11 — пардонийн йистехъара ахъхьяавзина харш — боковой перепончатый полукружный проток;
- 12 — пардонийн тлехъара ахъхьяавзина харш — задний перепончатый полукружный проток;
- 13 — шордаларан синпха — нервы ампул;
- 14 — ахъхьяавзина хершнийн шордаларехъара чаккхенаш — ампулярные концы перепончатых полукружных протоков.



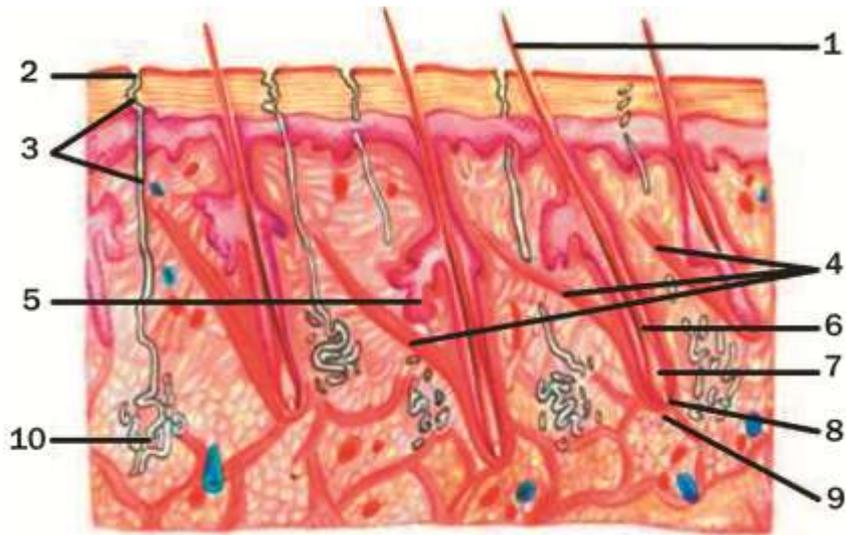

Сурт 234. Чкъор — кожа

(хъала-охъа ходана):

- 1 — **чонан гад** — стержень волоса;
- 2 — **хъацаран херо** — потовая пора;
- 3 — **хъацаран Iийдарган арахъо харш** — выводной проток потовой железы;
- 4 — **чъш ирахитто оъзгаш** — мышцы, поднимающие волосы;
- 5 — **махъаран Iийдаргаш** — сальная железа;
- 6 — **чонан орам** — корень волоса;
- 7 — **чонан хохах тера бух** — луковица волоса;
- 8 — **чонан зуьмалг** — сосочек волоса;
- 9 — **чонан тIоърмиг** — сумка волоса (фолликул);
- 10 — **хъацаран Iийдарг** — потовая железа.

Цхъайолчу терминех кхетор

Юдамалла – амортизация
Иийдарг – железа
босхааман синсалгаш – цветочувствительные клетки
деган йозуш йоцу салатторан къеп – автономная нервная система сердца
злаьнар лачъяккхаран барам – степень преломления луча
клайлгаш – белки
кlorамуьсталла – углекислый газ
карзахе – раздражение
кхача охьу марш – пищеварительный тракт
къеп – система
маьдиган дилха – фиброзная ткань
мазин пехагIиртан хьизэр – мукоцилиарный механизм
марзалгаш – углеводы
моьрдиг – фасция
муст-шогалла – кислотно-щелочной
мутта Иийдалу пхенаш – протоки желез
напдакъош – питательные вещества
напдаьгна юкъ – продукты обмена веществ
напхарцаран болх – обмен веществ
некхаюкъ – средостенье
озор-барам – тонус
оьзгсалг – мышечная клетка
оьзгхьесий – миофибриллы
пехийн чухоам – объем легких
пехкаш – альвеолы
пурхсизаш – поперечная исчерченность
садоIу некъаш – дыхательные пути
салатторан къеп – нервная система
салг – клетка
салгмутта – цитоплазма
сахаадаларан чаккхенаш – рецепторы
серлонан злаьнарш лачкегьялар – преломление световых лучей
серлохааман синсалгаш – светочувствительные клетки
сетлар – лабиринт
синкост – нервный импульс
синпхенийн къеп – периферическая нервная система
синсалгаш – нервная клетка
синхьесий – нервные волокна
сурьтэкама синсалгаш – фоточувствительные клетки
туйИийдаргаш – слюнные железы
хIуохарцар – газообмен

хутту дилха – *соединительная ткань*
хара йолу воканаш – *полостные органы*
хоттарган моз – *суставная жидкость*
хоттарг-ГЪормиг – *суставная сумка*
хьаса-гаьннаш – *отростки нервных клеток*
хьерчлар – *спираль*
хьесийн озгпардонаш – *эндомизия*
хьийза харш – *спиральный канал*
хьизэр – *движение*
хьизэр-ГЪортوران салатту къеп – *соматическая нервная система*
хьизэр-ГЪортوران чарх – *опорно-двигательный аппарат*
цЪевнийн озгпардонаш – *перимизия*
чЪагар-хьизэр – *перистальтика*
чохчамдилха – *хрящевая ткань*
чохчам-экъанаш – *межпозвоночные диски*
чобкъовлургаш – *заслонки*
чуГийдаргаш – *железы внутренней секреции*
юккъера ГЪамаран къеп – *центральная нервная система.*

ЧУЛАЦАМ

Адаман анатоми:

Дешахьалхе

Хьалхара дакъа. Латинийн-оьрсийн-нохчийн адаман анатомин терминийн дошам

- I Корта. ДаьIахкаш Iамор
- II Корта. Хоттаргаш, кIозйохургаш Iамор
- Хоттаргаш
- КIозйохургаш
- III Корта. Оьзгаш Iамор
- IV Корта. Кхача охьу къеп
- V Корта. СадаIаран къеп
- VI Корта. ГIашвоканийн къеп
- VII Корта. Дега-харапхенийн къеп
- Дог
- Циэпхенаш
- Сийнапхенаш
- VIII Корта. Цийкхолларан, цамгардуьхьалонан воканаш
- Соблапхений къеп
- IX Корта. ЧуIийдаргийн къеп
- X Корта. Салатторан къеп
- Юккъера тIамаран къеп
- Синпхенаш
- XI Корта. Хаадаларан воканаш
- Сагаран вока
- Лерсин вока

ШолгIа дакъа. Нохчийн-оьрсийн адаман анатомин атлас

I Корта. ДаьIахкийн чарх	
II Корта. Хоттаргаш, кIозьохургаш	
III Корта. Оьзгаш	
IV Корта. Кхача охьу кьеп	
V Корта. СадаIаран кьеп	
VI Корта. ГIашвоканийн кьеп	
VII Корта. Деган-харапхенийн кьеп	
VIII Корта. ЦIийкхолларан, цамгардуюхьалонан воканаш Соблапхенийн кьеп	
IX Корта. ЧуIийдаргийн кьеп	
X Корта. Салатторан кьеп	
XI Корта. Хаадаларан воканаш Сагаран вока	
Лерсин вока	